

Некротический язвенный пародонтит – клинический случай

Презентация любезно предоставлена доктором Steven Debbink, D.D.S.,
Директором стоматологического отдела Висконсинского Центра образования
и подготовки в области СПИДа

История болезни: острый некротический язвенный пародонтит





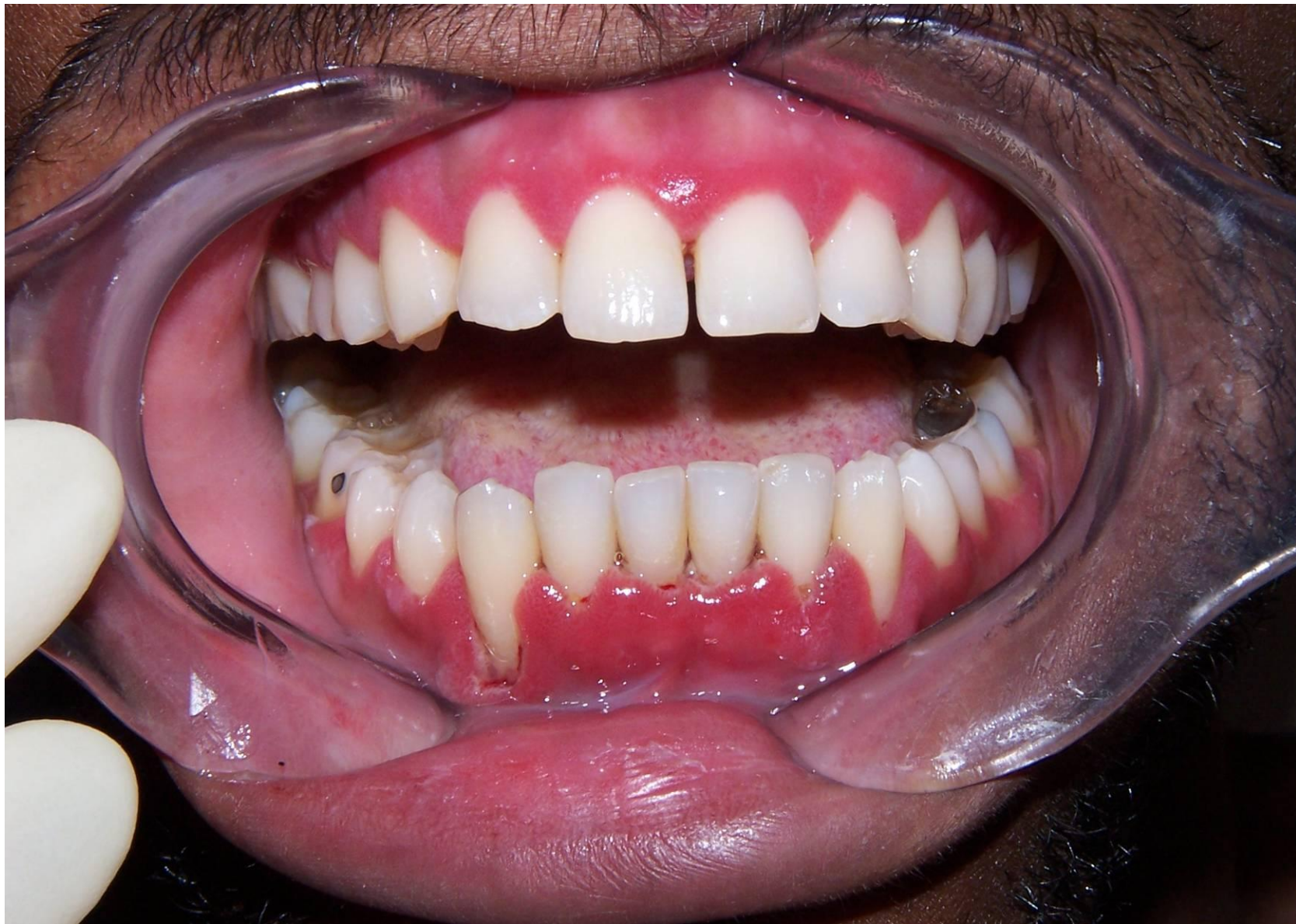

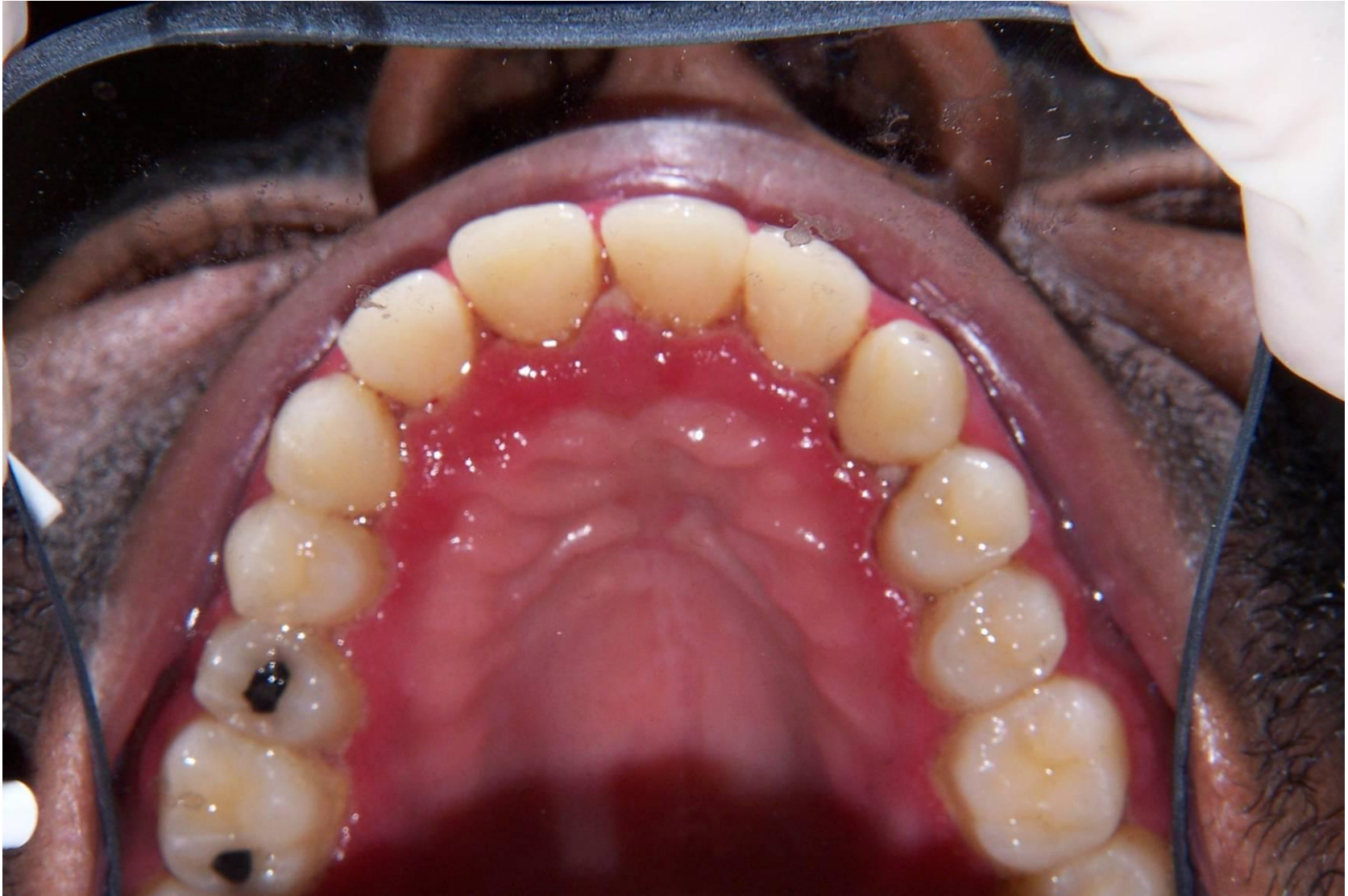

Осмотр через 3 дня





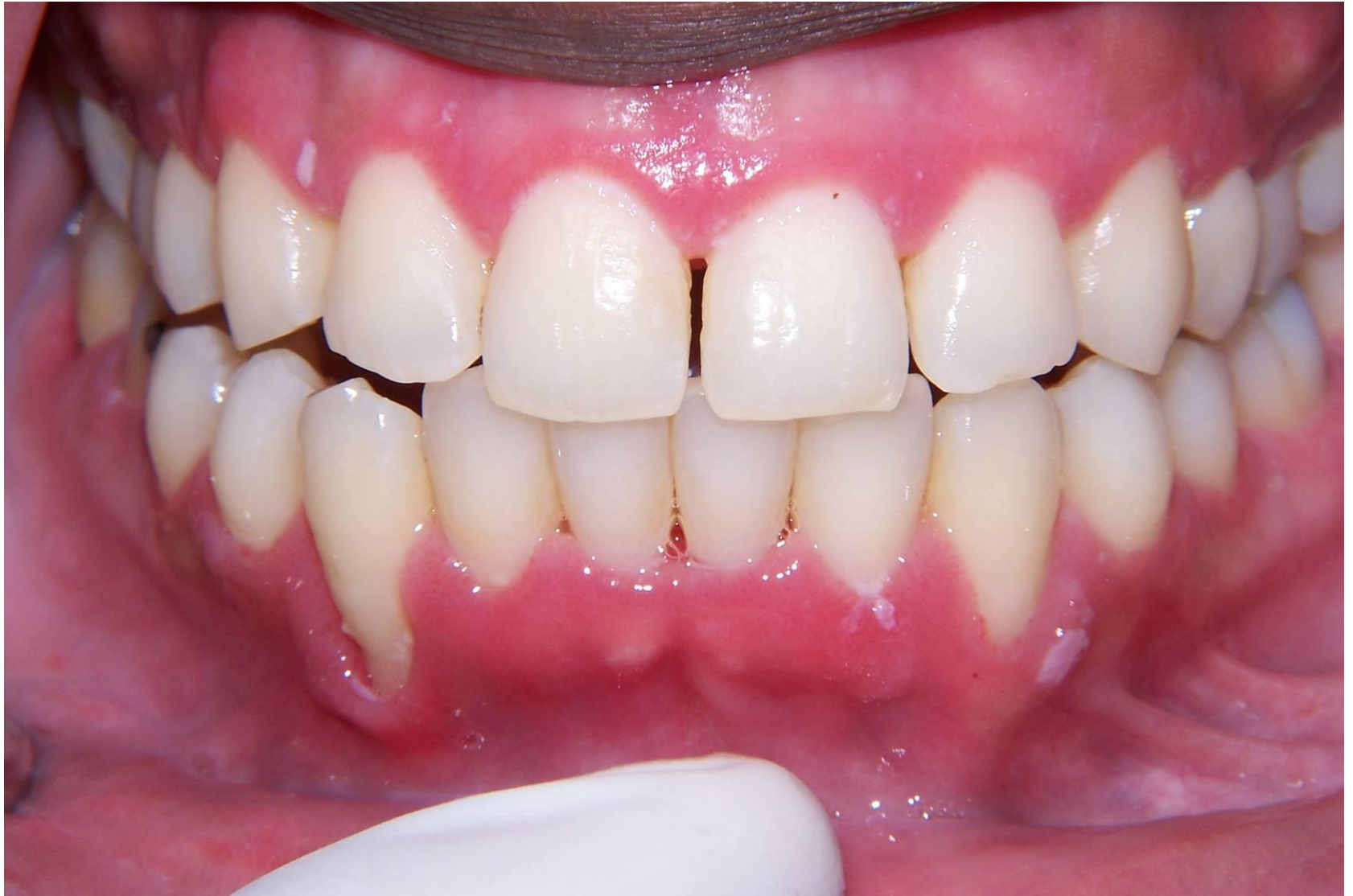

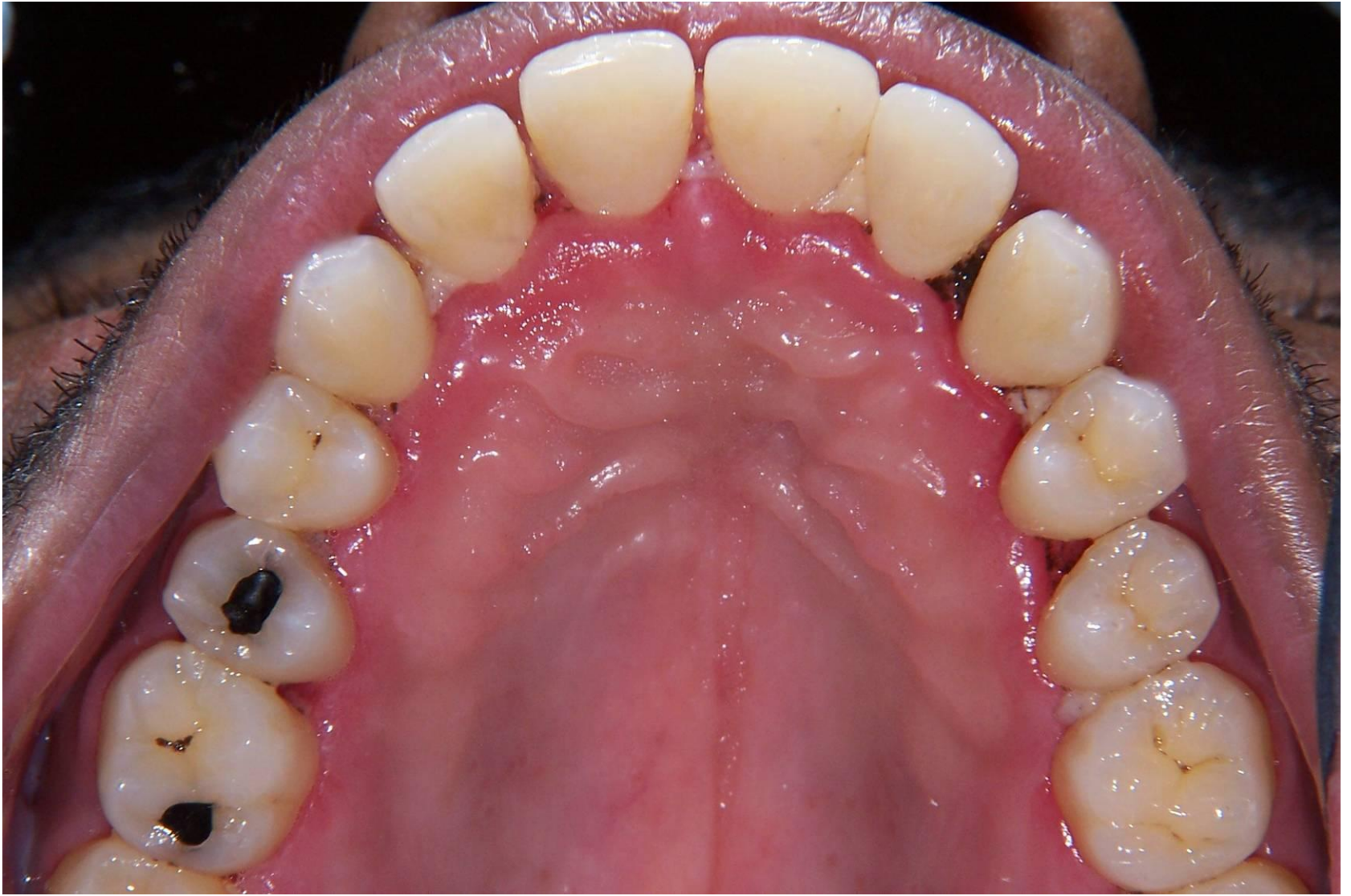

Осмотр через 1 неделю





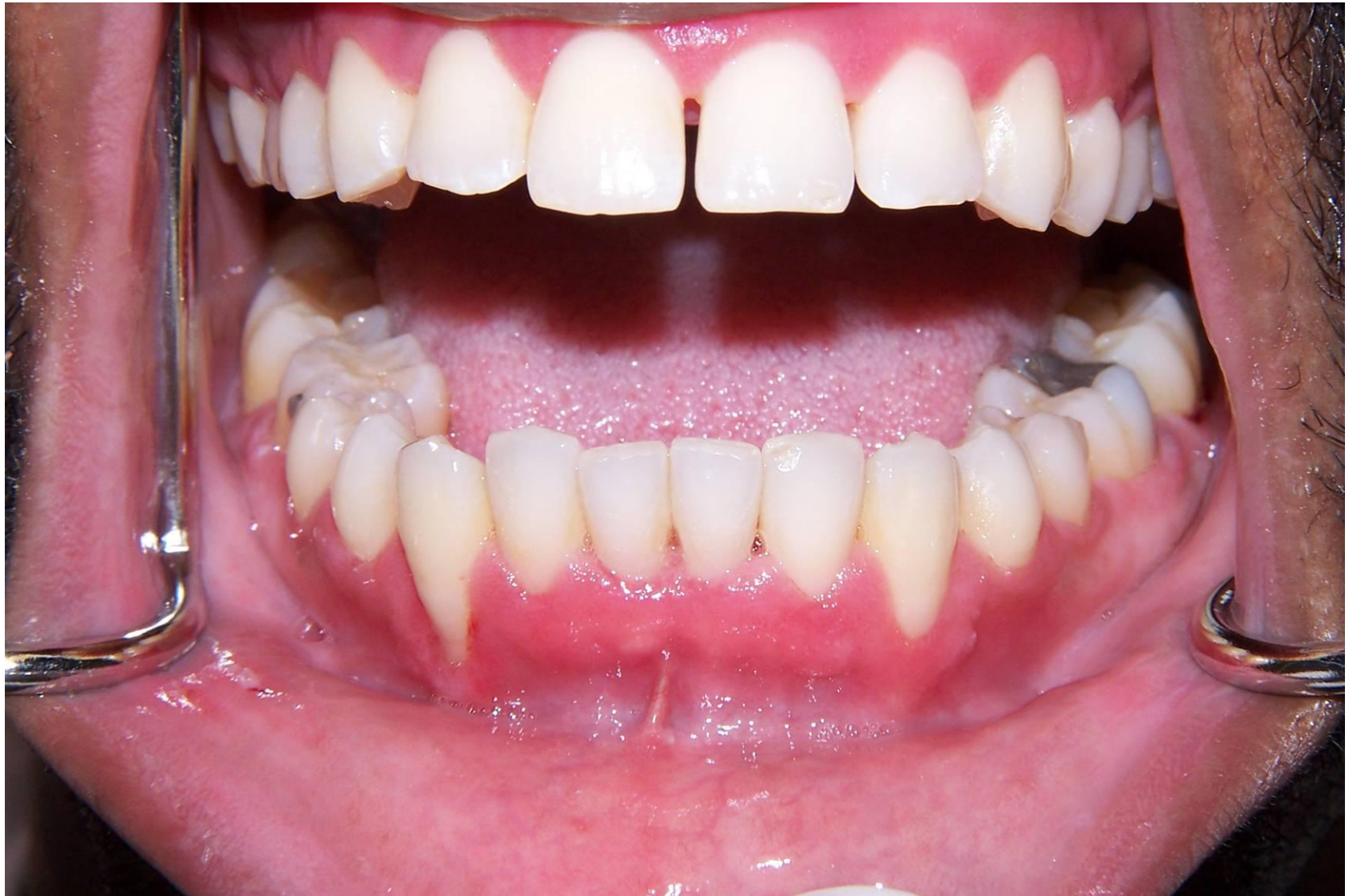

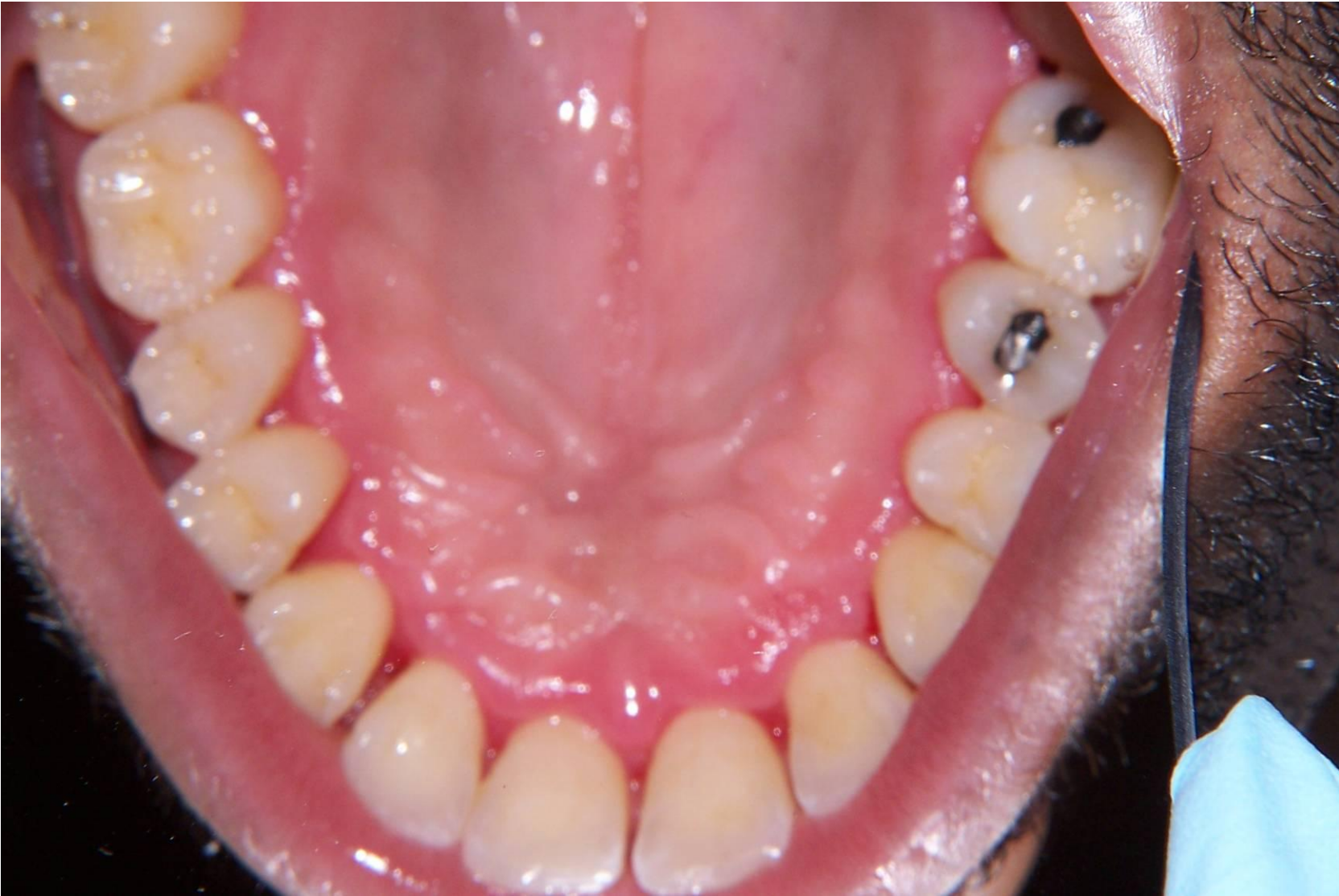

**Тот же пациент: возобновление
заболевания при несоблюдении
режима лечения**

