

РОССИЙСКИЙ ГОСУДАРСТВЕННЫЙ МЕДИЦИНСКИЙ УНИВЕРСИТЕТ

Кафедра офтальмологии педиатрического факультета.



СНК ПО ДЕТСКОЙ ОФТАЛЬМОЛОГИИ.

Зав. кафедры: член-корр. РАМН, профессор
Сидоренко Евгений Иванович.

Руководитель кружка: д.м.н. Маркова Елена Юрьевна.

Староста кружка: Зубарева Ирина.

Кафедра офтальмологии педиатрического факультета.

- Обучение на кафедре ведут опытные профессора, доктора и кандидаты медицинских наук.
- Наша кафедра одна из немногих выпускает свой журнал – «РОССИЙСКАЯ ПЕДИАТРИЧЕСКАЯ ОФТАЛЬМОЛОГИЯ», входящий в перечень ВАК (Высшая Аттестационная Комиссия).
- Создан веб-сайт кафедрального СНК, на котором студенты могут узнать информацию о мероприятиях кружка, а также найти много интересных материалов по офтальмологии.
- Для прохождения учебной практики в распоряжении кафедры две клинические базы с новейшим медицинским оборудованием.
- Кафедра проводит конференции, посвящённые актуальным проблемам и инновациям в детской офтальмологии.

Заведующий кафедрой: член-корр. РАМН,
профессор Сидоренко Евгений Иванович.





Руководитель
кружка по
детской
офтальмологии к.
м.н. Маркова
Елена Юрьевна.

Клинические базы кафедры офтальмологии педиатрического факультета:

1. Морозовская Детская
Городская
Клиническая Больница



2. Российская
Детская
Клиническая
Больница

Веб-сайт СНК по детской офтальмологии:

www.rgmu-opht.ucoz.ru



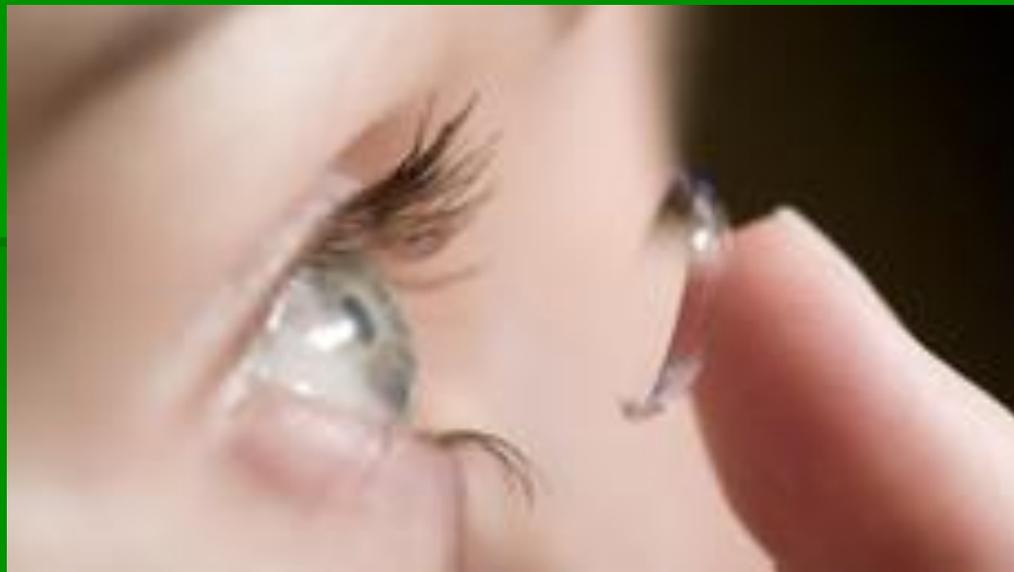

Посещение нашего кружка даёт МНОГО ВОЗМОЖНОСТЕЙ!

А именно:

- Вы будете выступать с докладами и презентациями для обмена знаниями.
- Вы сможете участвовать в различных конференциях, где Вам представится редкая возможность пообщаться с известными профессорами и докторами.
- У Вас появится возможность проявить себя на студенческой Пироговской конференции.







Гистамин —
один из основных
медиаторов, который,
взаимодействуя со
специфическими
рецепторами, участвует в
развитии аллергической
реакции.

ОФТАЛЬМОПАТИЯ НЕДОНОШЕННЫХ

У детей с РН отмечаются следующие процентные доли структур глаза:

- Мелкокамерный глаук — 21%,
- Мелкая передняя камера — 52,9%,
- Незначительная кривизна — 43,7%,
- Незначительная ретроия — 40%,
- Аномалия рефракции — 50%,
- Характерный внешний вид глаза для

ОФТАЛЬМОПАТИИ НЕДОНОШЕННЫХ

У детей с РН отмечаются следующие процентные доли структур глаза:

- Мелкокамерный глаук — 21%,
- Мелкая передняя камера — 52,9%,
- Незначительная кривизна — 43,7%,
- Незначительная ретроия — 40%,
- Аномалия рефракции — 50%,
- Характерный внешний вид глаза для

Посещение нашего кружка даёт много возможностей! А именно:

- Вы научитесь ставить правильный диагноз, участвуя в осмотре и обследовании детей вместе с опытными докторами.



- Только добровольные дежурства в отделении микрохирургии глаза, помогут Вам приобрести ценный опыт практического применения полученных знаний.









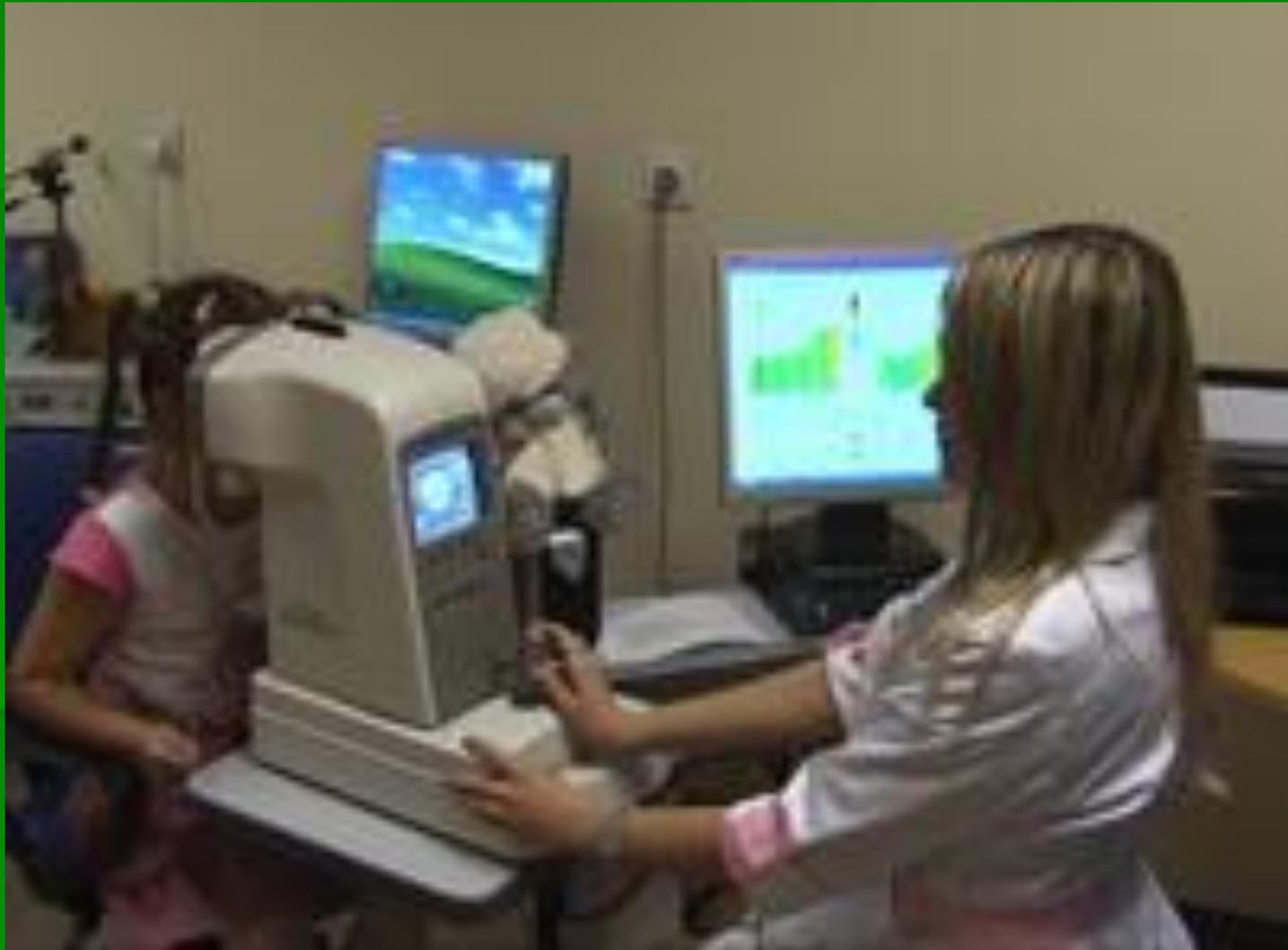

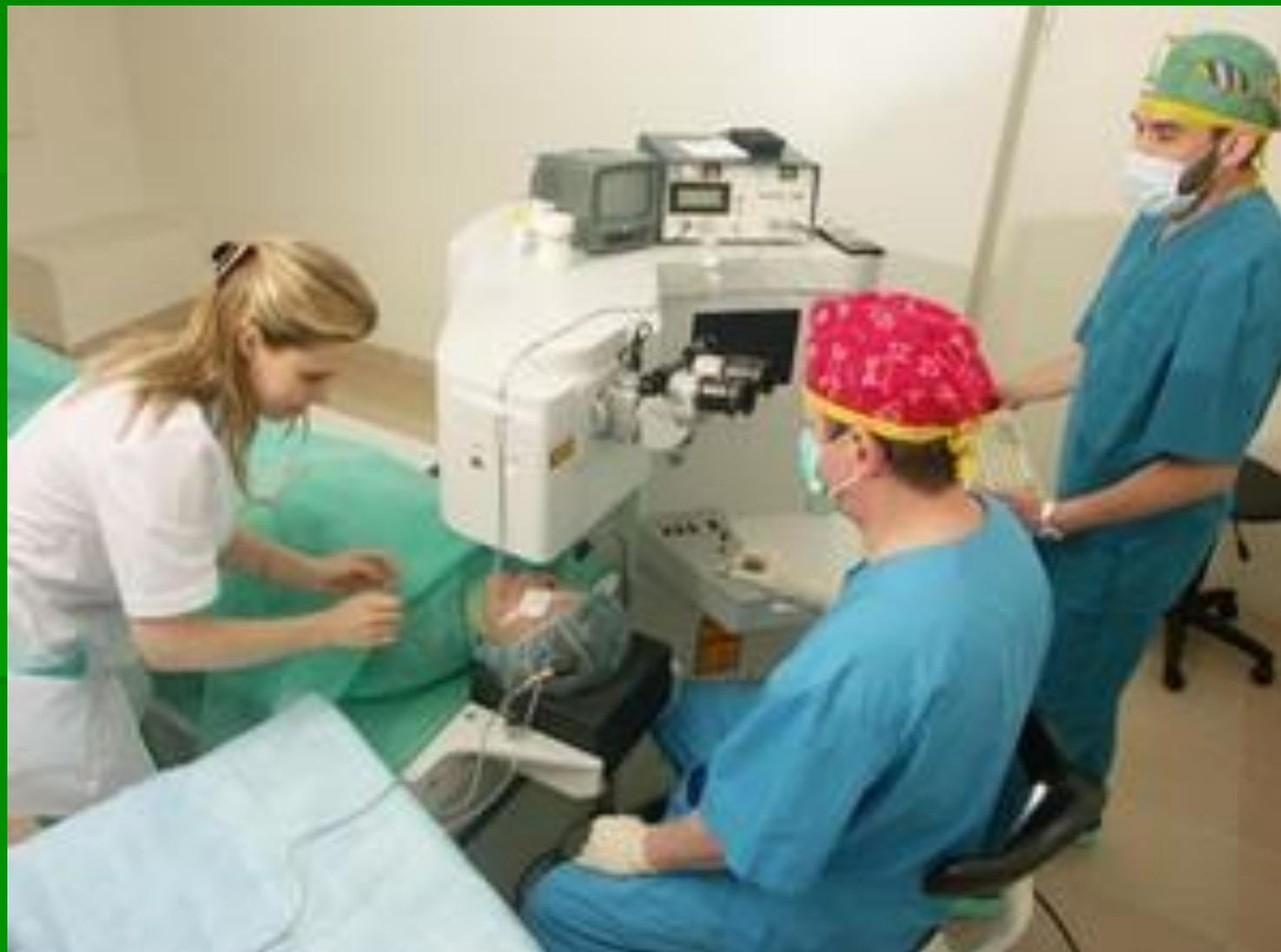

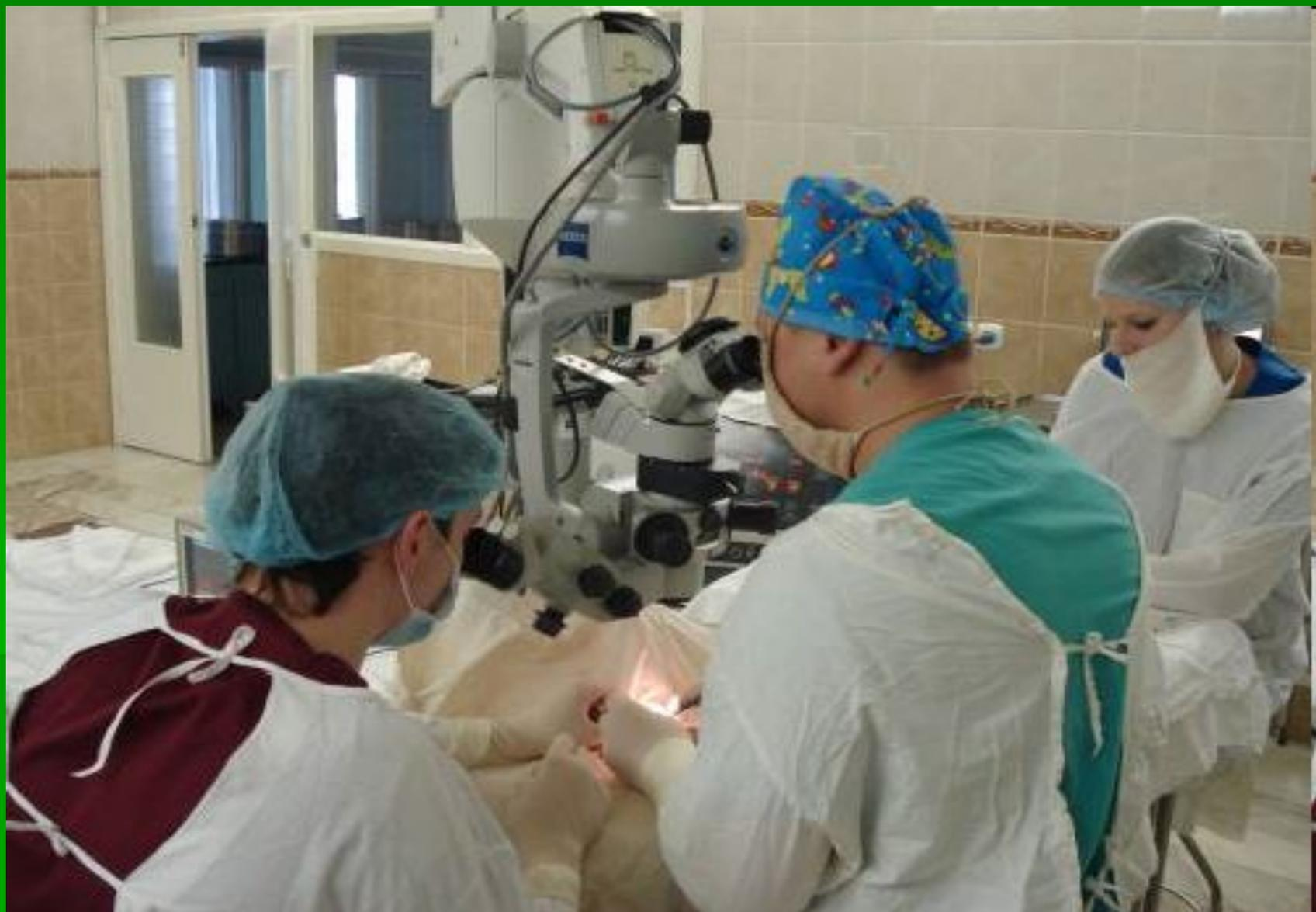

СНК по детской офтальмологии

28 сентября в 15.30. состоится СНК по детской офтальмологии в Морозовской больнице.

Тема доклада:

«Иригодиагностика – как экспресс-метод состояния здоровья человека» - докладчик Амханицкая Любовь, ординатор.

Спасибо за внимание!

