

Саркома Капоши

Презентация любезно предоставлена доктором Steven Debbink, D.D.S.,
Директором стоматологического отдела Висконсинского Центра
образования и подготовки в области СПИДа

Саркома Капоши на небе



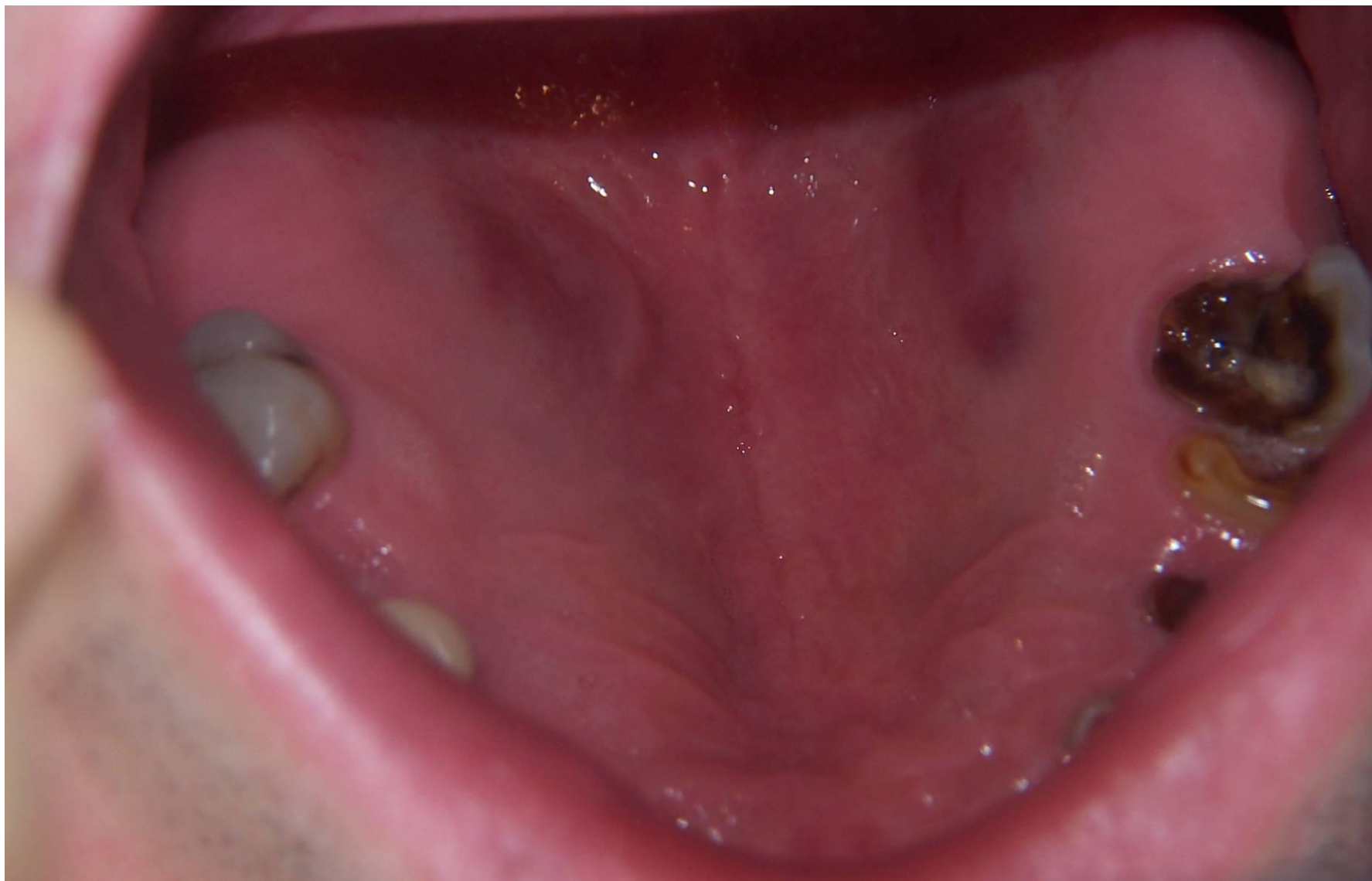

Саркома Капоши на небе



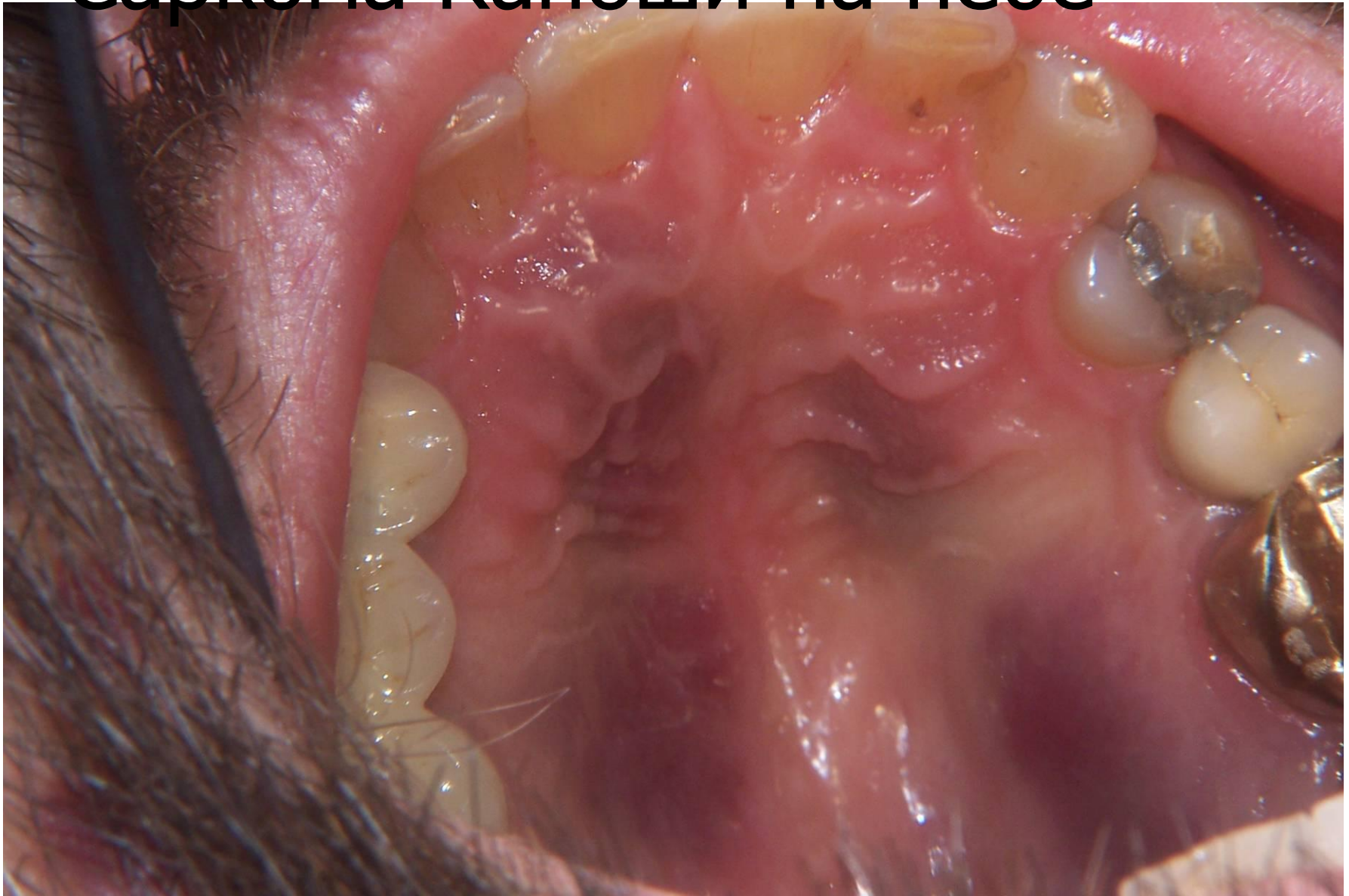

Саркома Капоши на прикрепленной десне



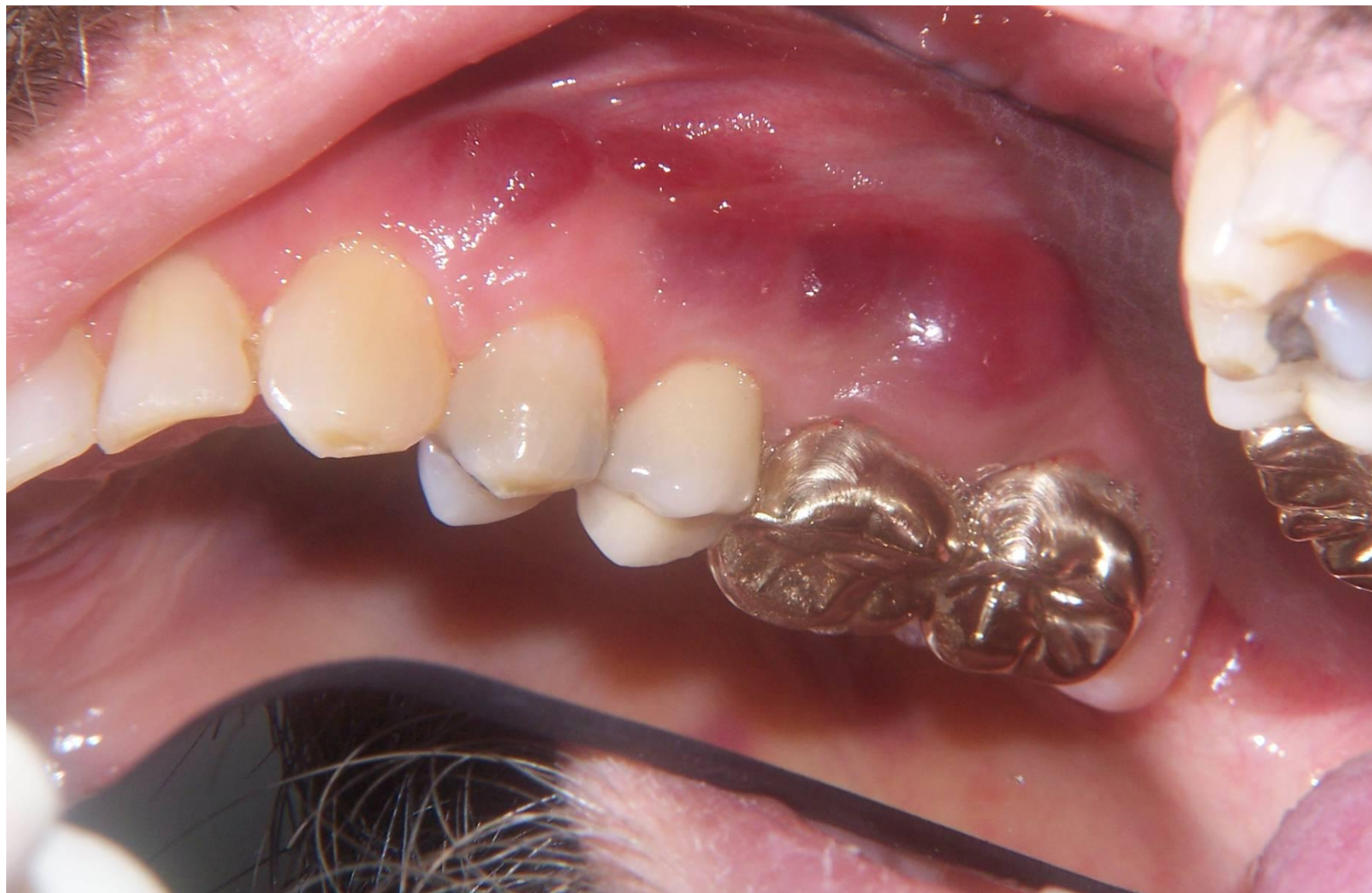

Саркома Капоши



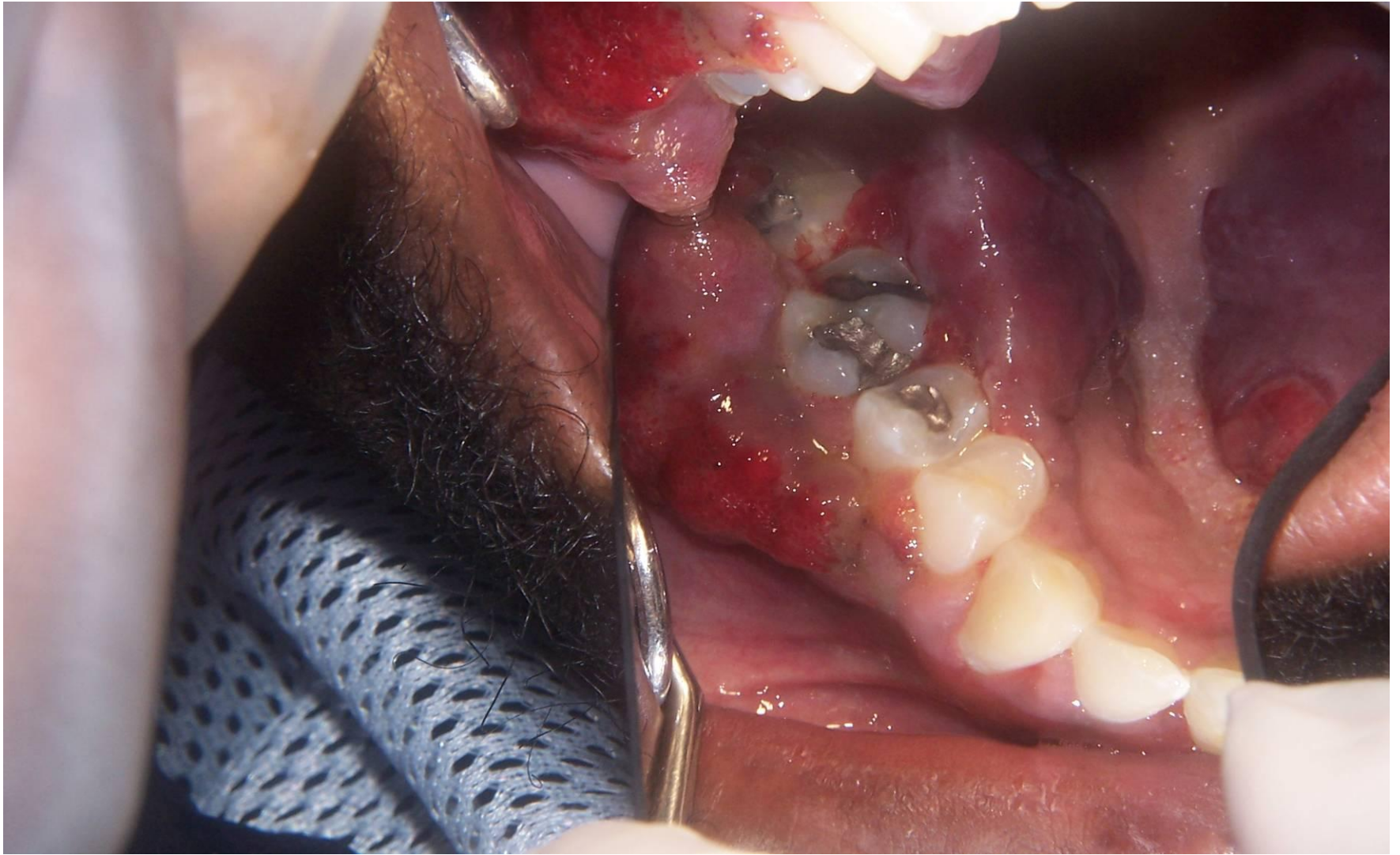

Саркома Капоши

