ЧЕЛЮСТИ И АЛЬВЕОЛЯРНЫЕ ЧАСТИ, ВИСОЧНО-НИЖНЕЧЕЛЮСТНОЙ СУСТАВ

Верхняя челюсть

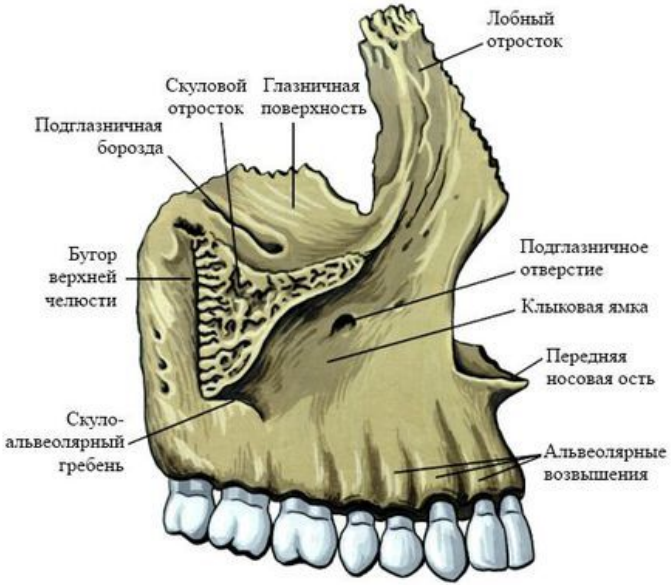

Верхняя челюсть: вид снаружи

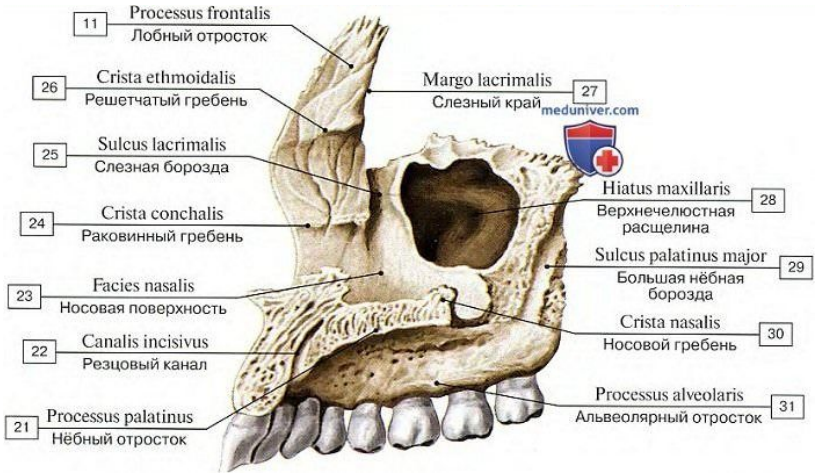

Контрафорсы

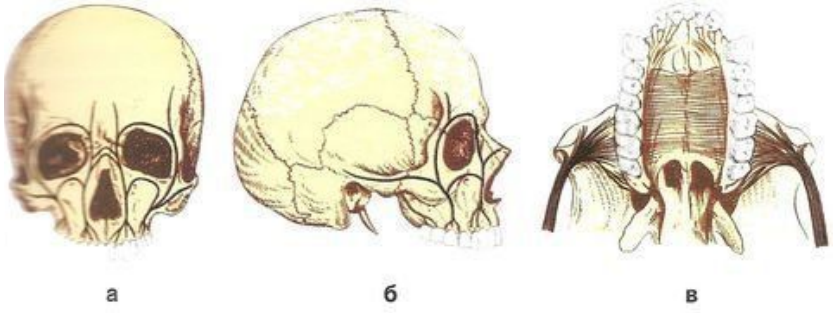

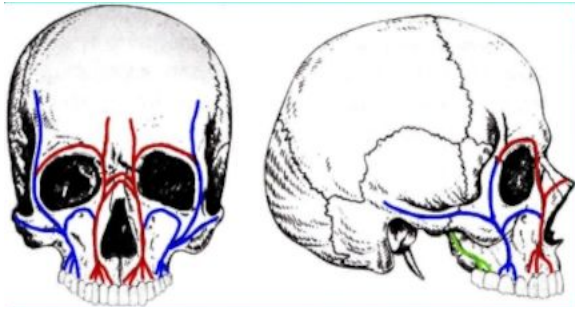

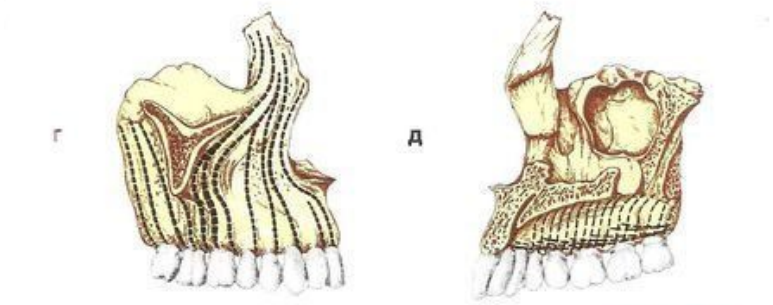

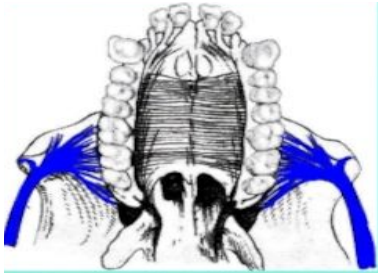

Сосуды твердого неба

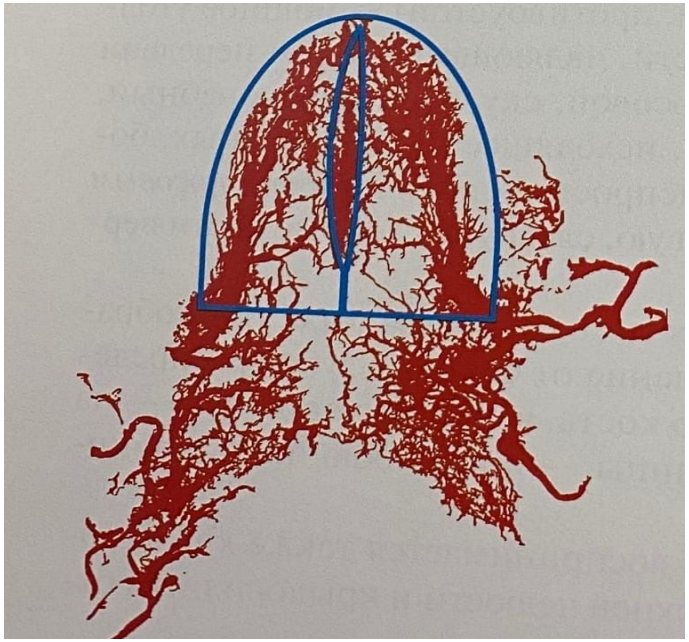

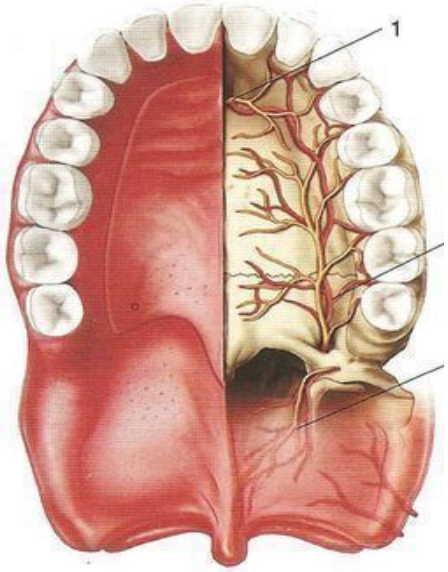

Контуры небных валиков

а - овальный; б - ланцетовидный; в - эллипсоидный; г - округлый; д - овоидный; е - с перетяжкой в виде песочных часов; ж, з - неправильной формы

Мягкое небо

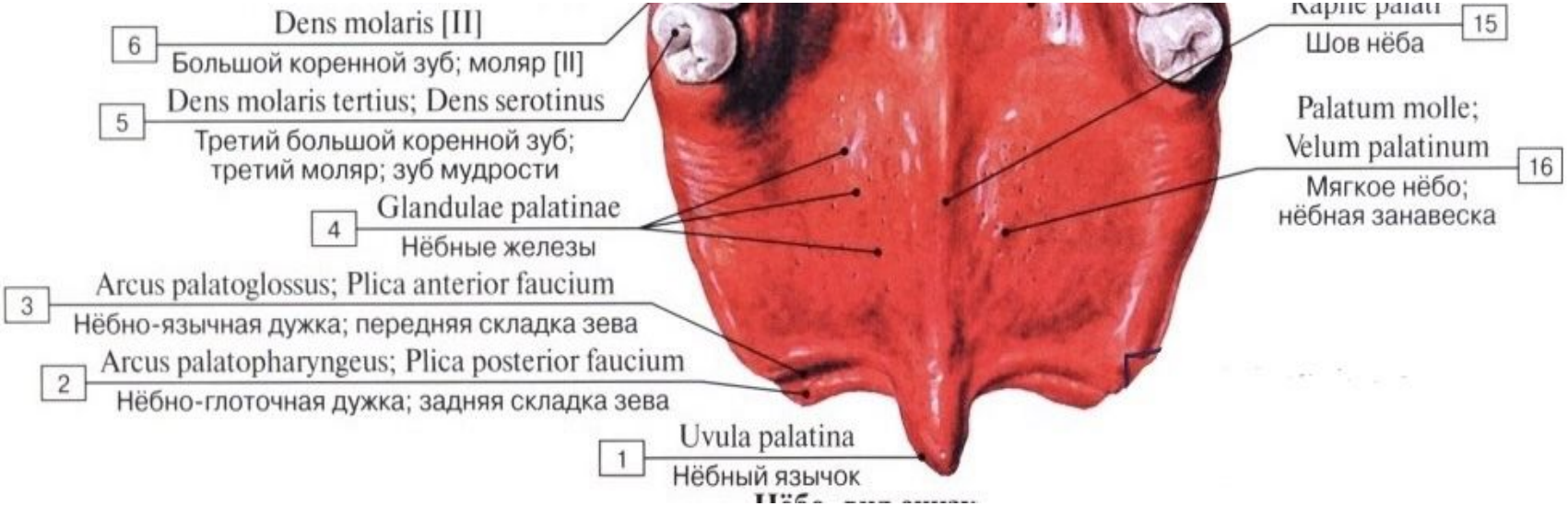
6
Dens molaris [II]
Большой коренной зуб; моляр [II]
5
Dens molaris tertius; Dens serotinus
Третий большой коренной зуб;
третий моляр; зуб мудрости
4
Glandulae palatinae
Нёбные железы
3
Arcus palatoglossus; Plica anterior faucium
Нёбно-язычная дужка; передняя складка зева
2
Arcus palatopharyngeus; Plica posterior faucium
Нёбно-глоточная дужка; задняя складка зева
1
Uvula palatina
Нёбный язычок
15
Шов нёба
Palatum molle;
Velum palatinum
16
Мягкое нёбо;
нёбная занавеска

Мышцы мягкого неба

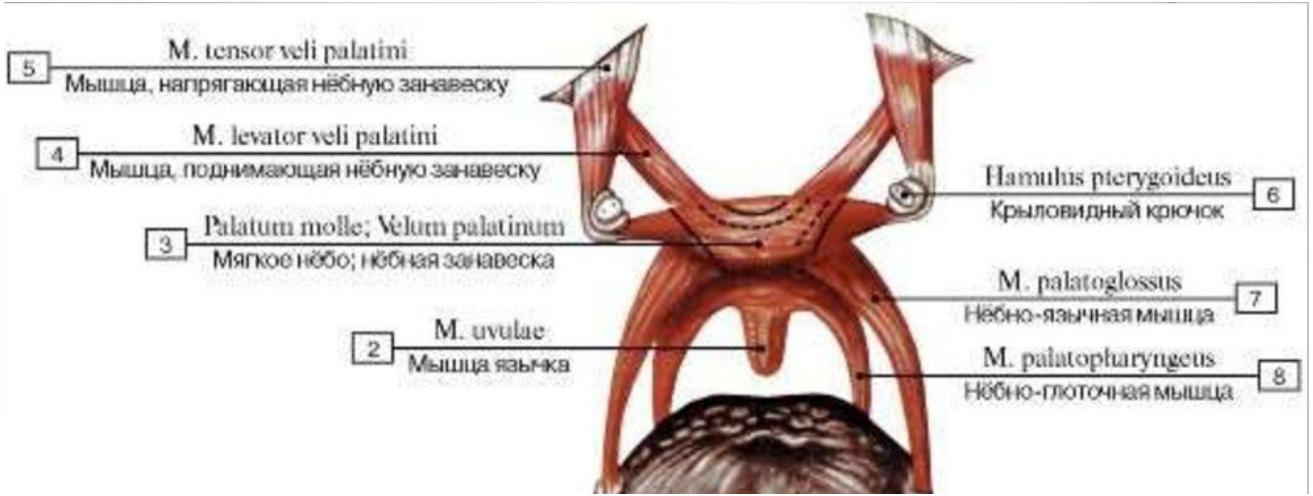

Нижняя челюсть

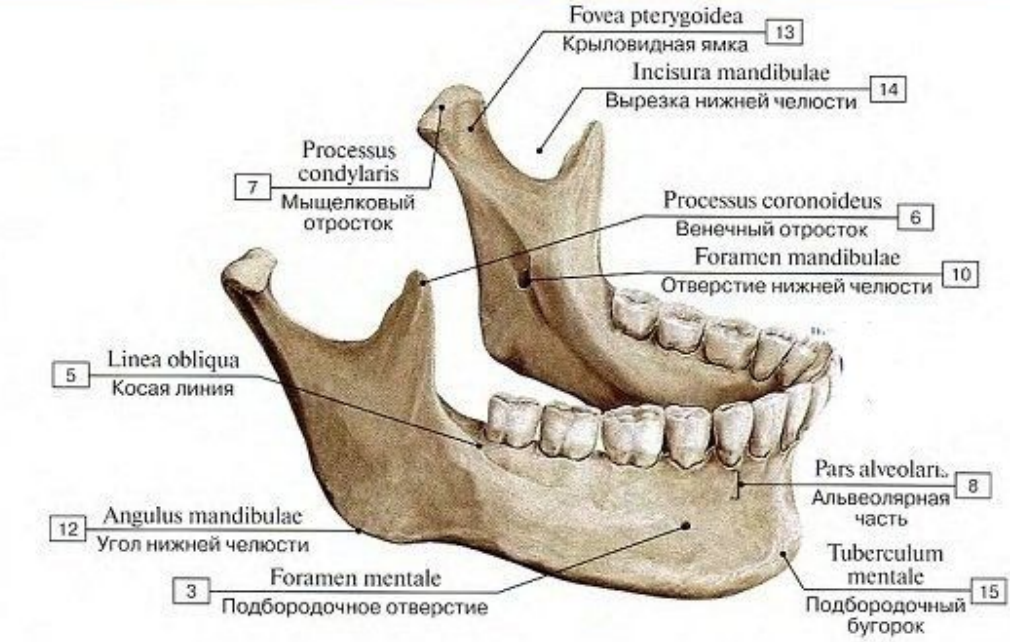

Траектории нижней челюсти

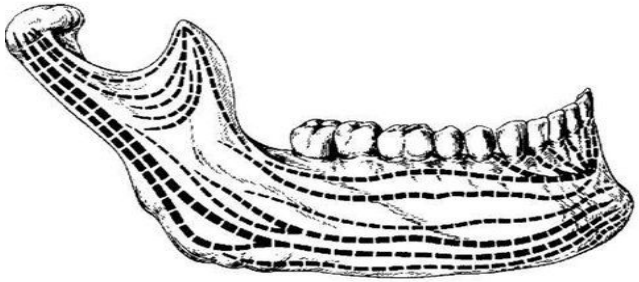

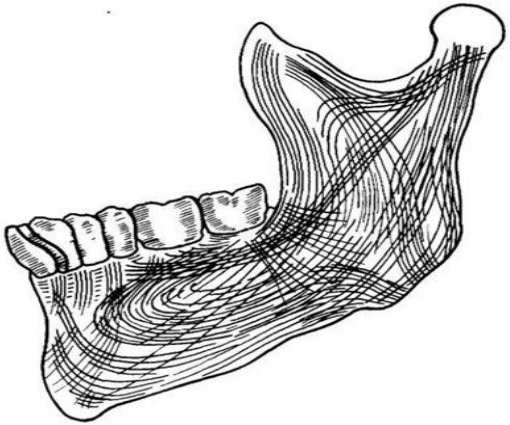

Височно-нижнечелюстной сустав

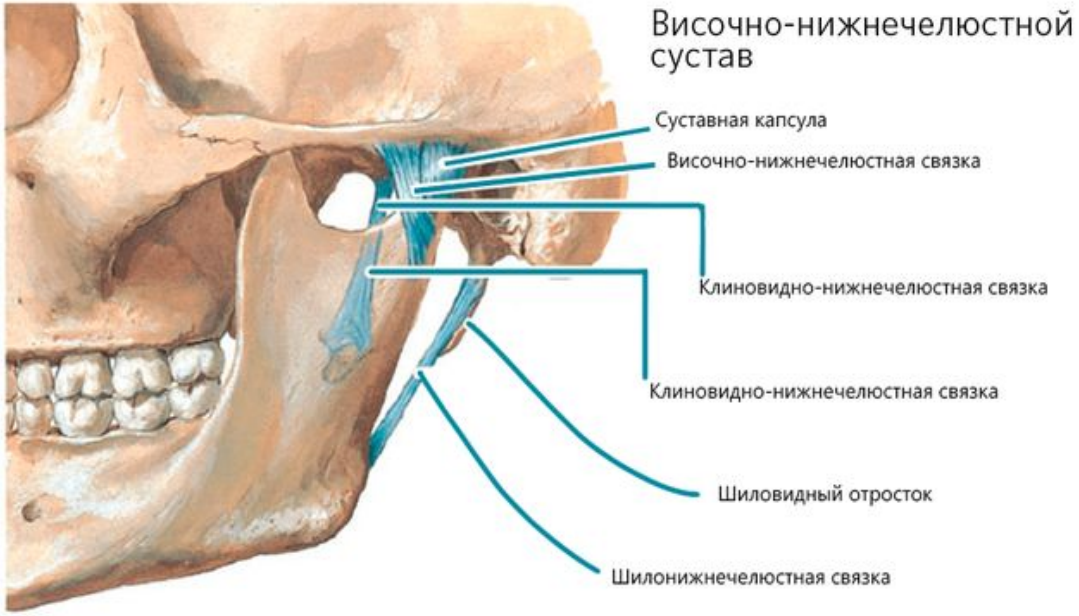

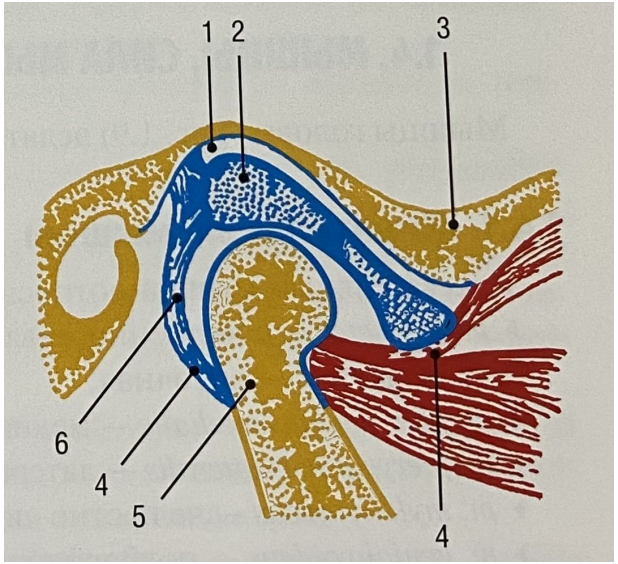

1 - верхняя суставная щель; 2 - суставной диск; 3 - суставной бугорок;
4 - суставная капсула; 5 - головка нижней челюсти: 6
- нижняя суставная щель