

М. поднимающая  
верхнее веко

М. нижняя  
косая

М. верхняя  
прямая

М. латеральная  
прямая

М. медиальная  
прямая

М. нижняя  
прямая

М. верхняя  
косая

Парное крупноклеточное  
ядро глазодвигательного  
нерва

Ядро блокового нерва

Ядро отводящего нерва

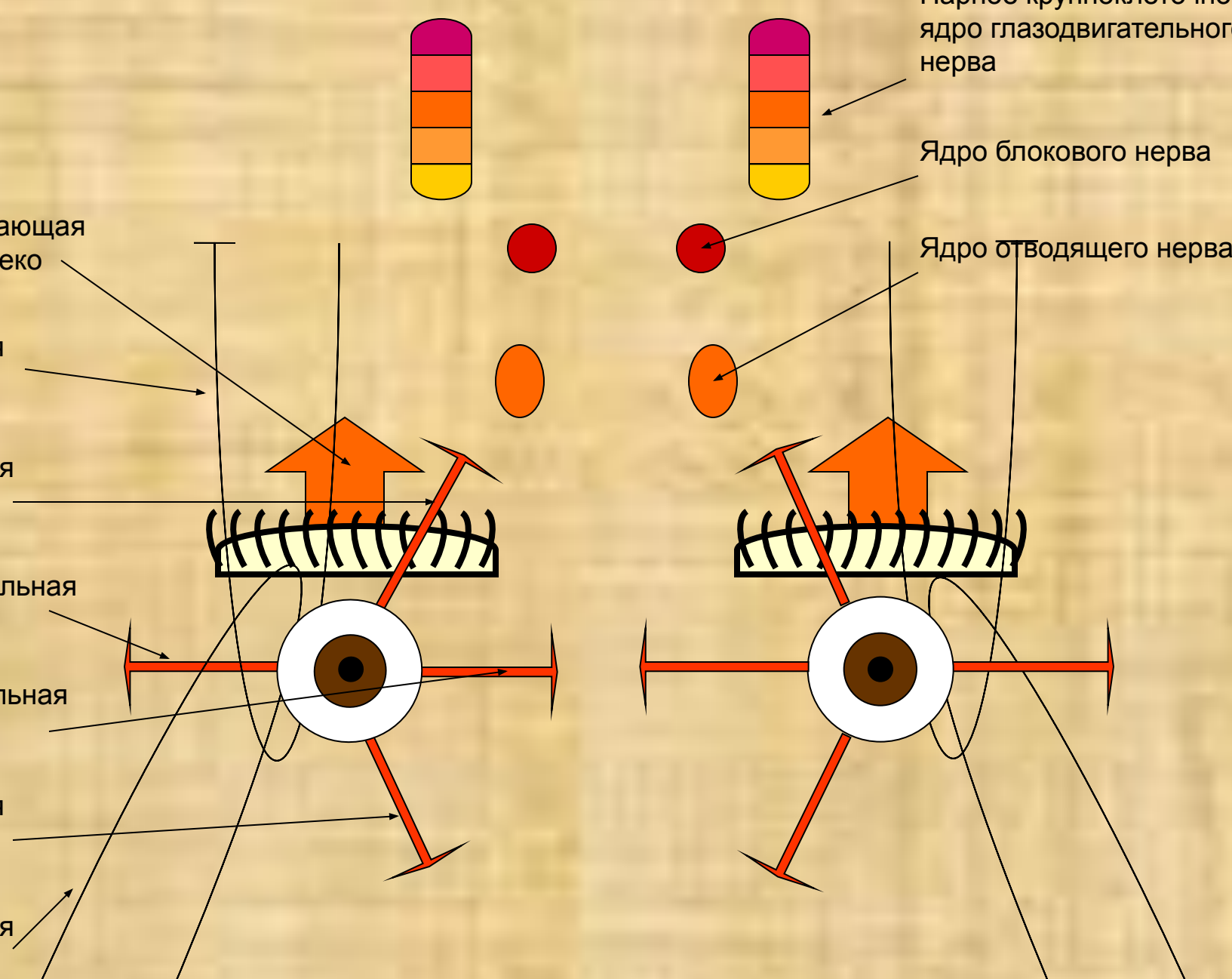

Парное крупноклеточное  
ядро глазодвигательного  
нерва

М. нижняя  
косая

М. верхняя  
прямая

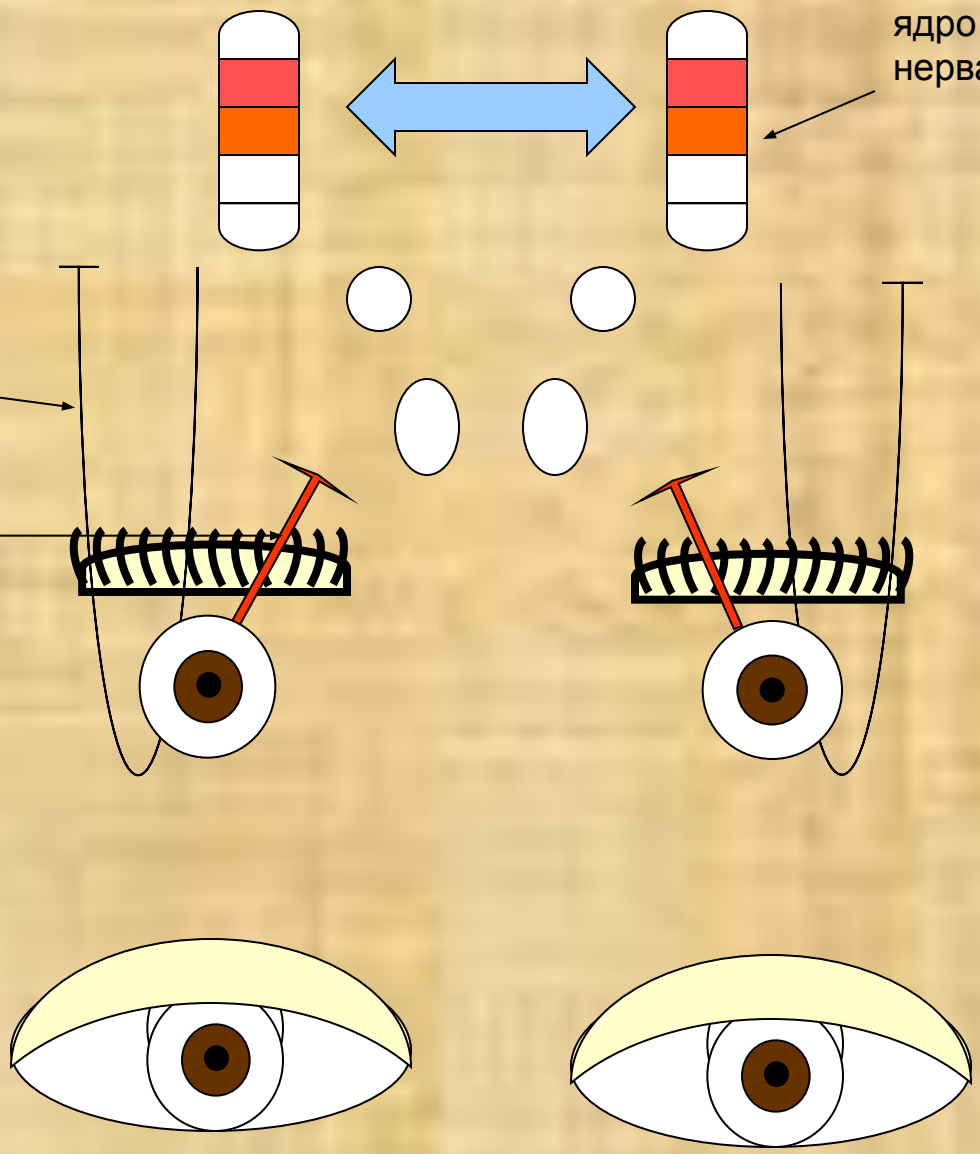

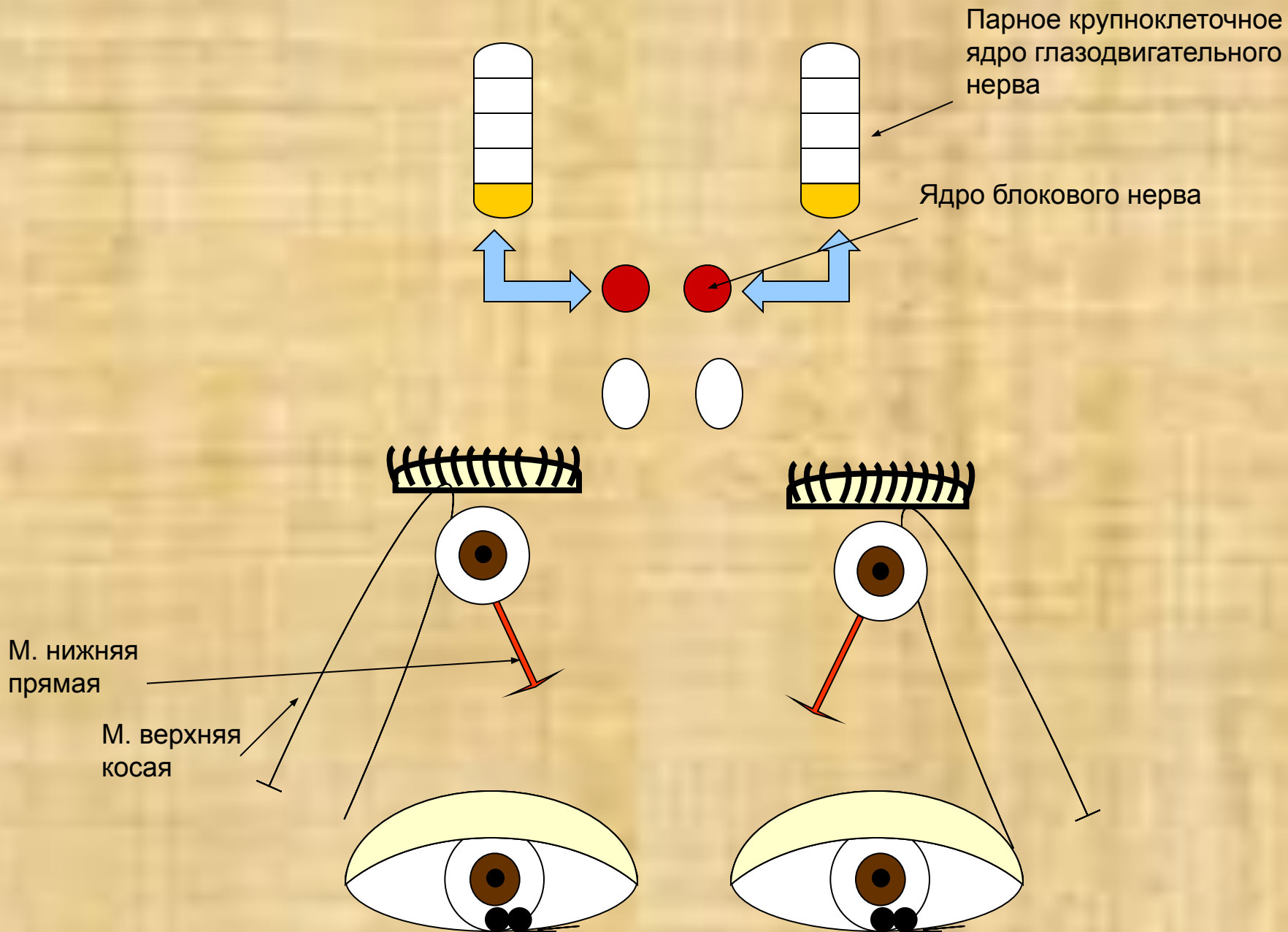

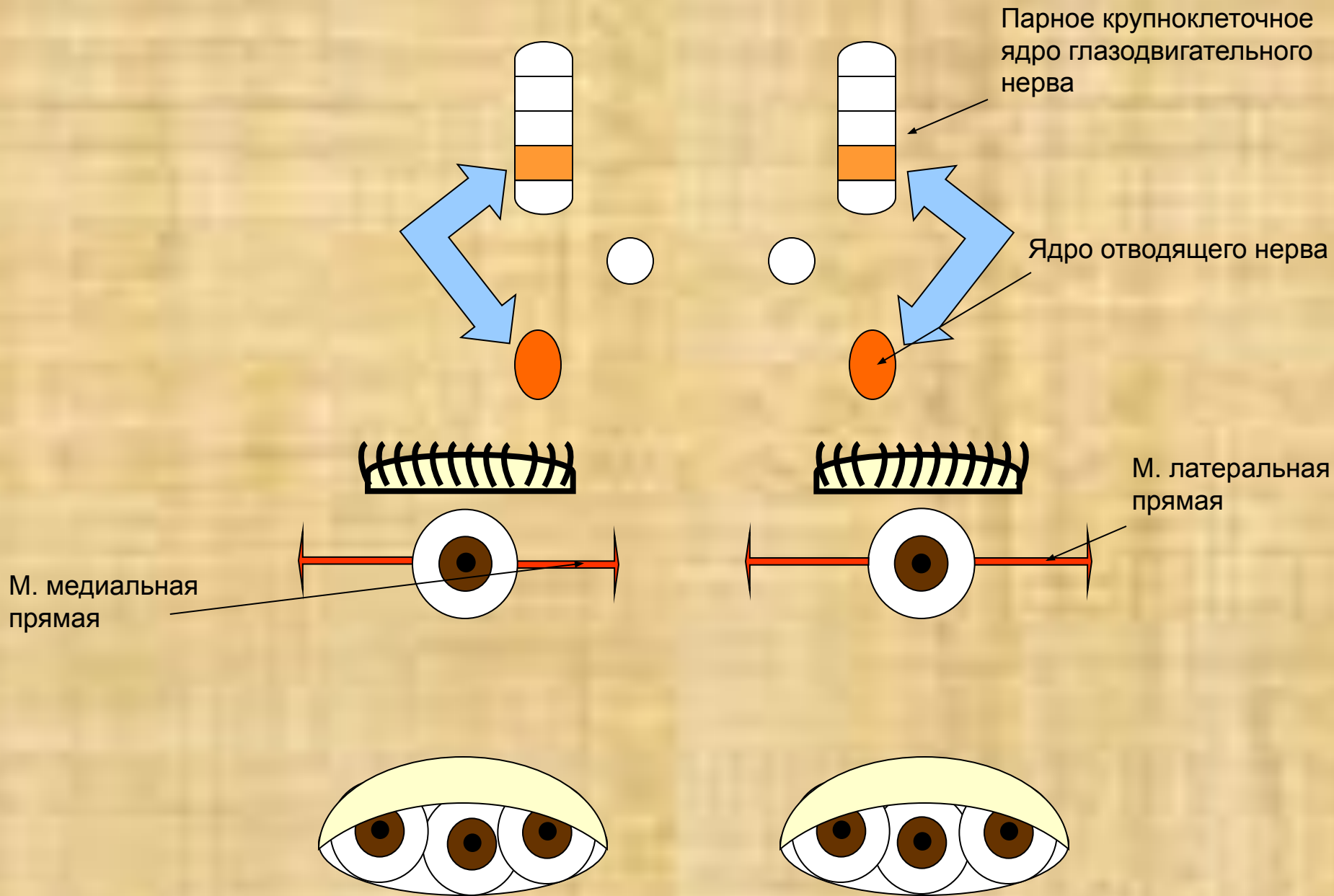

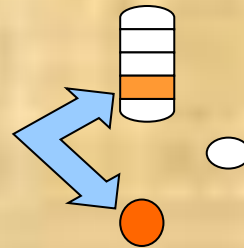

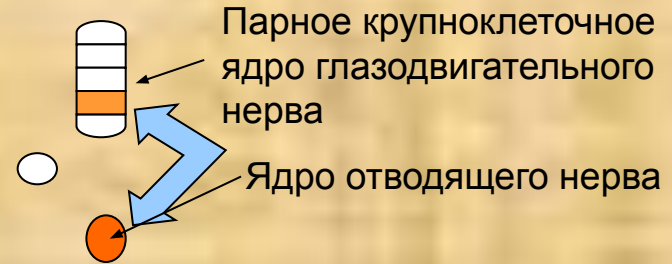

М. медиальная прямая



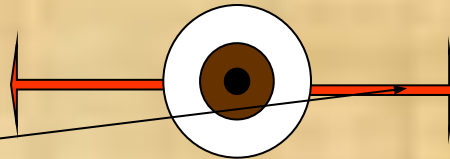

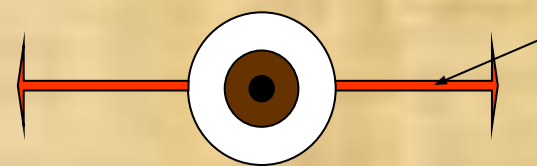

М. латеральная прямая

