

ТАЗ В ЦЕЛОМ

Выполнили: студентки группы 0322
Никифорова Алина, Эскендарова Белла





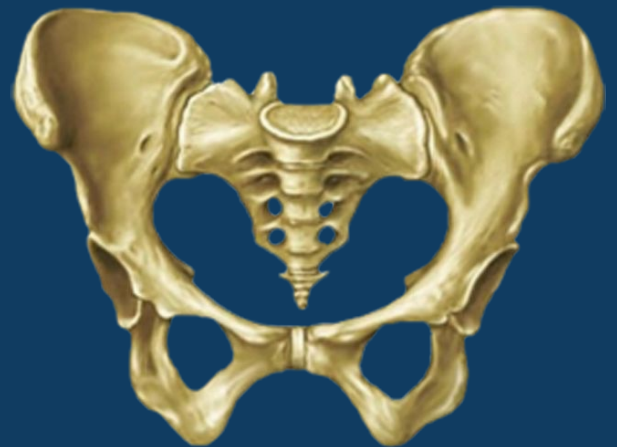

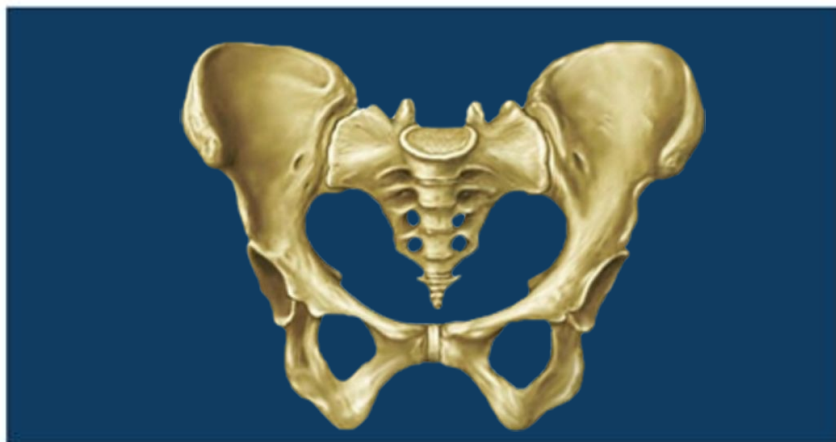

Таз представлен двумя тазовыми костями, крестцом и копчиком, а также лобковым симфизом, которые, будучи соединены между собой суставами, связками и двумя запирающими перепонками, образуют полость таза. Таз делят на большой и малый.

БОЛЬШОЙ ТАЗ

По бокам ограничен крыльями подвздошных костей, а сзади — нижними поясничными позвонками и основанием крестца. Нижней границей большого таза является пограничная линия. Она проходит по гребню лобковой кости, дугообразной линии подвздошной кости, переходит через мыс.

МАЛЫЙ ТАЗ

Располагается ниже пограничной линии. Его боковые стенки образованы нижней частью тел подвздошных костей и седалищными костями, задние — крестцом и копчиком, передние — лобковыми костями.

Отличие мужского таза от женского

ТАЗ У ЖЕНЩИН НИЖЕ И ШИРЕ, ЧЕМ У МУЖЧИН.

У ЖЕНЩИН КРЕСТЕЦ ШИРЕ И КОРОЧЕ, ЧЕМ У МУЖЧИН, СЕДАЛИЩНЫЕ БУГРЫ РАЗВЕРНУТЫ В СТОРОНЫ, РАССТОЯНИЕ МЕЖДУ НИМИ БОЛЬШЕ, ЧЕМ У МУЖЧИН.

УГОЛ СХОЖДЕНИЯ НИЖНИХ ВЕТВЕЙ ЛОБКОВЫХ КОСТЕЙ У ЖЕНЩИН БОЛЬШЕ 90° (ЛОБКОВАЯ ДУГА), А У МУЖЧИН ОН РАВЕН $70-75^\circ$ (ПОДЛОБКОВЫЙ УГОЛ).

РАССТОЯНИЕ МЕЖДУ ОСТЯМИ И ГРЕБНЯМИ ПОДВЗДОШНЫХ КОСТЕЙ У ЖЕНЩИН БОЛЬШЕ, ТАК КАК КРЫЛЬЯ ПОДВЗДОШНЫХ КОСТЕЙ У НИХ БОЛЕЕ РАЗВЕРНУТЫ В СТОРОНЫ. ТАК, МЫС У ЖЕНЩИН ВЫСТУПАЕТ ВПЕРЕД МЕНЬШЕ, ЧЕМ У МУЖЧИН, ПОЭТОМУ ВЕРХНЯЯ АПЕРТУРА ЖЕНСКОГО ТАЗА БОЛЕЕ ОКРУГЛАЯ, ЧЕМ МУЖСКОГО.

Формы таза

ПОПЕРЕЧНОСУЖЕННЫЙ ТАЗ

Характеризуется уменьшением поперечных размеров малого таза на 0,6 - 1,0 см и более, относительным укорочением или увеличением прямого размера входа и узкой части полости. Вход в малый таз имеет округлую или продольно-овальную форму, мало развернуты крылья подвздошных костей, лонная дуга узкая.

ПЛОСКИЙ ТАЗ

В нем укорочены прямые диаметры при обычной величине поперечных и косых диаметров. При этом различают три разновидности плоских тазов:

- 1) простой плоский таз
- 2) плоскорихитический таз

ОБЩЕРАВНОМЕРНО- СУЖЕННЫЙ ТАЗ

Характеризуется уменьшением на одинаковую величину всех размеров на 1,5-2,0 см и более. При данном типе таза крестцовая впадина выражена, вход в таз имеет овальную форму, мыс достигается, лонная дуга уменьшена.

КОСОСУЖЕННЫЙ ТАЗ

Образуется в результате сколиоза, коксита, одностороннего вывиха бедра, укорочения одной из нижних конечностей, плохо сросшихся переломов таза и ноги

ОСТЕОМАЛЯТИ- ЧЕСКИЙ ТАЗ

Сопровождается изменениями, всего скелета.

Размеры таза. Большой таз.

МЕЖГРЕБНЕВЫЙ РАЗМЕР (DISTANTIA CRISTARUM)

Наибольшее
расстояние между
обоими подвздошными
ребнями.

МЕЖОСТНЫЙ РАЗМЕР (DISTANTIA SPINARUM)

Расстояние между
обеими верхними
передними
подвздошными
остями.

МЕЖВЕРТЕЛЬНЫЙ РАЗМЕР (DISTANTIA TROCHANTERICA)

Расстояние между
большими вертелами
обеих бедренных
костей.

Размеры таза. Малый таз.

ДИАГОНАЛЬНАЯ КОНЪЮГАТА (CONJUGATA DIAGONALIS)

Расстояние между
мысом крестца и
нижним краем
лобкового симфиза.

ГИНЕКОЛОГИЧЕСКАЯ КОНЪЮГАТА (CONJ. GYNECOLOGIA)

Расстояние между
мысом и самой
выступающей точкой
на внутренней
поверхности симфиза.

ПРЯМАЯ КОНЪЮГАТА (CONJ. RECTA)

Между 2-3
крестцовыми
позвонками и
серединой лобкового
симфиза.

Размеры входа в малый таз.

ПОПЕРЕЧНЫЙ ДИАМЕТР

(DIAMETER
TRANSVERSA)

Самые удаленные
точки на пограничной
линии.

КОСОЙ ДИАМЕТР (DIAMETER OBLIQUA)

Между крестцово-
подвздошным
сочленением и
подвздошно-лобковым
возвышением двух
сторон.

АНАТОМИЧЕСКАЯ КОНЪЮГАТА

(CONJUGATA
ANATOMICA)

Расстояние между
мысом крестца и
краем лобкового
симфиза.

Размеры выхода из малого таза.

ПРЯМОЙ ДИАМЕТР (DIAMETER RECTA)

Расстояние от
верхушки копчика до
нижнего края
лобкового симфиза.

ПОПЕРЕЧНЫЙ ДИАМЕТР

**(DIAMETER
TRANSVERSA)**

Расстояние между
седалищными буграми.

СПАСИБО ЗА
ВНИМАНИЕ!

