Гортань

Презентацию выполнили
Студентки 1 группы 1 курса
Педиатрического факультета
Ромбс Кристина и Губина Олеся

Топография гортани.

Гортань, larynx, и щитовидная железа, glandula thyroidea; вид спереди

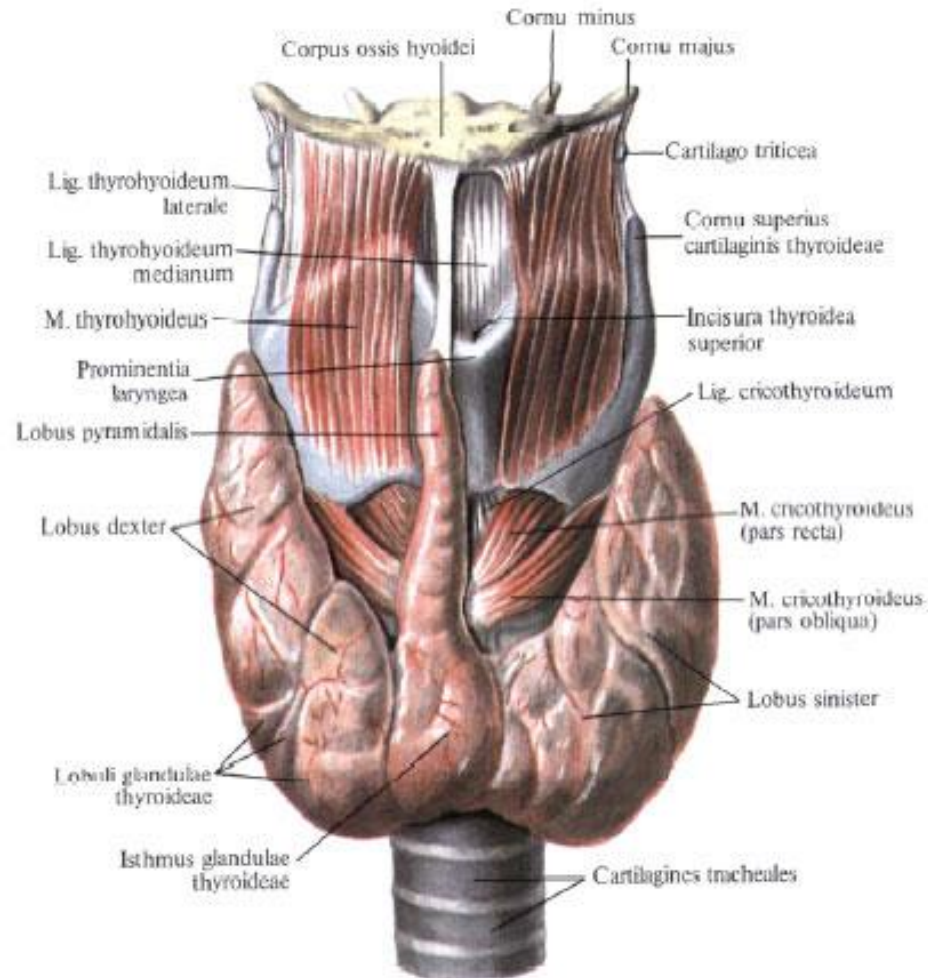

Топография гортани

Полость гортани, *cavitas laryngis*; вид справа



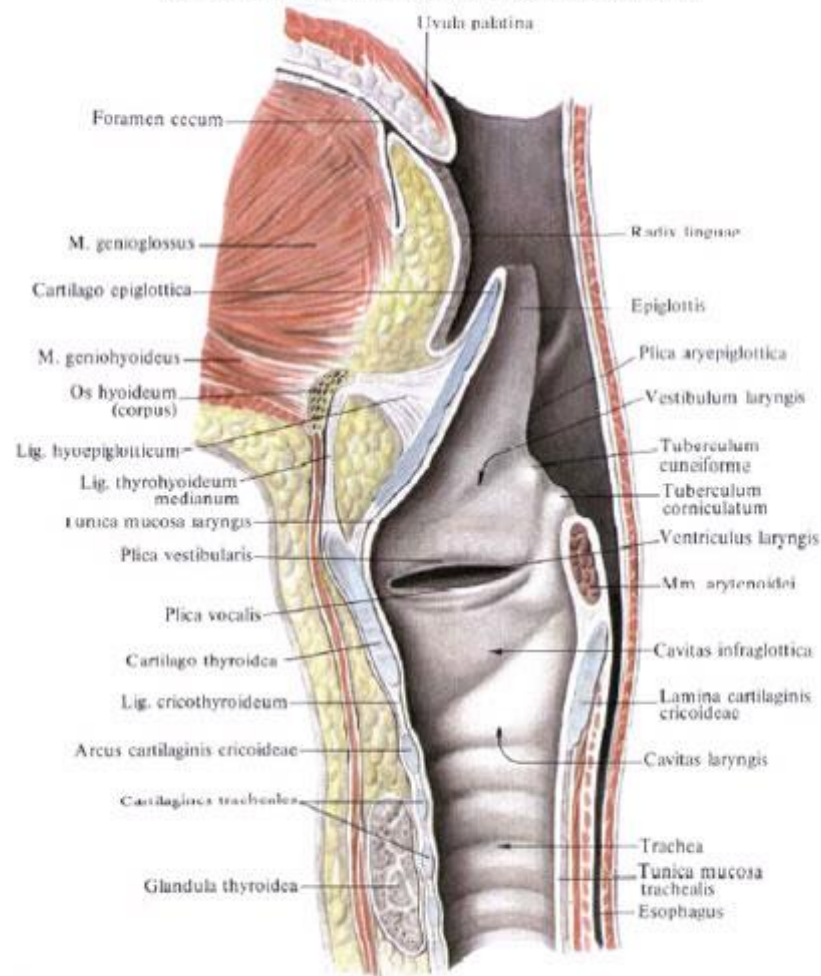

Связки и хрящи гортани



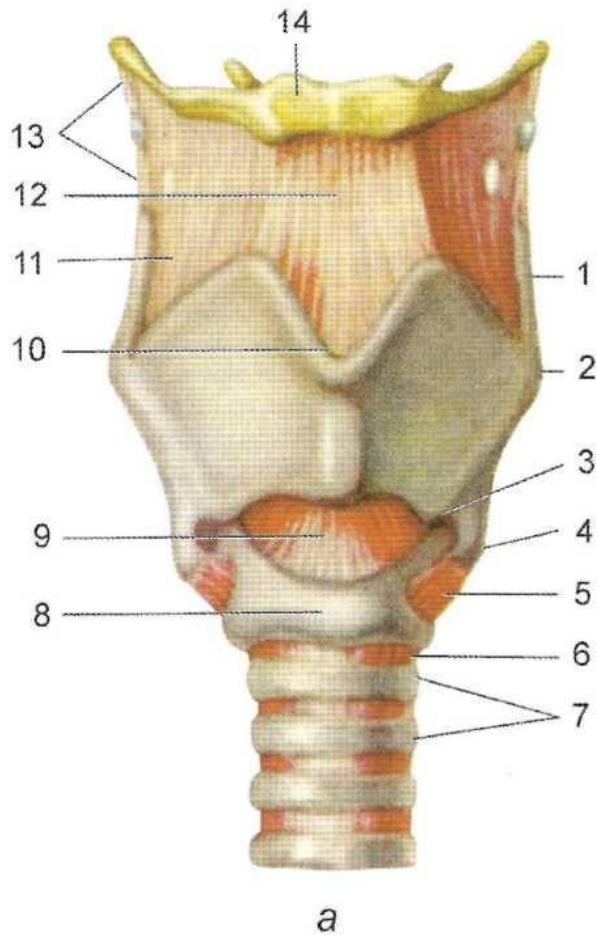

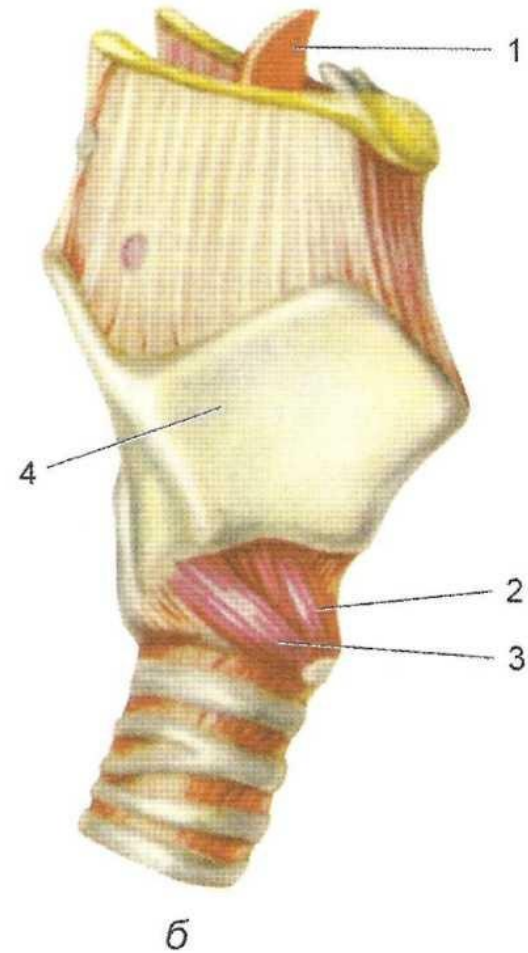

Мышцы гортани(вид спереди)



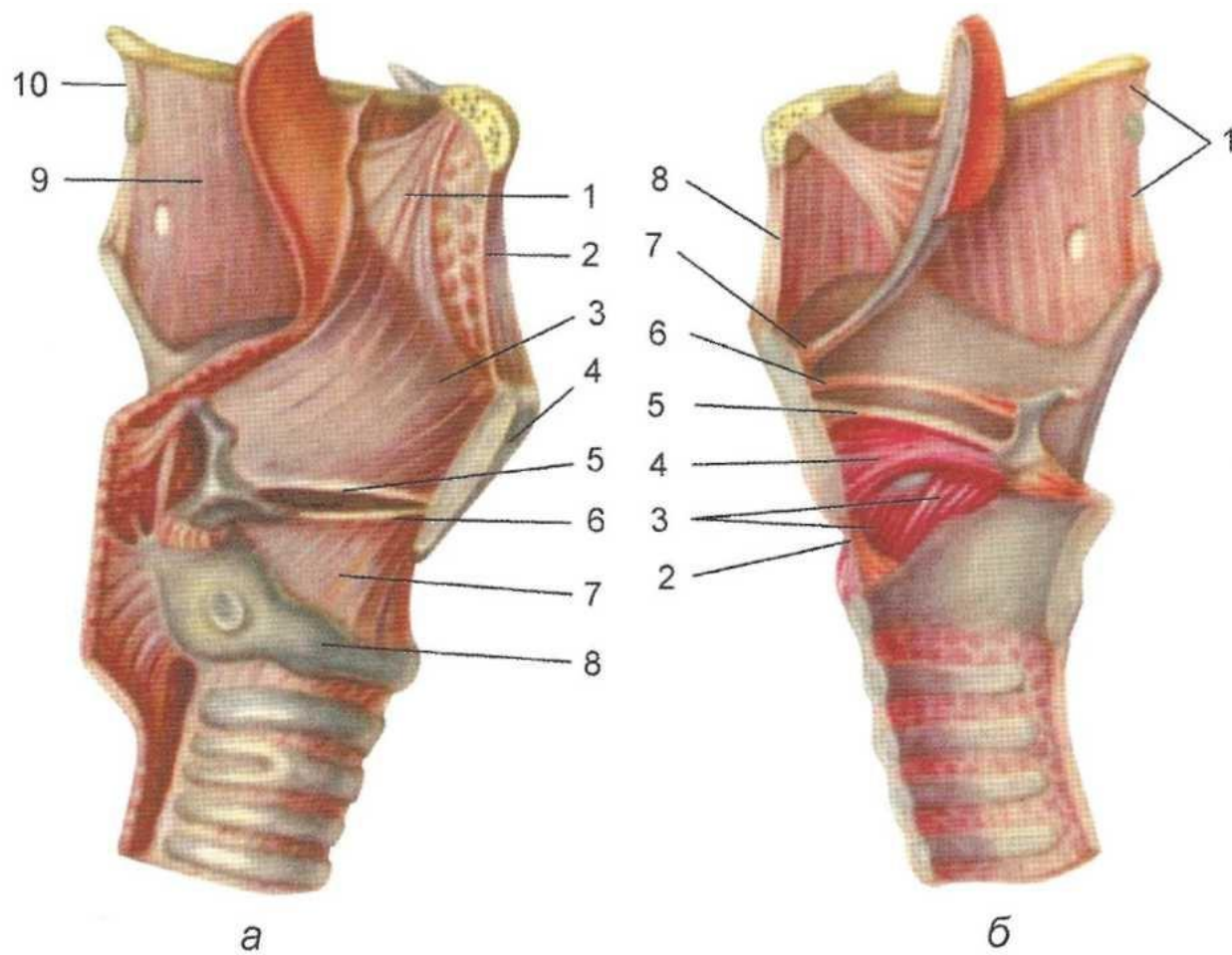

Мышцы гортани



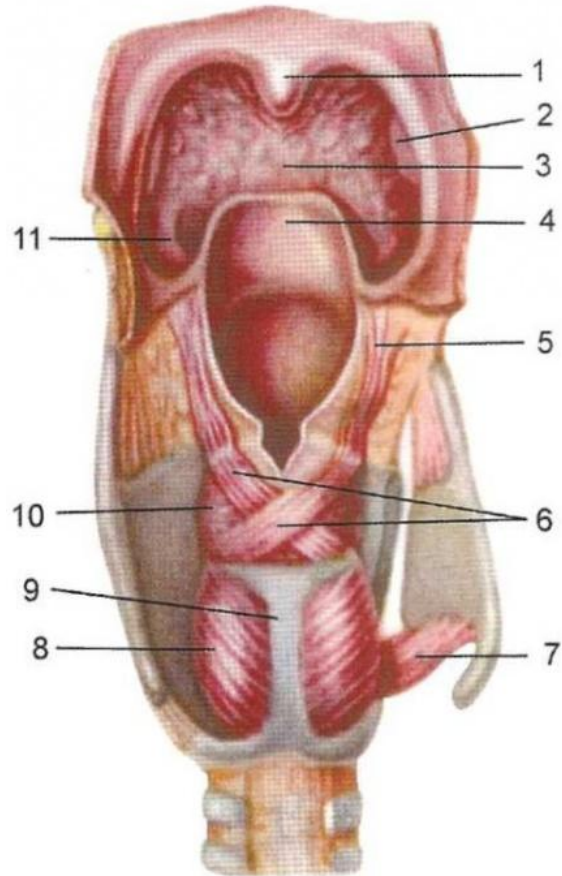

a



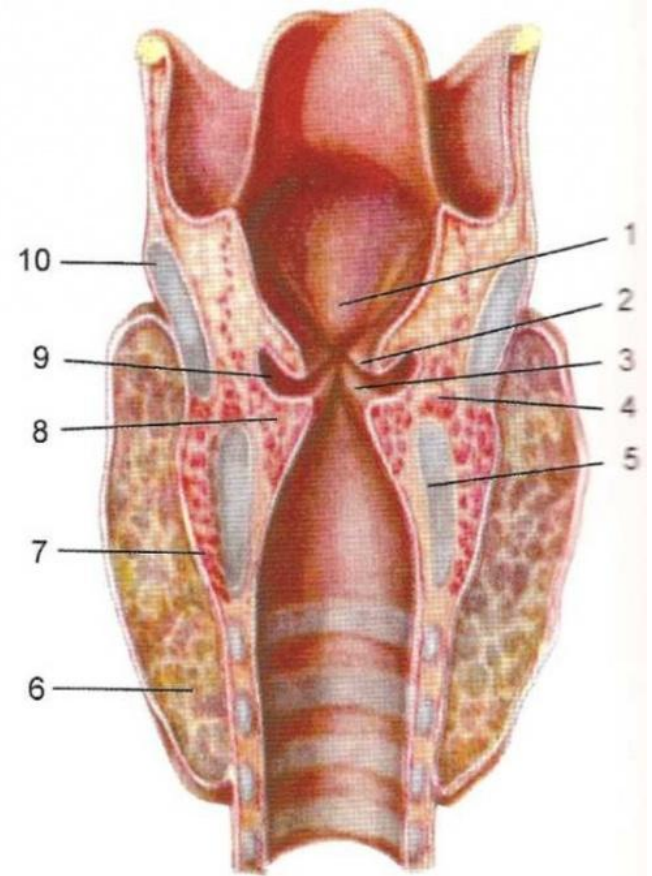

б

Возрастные особенности новорожденного

611



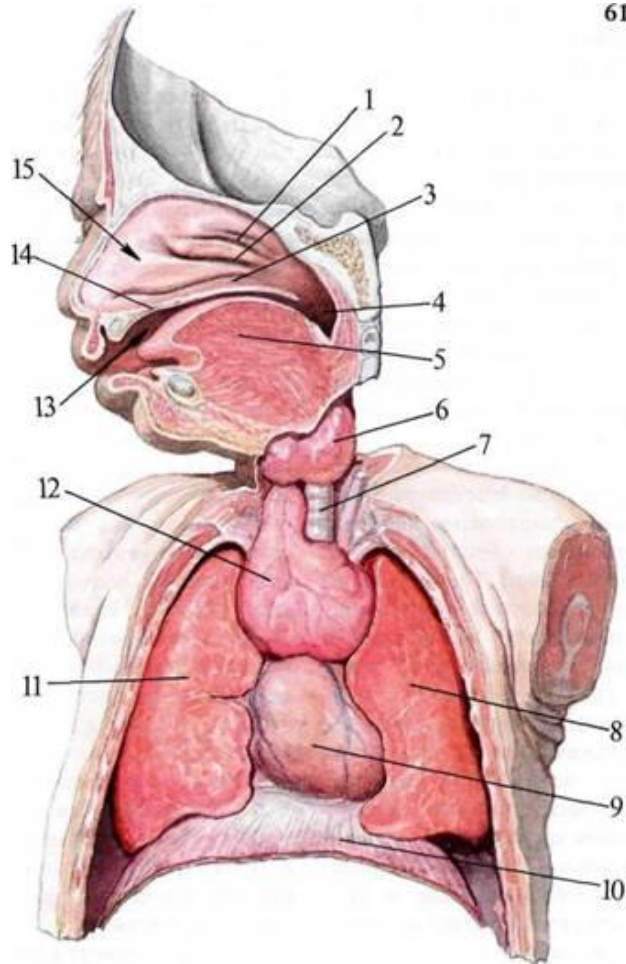

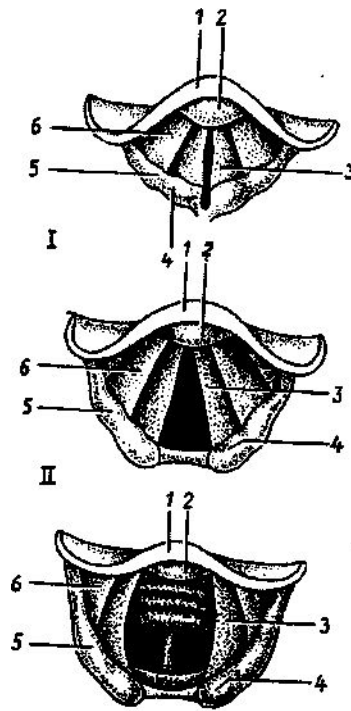

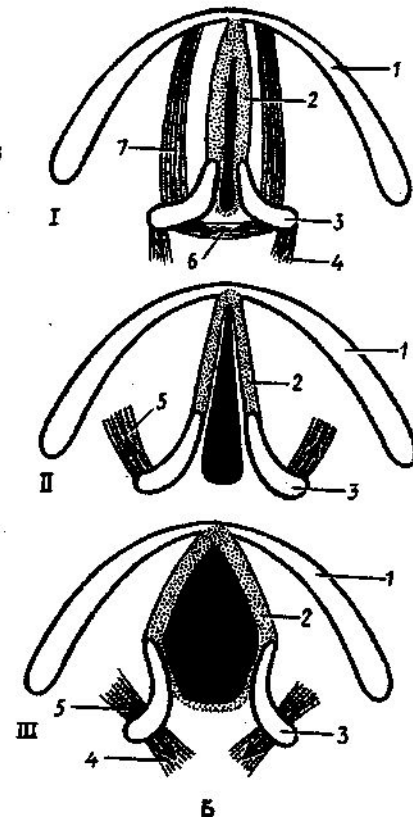

А

Б