

Негодина Евгения  
Андреевна  
71319 группа  
Вариант 1

- дигитальная субтракционная ангиография
- исследование сосудов нижней конечности
- применялось контрастное вещество (амнипак)
- Кровоизлияние-?



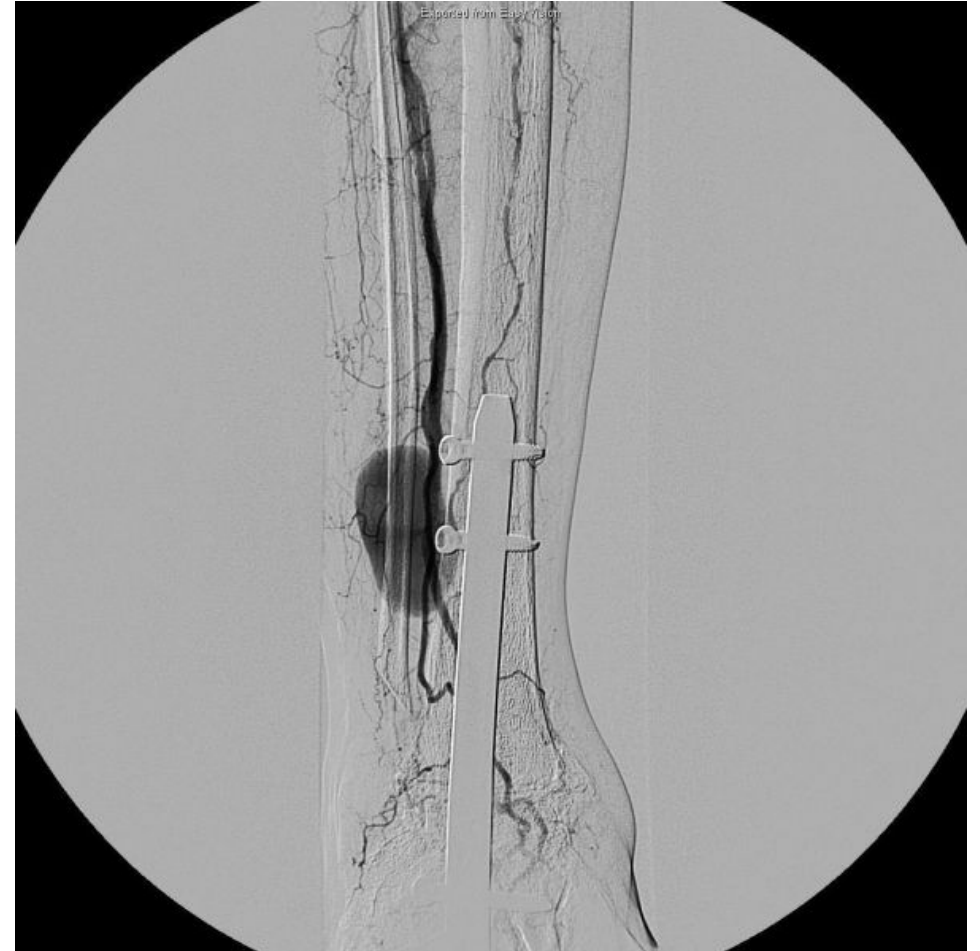

- компьютерная томографическая ангиография (3D)
- исследование сосудов сердца
- без контрастного вещества
- Аневризма- ?



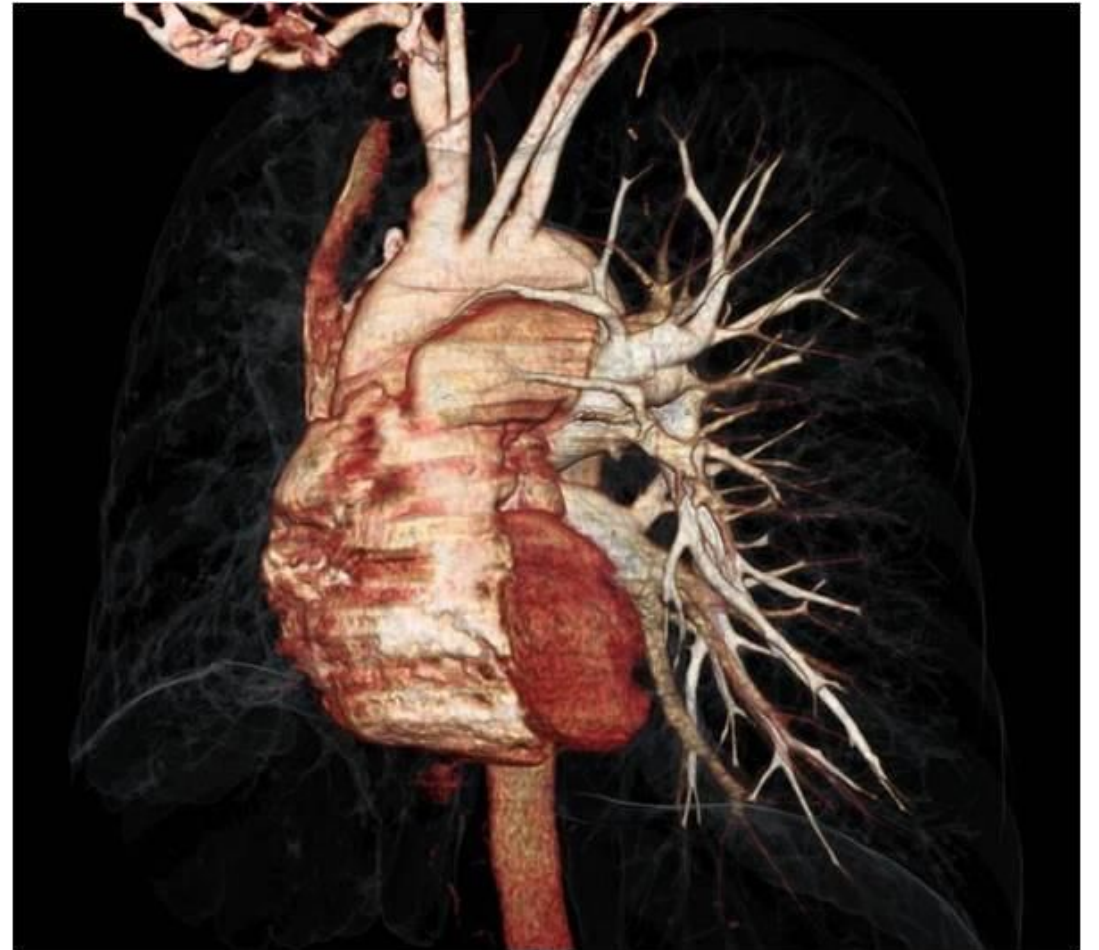

- компьютерная томографическая ангиография
- Грудная клетка
- без контрастного вещества
- Окно: -150 - -400
- Ателектаз - ?



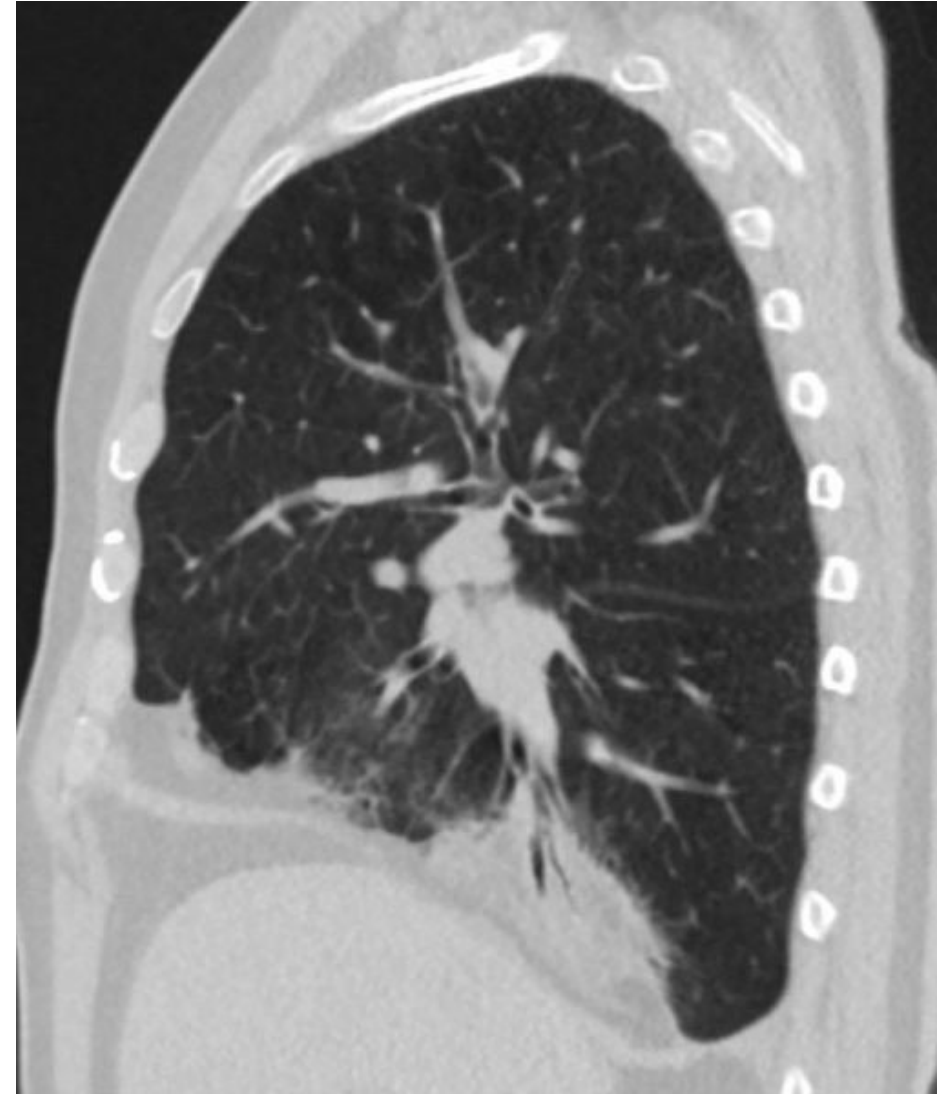

- Магнитно-резонансная томография
- исследование области шеи
- без контрастного вещества
- Режим: T1
- Щитовидная железа
- Эндемический зоб- ?



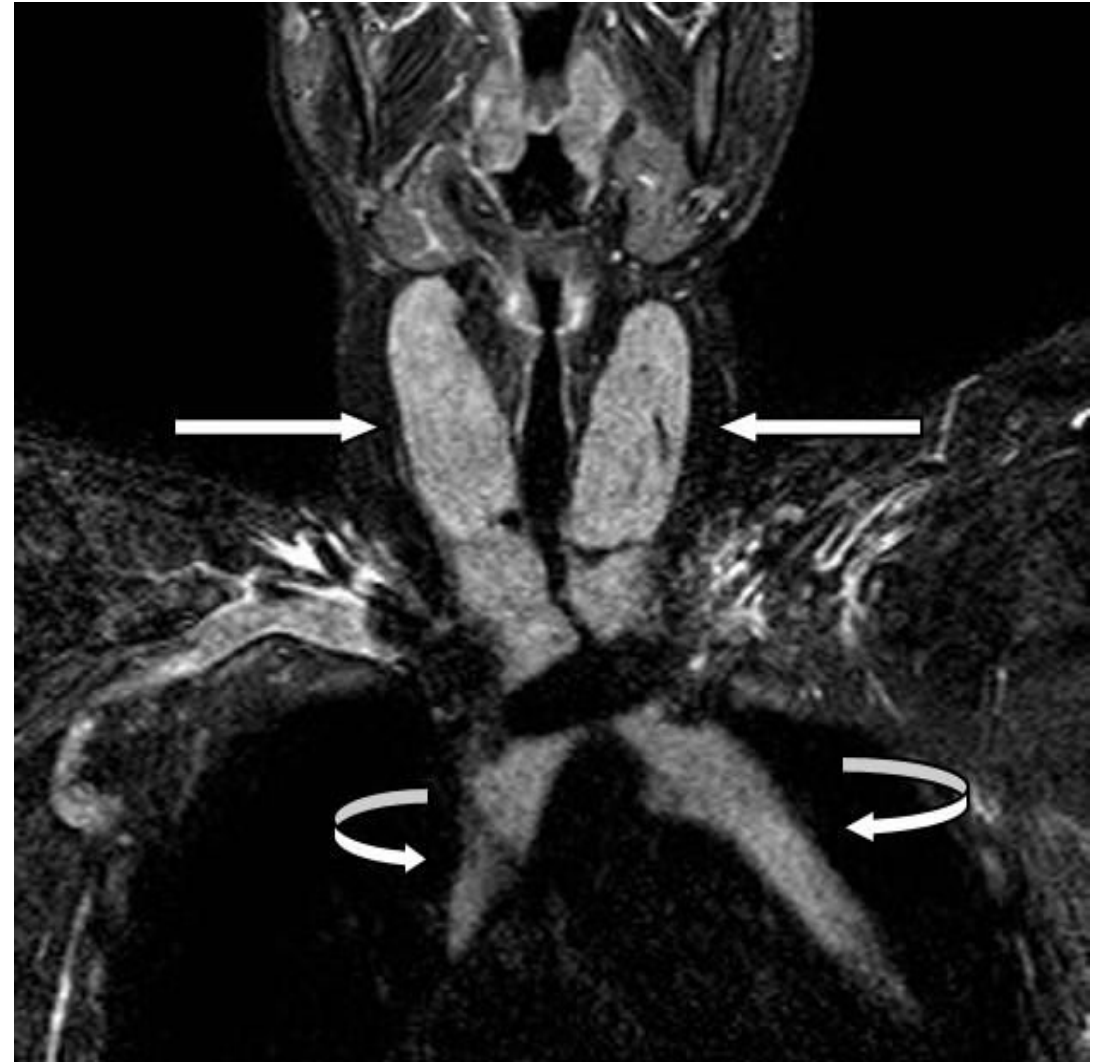

- сцинтиграфия
- Головной мозг
- применялось контрастное вещество  
(туморотропный препарат)
- Опухоль- ?

