Кожа

ТОНКАЯ КОЖА



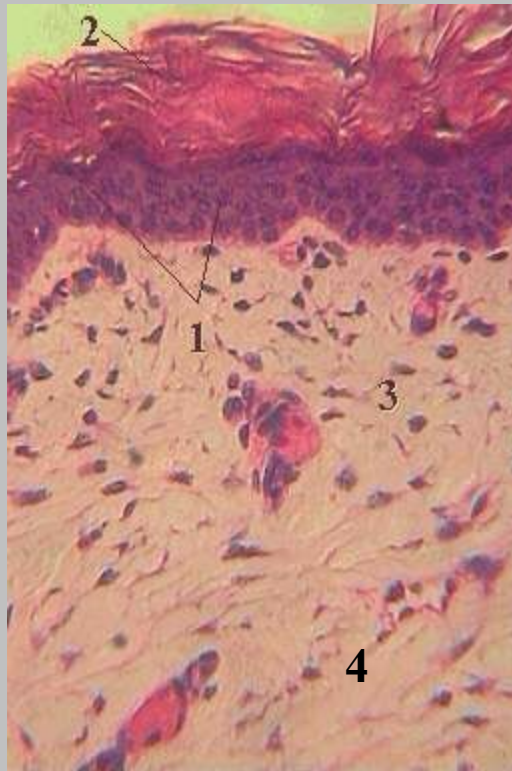

- 1 - РОСТКОВЫЙ СЛОЙ ЭПИДЕРМИСА
- 2 - РОГОВОЙ СЛОЙ
- 3 - СОСОЧКОВЫЙ СЛОЙ ДЕРМЫ
- 4 - СЕТЧАТЫЙ СЛОЙ ДЕРМЫ

ЖЕЛЕЗЫ КОЖИ



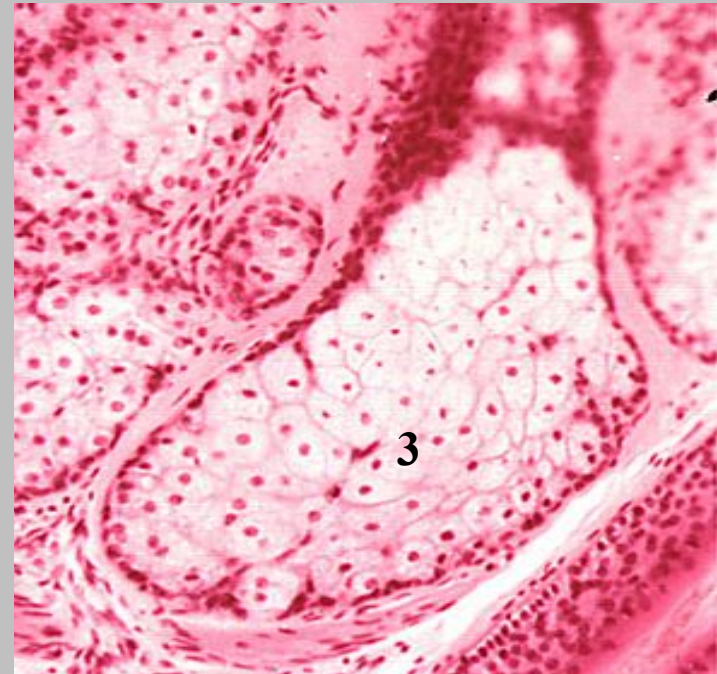

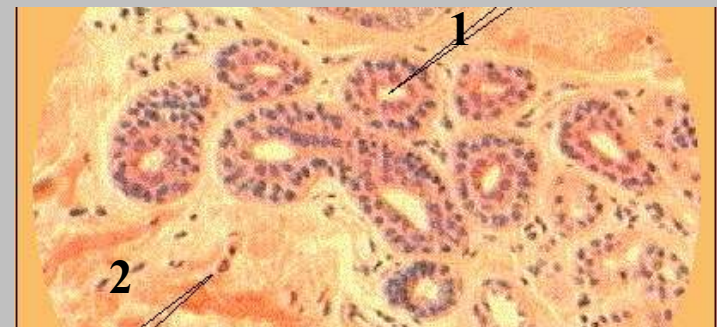

- 1 - КОНЦЕВЫЕ ОТДЕЛЫ ПОТОВЫХ ЖЕЛЕЗ
- 2 - ДЕРМА КОЖИ
- 3 - САЛЬНАЯ ЖЕЛЕЗА

Кожа волосистой части головы

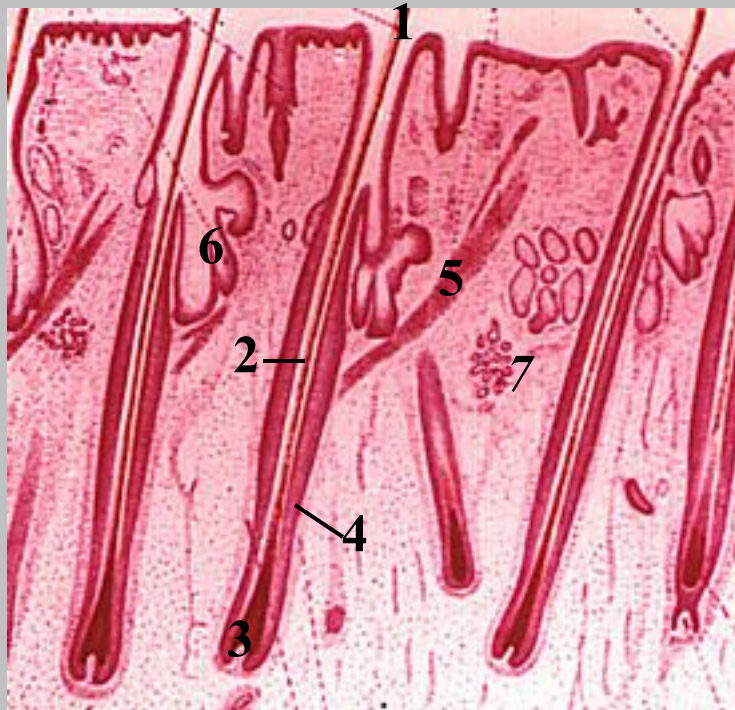

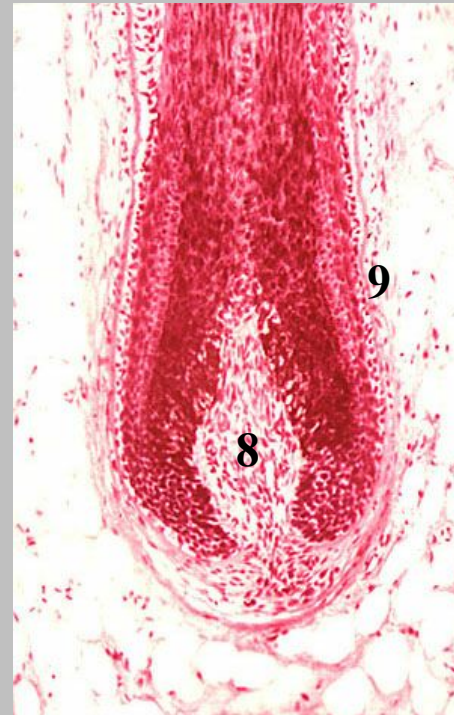

- 1 - СТЕРЖЕНЬ ВОЛОСА
- 2 - КОРЕНЬ ВОЛОСА
- 3 - ВОЛОСЯНАЯ ЛУКОВИЦА
- 4 - ВНУТРЕННЕЕ И НАРУЖНОЕ ЭПИТЕЛИАЛЬНЫЕ ВЛАГАЛИЩА
- 5 - МЫШЦА, ПОДНИМАЮЩАЯ ВОЛОС
- 6 - САЛЬНАЯ ЖЕЛЕЗА
- 7 - ПОТОВАЯ ЖЕЛЕЗА
- 8 - СОЕДИНИТЕЛЬНОТКАННЫЙ СОСОЧЕК
- 9 - СОЕДИНИТЕЛЬНОТКАННОЕ ВЛАГАЛИЩЕ



[МЕНЮ](#)

Кожа пальца



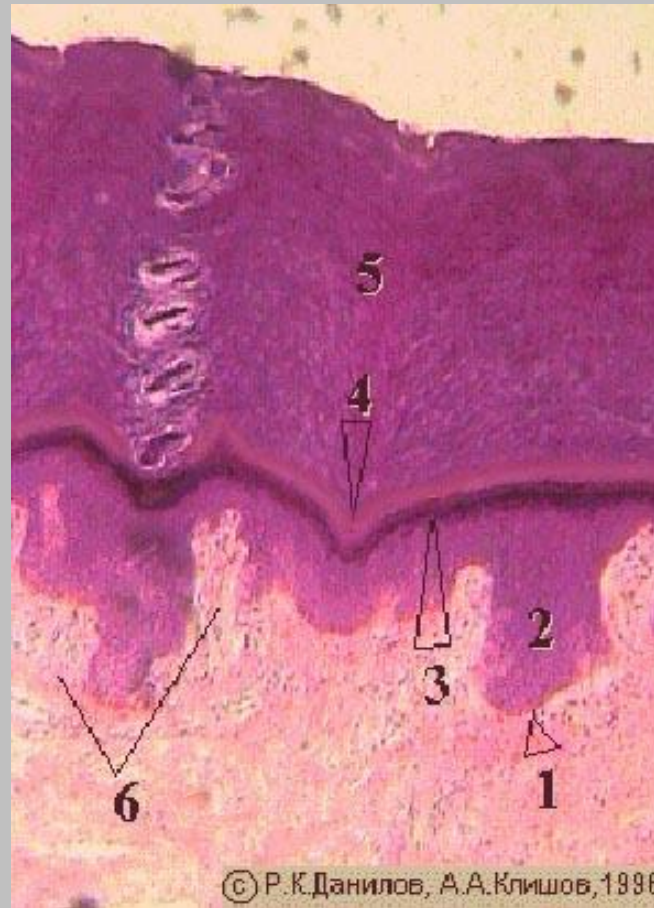

- 1 - БАЗАЛЬНЫЙ СЛОЙ
- 2 - ШИПОВАТЫЙ СЛОЙ
- 3 - ЗЕРНИСТЫЙ СЛОЙ
- 4 - БЛЕСТЯЩИЙ СЛОЙ
- 5 - РОГОВОЙ СЛОЙ
- 6 - СОСОЧКОВЫЙ СЛОЙ КОЖИ

© Р.К.Данилов, А.А.Клишов, 1996

Трахея



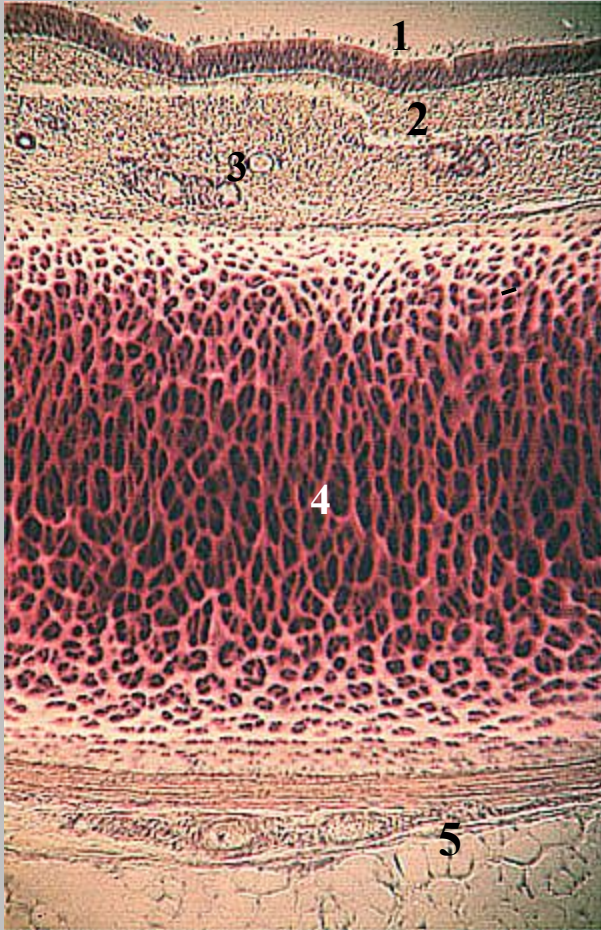

- 1 - МНОГОРЯДНЫЙ РЕСНИТЧАТЫЙ ЭПИТЕЛИЙ
- 2 - СОБСТВЕННАЯ ПЛАСТИНКА СЛИЗИСТОЙ
- 3 - СЕКРЕТОРНЫЕ ОТДЕЛЫ И ВЫВОДНЫЕ
ПРОТОКИ ЖЕЛЕЗ ПОДСЛИЗИСТОЙ ОСНОВЫ
- 4 - ФИБРОЗНО-ХРЯЩЕВАЯ ОБОЛОЧКА
- 5 - АДВЕНТИЦИАЛЬНАЯ ОБОЛОЧКА



[МЕНЮ](#)

Бронх среднего калибра

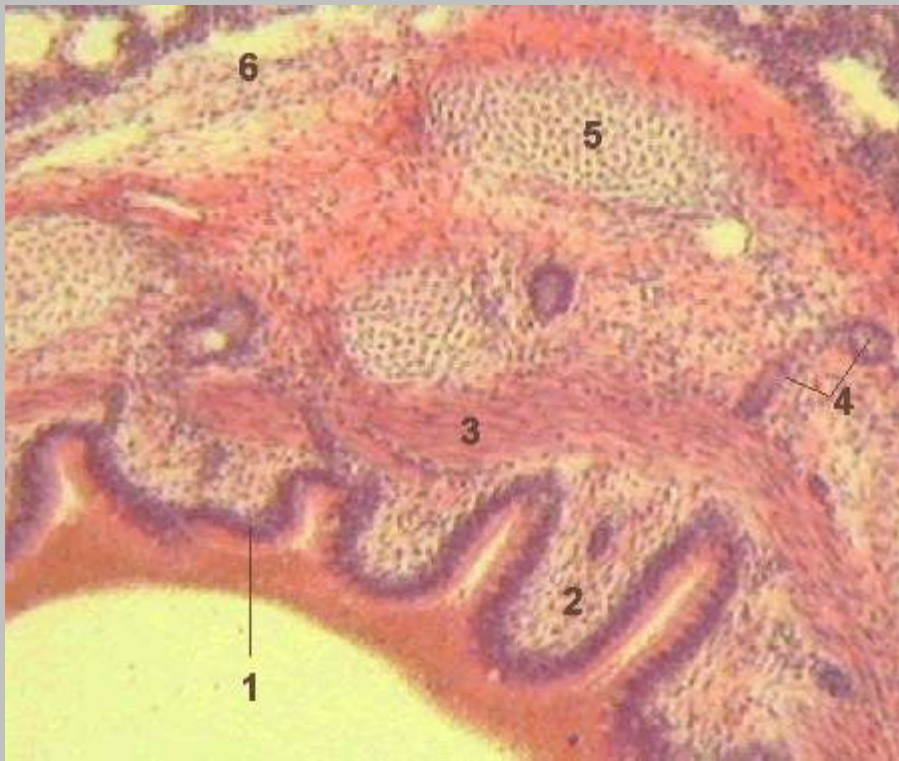

- 1 - МНОГОРЯДНЫЙ РЕСНИТЧАТЫЙ ЭПИТЕЛИЙ
- 2 - СОБСТВЕННАЯ ПЛАСТИНКА СЛИЗИСТОЙ
- 3 - МЫШЕЧНАЯ ПЛАСТИНКА СЛИЗИСТОЙ
- 4 - ПОДСЛИЗИСТАЯ ОСНОВА С ЖЕЛЕЗАМИ
- 5 - ХРЯЩЕВЫЕ ОСТРОВКИ ВОЛОКНИСТО-ХРЯЩЕВОЙ ОБОЛОЧКИ
- 6 - АДВЕНТИЦИАЛЬНАЯ ОБОЛОЧКА

МЕНЮ

Легкое



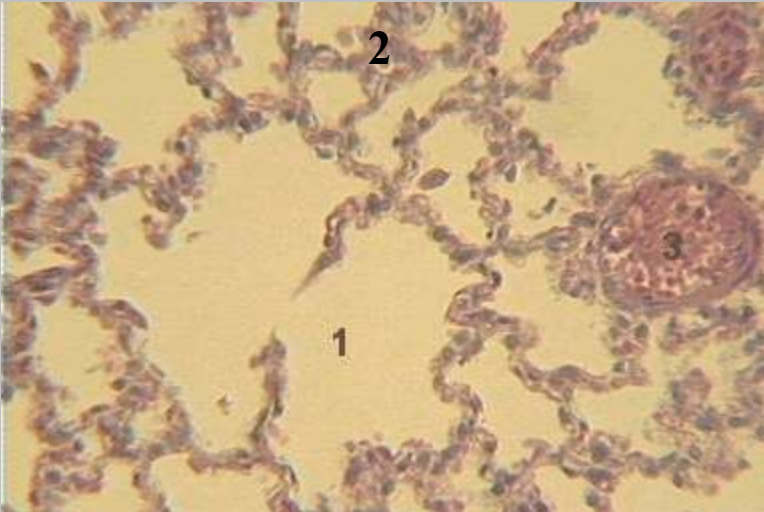

- 1 - АЛЬВЕОЛЫ
- 2 - МЕЖАЛЬВЕОЛЯРНЫЕ ПЕРЕГОРОДКИ
- 3 - КРОВЕНОСНЫЙ СОСУД



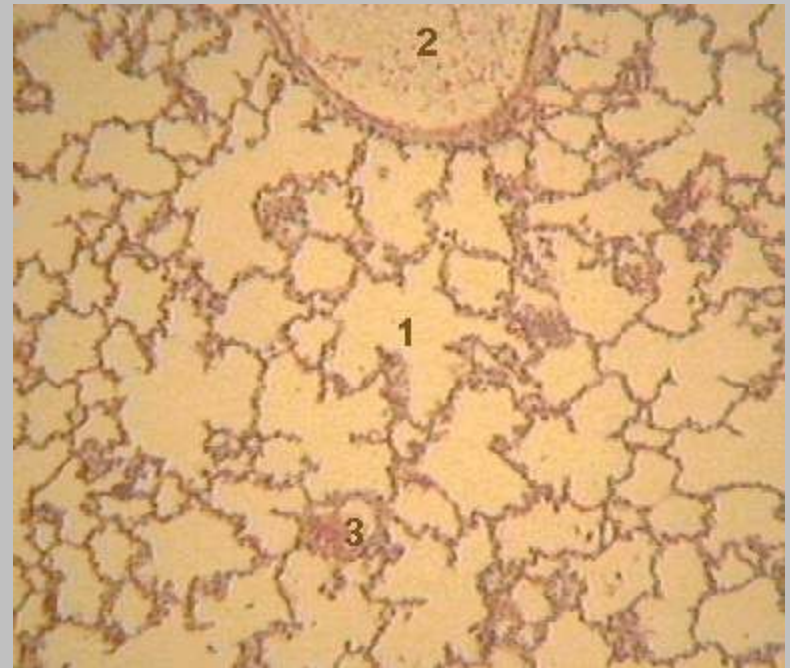

- 1 - АЛЬВЕОЛЫ
- 2 - МАЛЫЙ БРОНХ
- 3 - КРОВЕНОСНЫЙ СОСУД