Гортань

Гортань

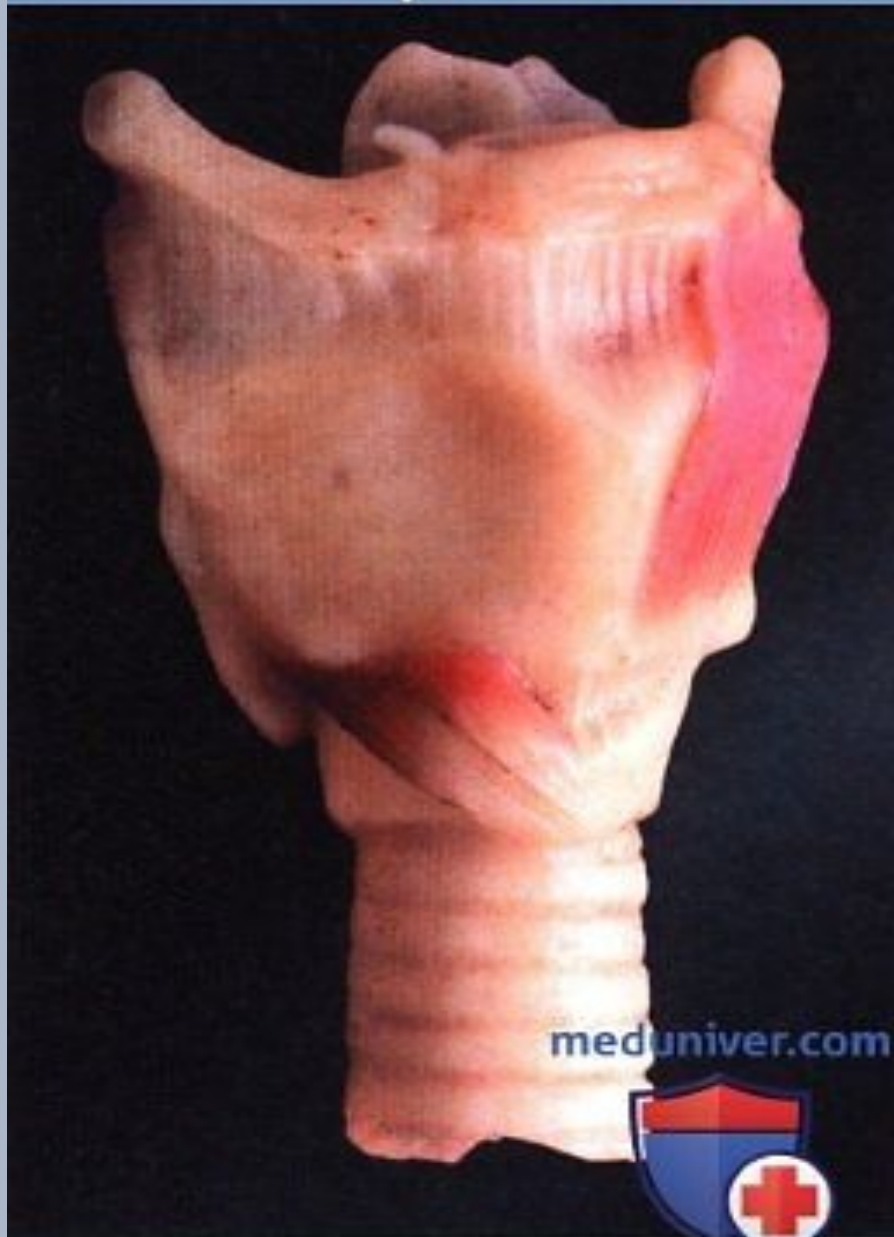

meduniver.com

ВОСКОВАЯ МОДЕЛЬ

Скелетотопия гортани



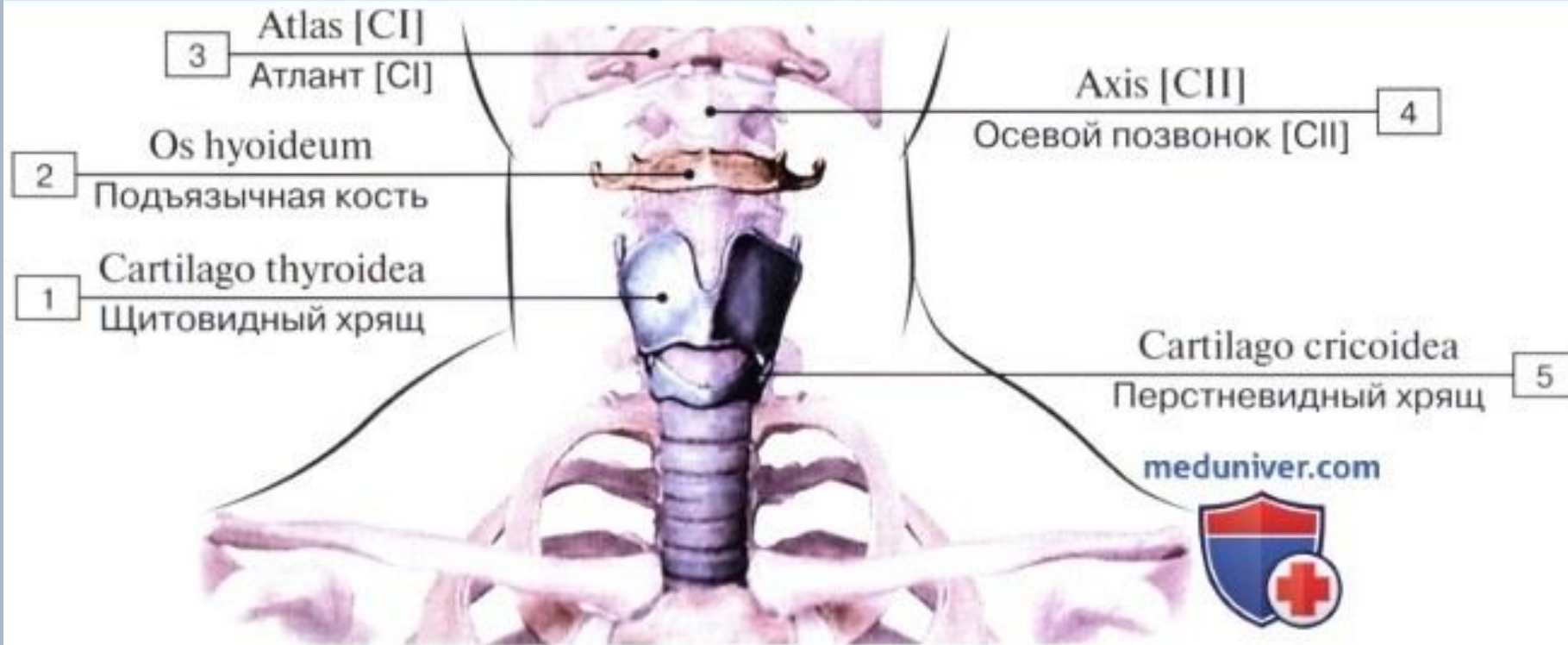

Отделы гортани, фронтальный срез



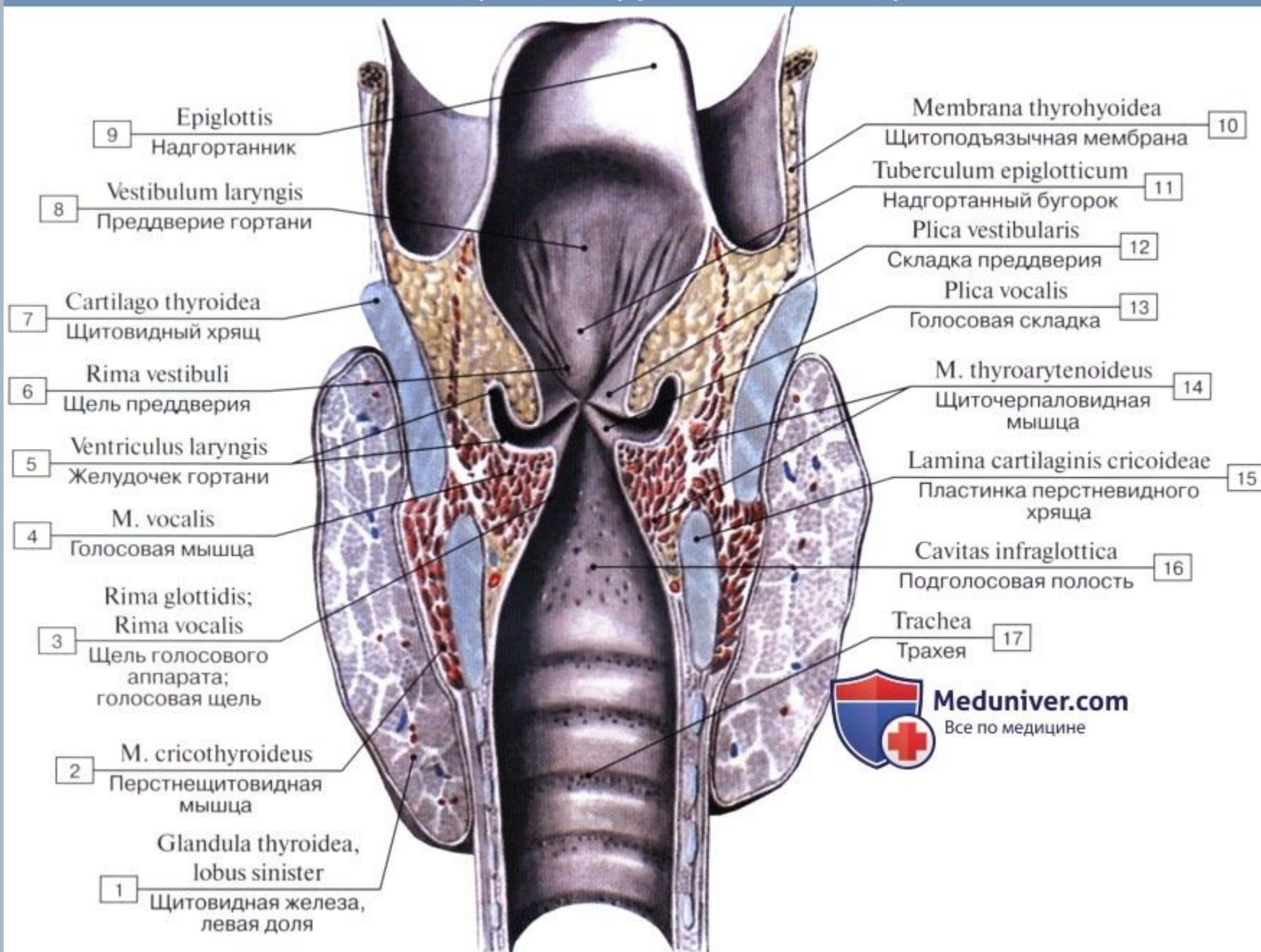

Meduniver.com

Все по медицине

Надгортанник



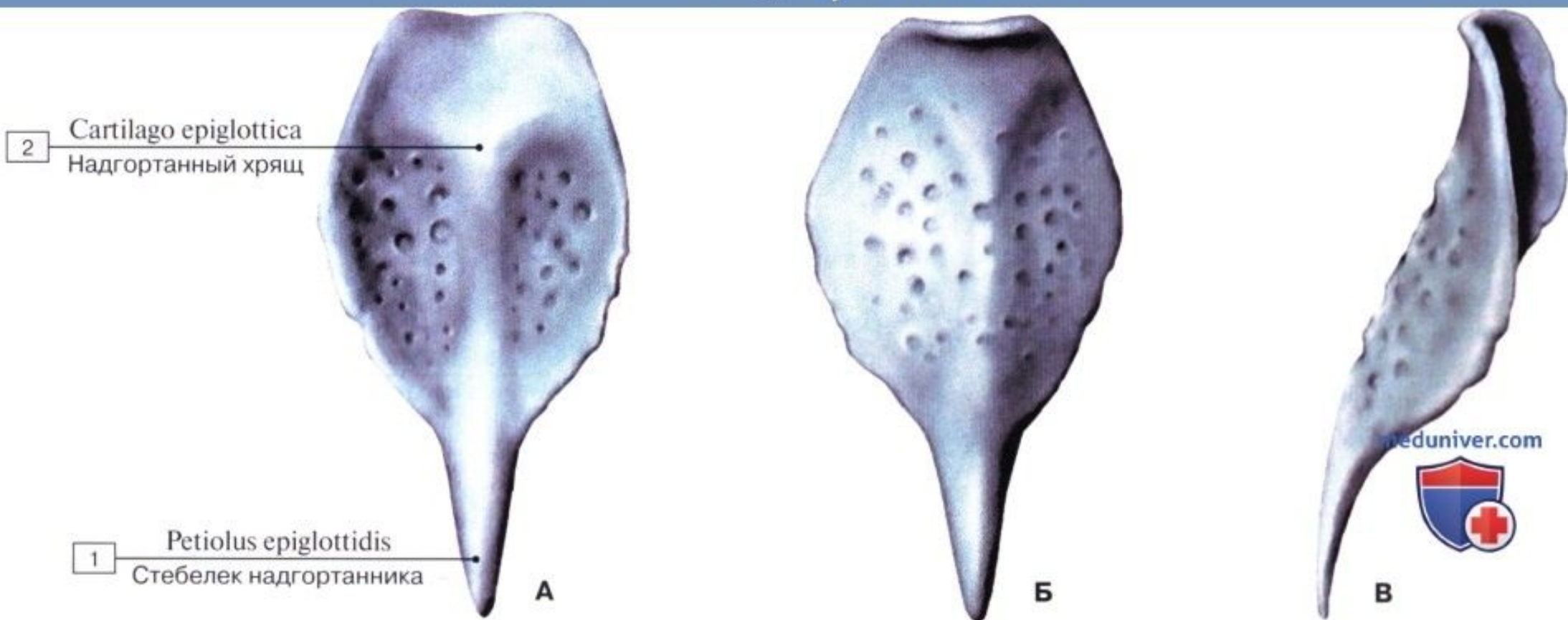

А – вид сзади, Б – спереди, В – сбоку

Щитовидный хрящ



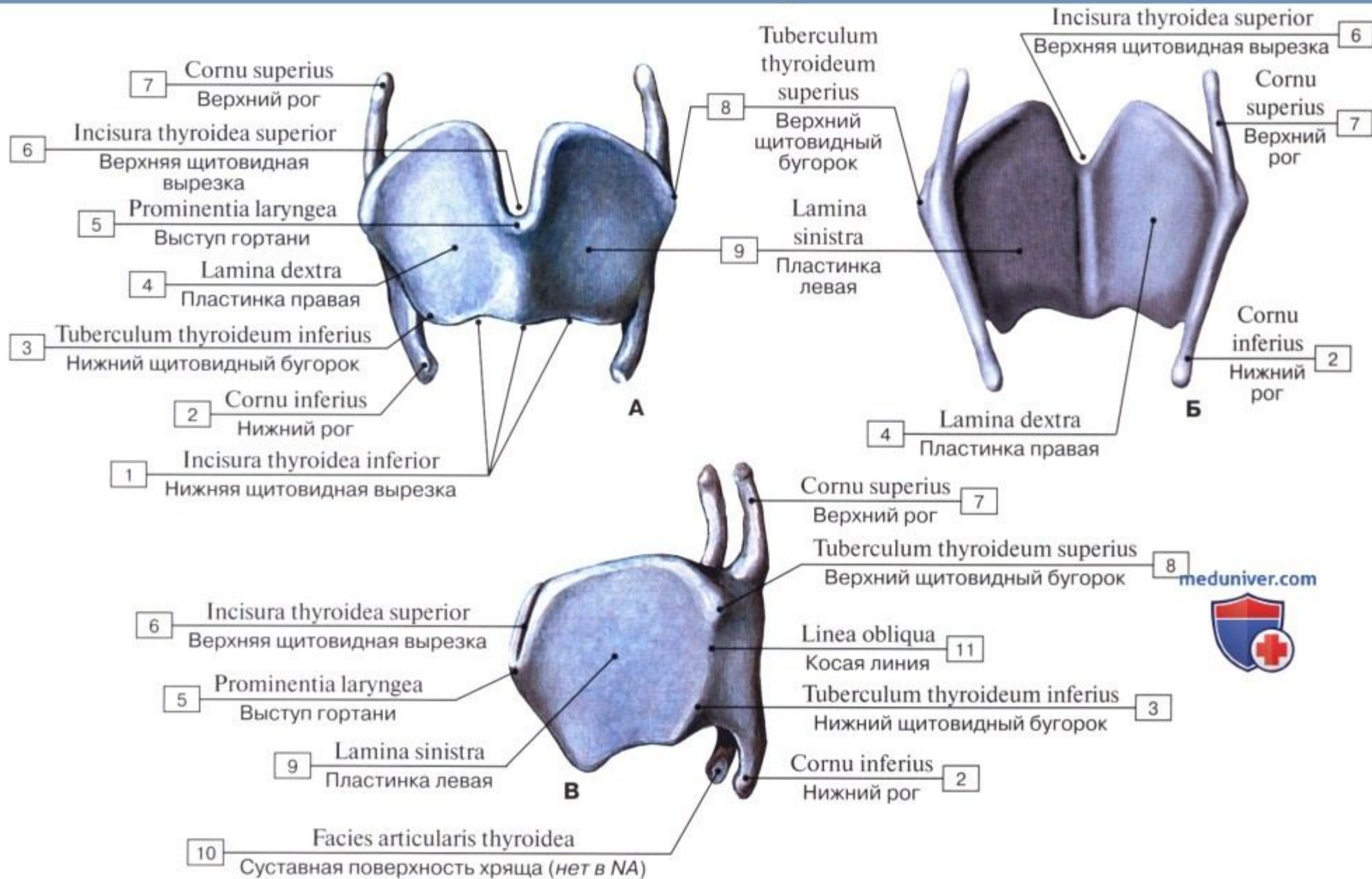

А – вид спереди, Б – вид сзади, В – вид сбоку

Черпаловидный, перстневидный и щитовидный хрящи



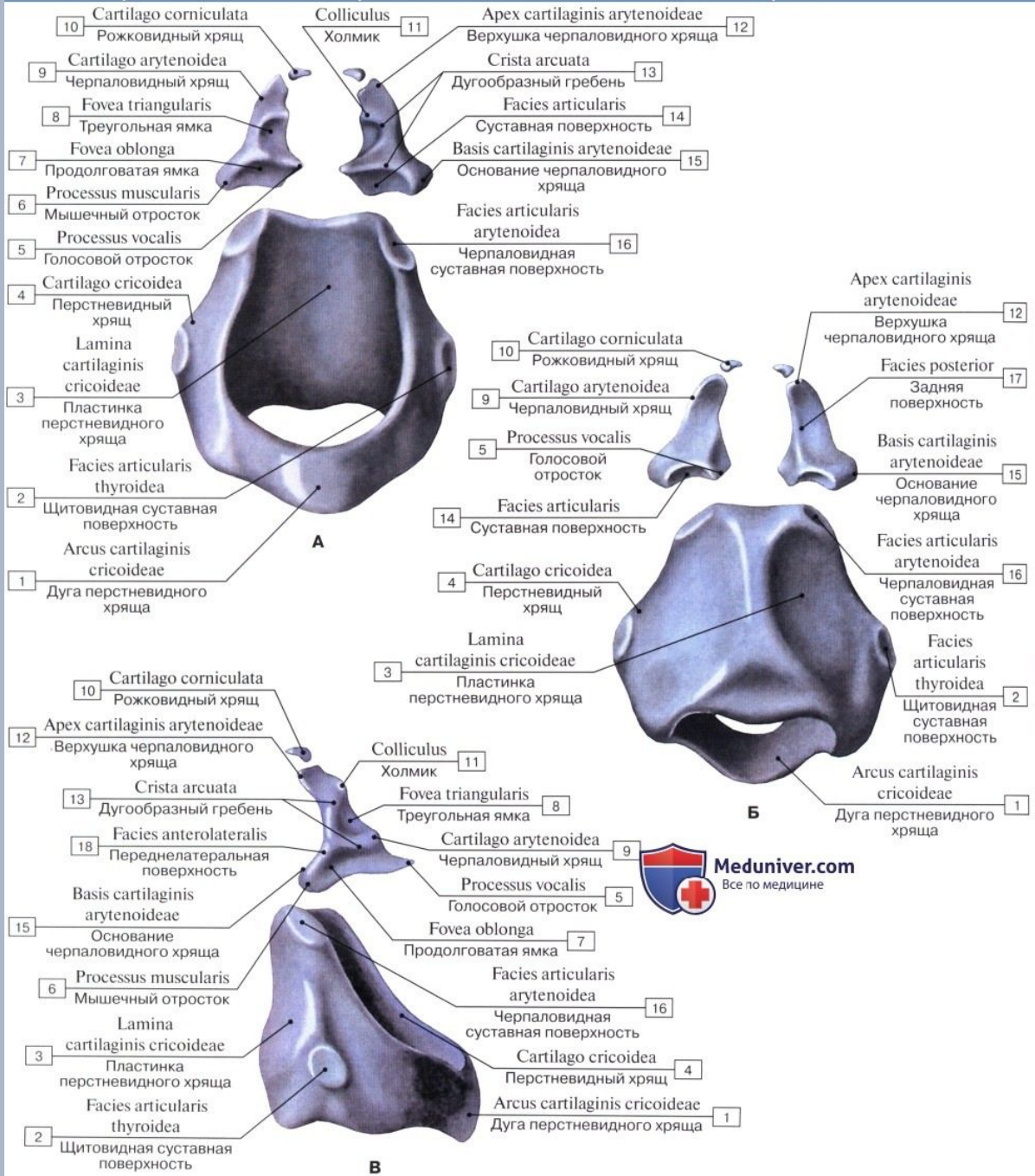

Meduniver.com
Все по медицине

А – вид сзади, Б – вид спереди, В – вид сбоку

Перстневидный и щитовидный хрящи, вид сверху



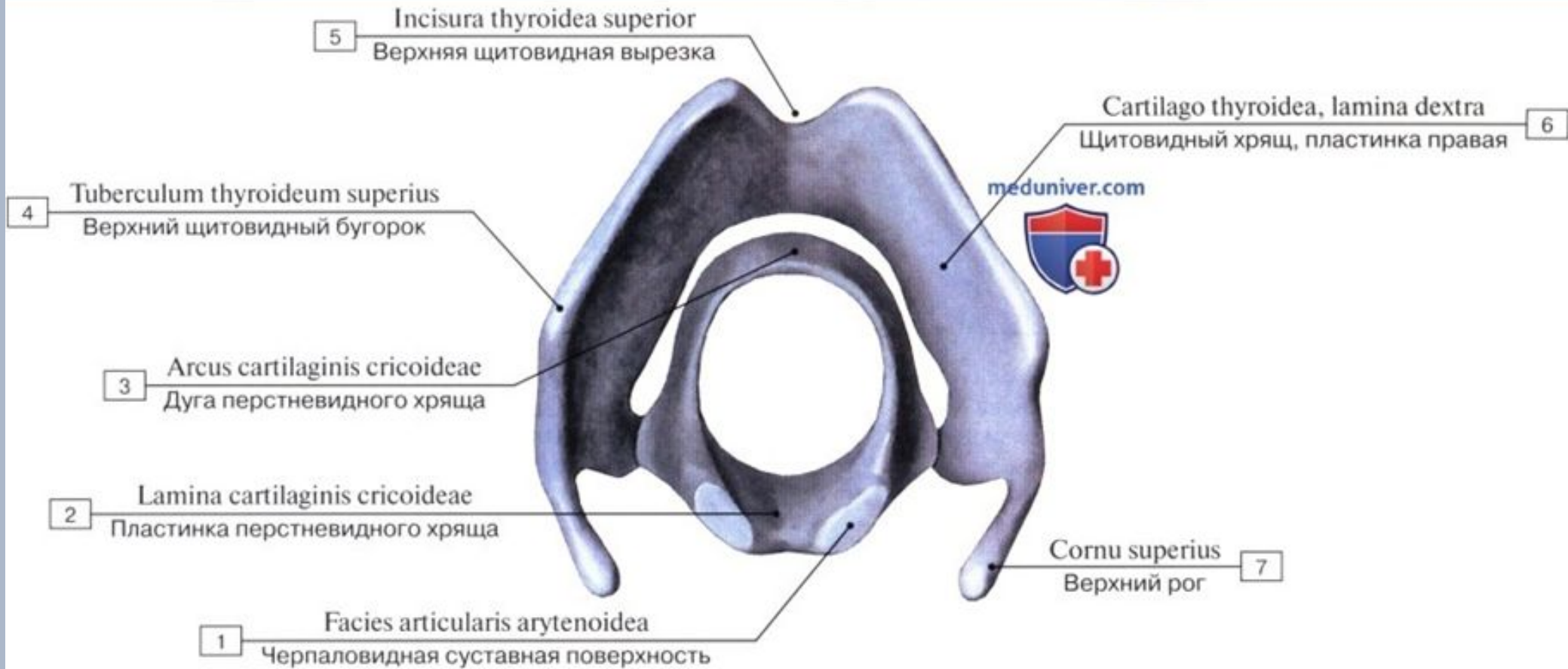

Взаимоотношения черпаловидного, перстневидного и щитовидного хрящей



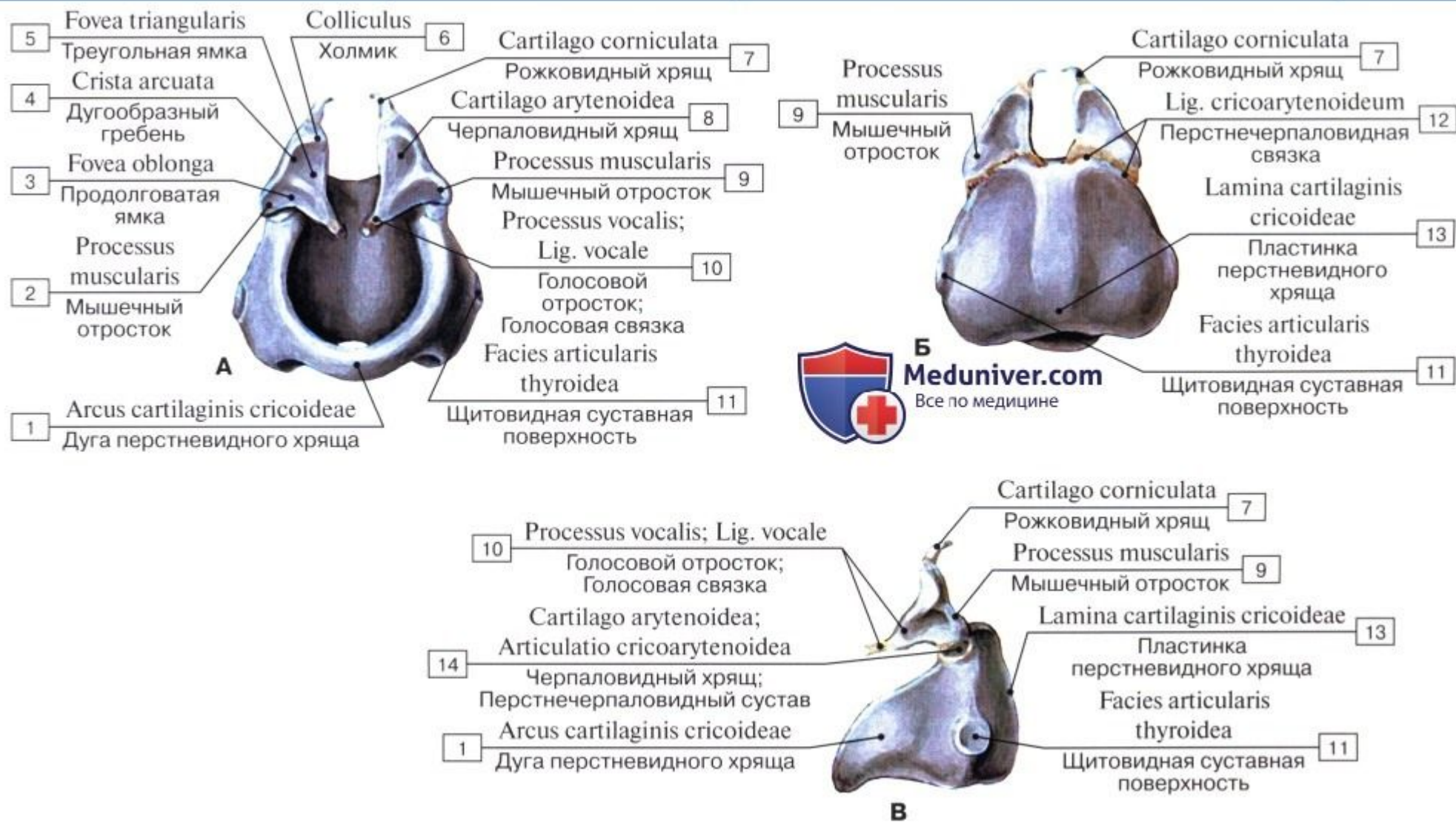

Meduniver.com
Все по медицине

А – вид сзади, Б – вид спереди, В – вид сбоку