Спина́й кровеносный сосуд

"Сердца"

Поперечные кровеносные сосу

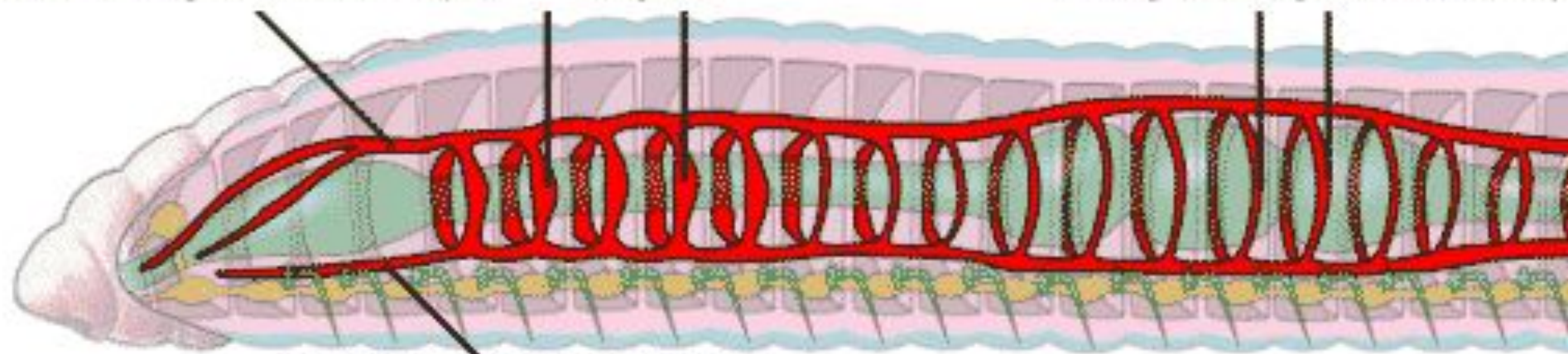

Брюшной кровеносный сосуд

Надглоточный
нервный
узел

Подглоточный нервный узел

Брюшная нервная цепочка



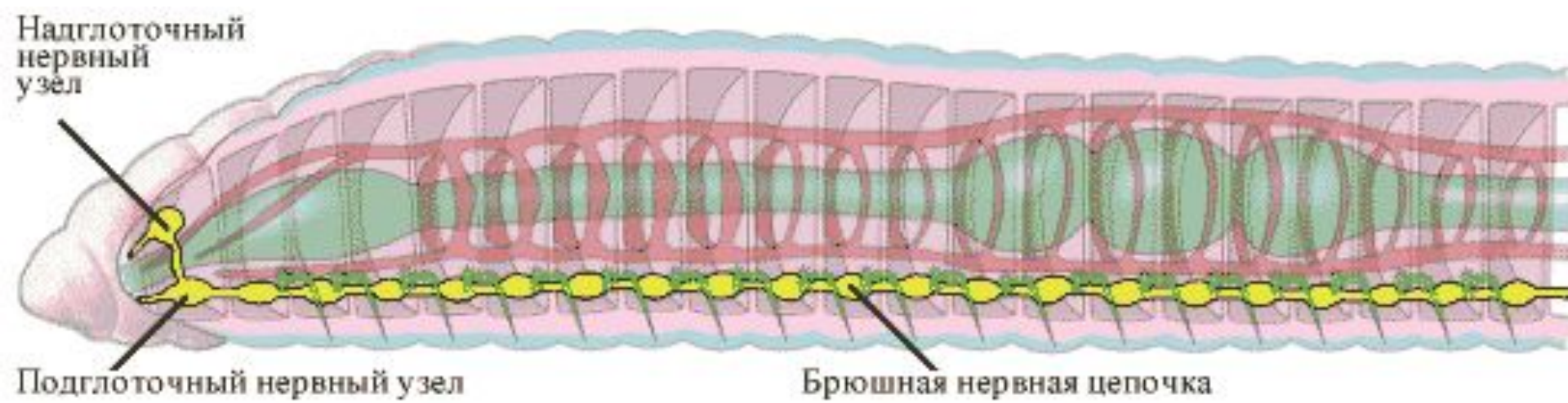

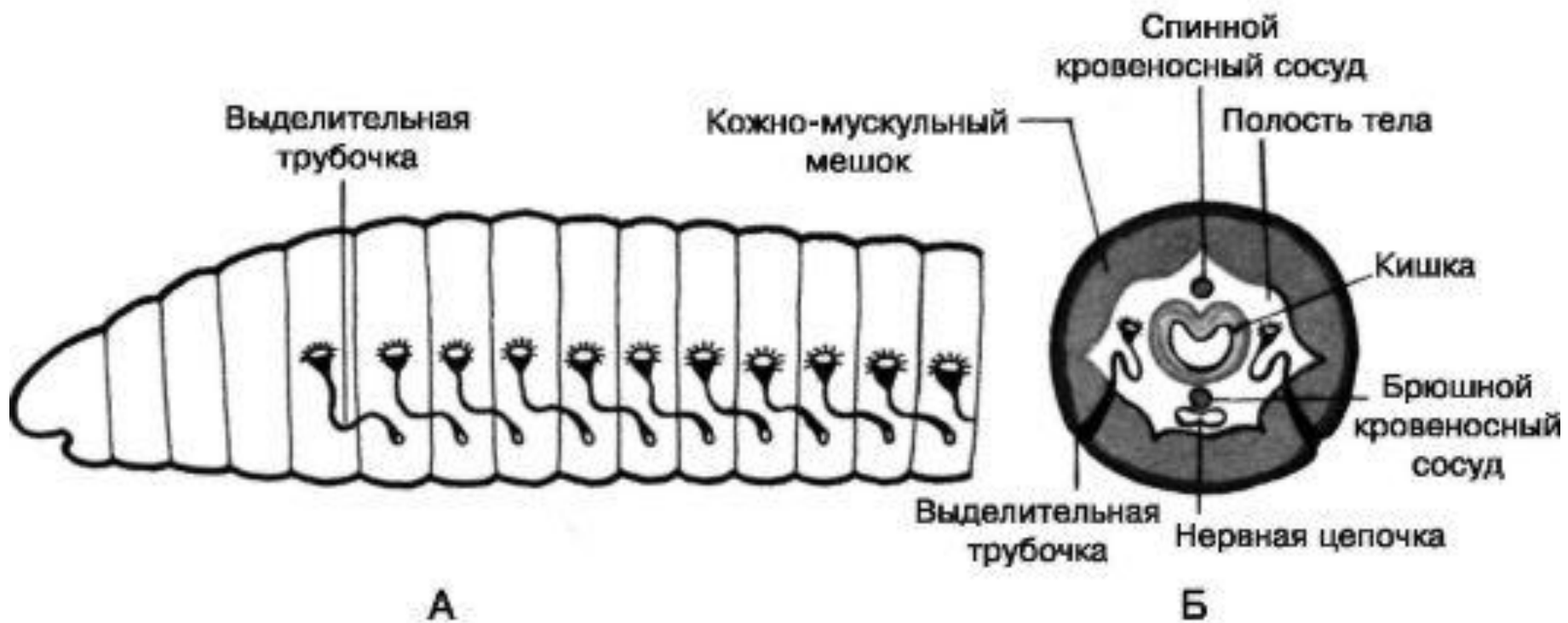

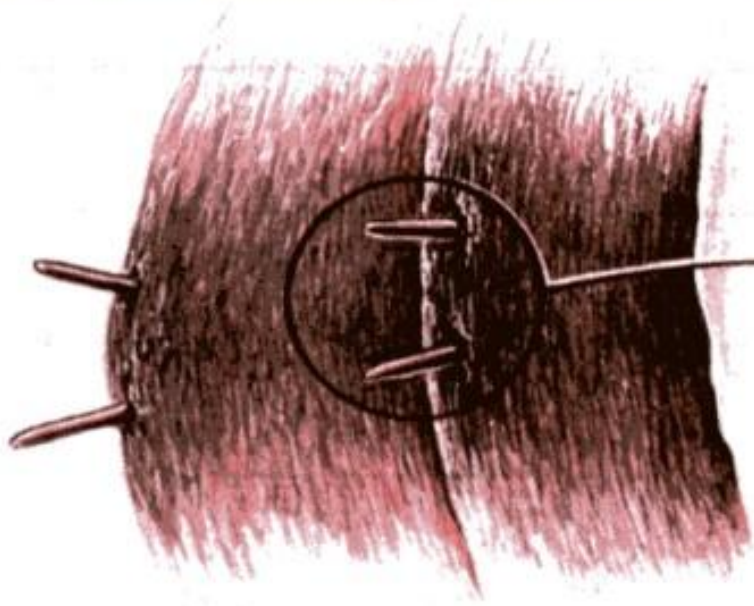

1



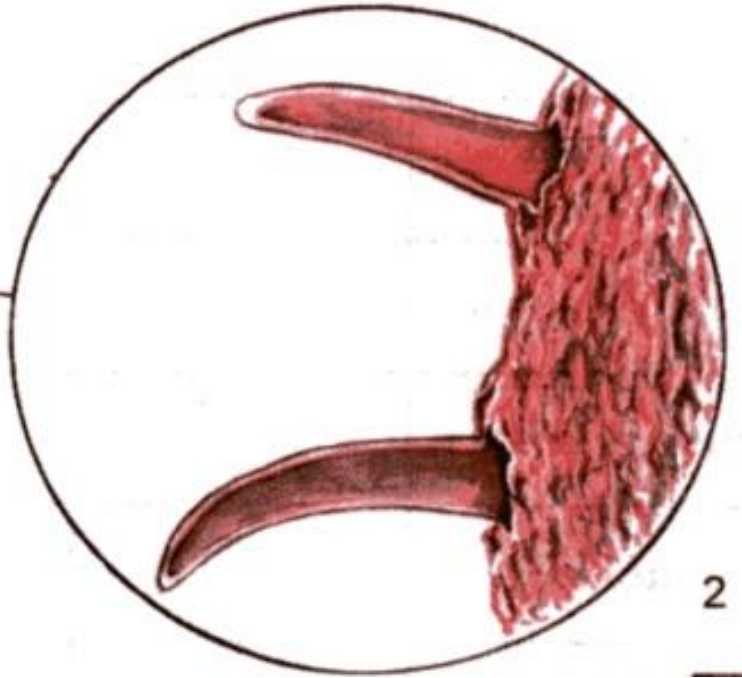

2

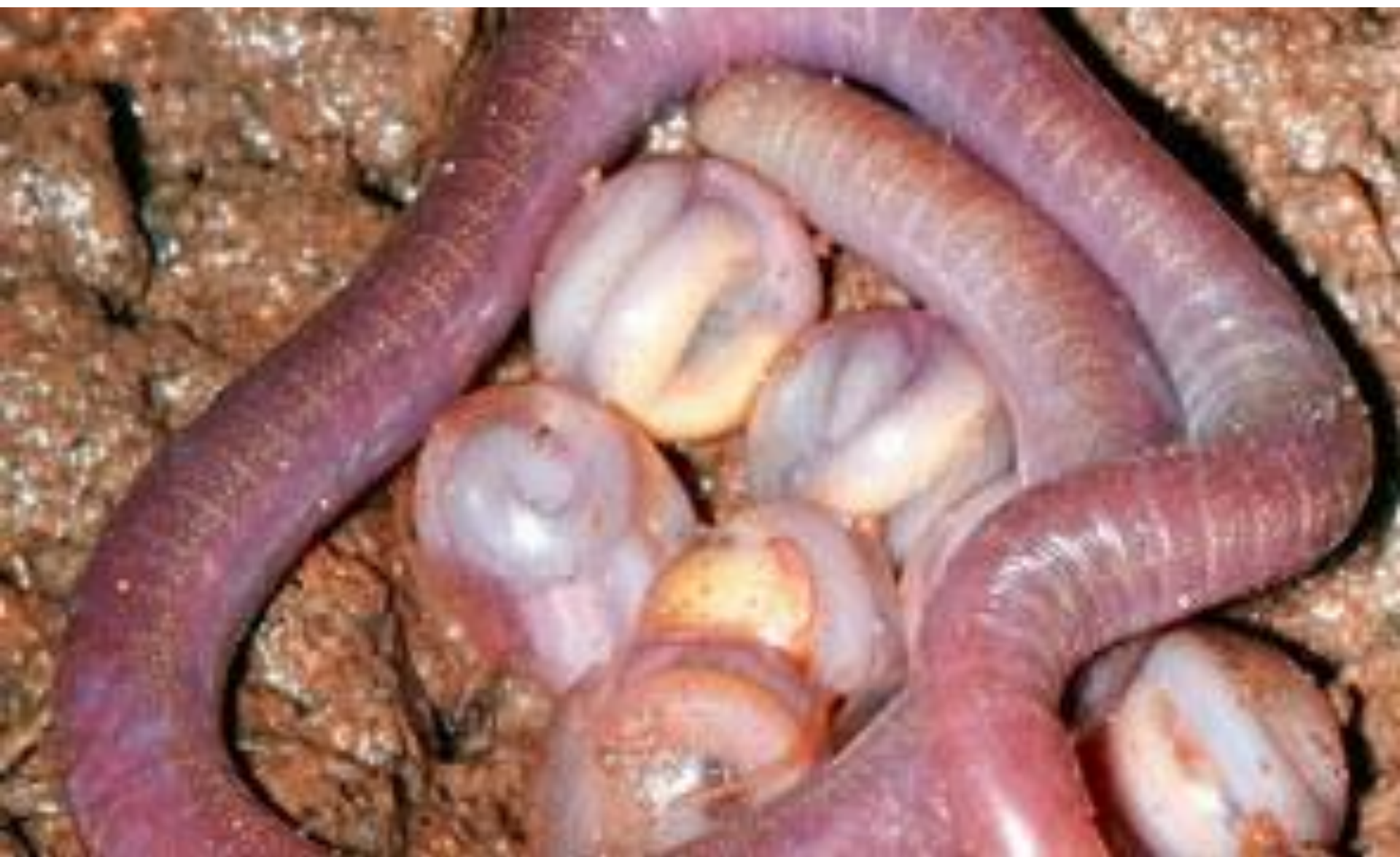

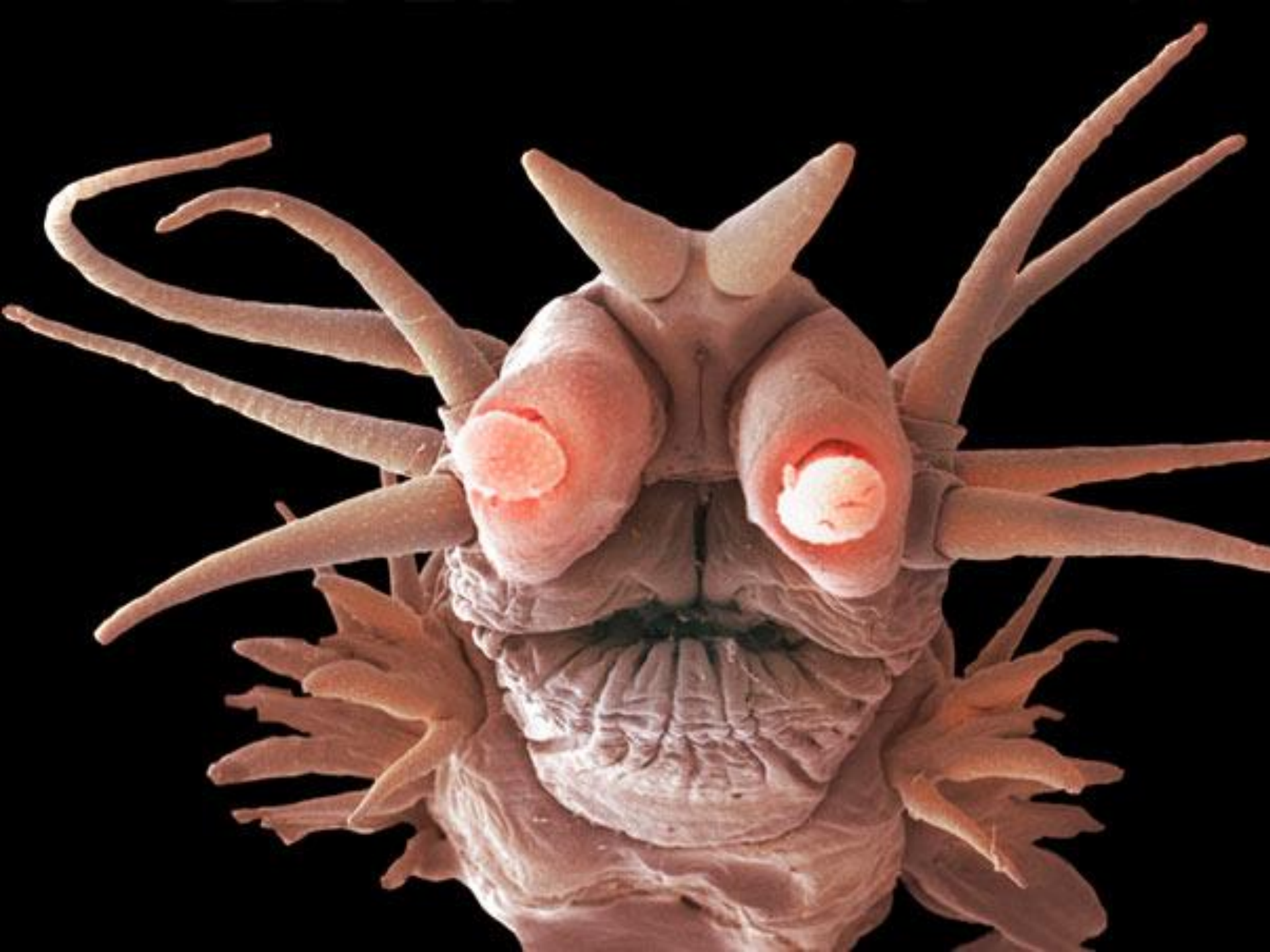

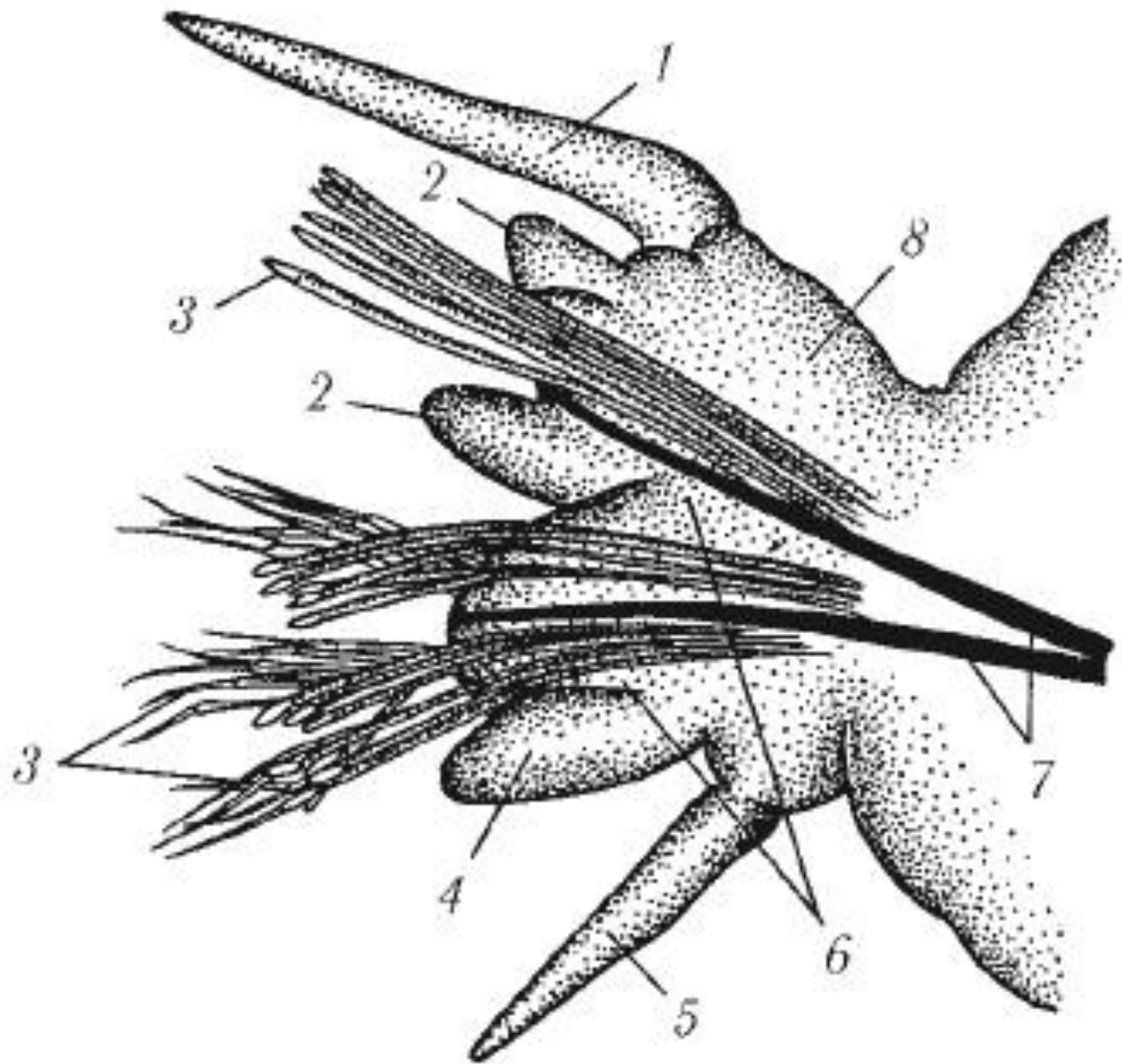

givotniymir.ru

















СТРОЕНИЕ ПИЩЕВАРИТЕЛЬНОГО ТРАКТА

