

**Тісжегісі және пародонт аурулар
алдын -алу мақсатымен
диспансерлік топтар құру
тақырыбына арналған
ситуациялық есептер**

На прием обратилась мать с ребенком 3 лет. Четыре дня назад заметила новообразование на небе. При осмотре выявлено округлое новообразование, растущее на тонкой ножке, размером 0,5´0,5 см, расположенное по средней линии мягкого неба. Поверхность новообразования гладкая, покрыта блестящей неизменной слизистой оболочкой. Определите диспансерную группу ребенка



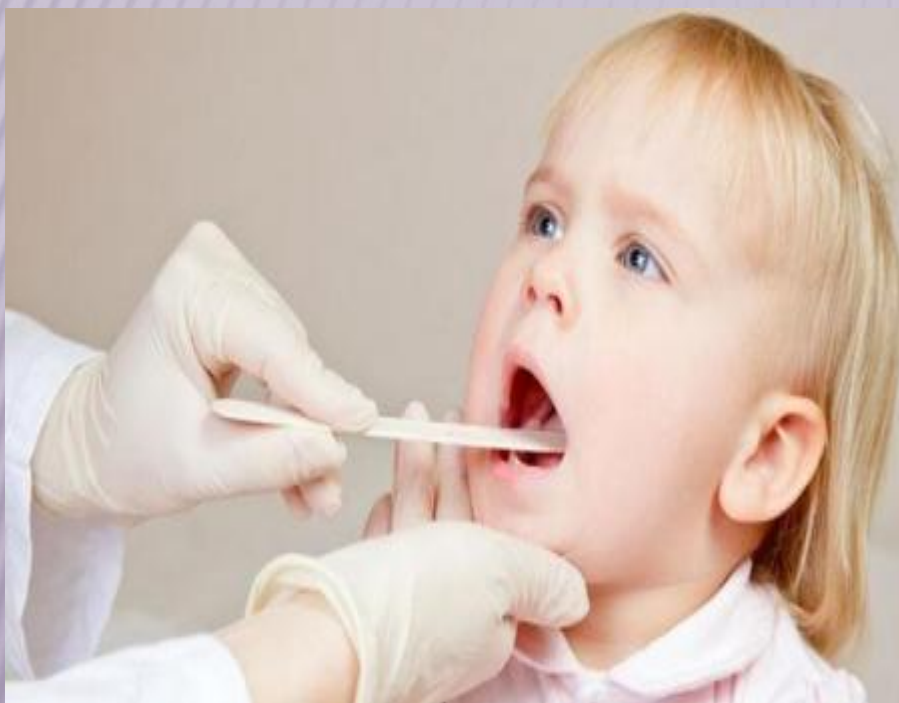

На прием обратился ребенок 7 лет с жалобами на кратковременные боли от температурных раздражителей в 36, 46. При осмотре: на вестибулярных поверхностях данных зубов выявлены кариозные полости средней глубины, в 55, 54, 75 пломбы, 65, 84 – отсутствуют. ИГ = 2,4 балла. Определите диспансерную группу

