

Mostak Ear Mohammed



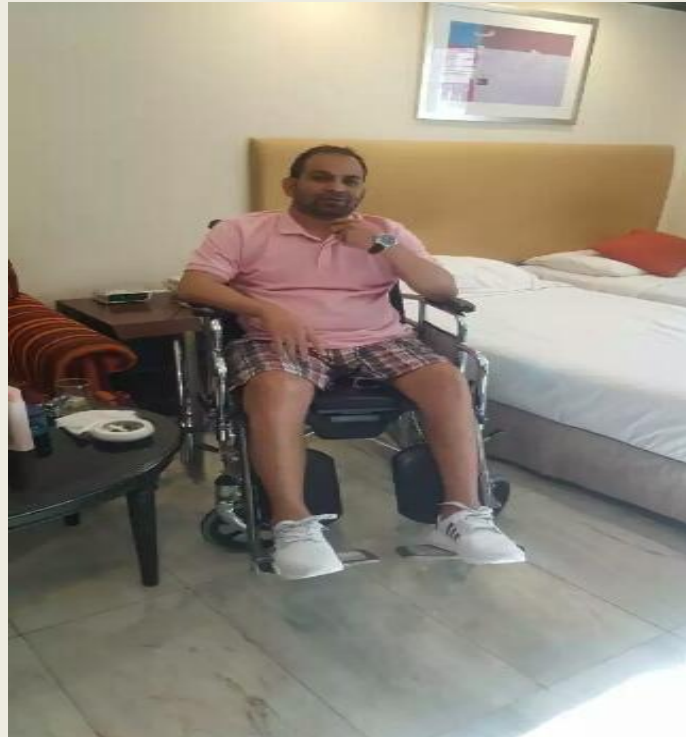

мужчина, 41лет, Бангладеш

8-ого ноября 2017-года пациент записался в центр реабилитации--ассоциацию главного военного госпиталя народной вооружённой полиции Китая, чтобы принять биологическое лечение.

Он приехал из Бангладеша, у него большая семья. У него всего 9 братьев и сестёр, вокруг его любовь из мирной семьи. Ему нравится машина, он занимается торговлей машины. Раньше он часто поезжал за границу на командировке. Он любит спорт и путешествовать, и прибыл в около 20 странах и областях, . Он мечтает водить свою любимую путешествовать вокруг мира.



В час ночью 20-ого декабря 2016года, после участия в браке друга, Mostak водил машину домой, неожиданно у него была авария, в то время он потерял сознание, и виновник происшествия уехал. Прекрасная жизнь у него сильно изменилась. У него была полная травма позвоночника T12 и L1.



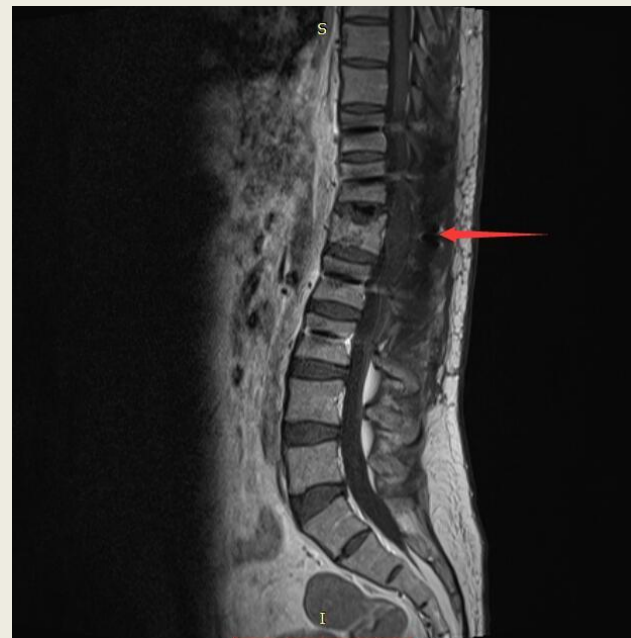

Через 48 часов после травмы он выжил в палате ICU. Когда он проснулся, он отметил: авария оставила его тело, но в нижних конечностях у него нет чувствительности. 75-летняя мама с ним, она плачет и молится. Врач его родственникам сказал, **что** он в будущем должен жить с поддержкой инвалидной коляской, он не может вновь встать и ходить **на своих ногах**. После того, как он об этом узнал, у него были полный страх и отчаяние в будущем.

Эта авария-большой удар для пациента Mostak. Водитель убежал, как справиться с большой суммой стоимости и на лечение? Каждый день мама его плачет и молится для него. Его братья, сестры и другие родственники и друзья ищут врачей и больницы, где лечат травму спинного мозга. Много информации в интернете, цена и метод лечения различаются. Много врачей ему сказали: лечение стволовыми клетками - это трата денег ", Но Mostak по-прежнему не бросит надежды. По сравнению со случаем лечения, с методом лечения, со специалистом в медицинских учреждениях в каждой стране, несмотря на возражения от семьи, Mostak со сопровождающими и взяв деньги поехали в Китай и обращались к доктору Чен с большим **богатым** клиническим опытом.



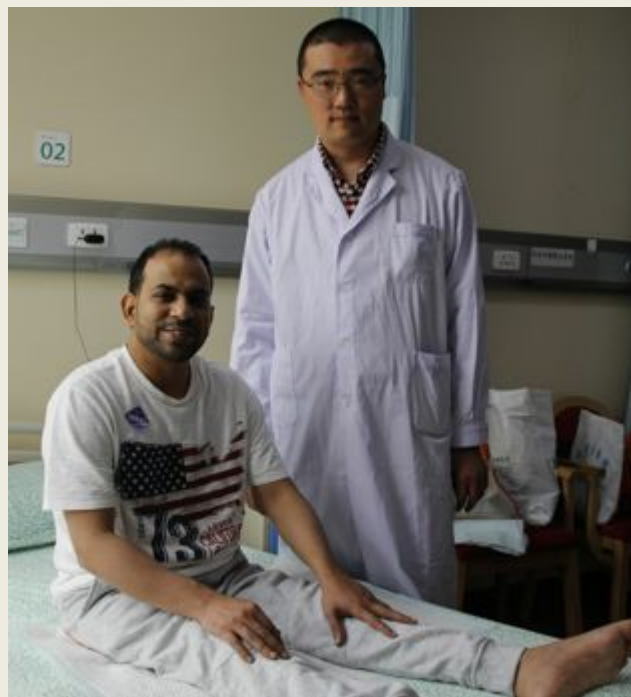

Основной анамнез пациента

•В декабре 2016 года в результате аварии у пациента MOSTAK была полная травма т12 и L1. После аварии он был в коме, в течение 24 часов пациент принял чрезвычайную операцию, через 48 часов после опасного периода, когда он проснулся, у него в нижних конечностях полностью нет чувствительности, он не может чувствовать и контролировать естественные отправления. У пациента есть периодические инфекции мочевых путей, и уже принял периодическую катетеризацию, и после операции, состояние у него улучшилось. Появилась атрофия мышц в нижних конечностях, нет испощения других органов или других заболеваний. Есть онемение и чувствительность тяжести в нижних конечностях, это влияет на сон. У пациента есть пролежень вблизи ануса, нужен ежедневный уход. Когда состояние было стабильным, он принял обычные реабилитации. В августе этого года в Индии принял месячную реабилитацию, эффективность не очевидно. Каждый день принял массаж одного часа дома, эффект тоже ограниченный.

•Состояние пациента до лечения: онемение и чувствительность тяжести хуже, **плохо** спит, не может чувствовать и контролировать естественные отправления, Узи в нижних конечностях показывает мышечный флеботромбоз, уход за пролежень не правильно, пролежень тяжёлая, мышечная атрофия серьёзная, рефлекс беспорядочный.

программа лечения

дата	проект	содержание	примечание
08.ноября	записаться в больницу	в 19 часов вечером госпитализироваться в госпитале	пациент и один сопровождающий
09.ноября	на приём и проходить обследование до операции	1.В 9 часов доктор Чэн провел обследование для пациента и определял программу лечения: поясничный протокол, КТ-наведение 2 раза 2.до обеда: в 7:00 брать кровь, 9:30 делать анализ мочи; после обеда: 16:00 проходить обследование Экг и рентги, узи в нижних конечностях	Доктор Чэн провёл все подробное обследование для пациента и отметил, что пациенту подходит принять лечение стволовыми клетками и возможное улучшение после лечения.
10.ноября	первая операция	время операции: 15:15 местный наркоз СТ-наведение	1.Родственник подписал соглашение на операцию 2.Готовить оборудование убрать мокроту и дыхания, электрокардио-монитор. 3, Операция успешно проходила,пациенту нужно лежать на животе 4-6 часов после операции, можно меньше пить воды через час после операции.
			Произвести дезинфекцию для палаты до 30 минут

фото во время операций



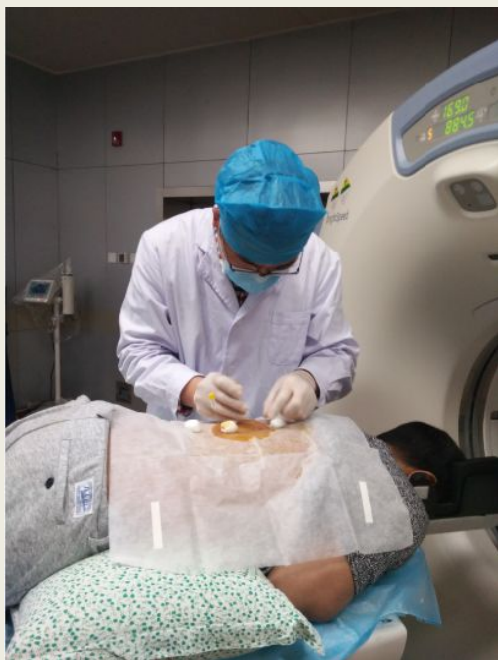

10-го ноября, кт-наведение первого раза



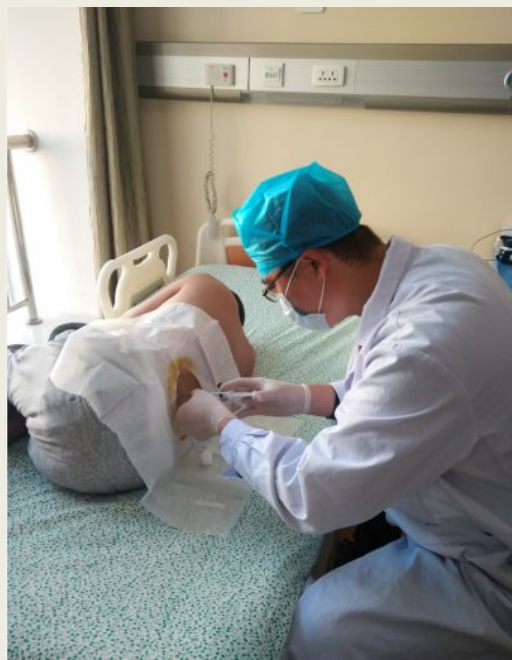

13 ноября, поясничная пункция



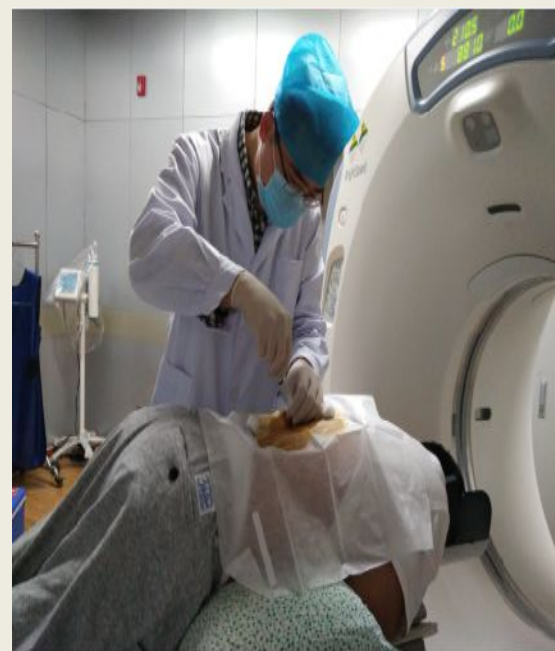

16.ноября, КТ-наведение второго раза

Состояние до и после лечения

состояние до лечения	состояние после лечения
полная травма T12 и L1, нет никакой чувствительности ниже уровня T12	в 6 сантиметре ниже уровня травмы появляется чувствительность Повышалась сила в спине, когда делает реабилитацию, не так легко устать.
появляется “фантомные боли” в нижних конечностях, внутри ноги есть чувство горения, онемения и чувство тяжести.	“фантомные боли” расслабится, качество сна улучшается
не может чувствовать существование ноги	иногда может чувствовать существование ноги, и когда внешне есть удар в ногах, есть признак появления глубокого тактильного ощущения.
тяжёлое нагноение пролежни, площадь гниения раны большая	после лечения стволовыми клетками, зарастание пролежни быстро стало, когда выписался, рана очевидно улучшается.

фото после операции

