Действующие на верхнюю конечность мышцы туловища

Трапециевидная Trapezius



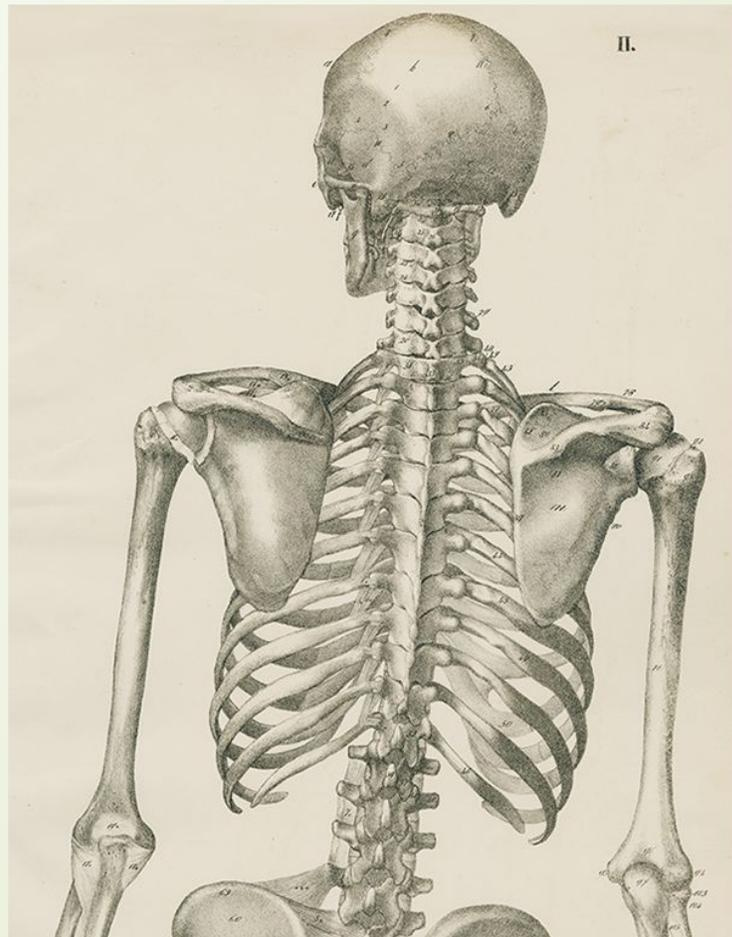

Трапециевидная Trapezius



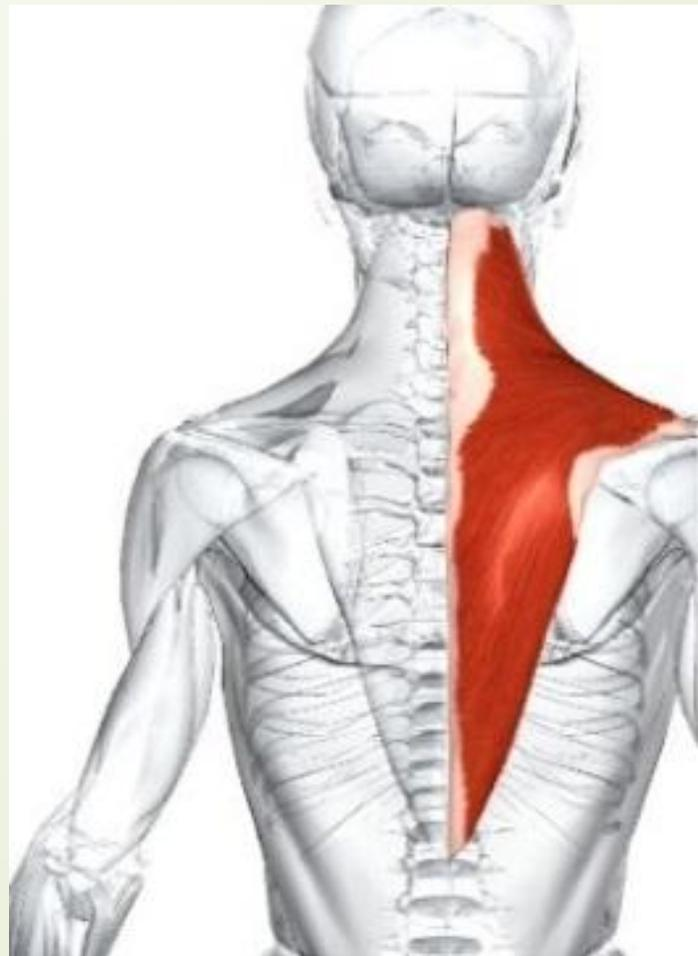

Ромбовидные Rhomboidei



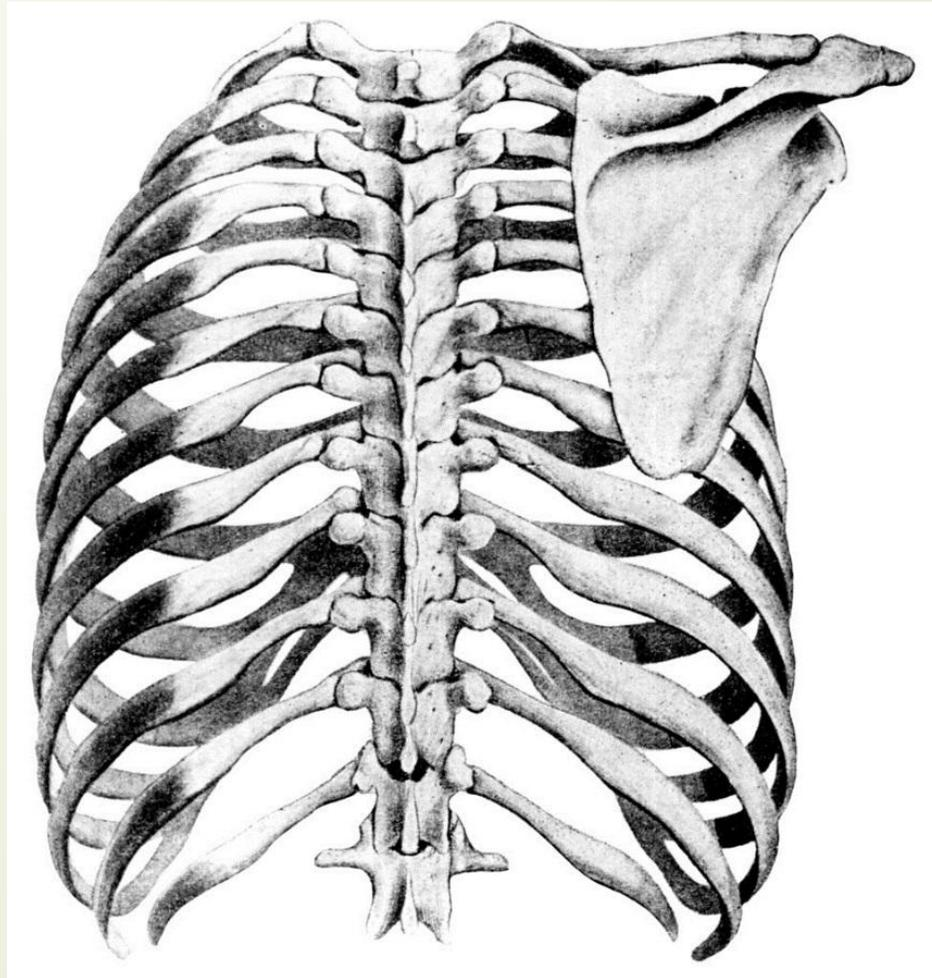

Ромбовидные Rhomboidei



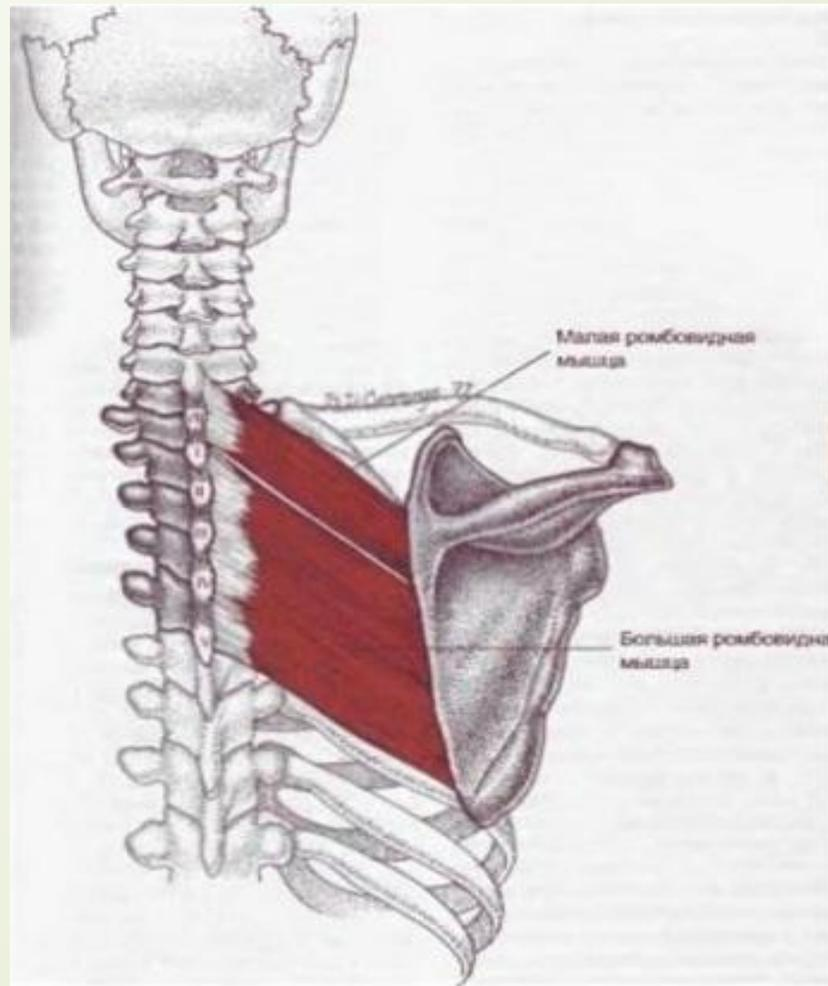

Подниматель лопатки *Levator scapulae*



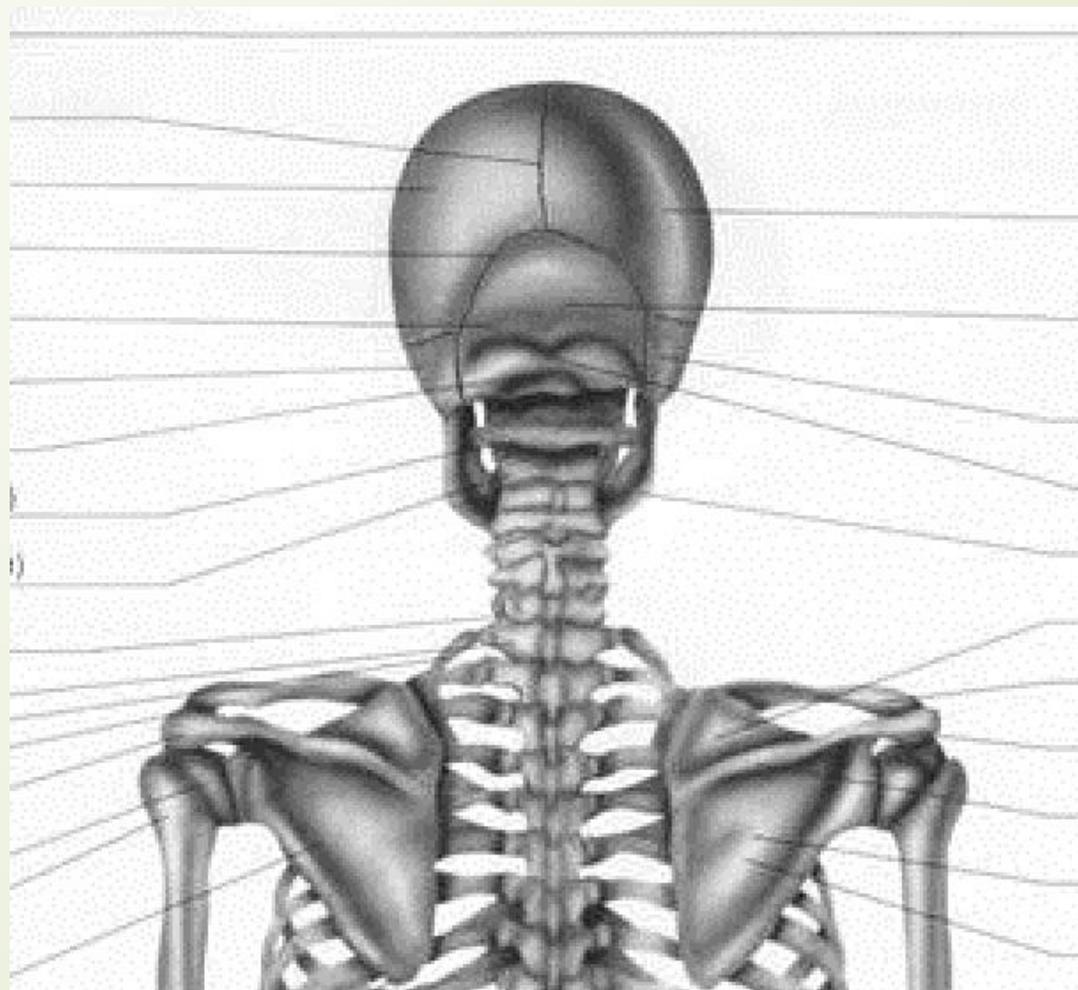

Подниматель лопатки *Levator scapulae*



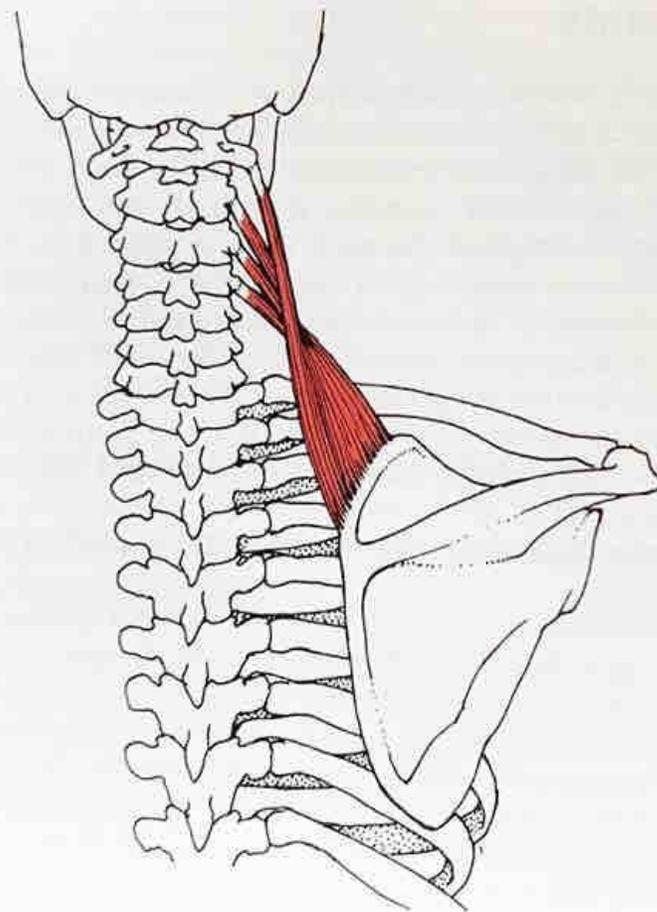

Широчайшая мышца спины Latissimus dorsi



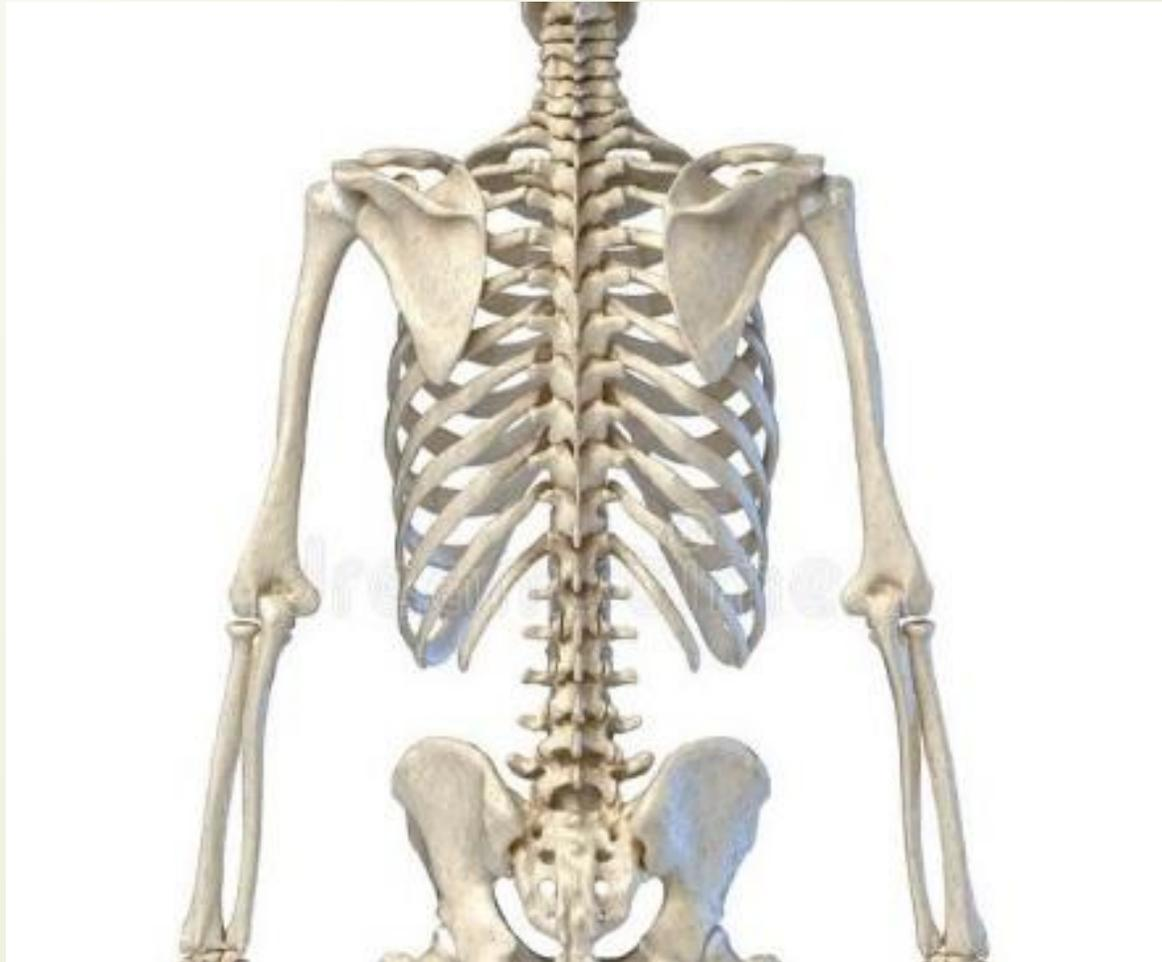

Широчайшая мышца спины Latissimus dorsi



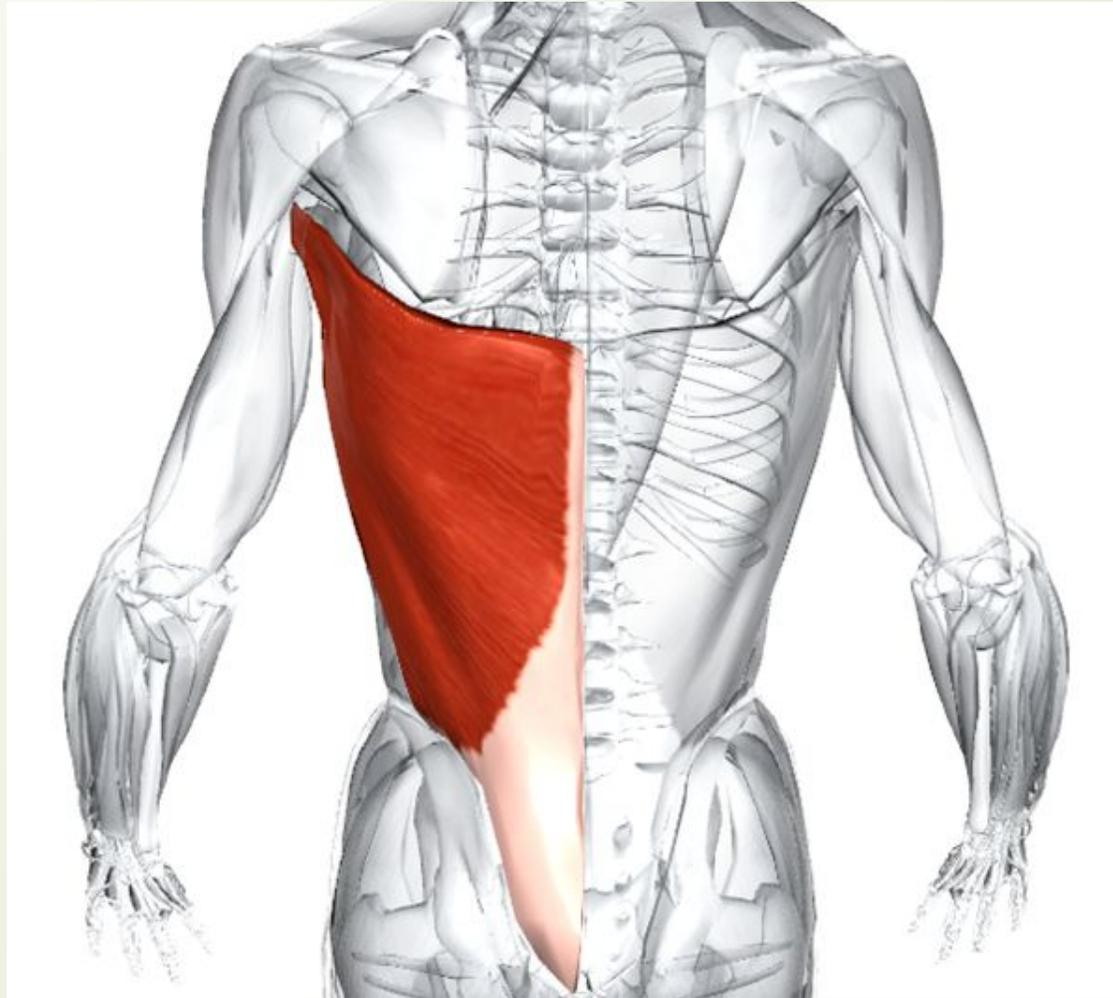

Малая грудная *Pectoralis minor*



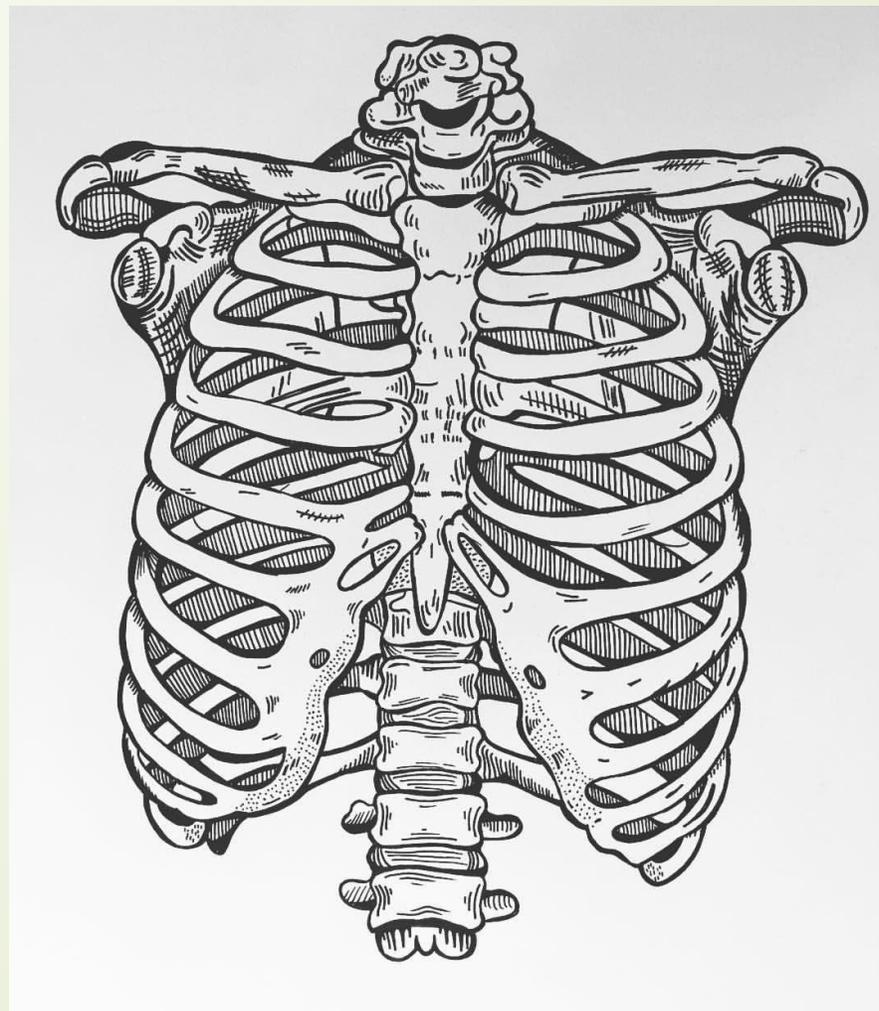

Малая грудная Pectoralis minor



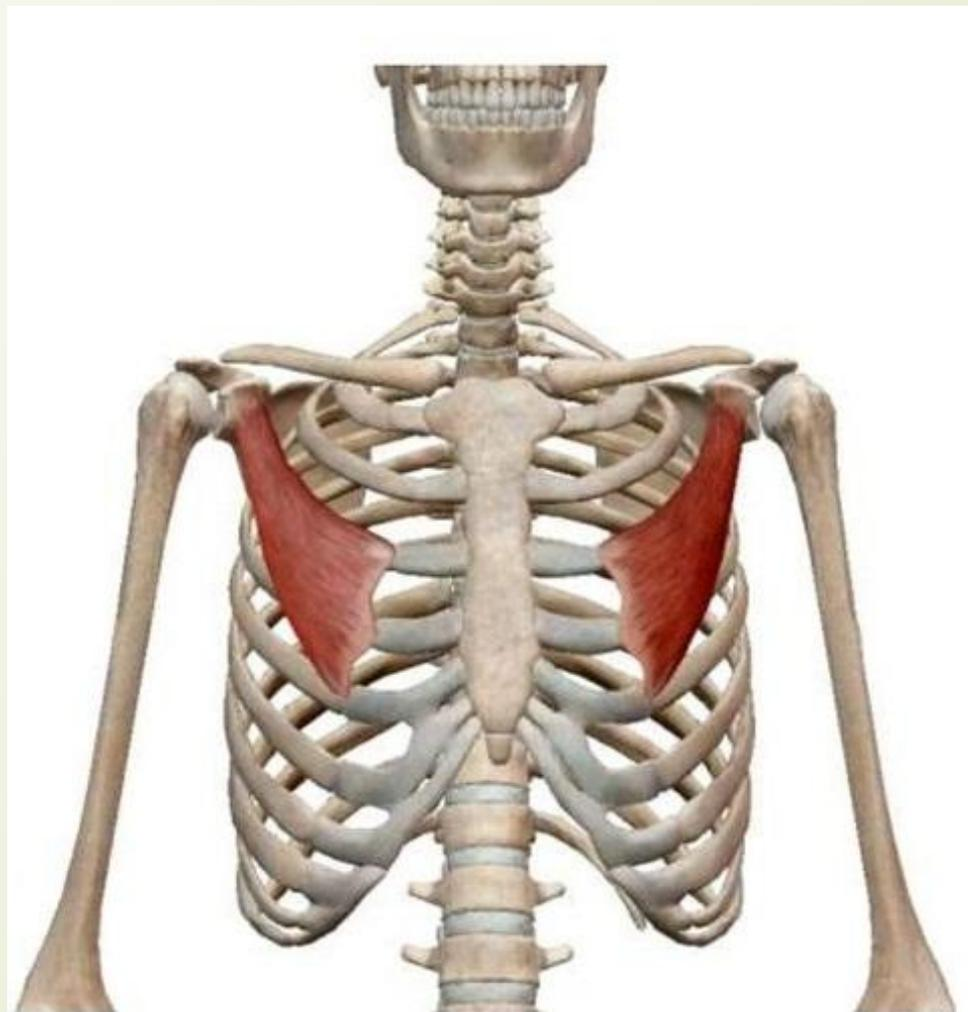

Передняя зубчатая Serratus anterior



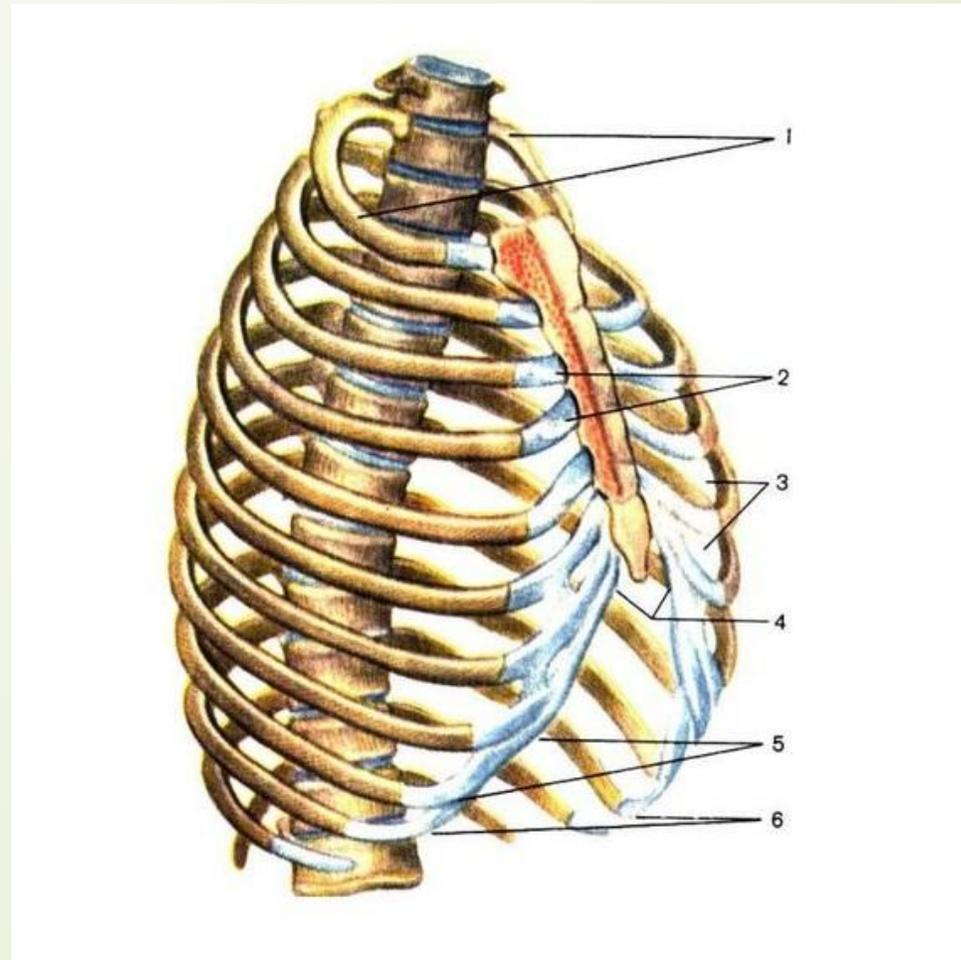

Передняя зубчатая Serratus anterior



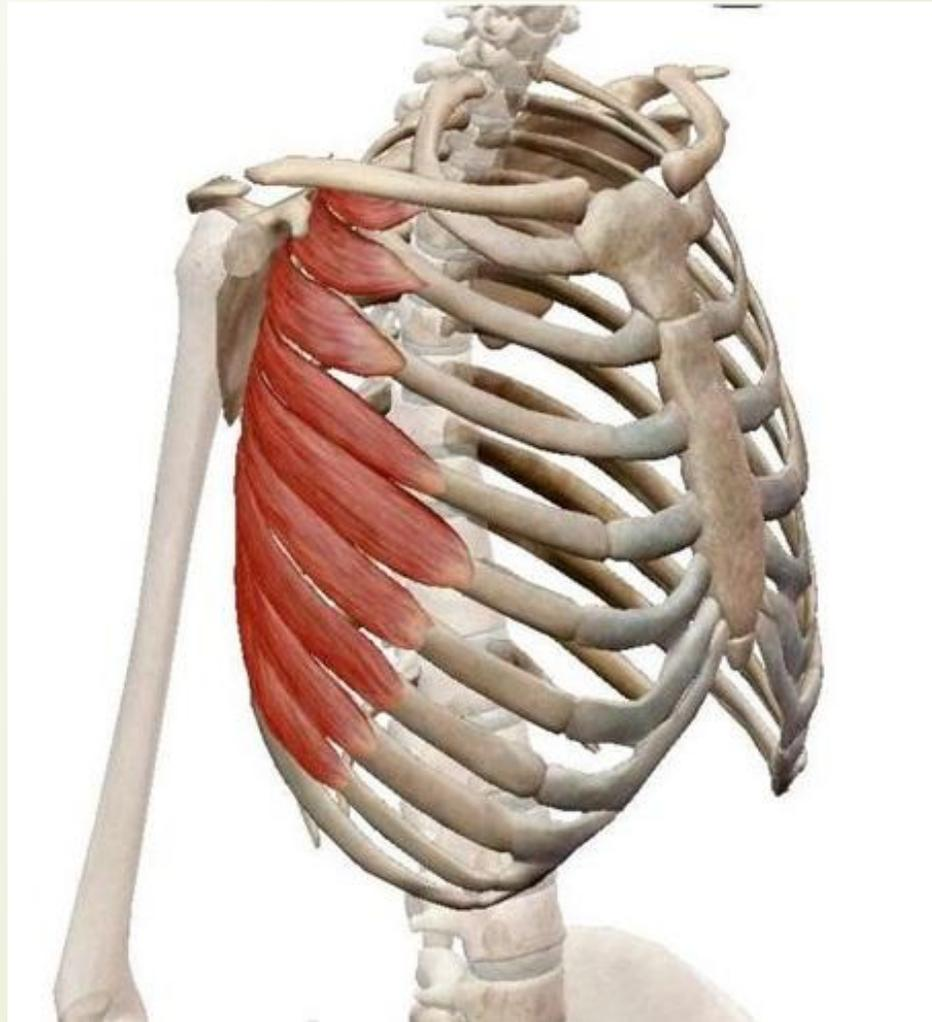

Подключичная Subclavicus



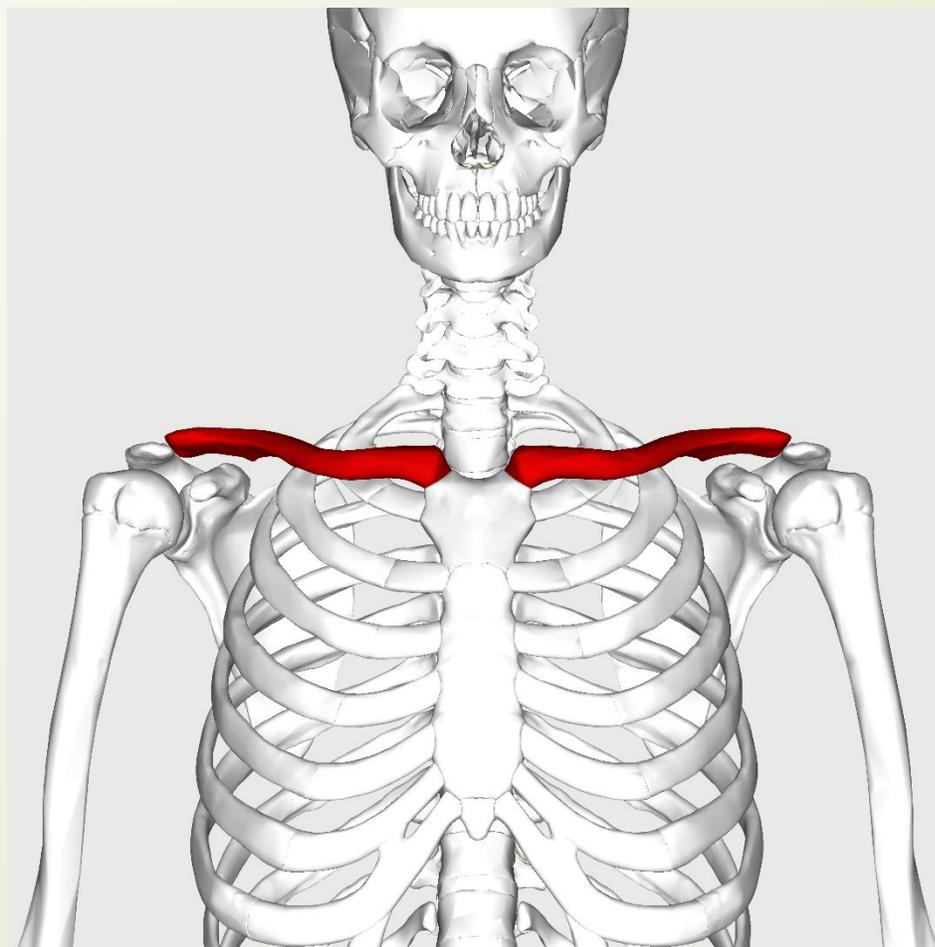

Подключичная Subclavicus



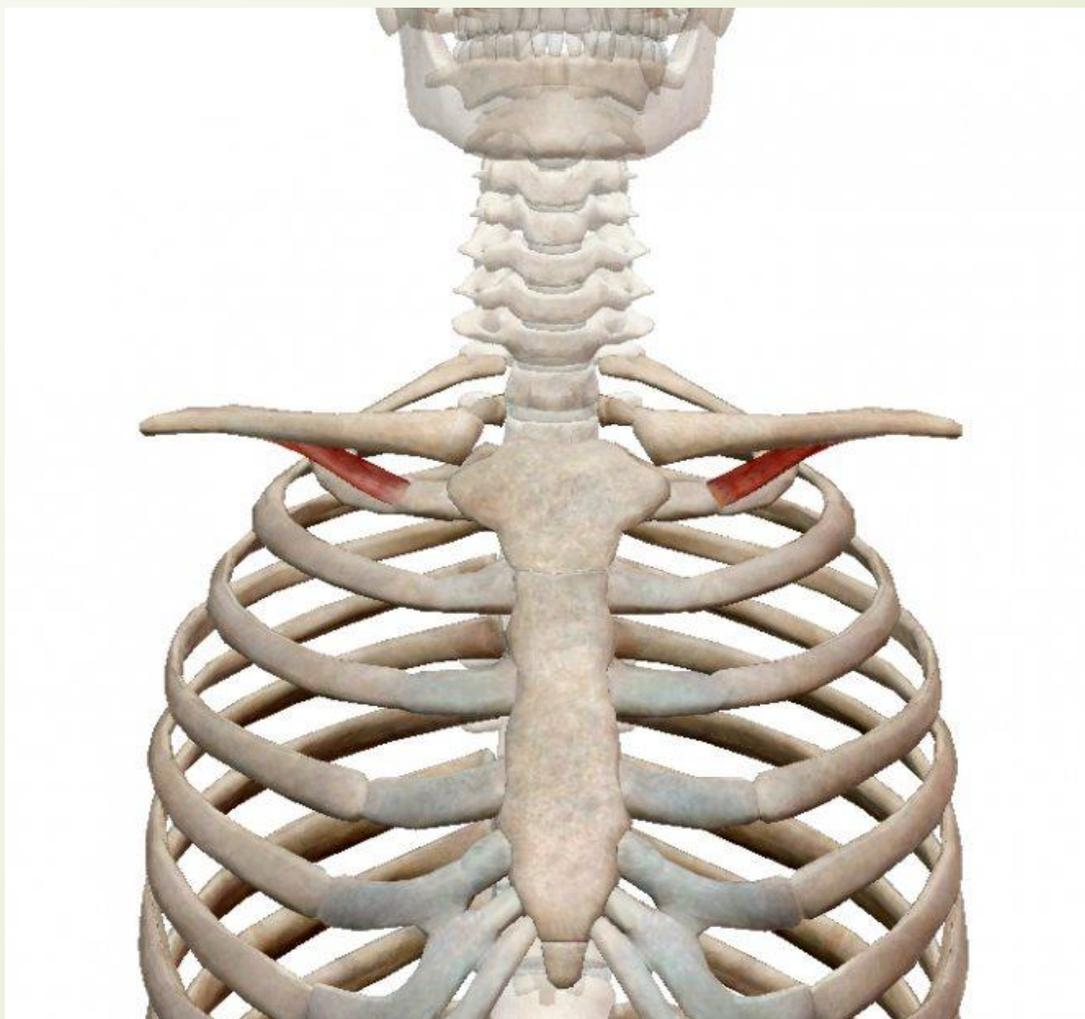

Большая грудная *Pectoralis major*



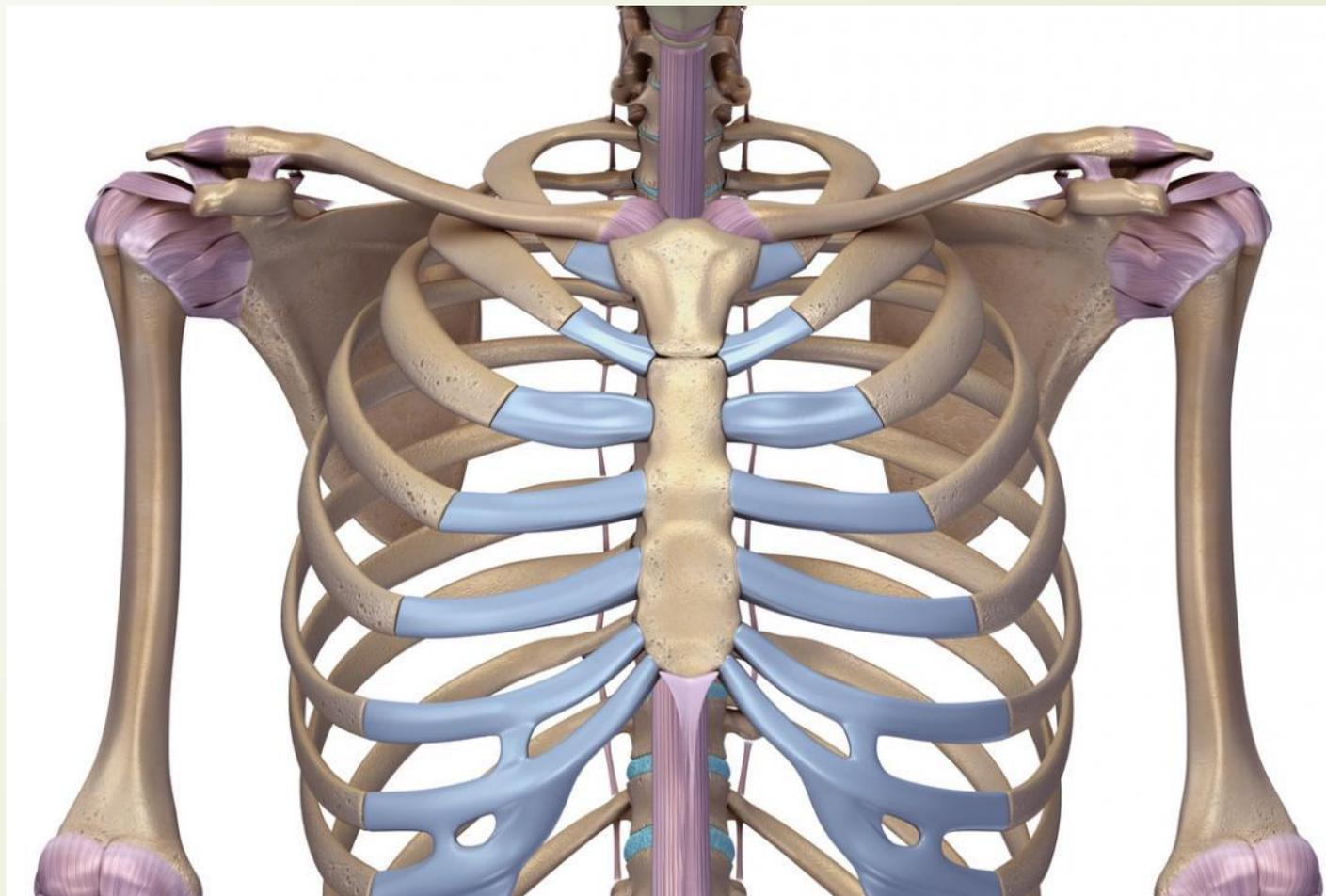

Большая грудная *Pectoralis major*

