Памятники лягушкам

Строение и деятельность внутренних органов земноводных

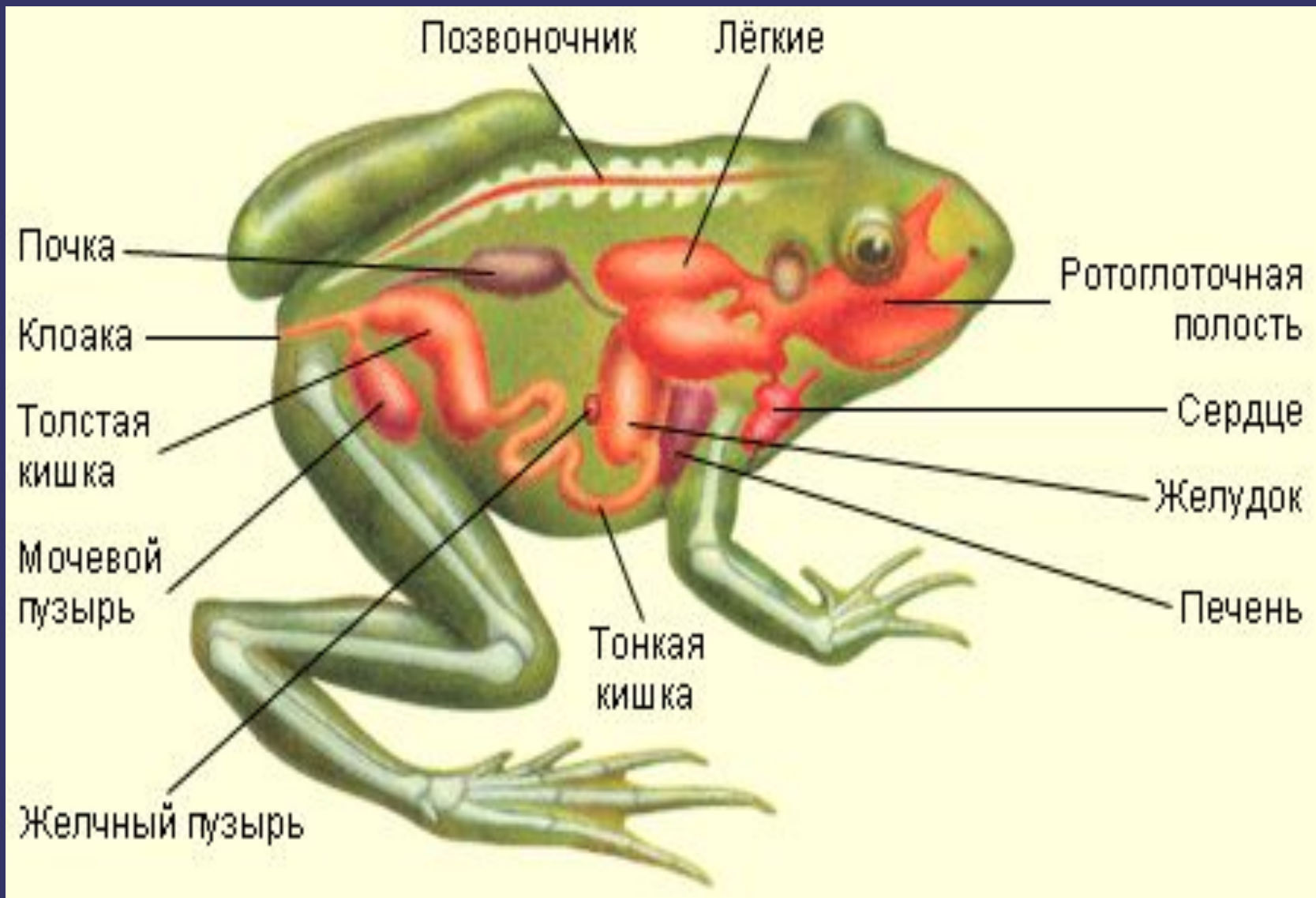

Пищеварительная система



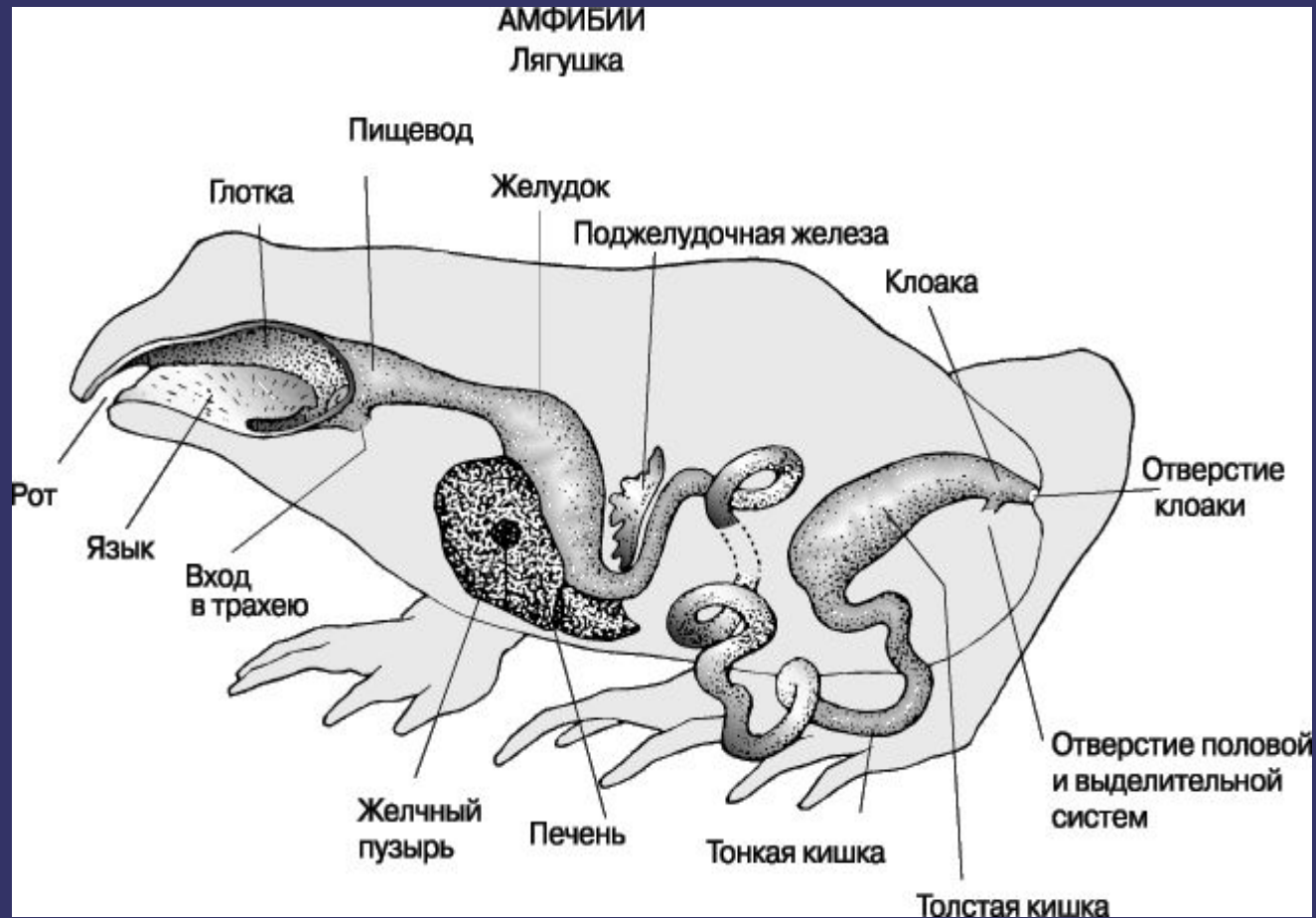

Выделительная система



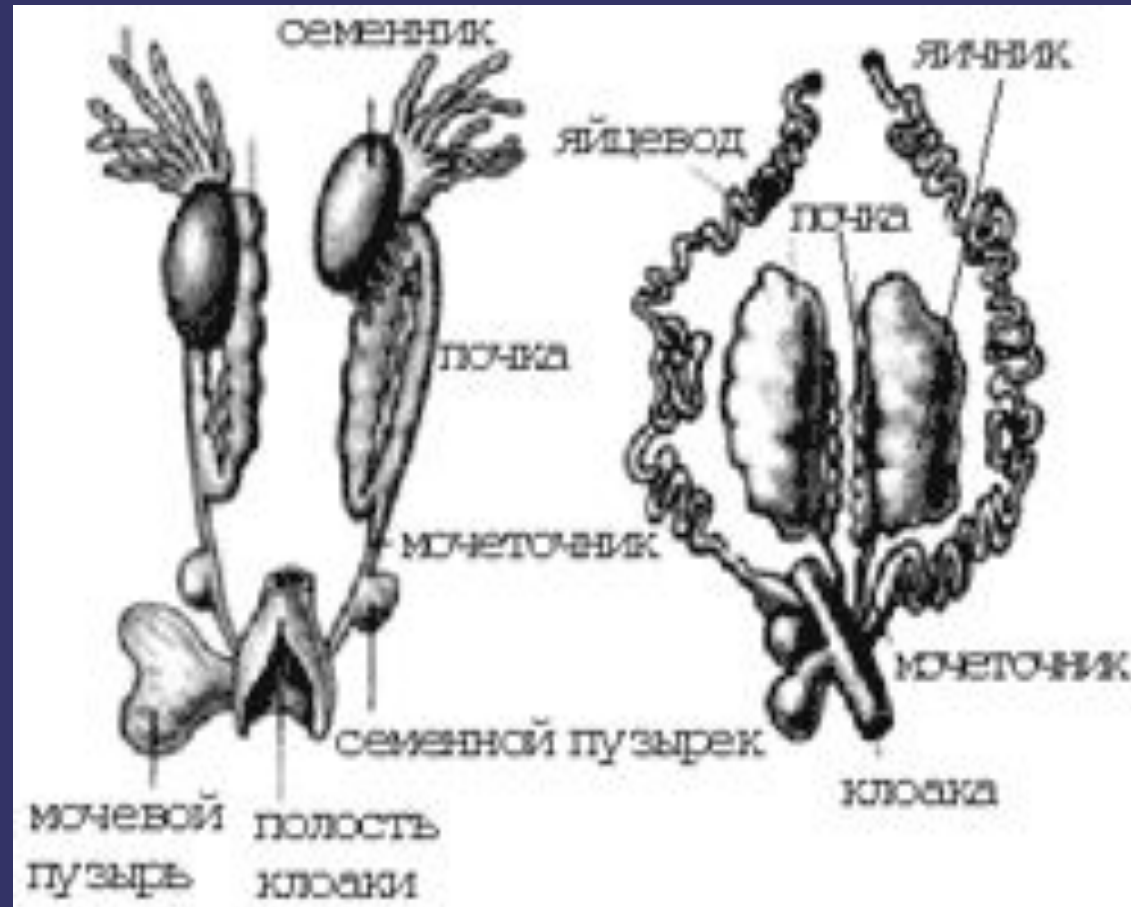

ОРГАНЫ ВЫДЕЛЕНИЯ И ДЫХАНИЯ

Хоаны - внутренние
отверстия ноздрей

Крыша ротовой
полости

Гортанная
щель

Легкие

Почки

Надпочечники

Толстая, или прямая
кишка

Мочевой пузырь

Мочеточник

Клоака

Нижняя челюсть,
оттянутая вниз



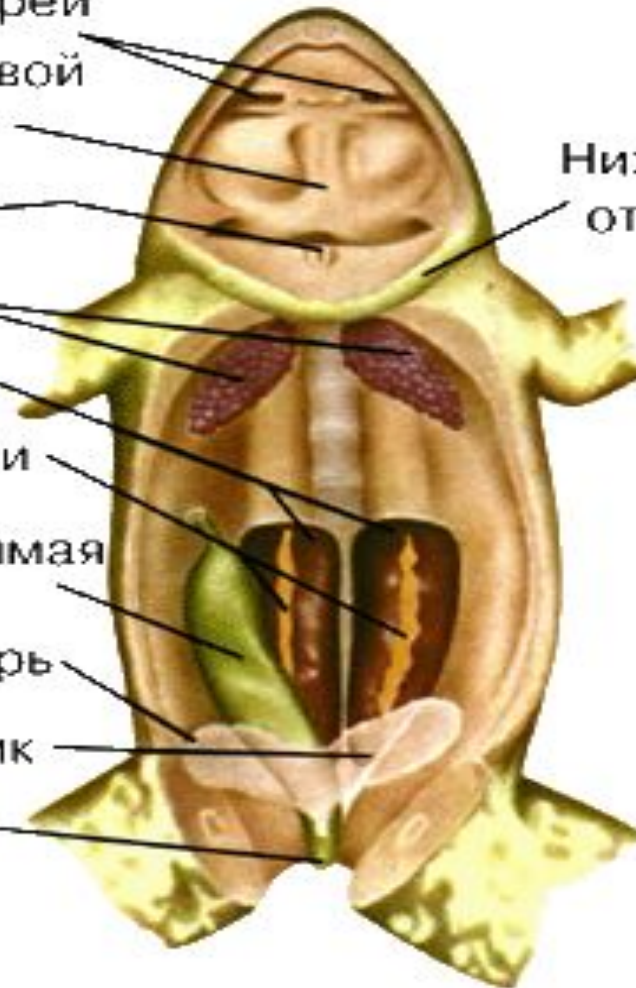

НЕРВНАЯ СИСТЕМА



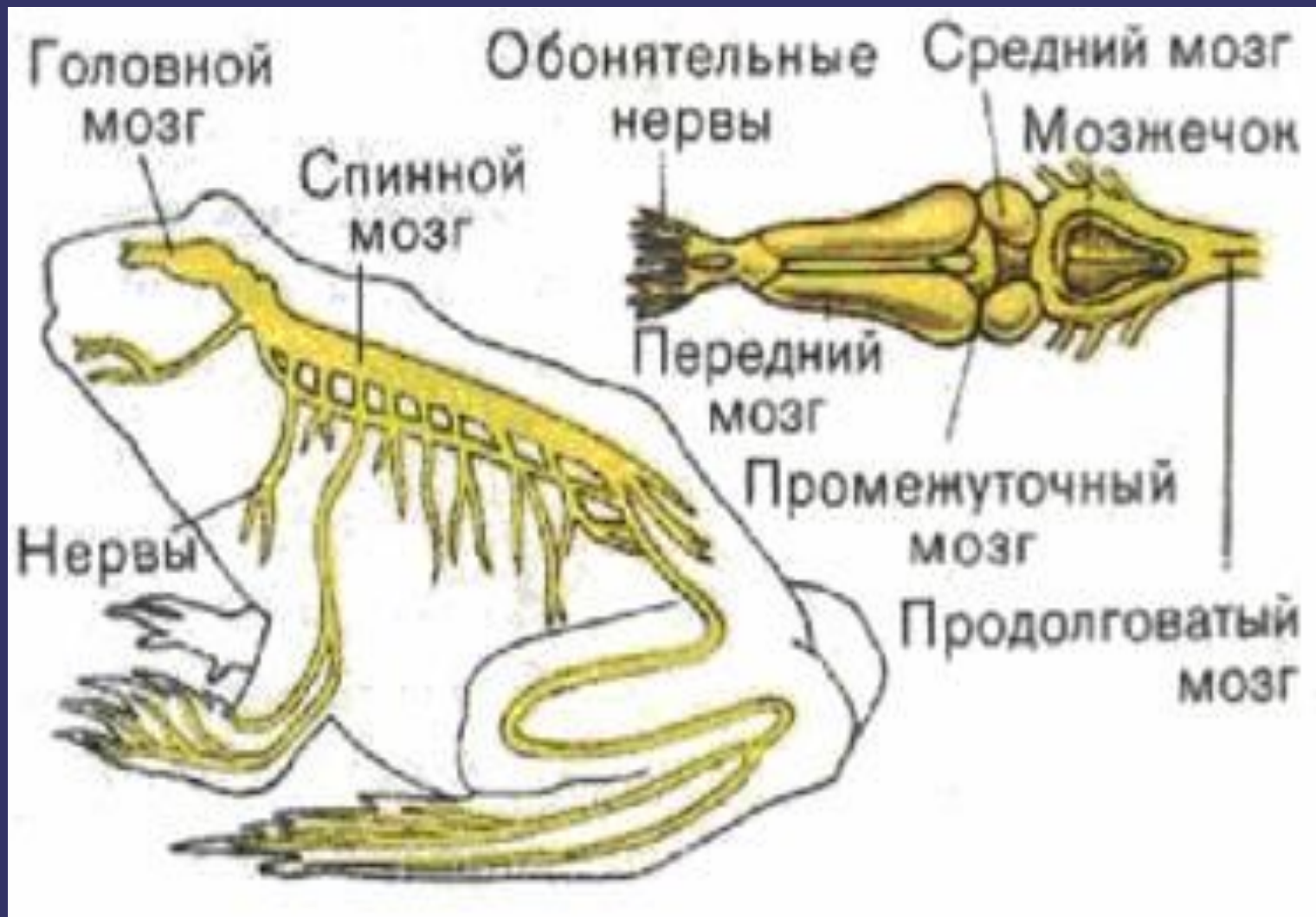

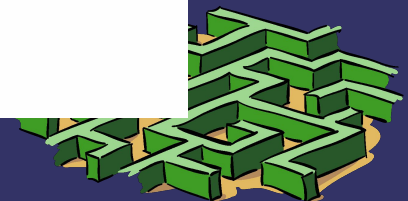

КРОВЕНОСНАЯ СИСТЕМА

