Министерство информатизации и связи Республики Татарстан
Государственное автономное профессиональное образовательное учреждение
«МЕЖРЕГИОНАЛЬНЫЙ ЦЕНТР КОМПЕТЕНЦИЙ – КАЗАНСКИЙ ТЕХНИКУМ ИНФОРМАЦИОННЫХ ТЕХНОЛОГИЙ И СВЯЗИ»

Презентация на тему:
«Мой дед Файзрахманов Закир Файзрахманович ».

Выполнил:
Файзрахманов Б.Г.

Казань, 2019

Файзрахманов Закир Файзрахманович

Родился17 марта 1917 года в деревне Татарское Муллино Алькеевского района ТАССР. Является участником и инвалидом Великой отечественной войны в период с июня 1942 года по 23 марта 1945 в составе 60 дивизии в 1283 стрелковом полку. Было выдано удостоверение участника ВОВ серии “I” №336895.

В 1933 году уезжает в Узбекистан, к своей родной сестре. До 1939 года работал в Ташкенте.
В 1939 году его призвали в армию. Из армии его сразу отправили на фронт.
Во время войны , был сержантом и минометчиком.
Участвовал в Сталинградской битве, с июля с 1942 по февраль 1943.

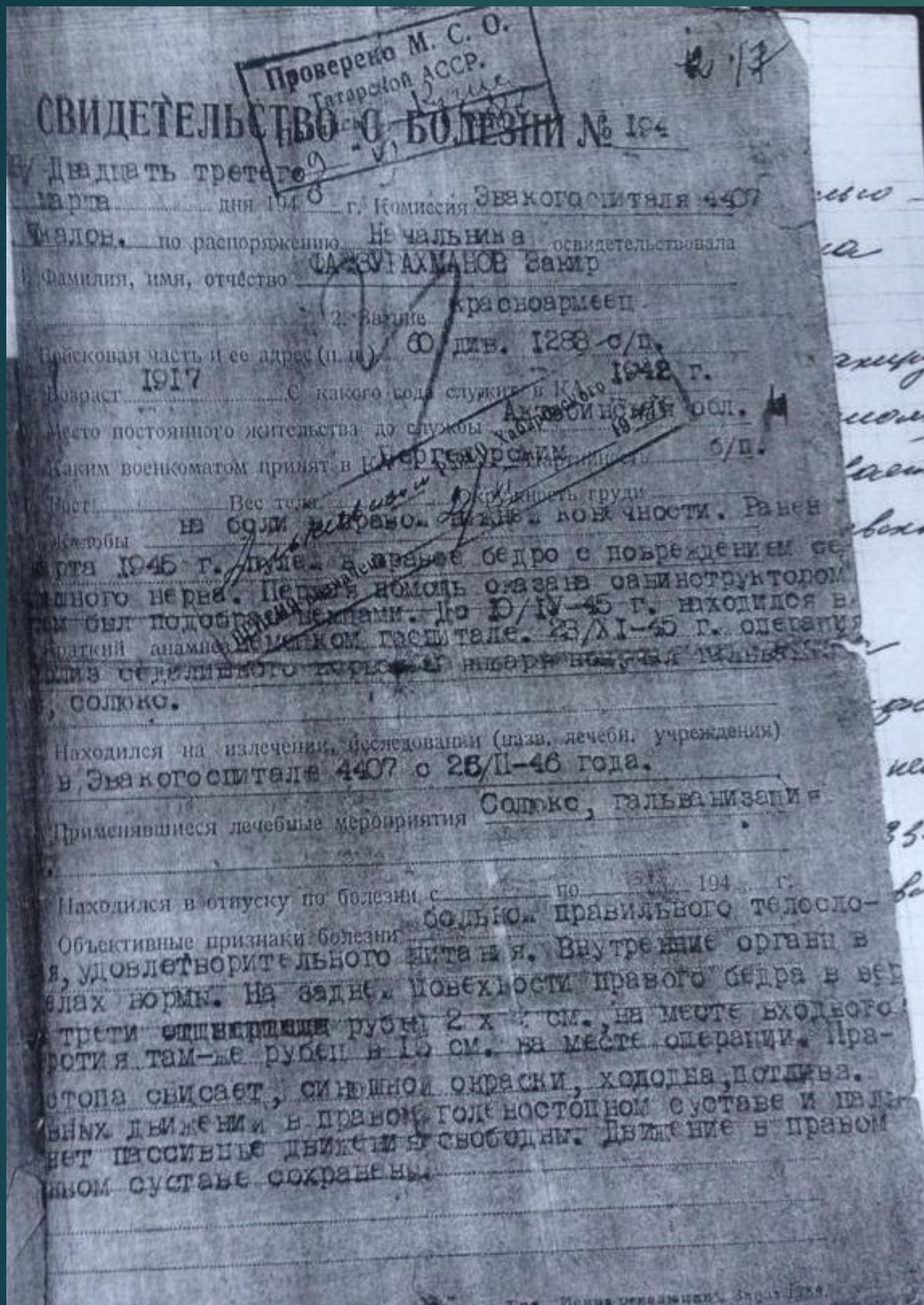
Проверено М. С. О. Татарской АССР.

СВИДЕТЕЛЬСТВО О БОЛЕЗНИ № 194

Двадцать третьего марта дня 194_ г. Комиссия Эвакогоспиталя 4407 по распоряжению Начальника освидетельствовала

Фамилия, имя, отчество ФАЙЗУРАХМАНОВ Закир

2. Звание красноармеец

Войсковая часть и ее адрес (п. п.) 60 див. 1288 с/п.

Возраст 1917 С какого года служит в КА 1942 г.

Место постоянного жительства до службы Акмолинской обл.

Каким военкоматом принят в КА ... 6/п.

Рост ... Вес тела ... Окружность груди ...

Жалобы на боли в правой нижней конечности. Ранен ... марта 1945 г. пулей в правое бедро с повреждением седалищного нерва. Первая помощь оказана санинструктором ... был подобран немцами. До 10/IV-45 г. находился в немецком госпитале. 23/XI-45 г. операция ... седалищного нерва ... солюкс.

Краткий анамнез

Находился на излечении, исследовании (назв. лечебн. учреждения) в Эвакогоспитале 4407 с 26/II-46 года.

Применявшиеся лечебные мероприятия Солюкс, гальванизация

Находился в отпуску по болезни с ... по ... 194_ г.

Объективные признаки болезни: больной правильного телосложения, удовлетворительного питания. Внутренние органы в пределах нормы. На задней поверхности правого бедра в верхней трети ... рубец 2 х ... см., на месте входного ... там же рубец в 15 см. на месте операции. Правая стопа свисает, синюшной окраски, холодна, потлива. ... активных движений в правом голеностопном суставе и пальцах нет, пассивные движения свободны. Движение в правом ... суставе сохранены.

Был 9 раз ранен, последнее ранение было получено в марте 1945, в 30 км от Берлина. Получил пулю в правое бедро с повреждением седалищного нерва, первая помощь была оказана санитаром, затем был подобран немцами, до 10 апреля находился в немецком госпитале. Дальнейшее лечение Файзрахманов.З.Ф. проходил в эвакуированном госпитале 4407. Вернулся домой в родную деревню инвалидом в мае 1946.

Награжден Орденом СССР первой степени.
Медаль за победу над Германией .
Медаль За оборону Сталинграда.
Юбилейная медаль «50 лет Вооружённых Сил СССР»
Юбилейная медаль «Тридцать лет Победы в Великой Отечественной войне 1941—1945 гг.»
Также награжден медалью Ветеран труда СССР.

Файзрахманов Закир Файзрахманович умер 14 марта 2008 года, в возрасте 91 года. В родной деревне Татарское Муллино в окружении своих близких.

PRESS F TO PAY RESPECT

СПАСИБО ЗА ВНИМАНИЕ!

PRESS F TO PAY RESPECT