

Презентация Скелет верхних конечностей

Подготовила: Усова Валерия

Группа: ДС 173

Анатомия

- Кости верхней конечности представлены поясом верхней конечности (кости лопатки и ключицы) и скелетом свободной части верхней конечности (плечевая, локтевая, лучевая, предплюсневые, плюсневые кости и фаланги пальцев).

Верхняя конечность



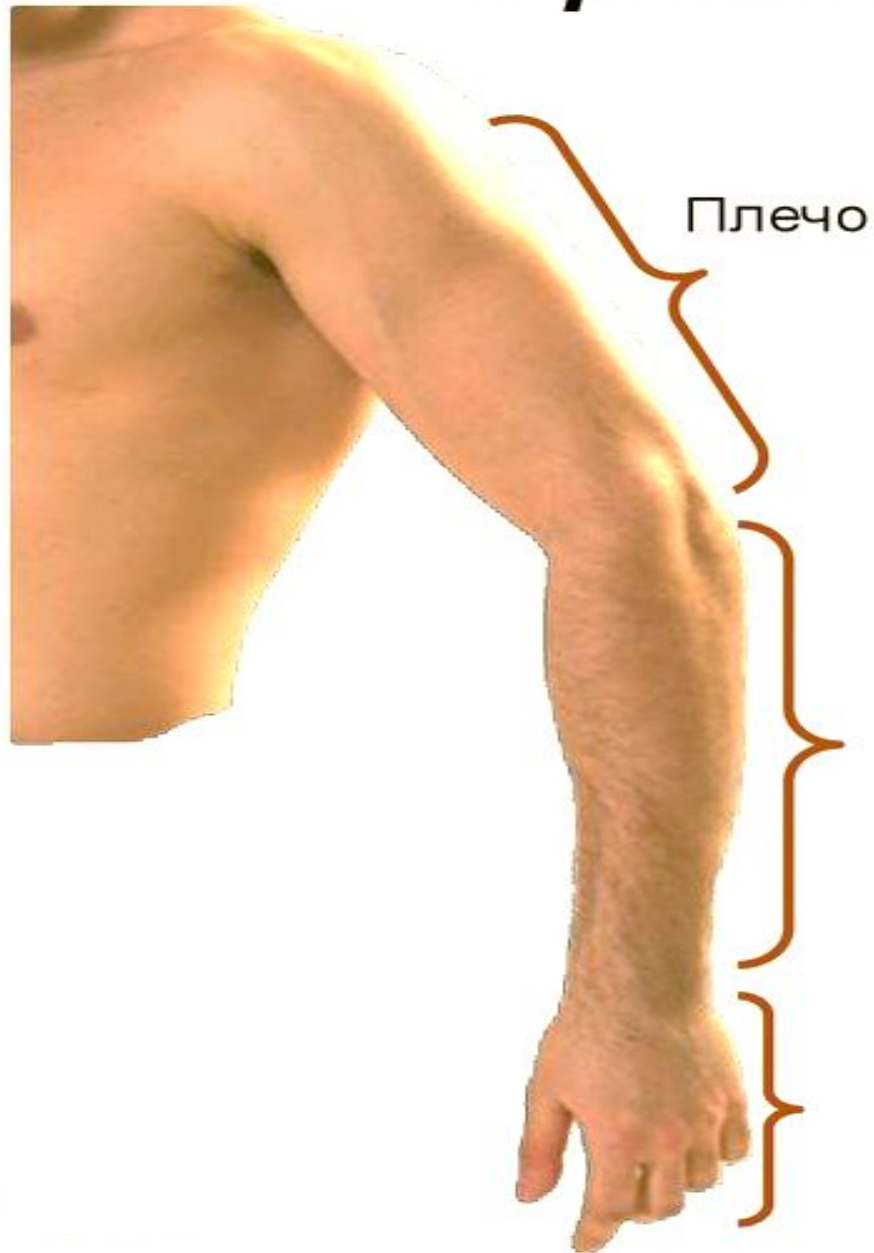

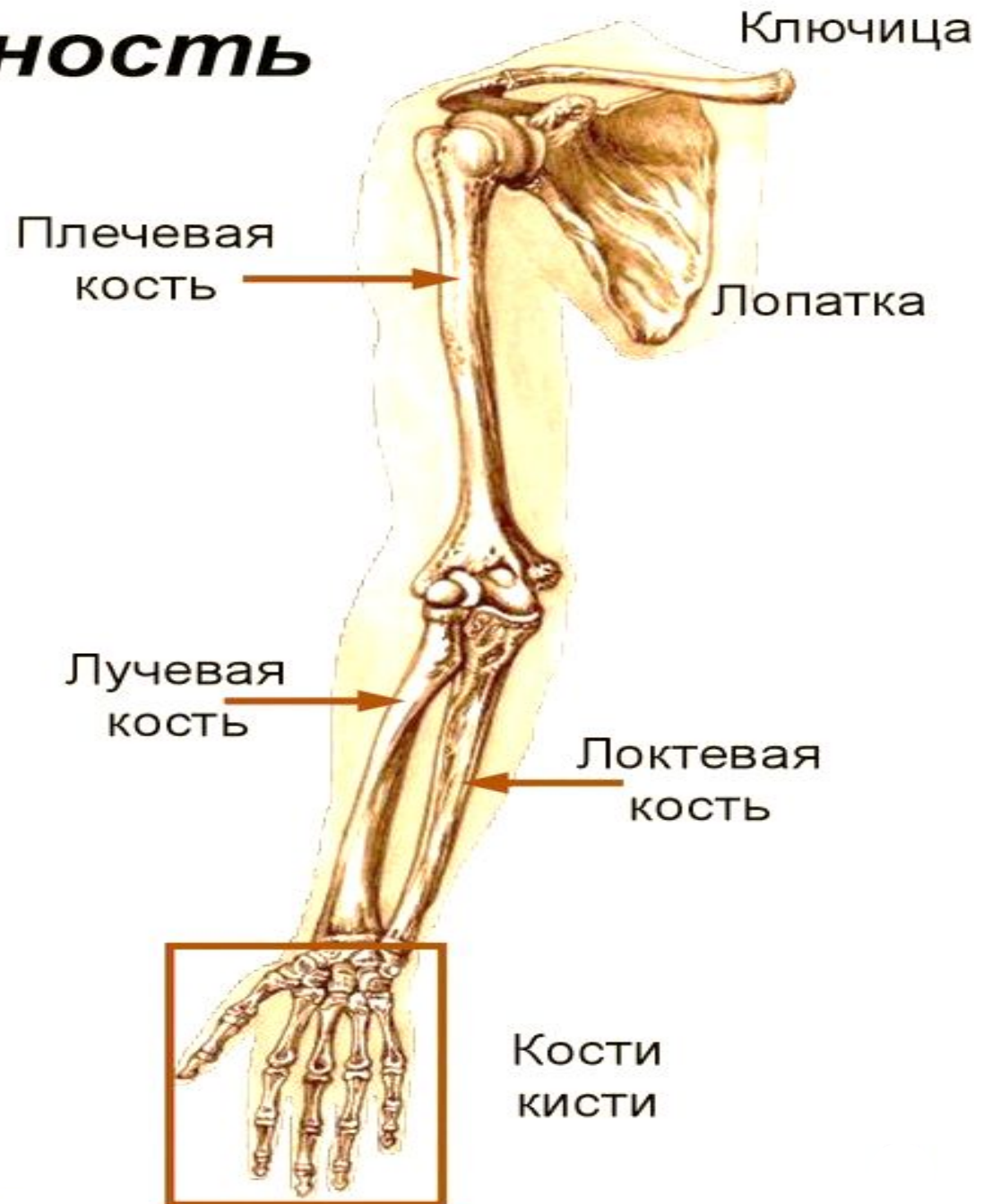

Скелет верхней конечности представлен -

**Кости
свободной
верхней
конечности**

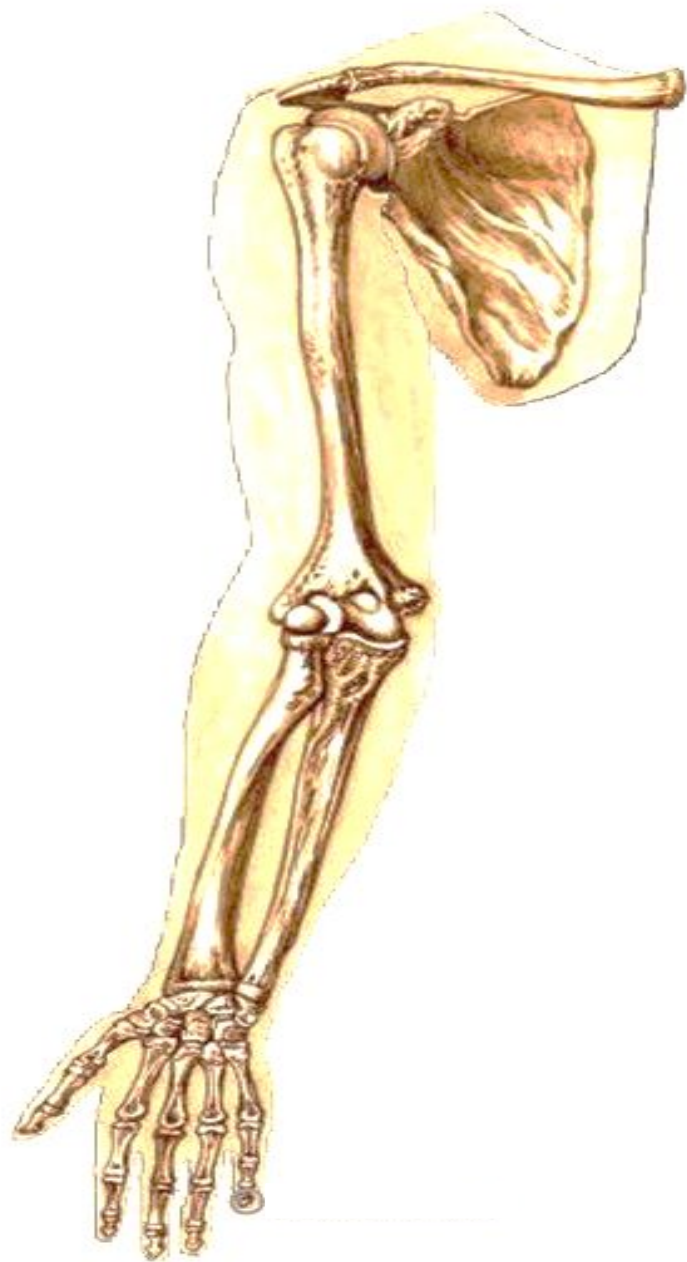

**Кости
плечевого
пояса**

Ключица

Лопатка

Кости плечевого пояса



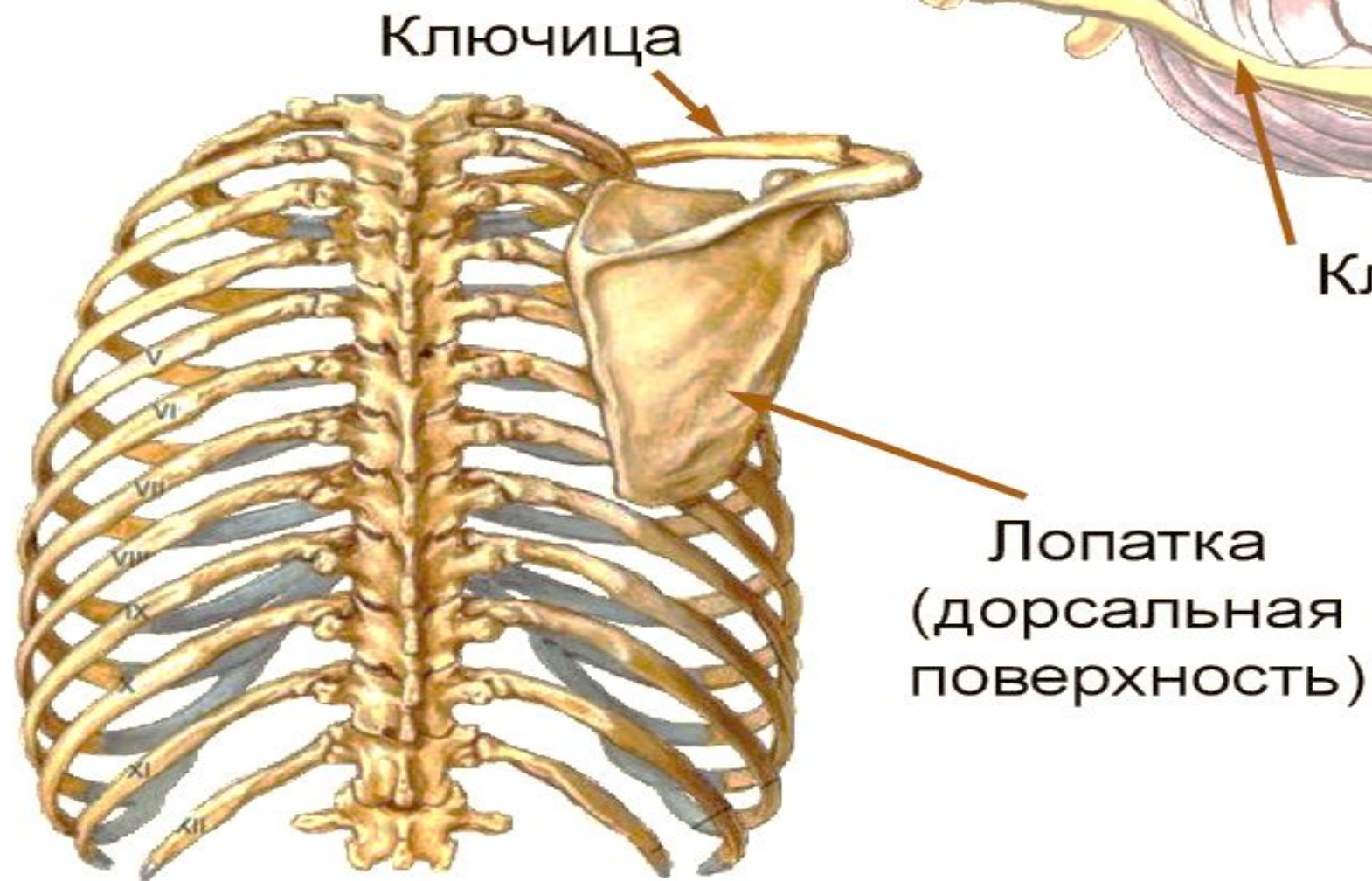

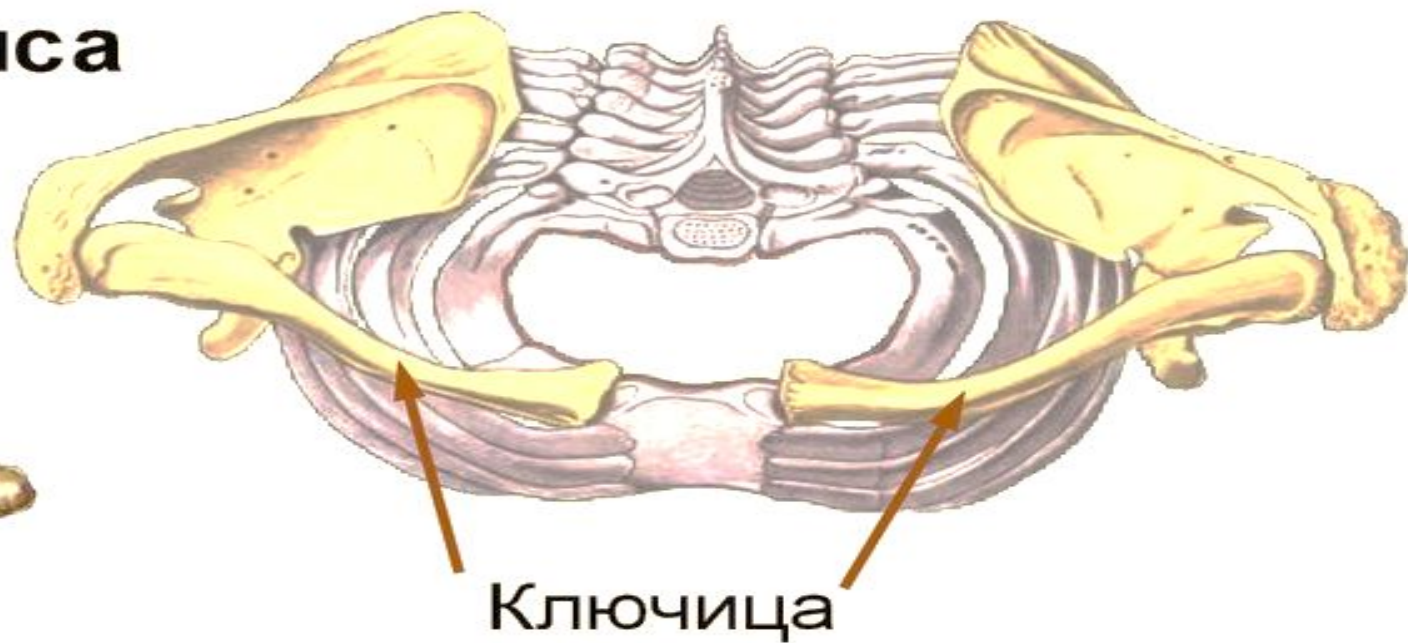

Лопатка



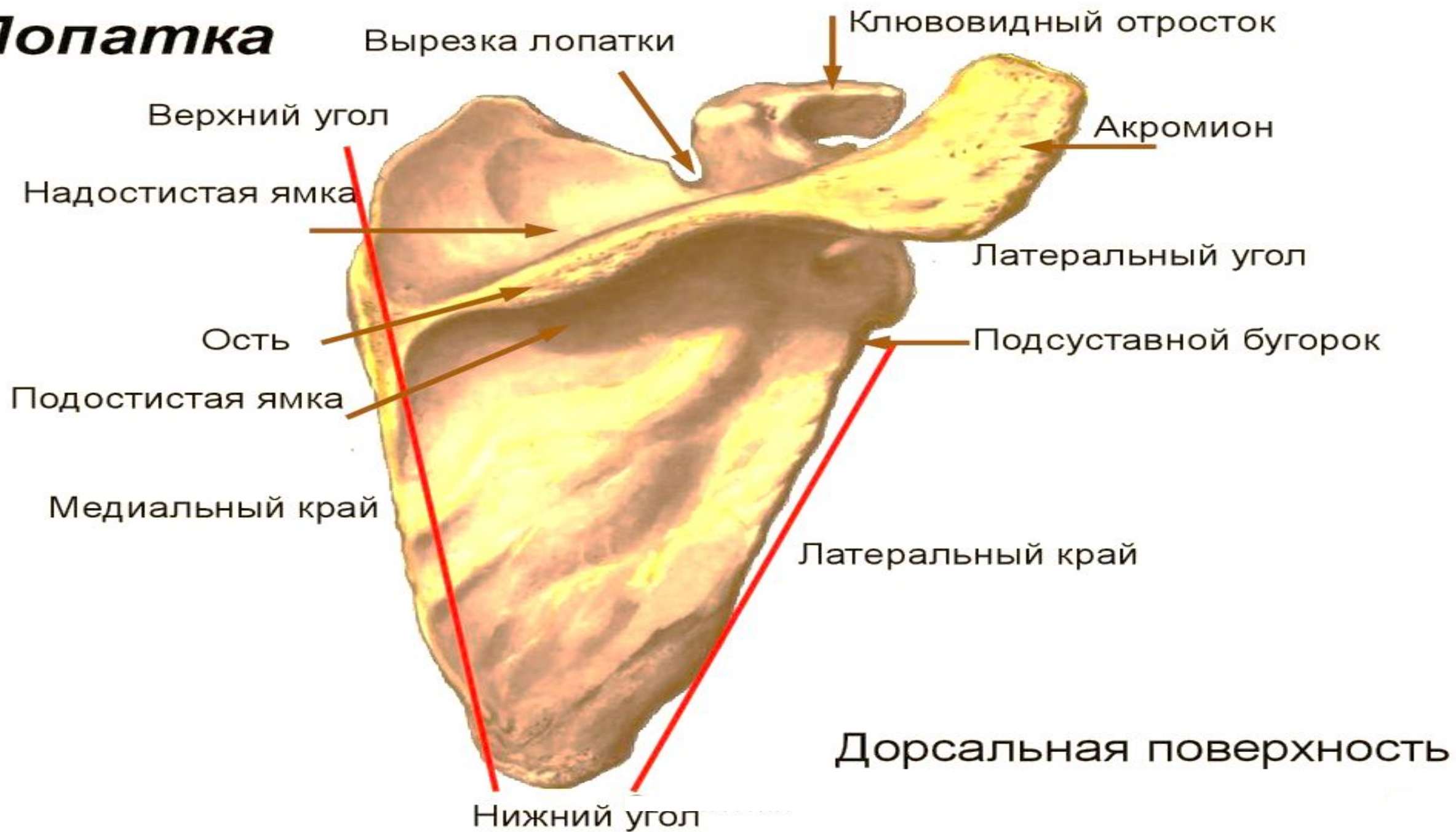

Лопатка

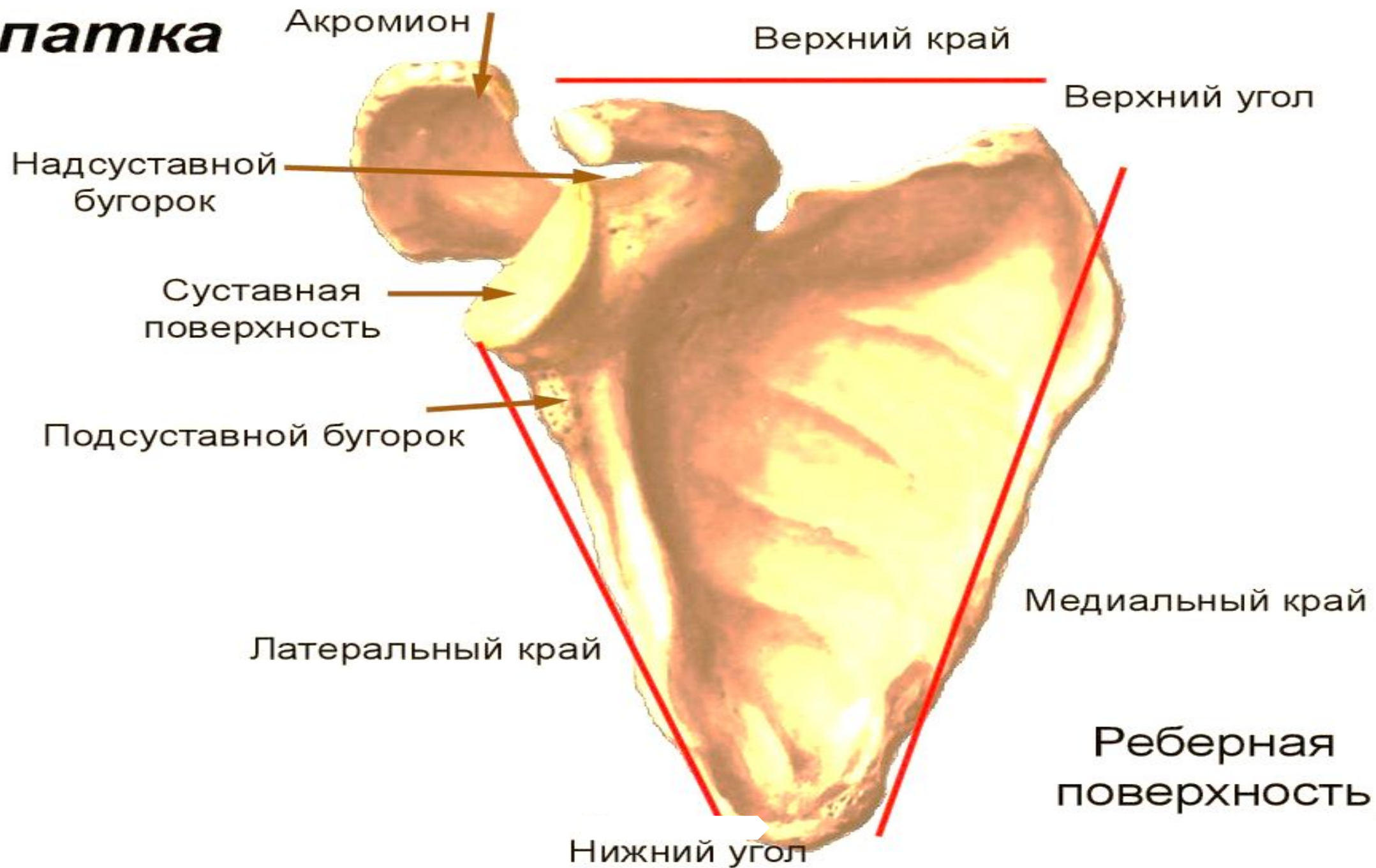

Ключица



Грудинный
конец
ключицы

Акромиальный
конец ключицы



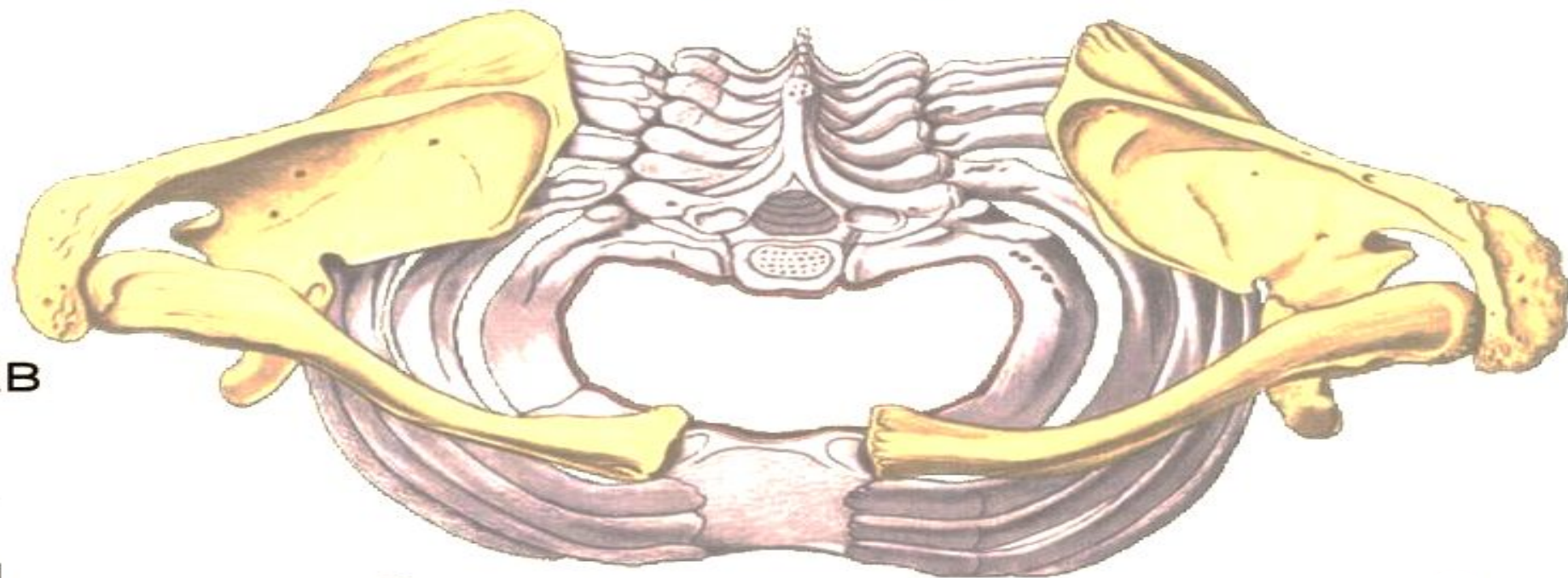

ключица
удерживает
плечевой сустав
в некотором
отдалении от
грудной клетки.

Плечевая кость

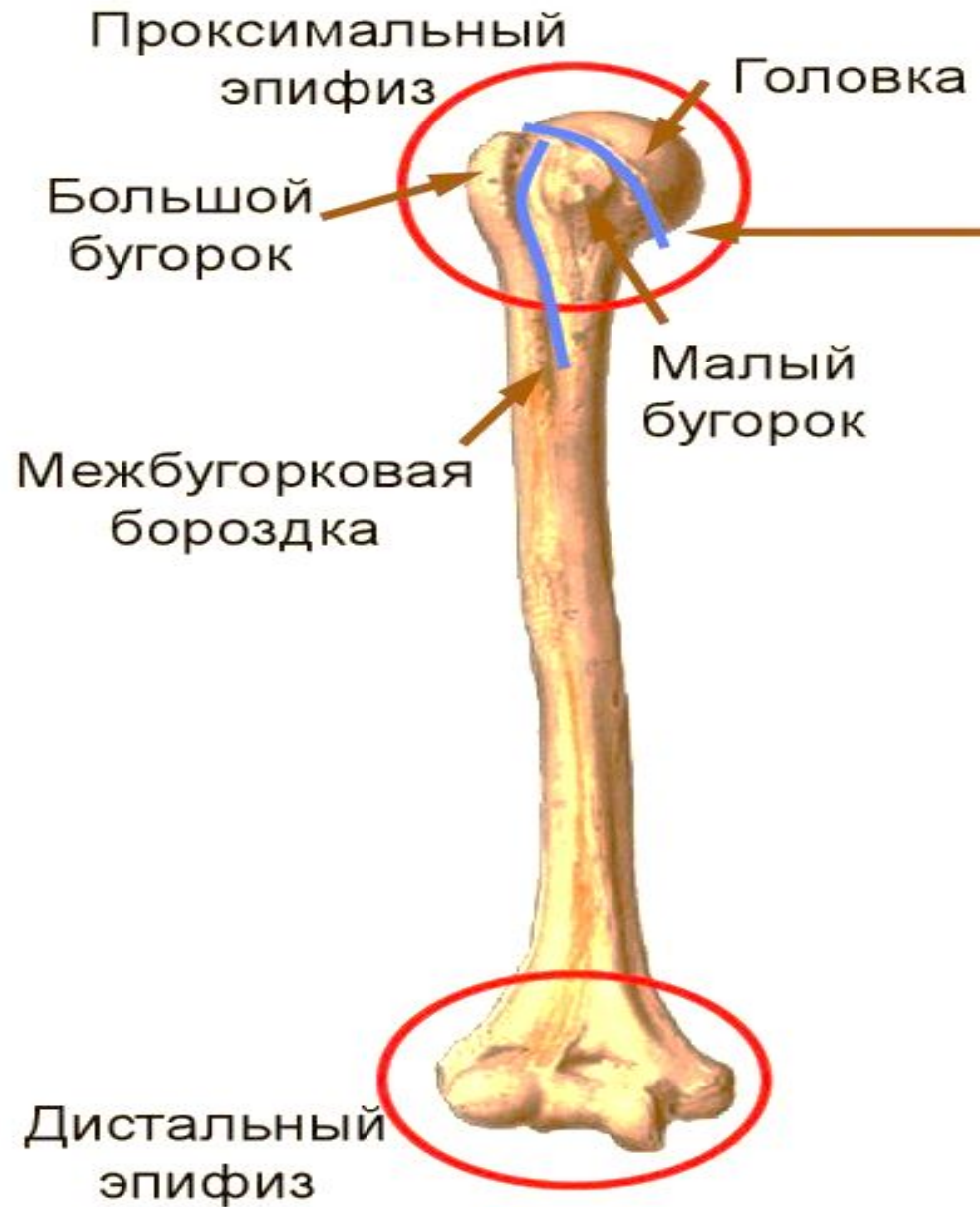

Анатомическая шейка

Головка

Большой бугорок

Диафиз (тело)



Плечевая кость



Латеральный надмыщелок

Головочка

Венечная ямка



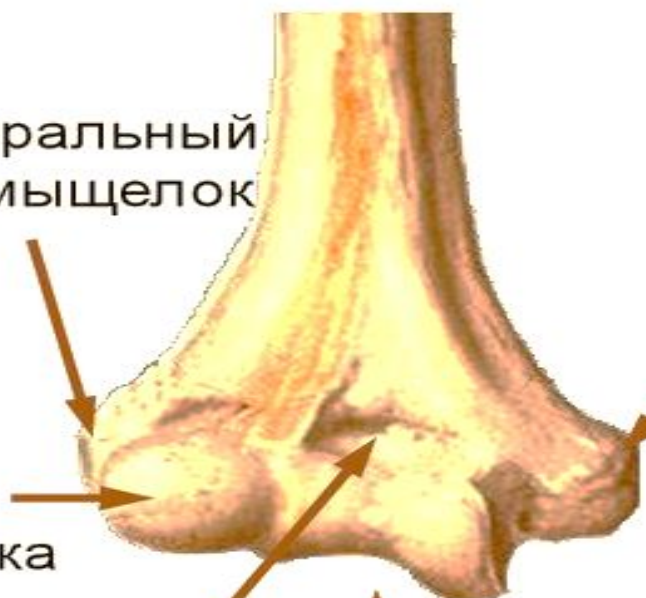

Блок

Медиальный надмыщелок

Бороздка локтевого нерва



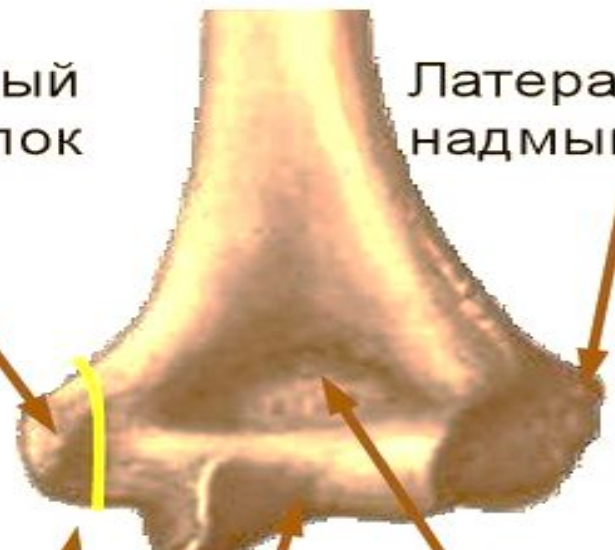

Блок

Латеральный надмыщелок

Локтевая ямка



Лучевая кость



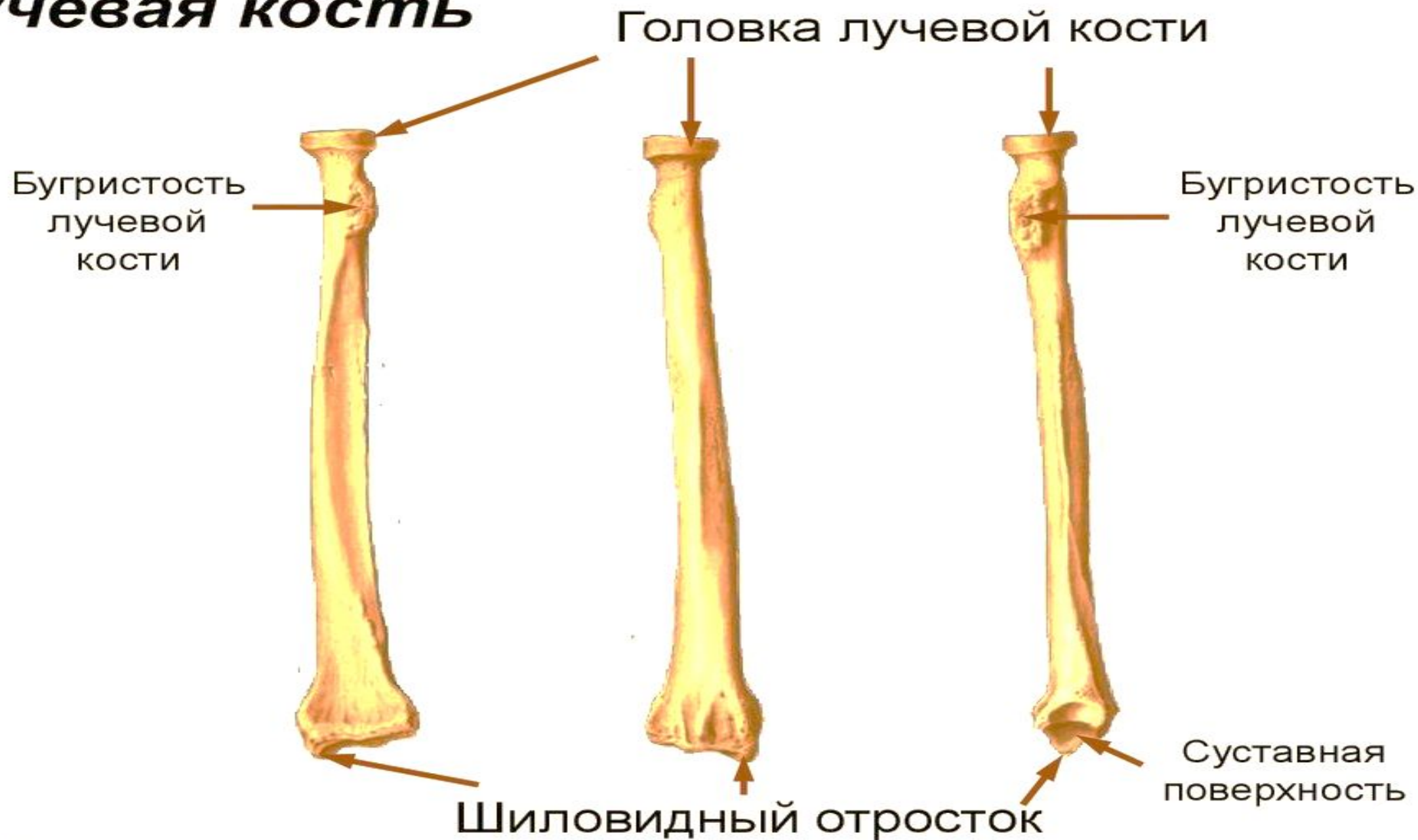

Локтевая кость



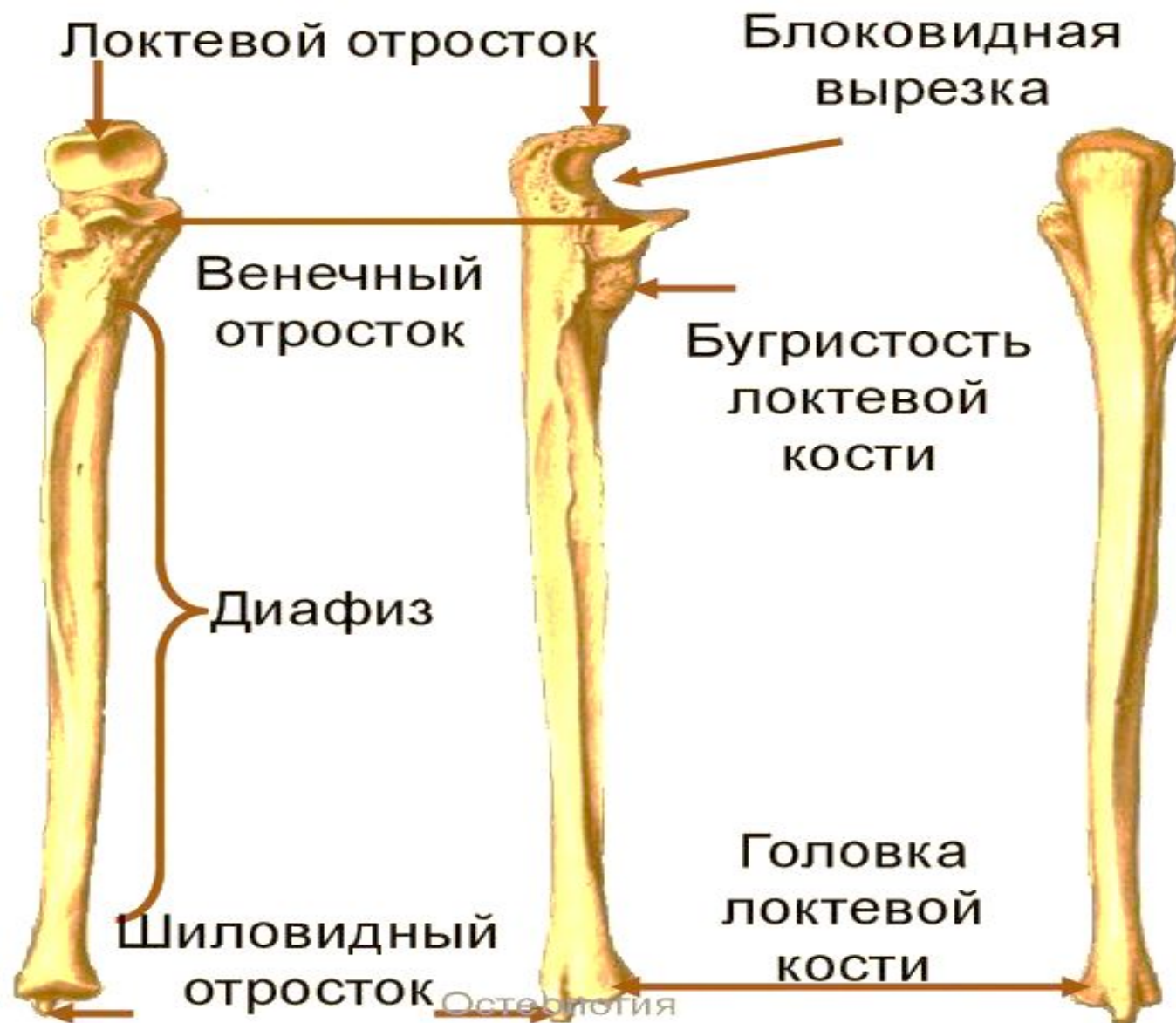

Кости кисти

Фланги
пальцев

Кости пястья



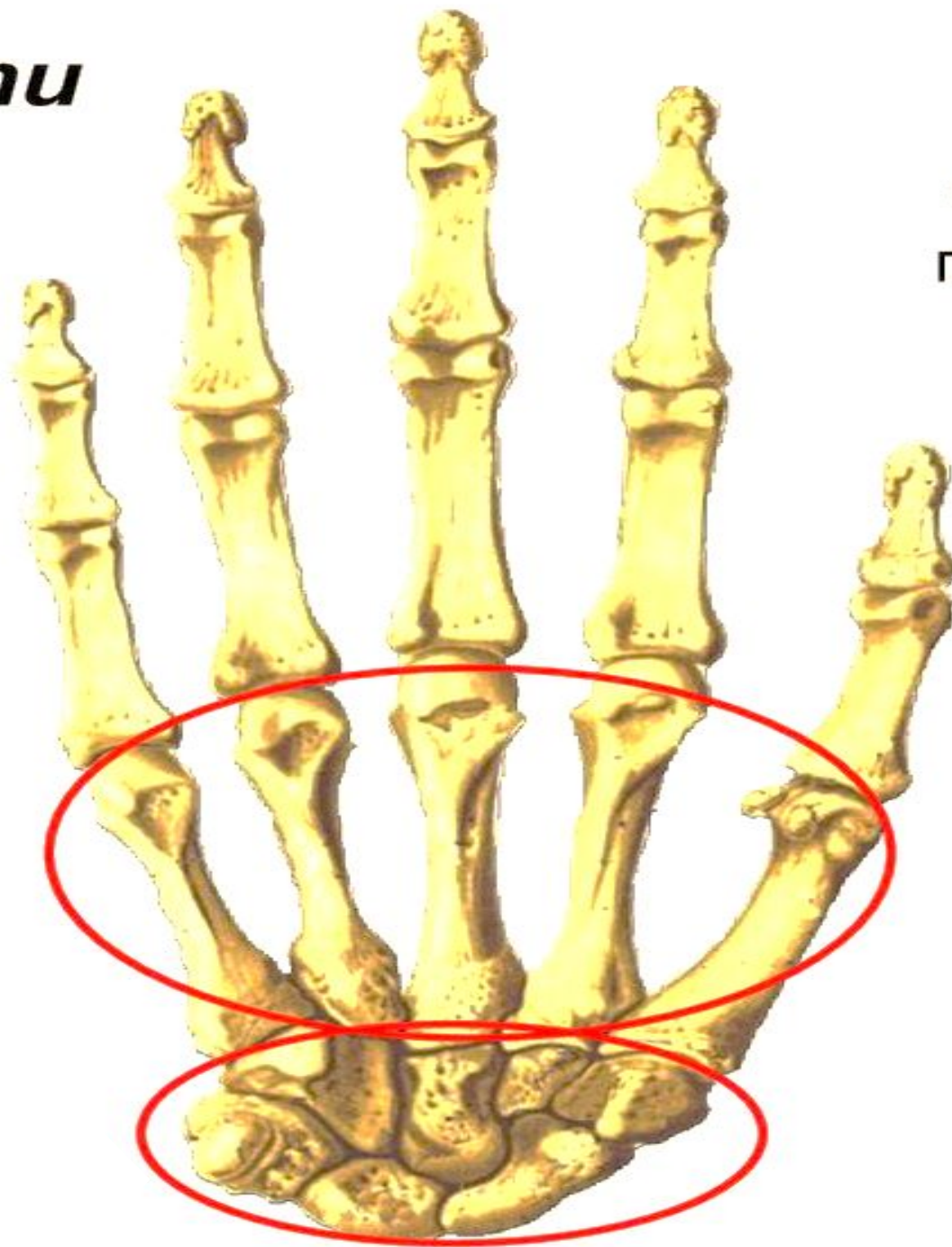

Кости кисти



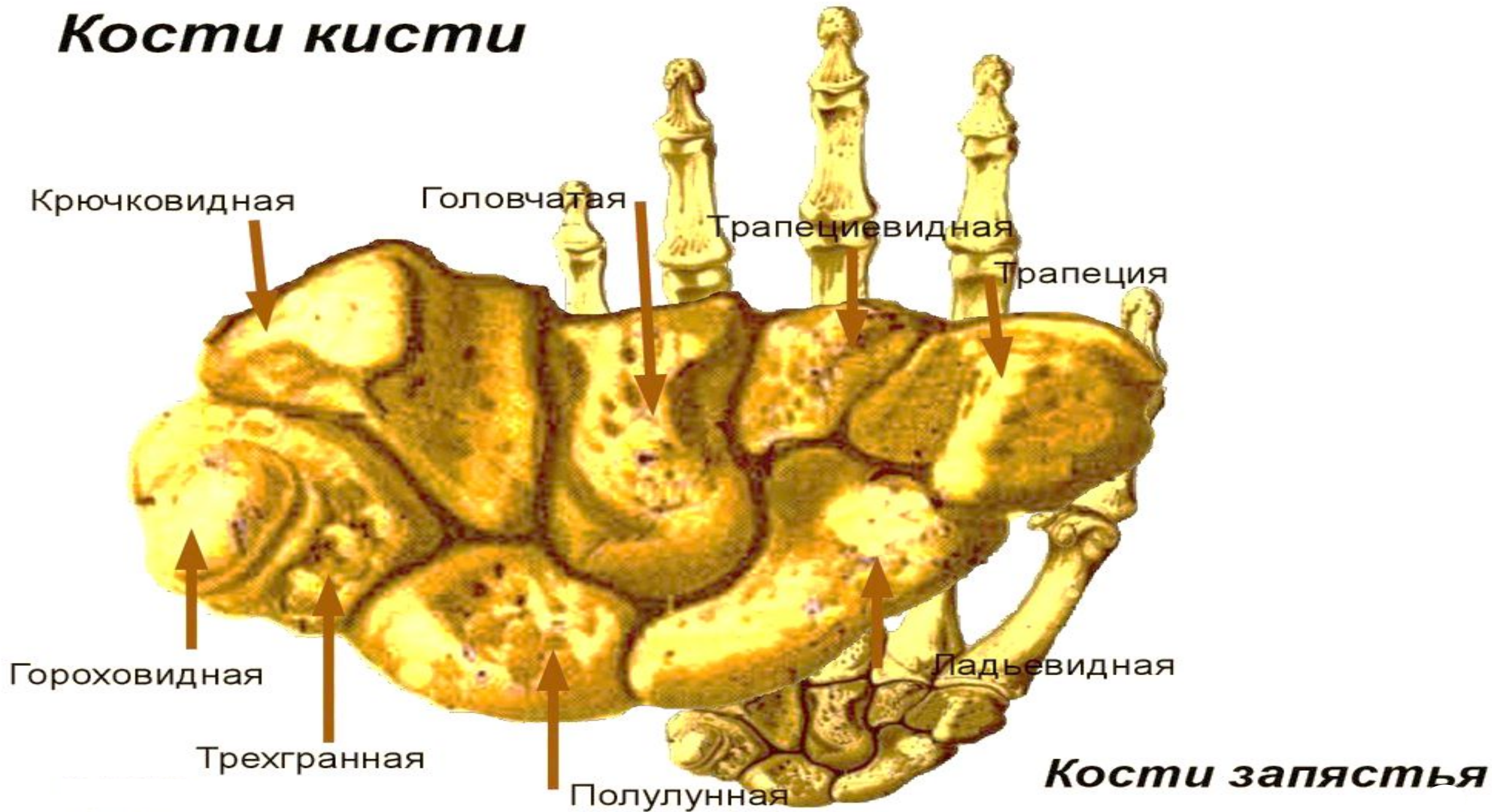

Кости кисти



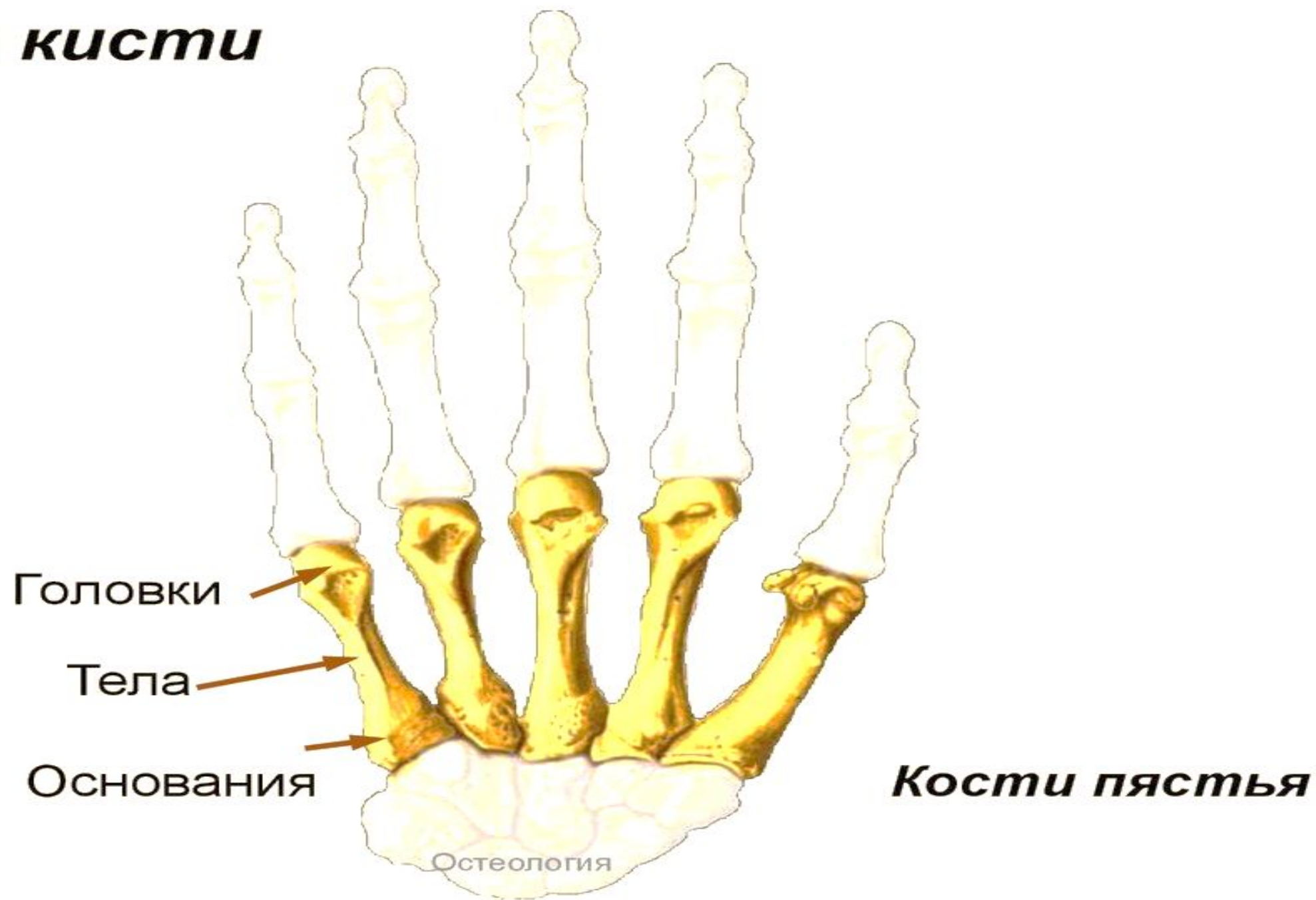

Кости кисти



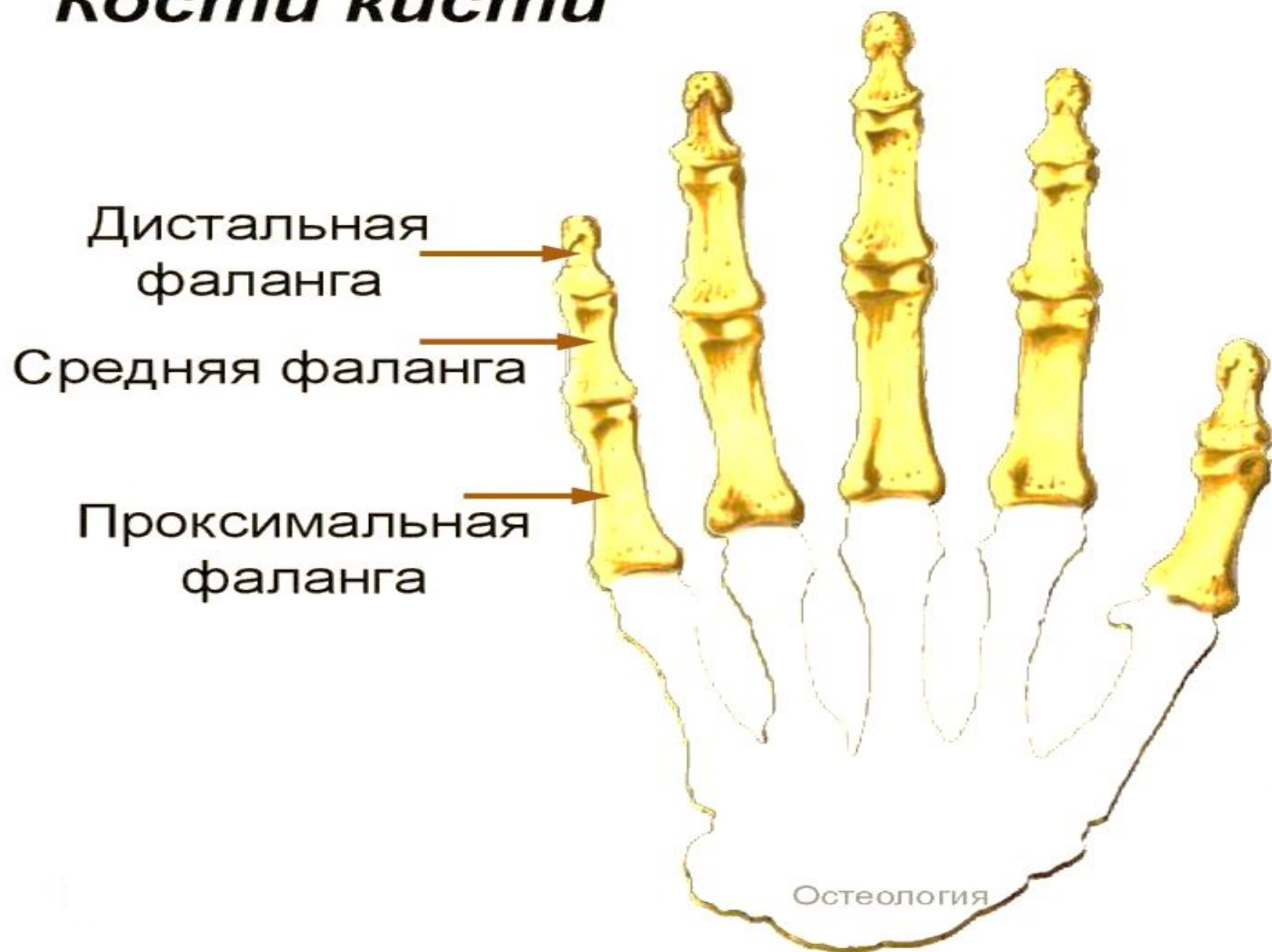

Кости пальцев



