

Клинический случай

Пациент Ильяс Н. 1980г.р.

Жалобы: на боли отек, деформации в области с/з правой ключицы.

Анамнез заболевания: Со слов больного травму получил в результате падения с лошади 18.09.2018г, госпитализирован в ЦРБ г. г Каскелен. Лечение консервативное . Госпитализирован в плановом порядке в ортохирургическое отделение на оперативное лечение.

Локальные данные: В области средней трети правой ключицы отек, деформация. Пальпаторно болезненна Имеется патологическая подвижность Объем движения в плечевом суставе ограничено из-за боли. Кровообращение кисти не страдает. Чувствительность пальцев кисти не нарушена.

На Рентгенограмме правой ключицы: перелом средней трети правой ключицы. Со смещением

Выставлен клинический Diagnosis: Закрытый перелом средней трети правой ключицы.

Сопутствующие: Хронический поверхностный гастрит в стадии ремиссии.

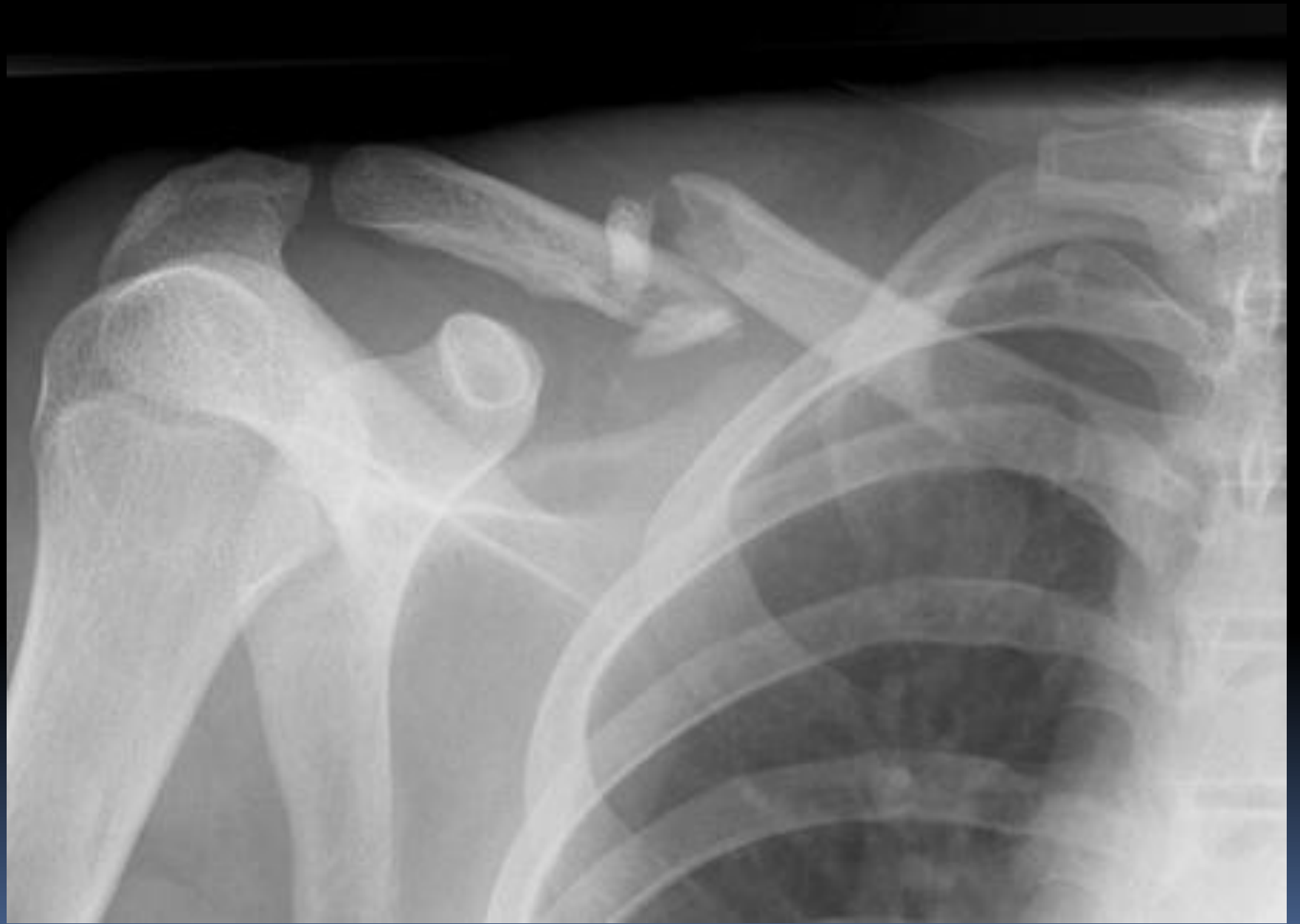

Операция

*Открытая репозиция.
Остеосинтез правой
ключицы
блокируемой
пластиной ChM .*

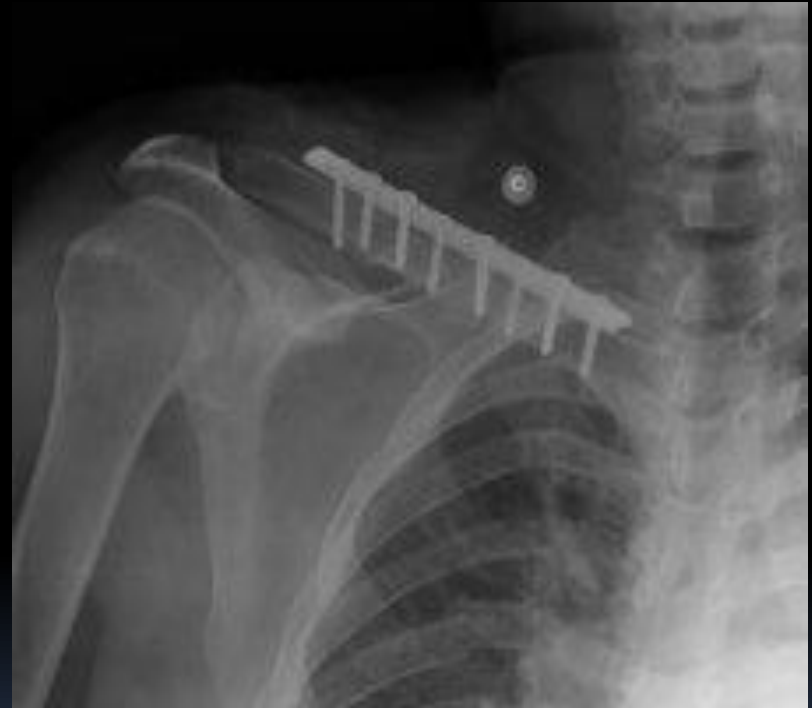

4 сутки после операций

