Анатомия сосудов ГОЛОВНОГО МОЗГА

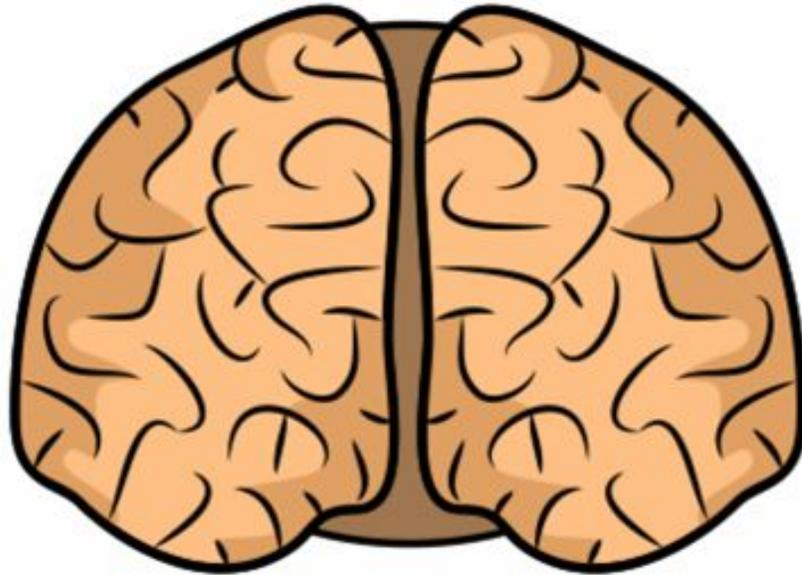

Выполнил студент 5 курса
Ворфоломеев Сергей

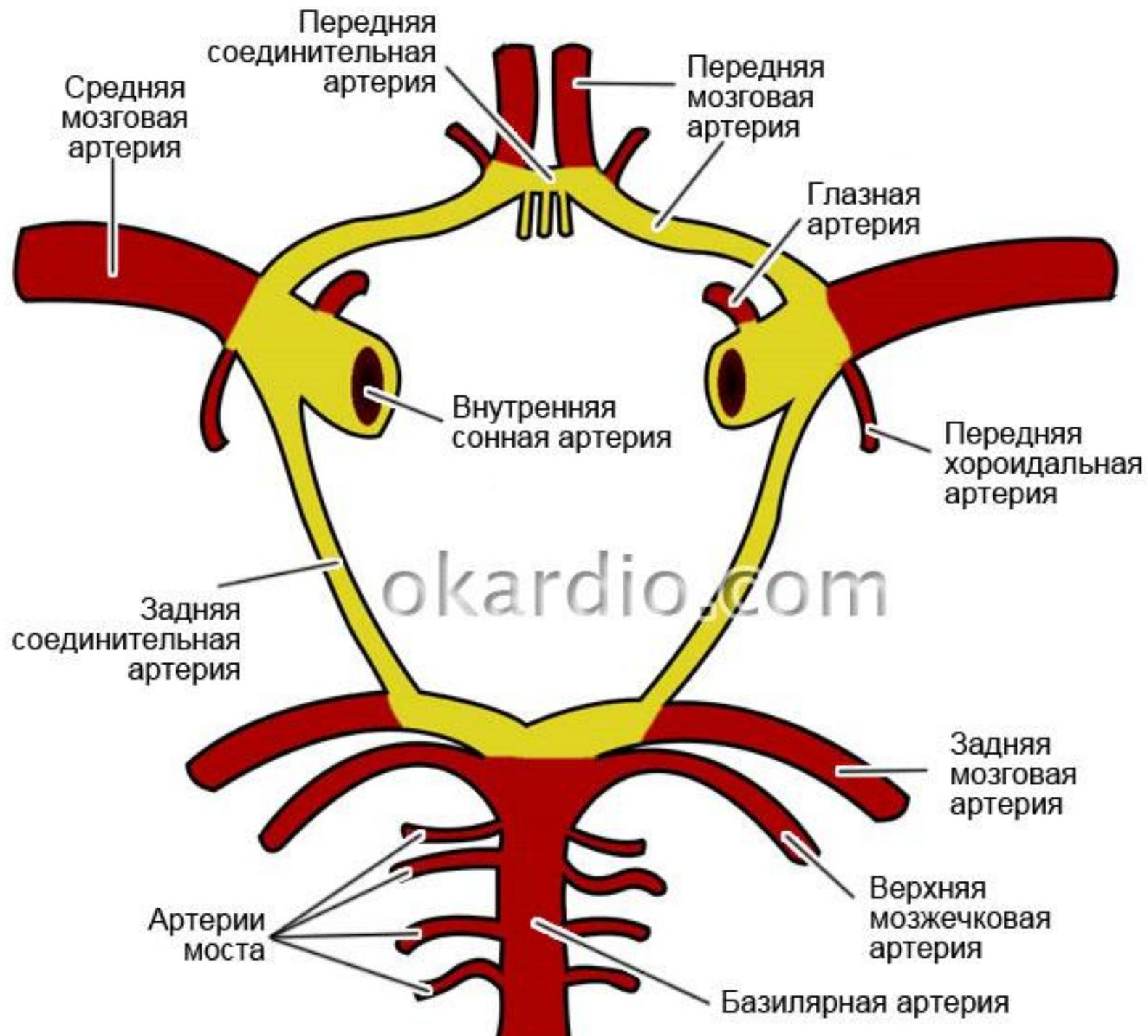

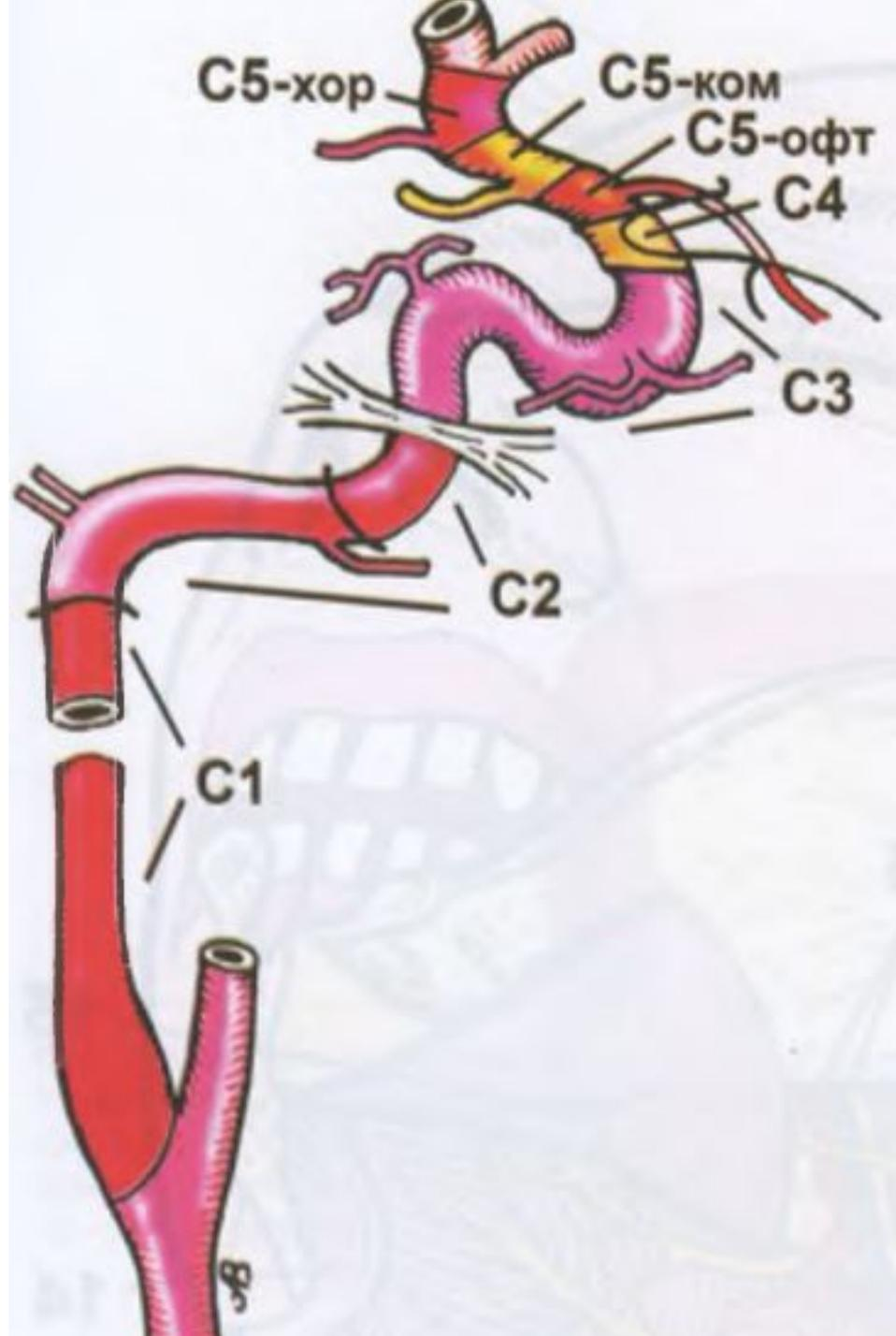

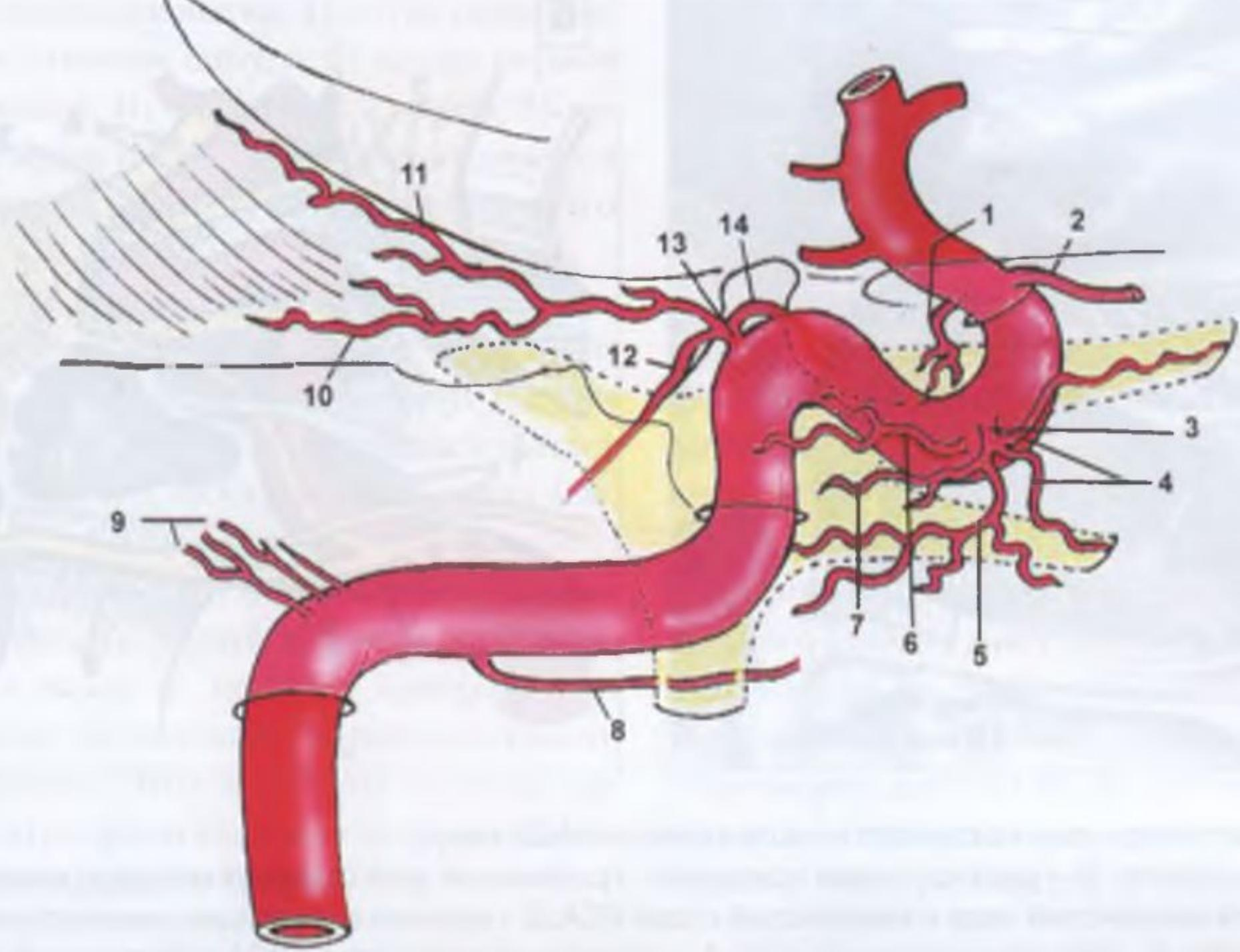

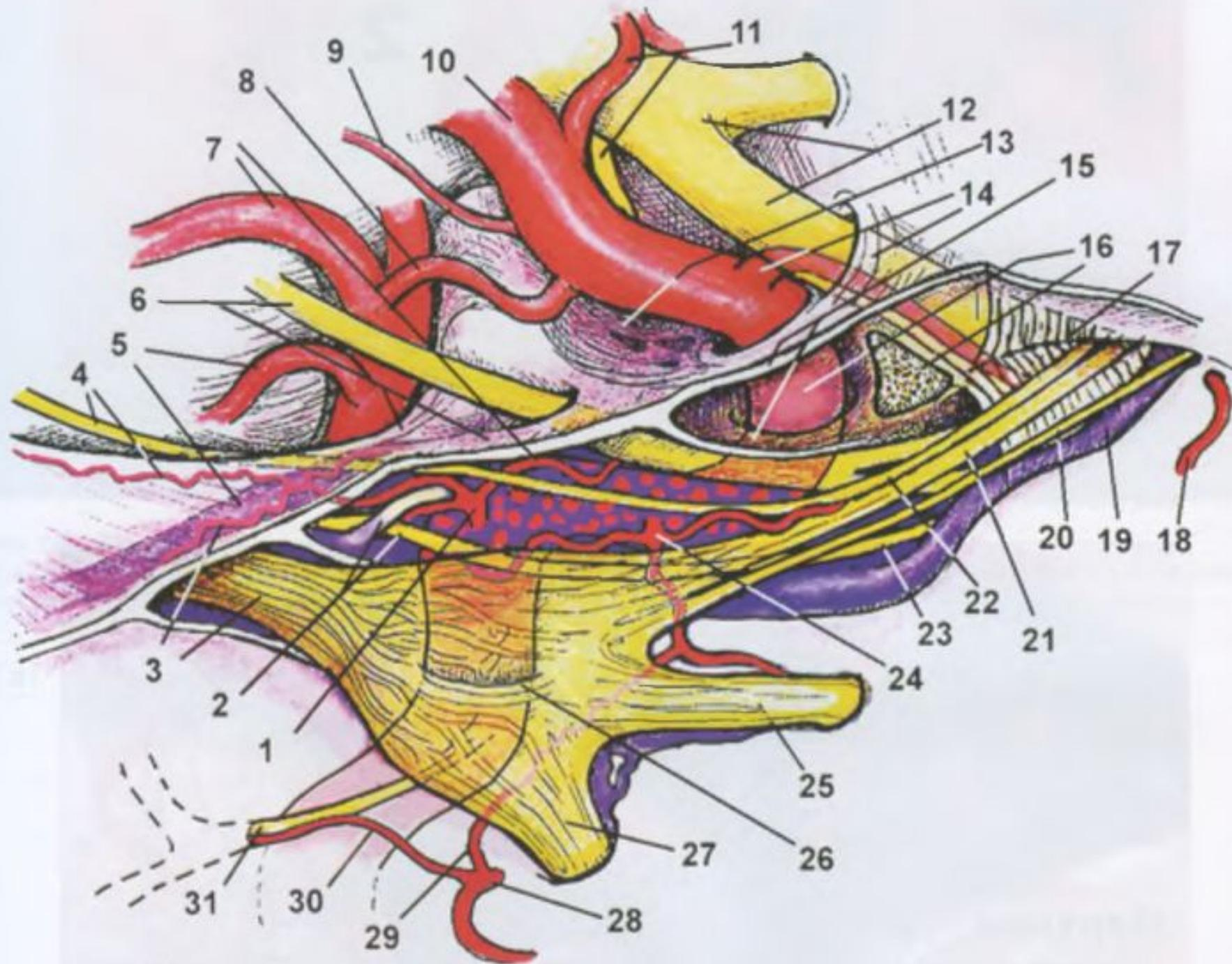

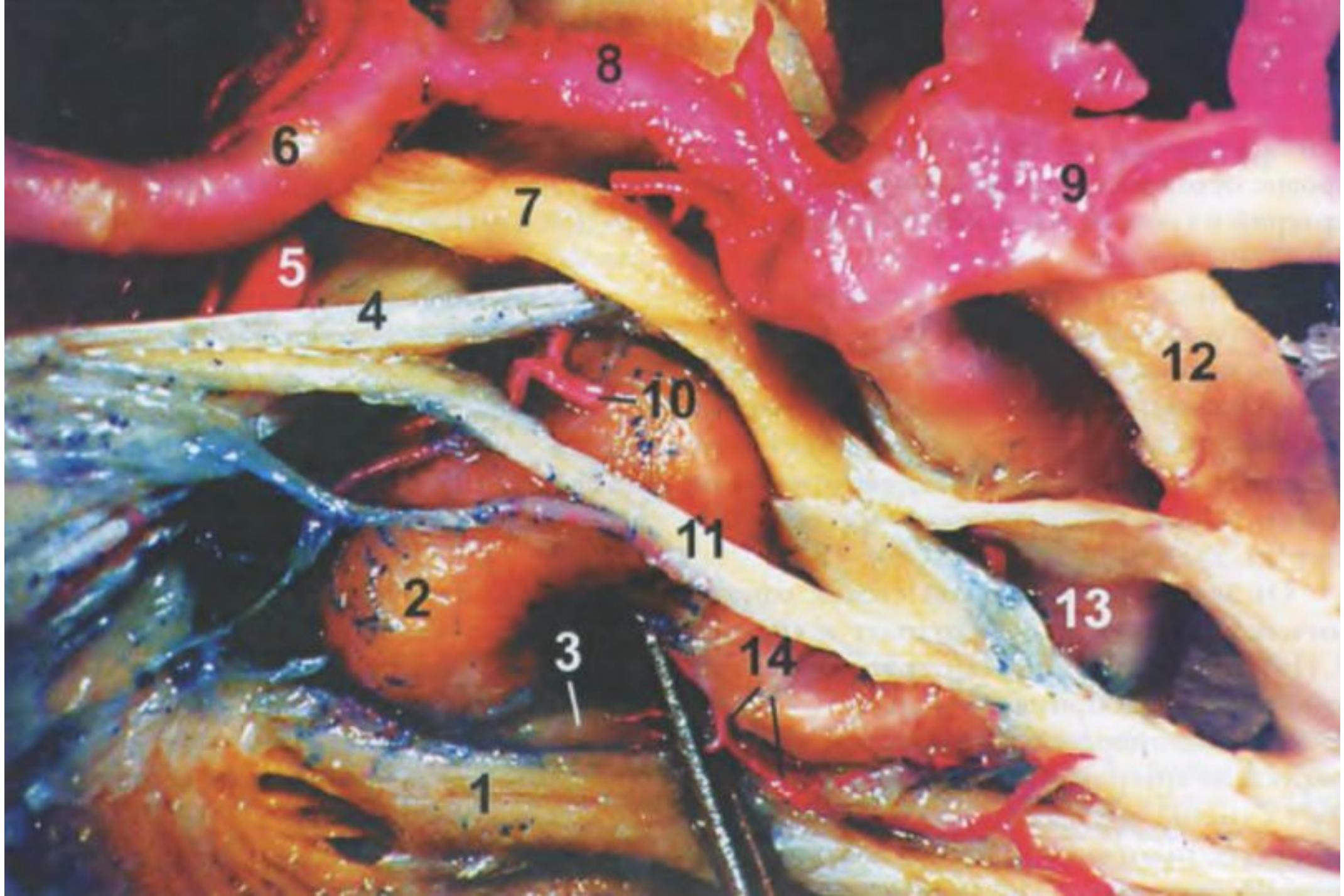

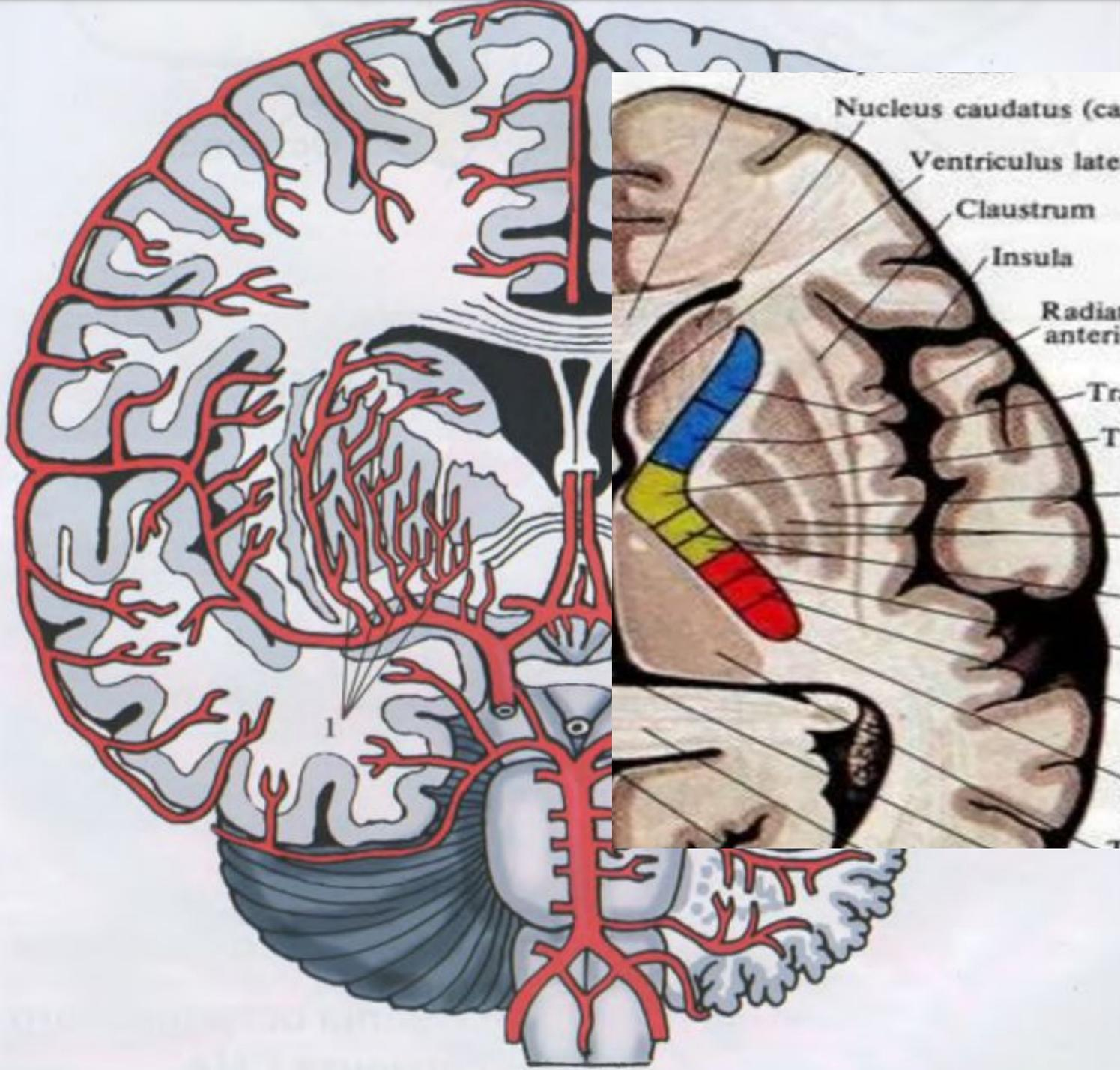

Ранняя бифуркация СМА

ВСА отвернута

Стриарные ветви СМА

- латеральные
- промежуточные
- медиальные

**Перфорир.
ветви ПВА**

ПВА





