# Ствол мозга

Катерина Астахова,  
Специально для Л\Л



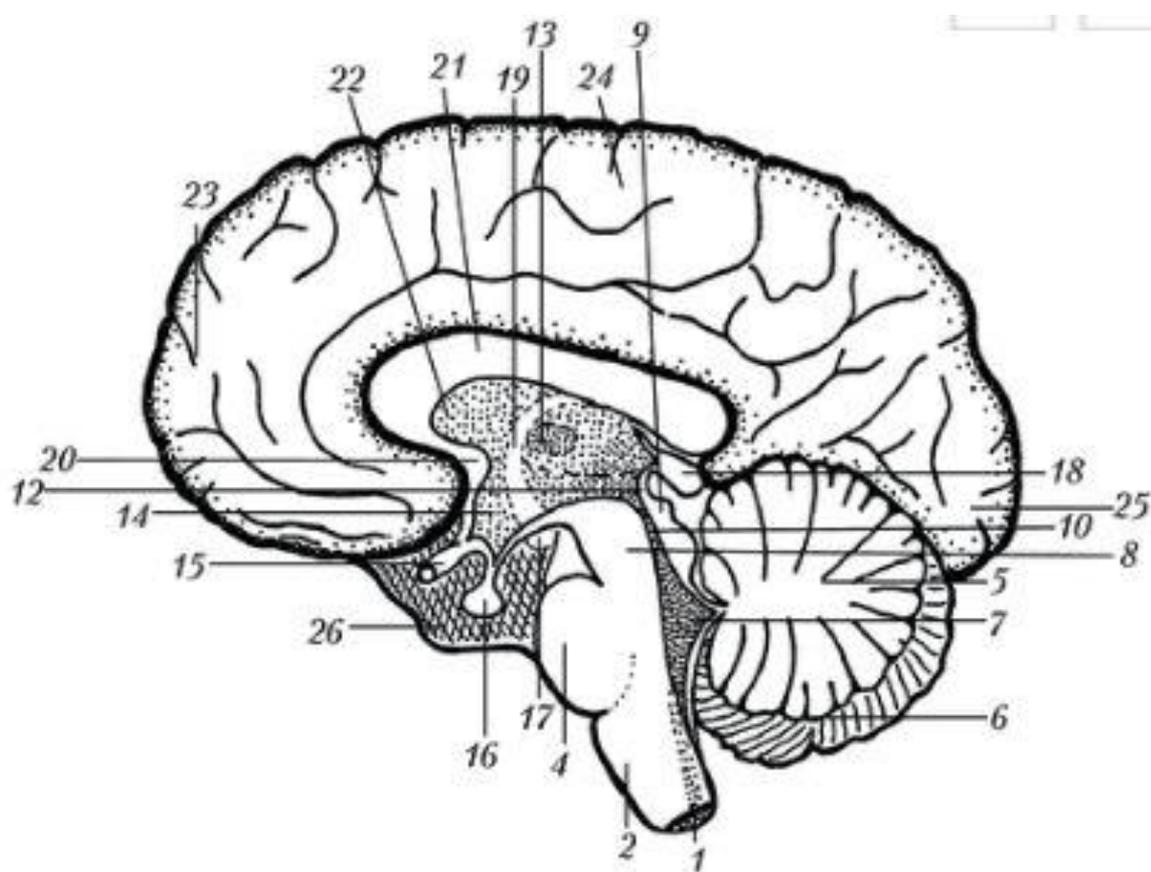

**Рис. 6.1. Медиальный (срединный) разрез через головной мозг:**

- 1 – спинной мозг; 2–7 – задний мозг; 8–12 – средний мозг;  
 13–18 – промежуточный мозг; 19–29 – конечный мозг; 1 – СМ; 2 – продолговатый  
 мозг; 3 – перекрест пирамид; 4 – варолиев мост; 5 – червь мозжечка; 6 – полушарие  
 мозжечка; 7 – IV мозговой желудочек; 8 – ножки мозга; 9 – крыша среднего мозга;  
 10 – мозговой водопровод; 11 – заднее продырявленное вещество; 12 – задняя  
 комиссура; 13 – таламус; 14 – серый бугор; 15 – зрительный нерв и зрительная  
 хиазма; 16 – гипофиз; 17 – мамиллярные тела; 18 – эпифиз; 19 – свод;  
 20 – передняя комиссура; 21 – мозолистое тело; 22 – прозрачная перегородка;  
 23 – лобная доля; 24 – теменная доля; 25 – затылочная доля; 26 – височная доля;  
 27 – переднее продырявленное вещество; 28 – обонятельная луковица;  
 29 – обонятельный тракт.

# Ствол мозга

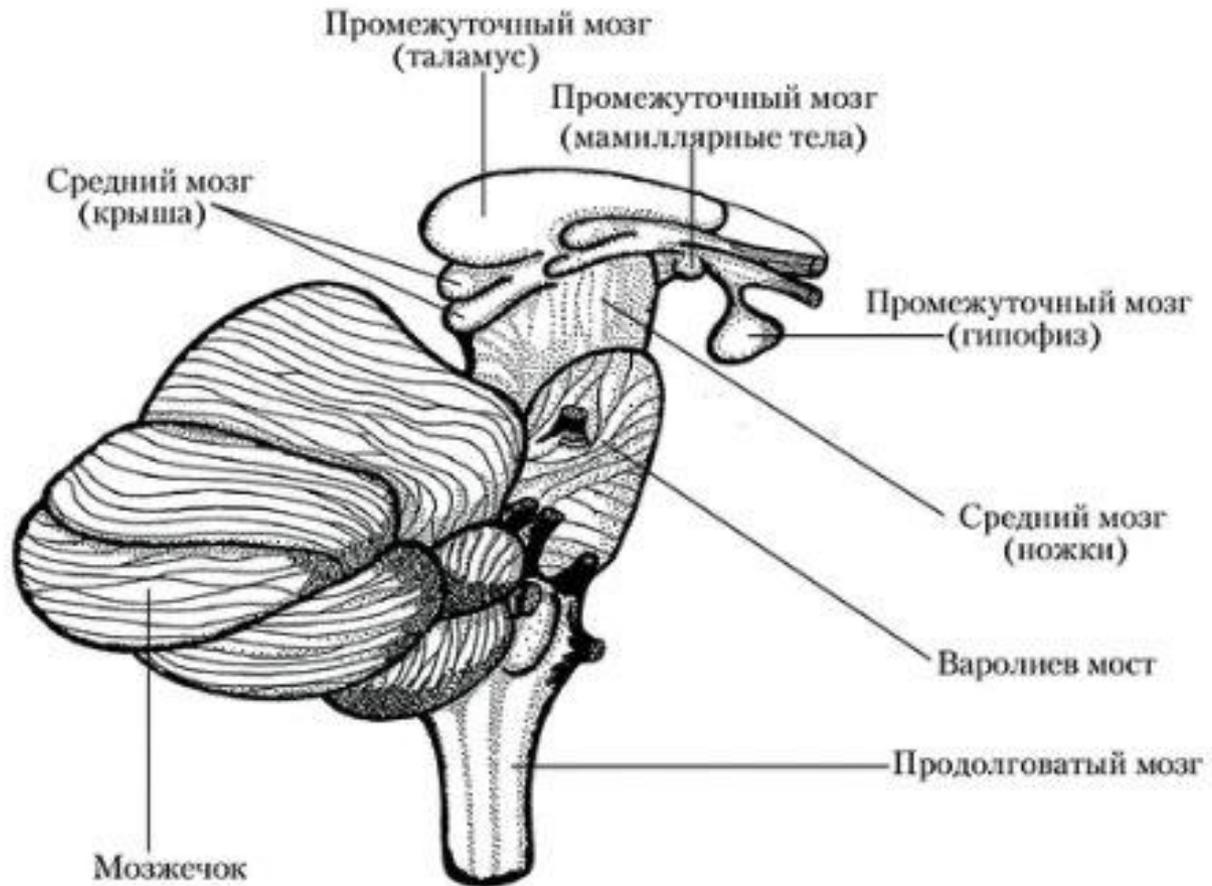

Рис. 6.3. Ствол мозга и мозжечок

# Вентральная поверхность ствола мозга



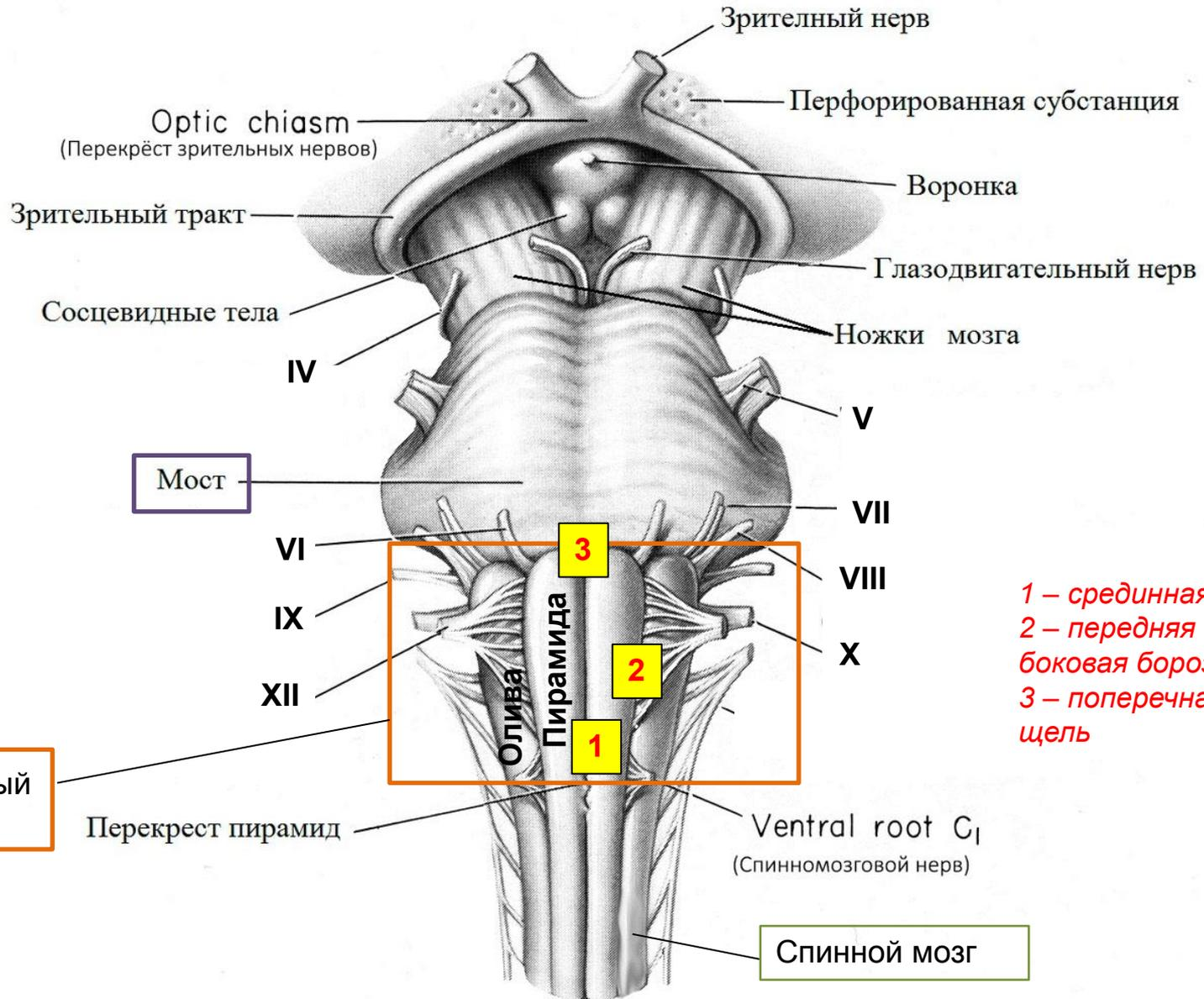

Продолговатый мозг

Перекрест пирамид

Спинной мозг

# Дорзальная поверхность ствола мозга



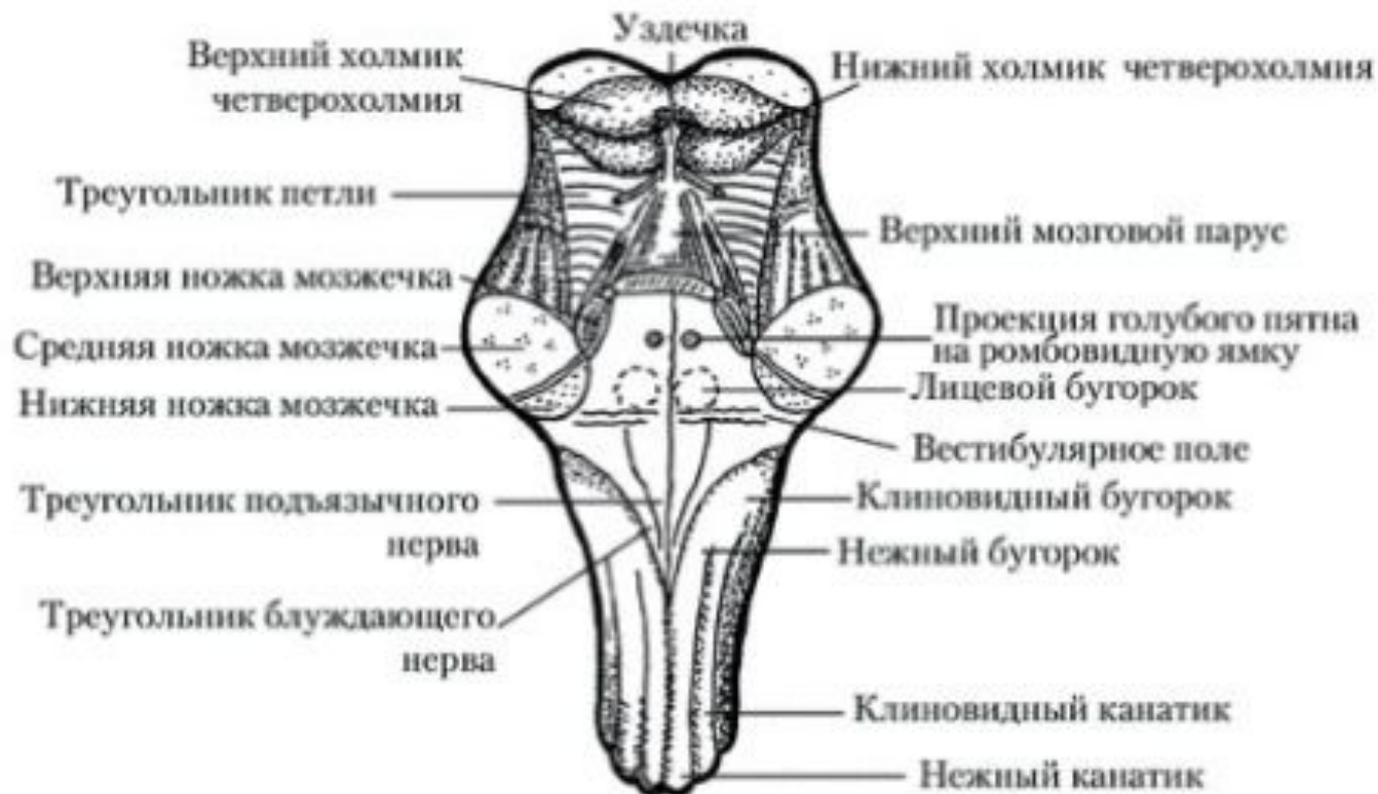

# Поперечный срез через мост

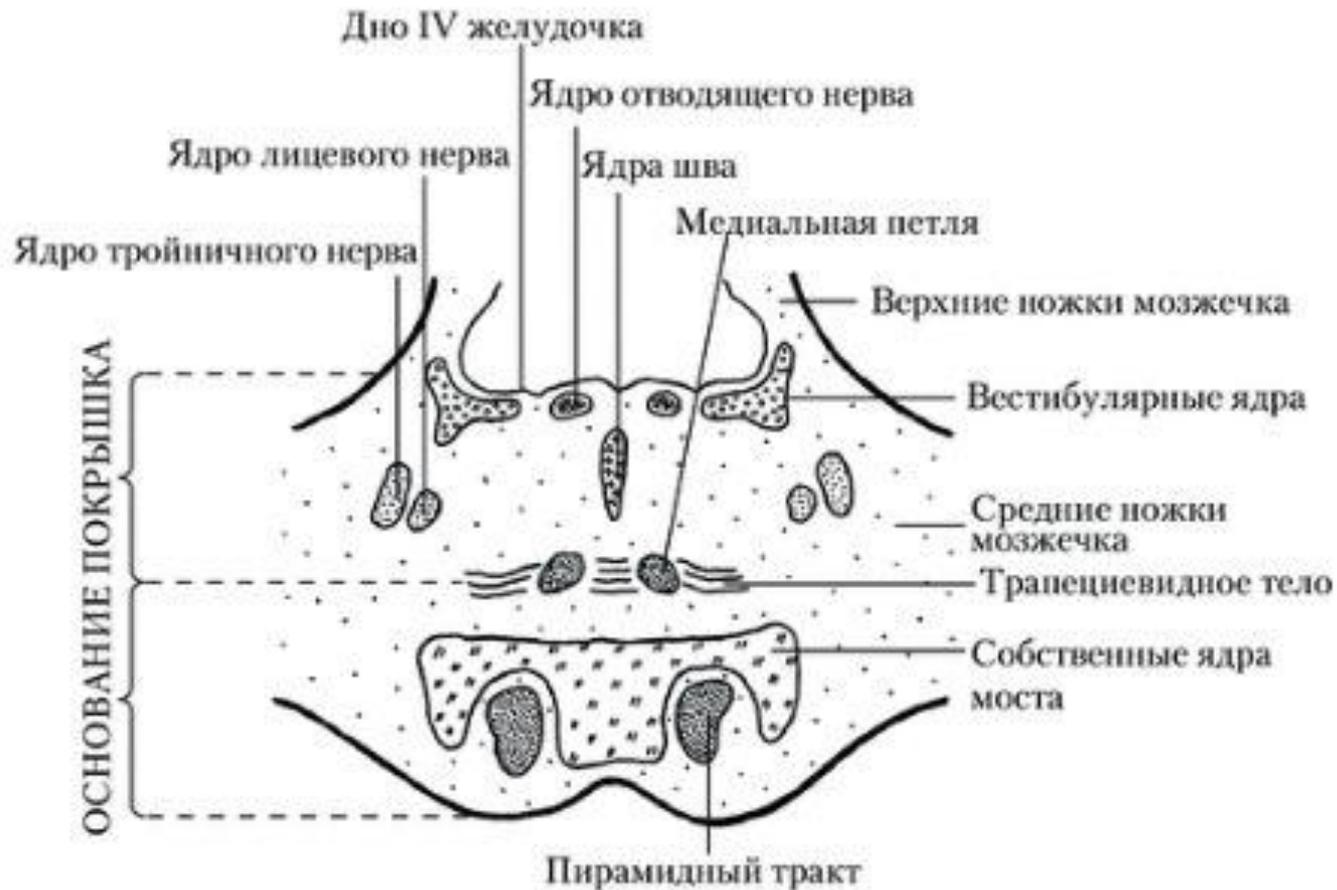

Рис. 6.7. Поперечный разрез через варолиев мост

# Срединный разрез



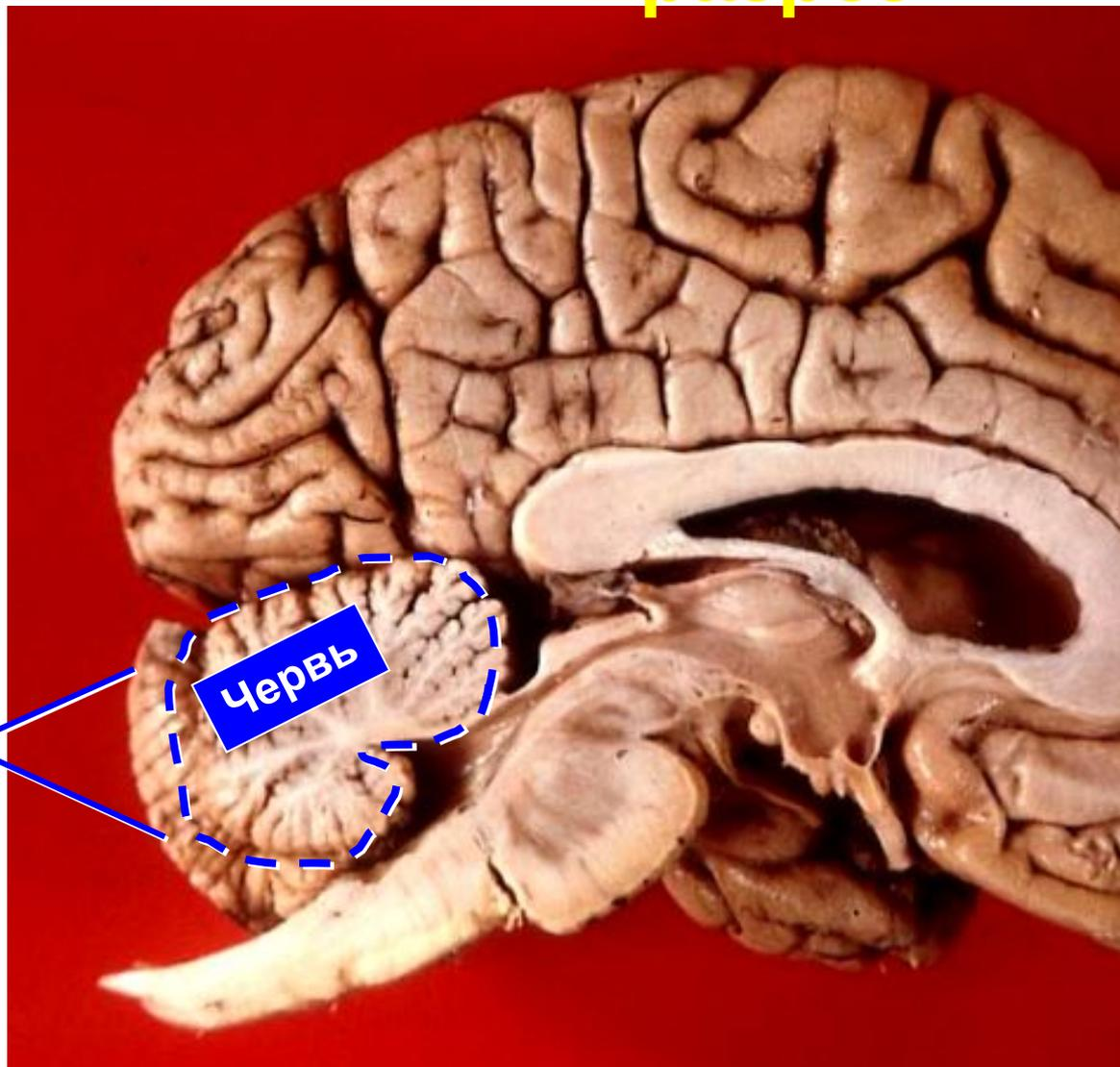

Левое  
полушарие

Червь

# Клетки коры мозжечка

