

Спинной МОЗГ

**Презентация Анастасии
Скрылёвой
2 группа**

Сегментарное строение

Шейный отдел
(8 сегментов)

Грудной отдел
(12 сегментов)

Поясничный отдел
(5 сегментов)

Крестцовый отдел
(5 сегментов)

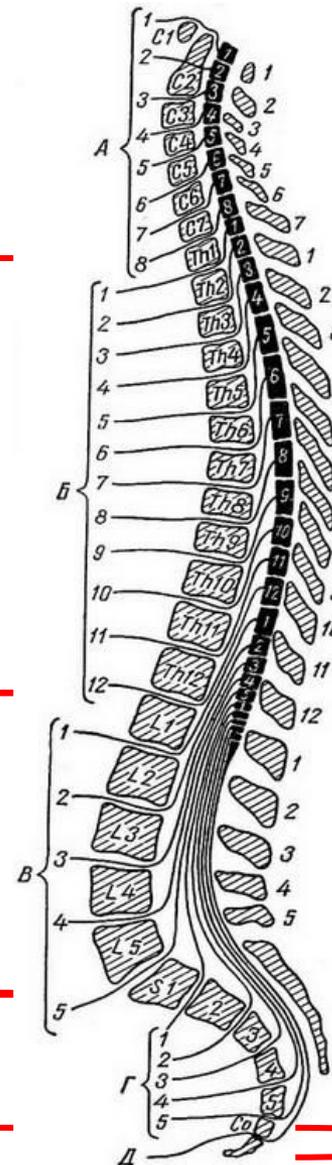

Копчиковый
отдел
(1-3
сегмента)

Спинномозговые нервы

Задний корешок (чувствительный)

Общий спинно-мозговой нерв



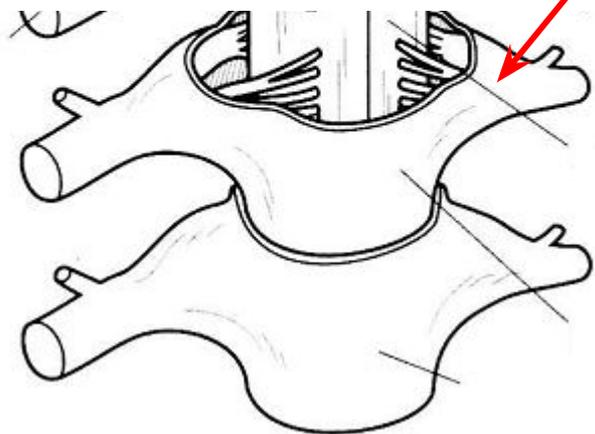

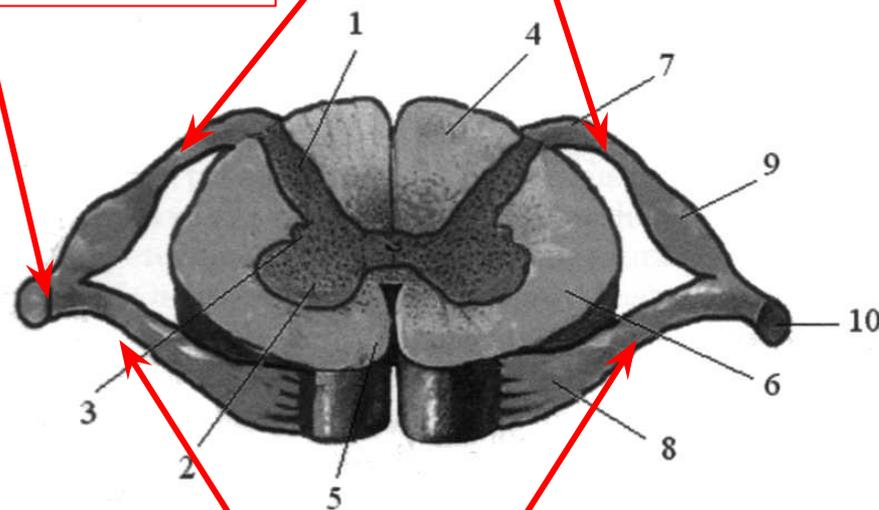

Передний корешок (двигательный)

Серое и белое вещество



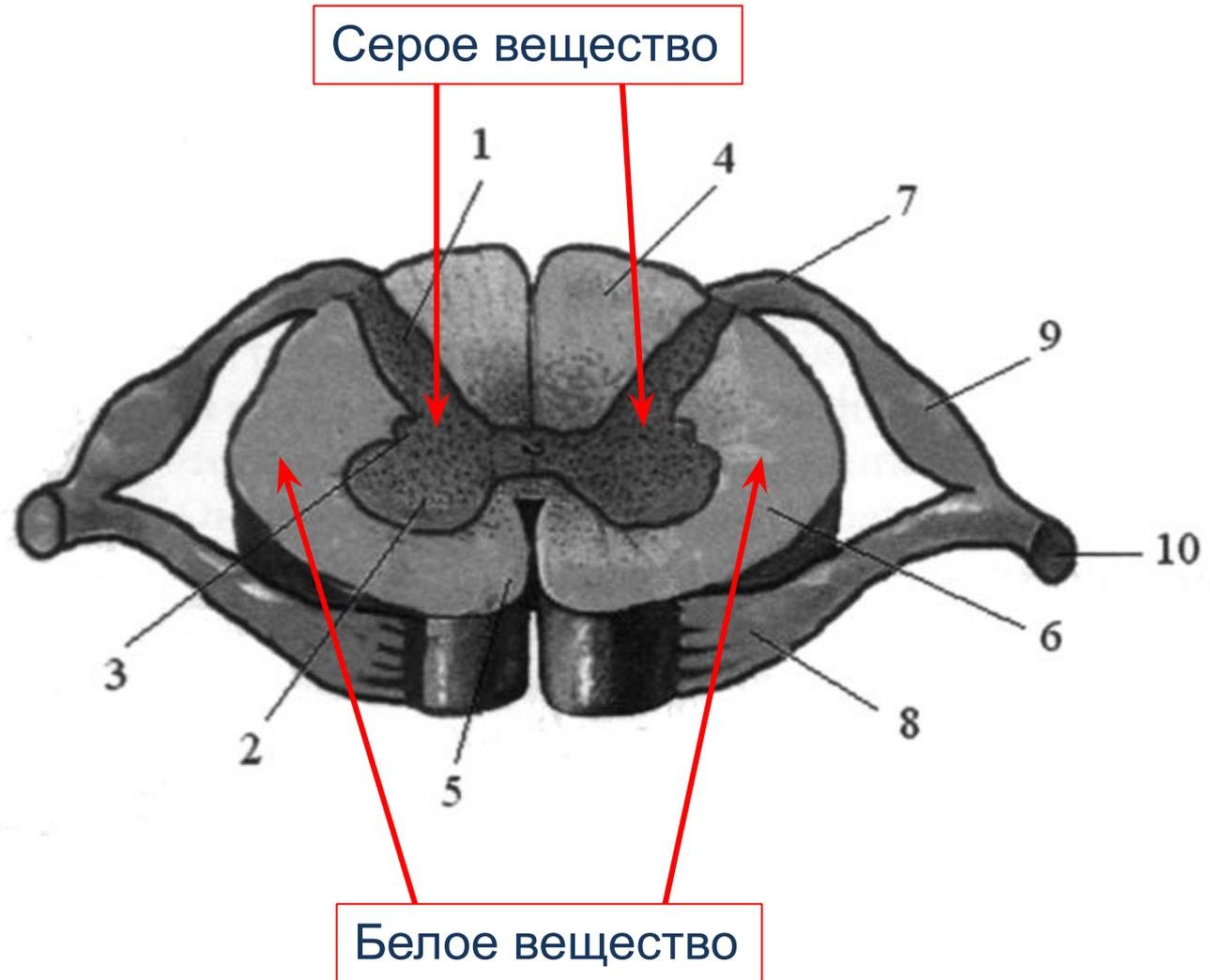

Нисходящие

тракты Латеральный
кортикоспинальный тракт

1)



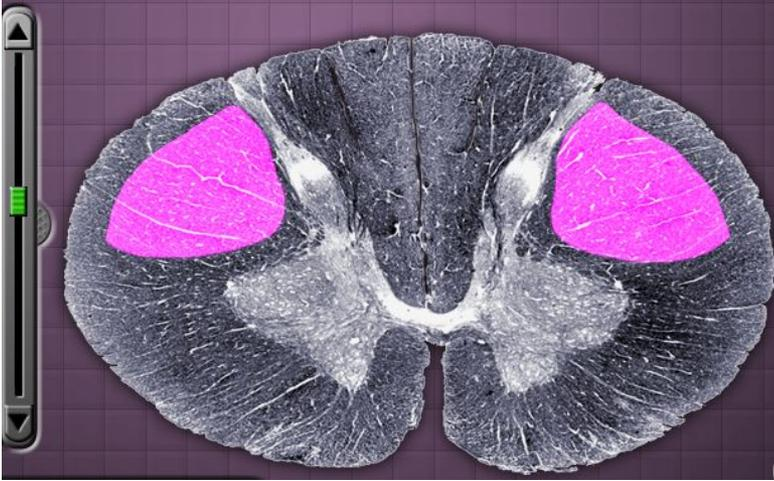

3)



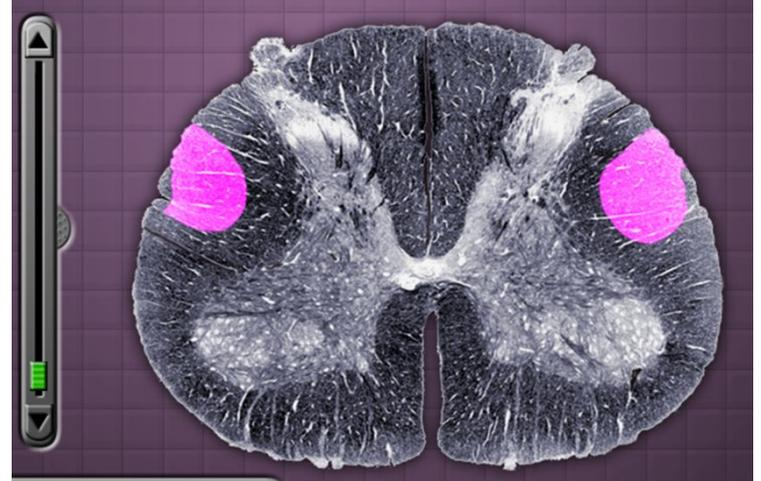

2)



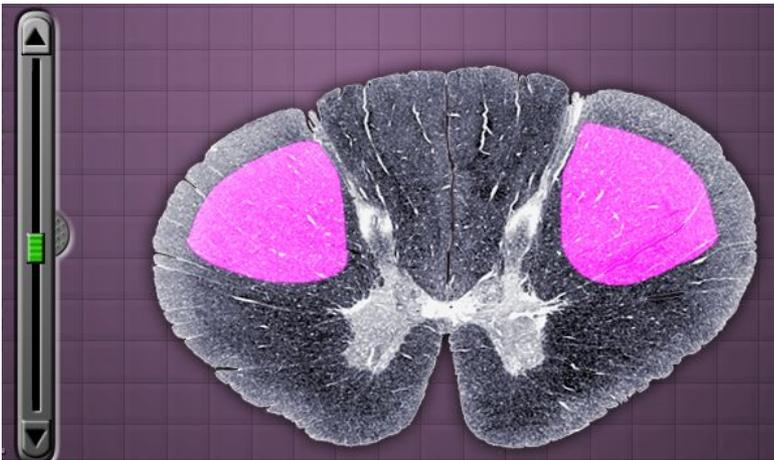

4)



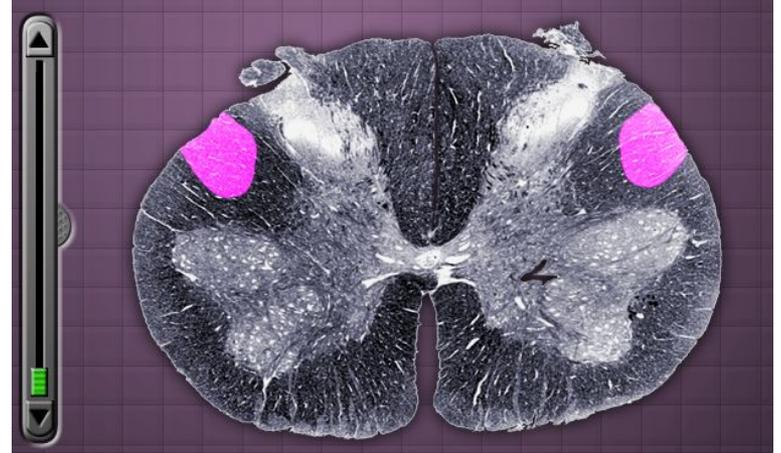

Нисходящие

тракты Передний
кортикоспинальный тракт

1)



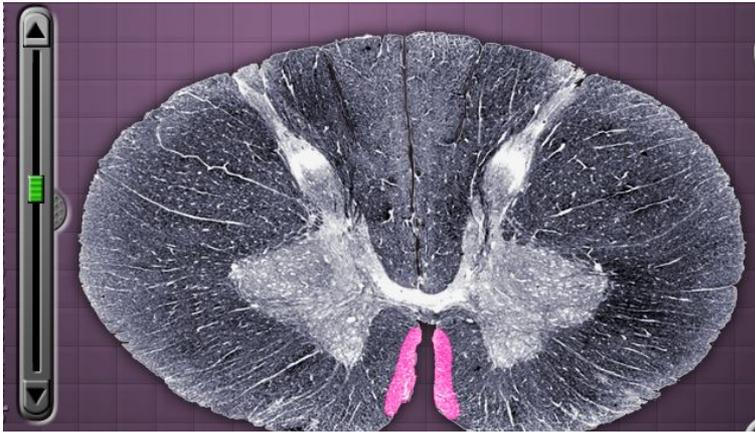

2)



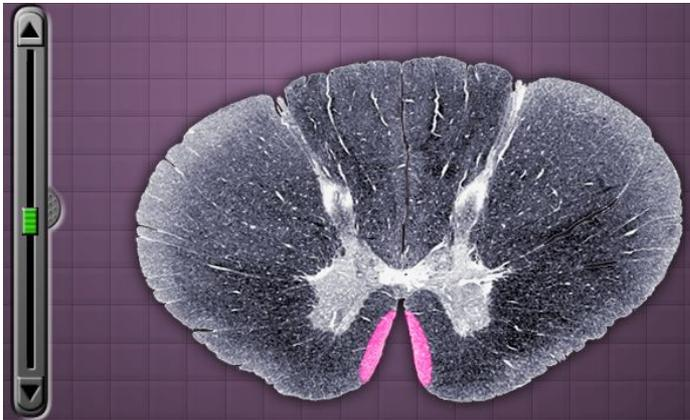

3)



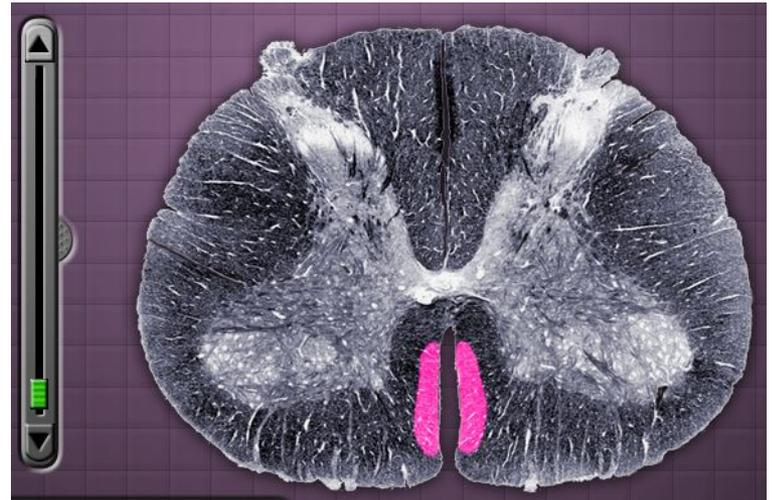

Восходящие

тракты
Дорсальный спинно-
мозжечковый тракт Флексига

1)



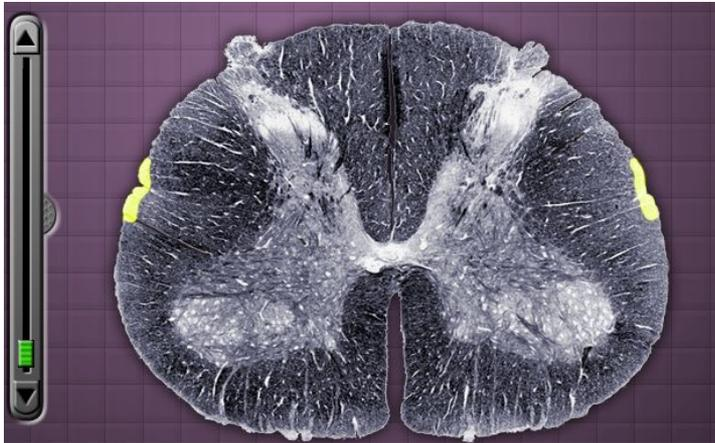

3)



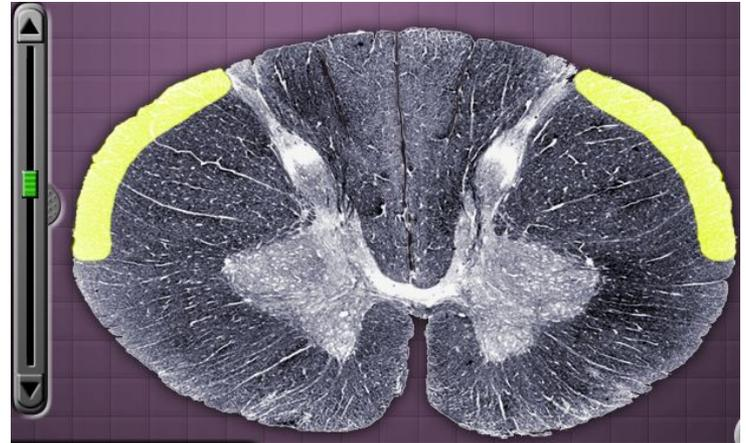

2)



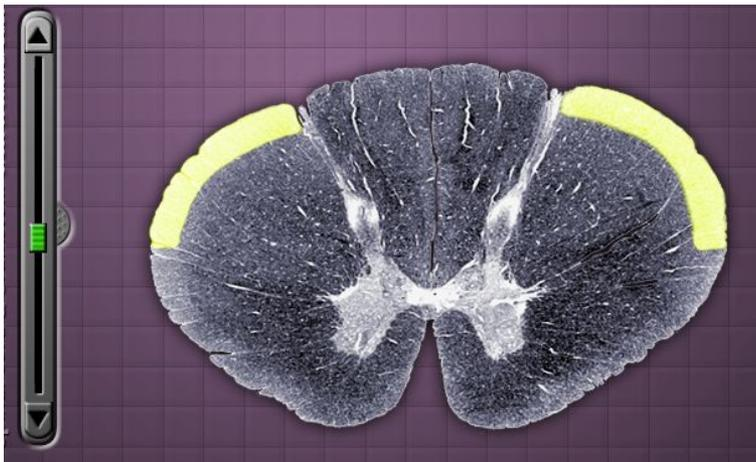

4)

