Сифилитический  
мезаортит справа с  
окраской на  
эластические  
волокна фукселином



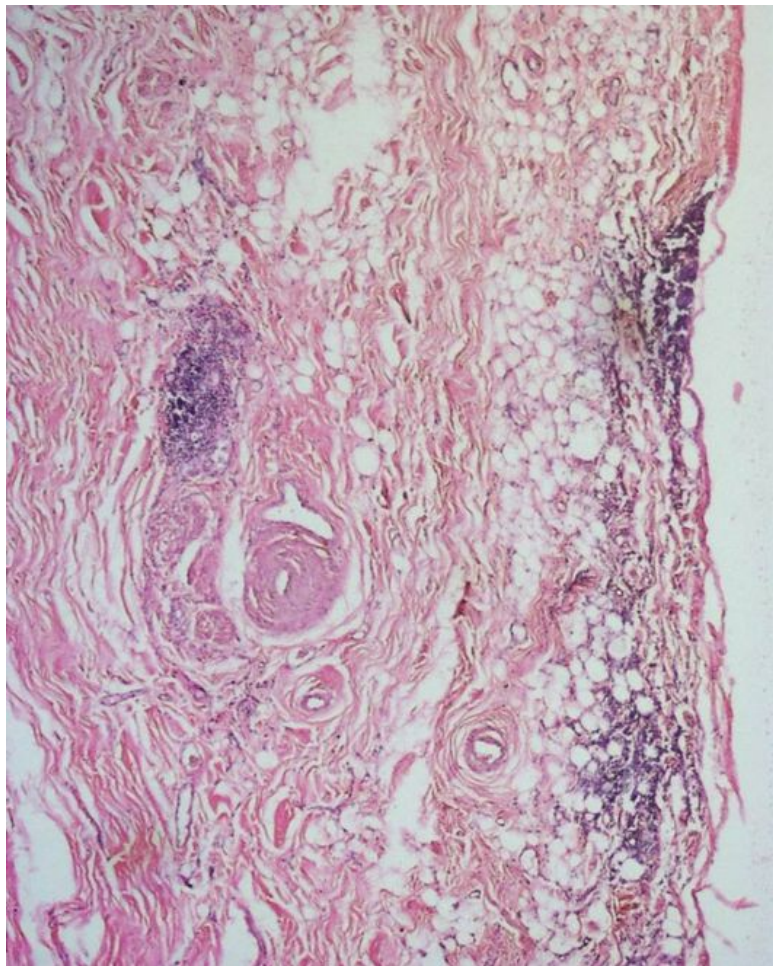

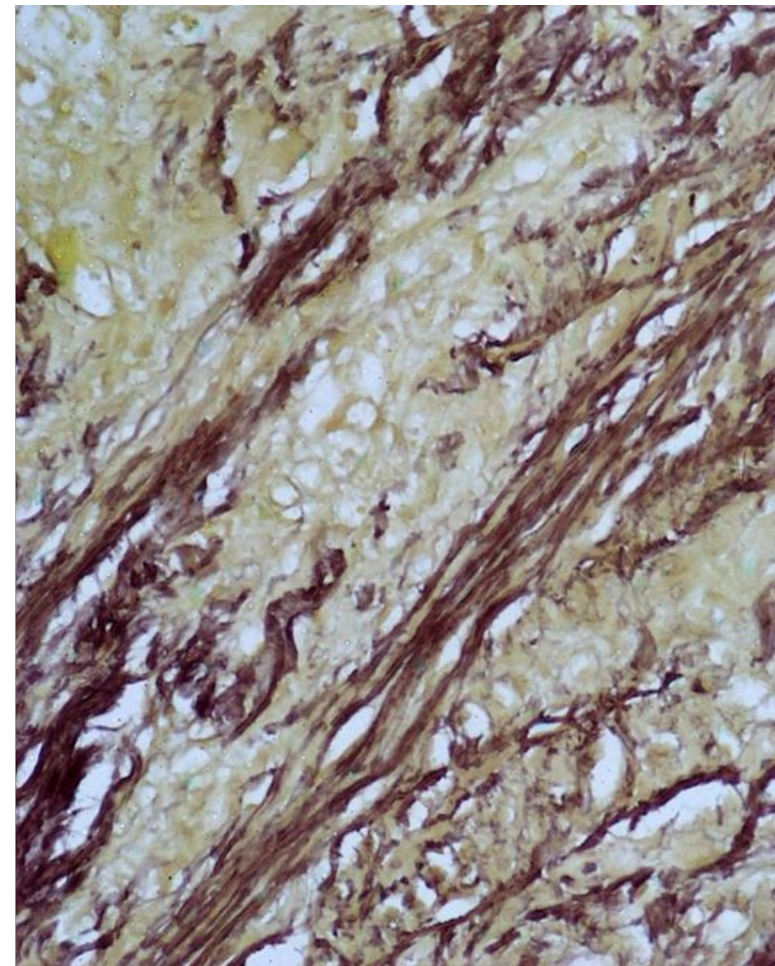

Гумма

