

31.10.2018ж. Жасалған
операциялар тізімі.

1.КУСАИНОВА ГУЛЬФИЯ 31.01.1990
(28жас)

Диагноз: IV, V оң табан сүйектерінің жабық сынуы, ығысумен.

Операция: V табан сүйегінің ашық репозициясы, остеосинтез пластинамен. IV табан сүйегінің жабық репозициясы, остеосинтез спицамен.



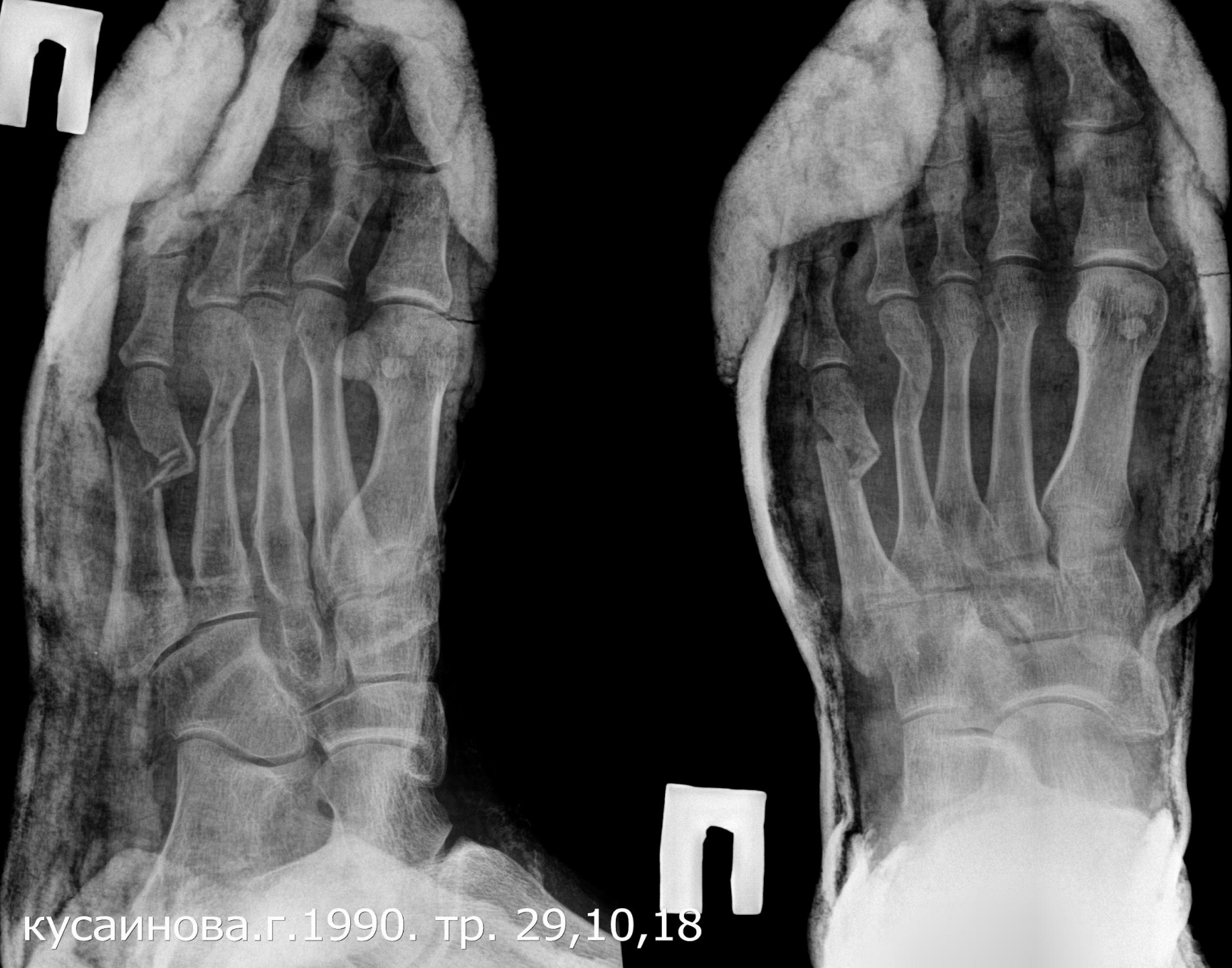

кусаинова.г.1990. тр. 29,10,18

R



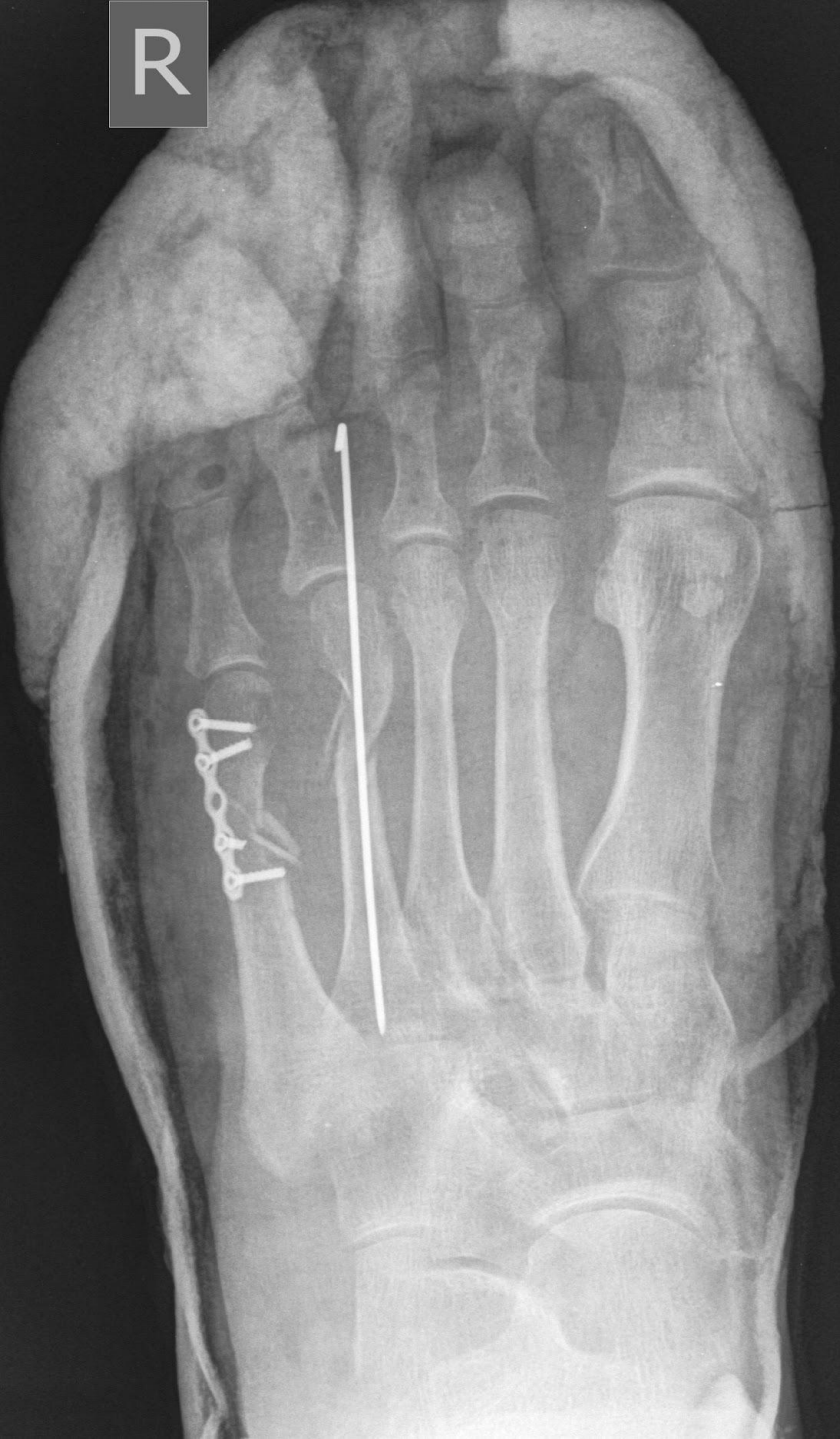

R



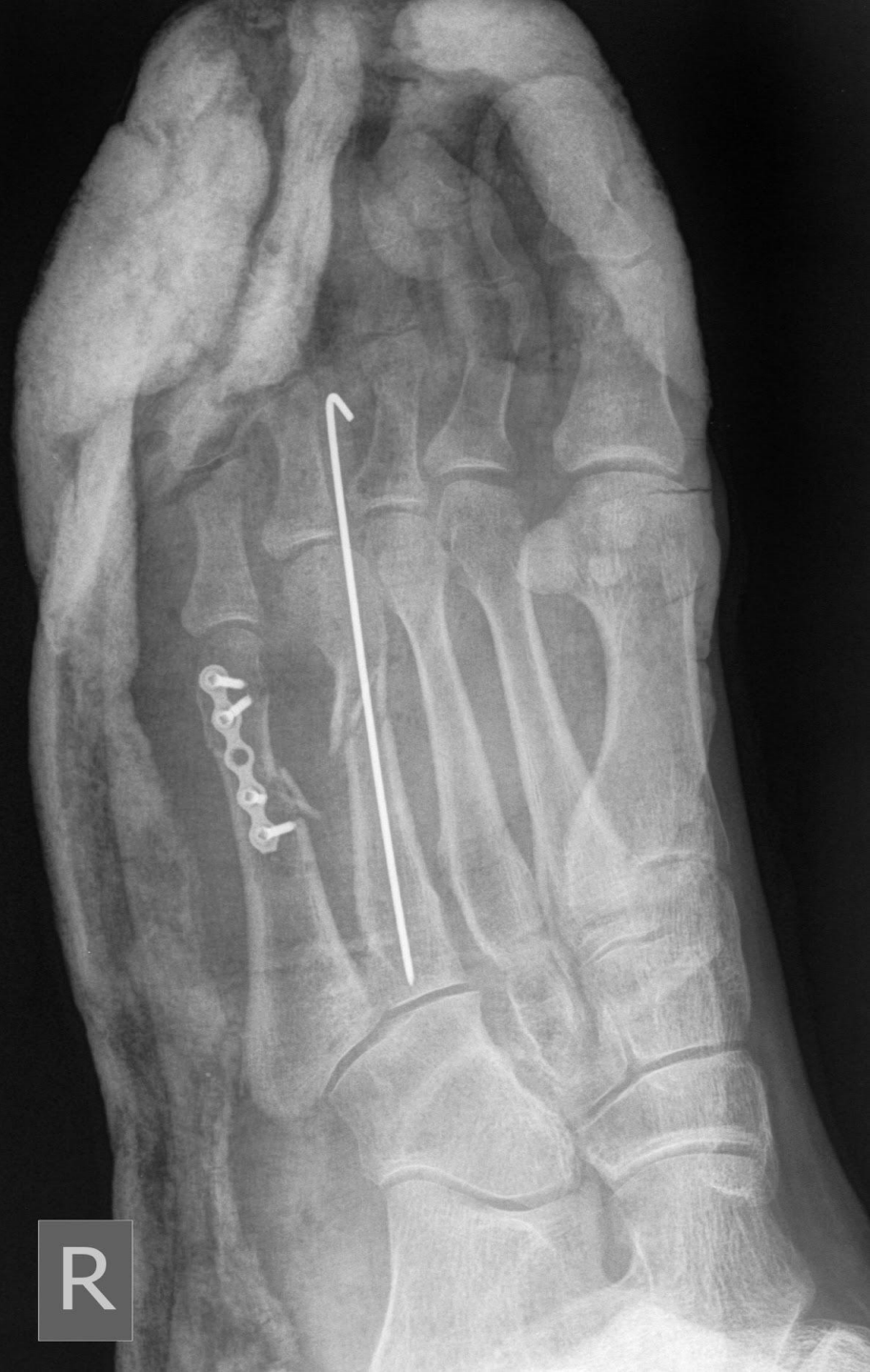

2.НУРБАЕВА ХАЛИПА
ШОНГАРАЕВНА 18.09.1963
(55 жас)

Диагноз: Оң тізе буынының жабық жарақаты.
Буын блокадасы.

Операция: оң тізе буынының емдік-
диагностикалық артроскопиясы. Оң тізе
буынының ішкі менискінің парциальды
резекциясы. Вапоризация, лаваж, буын
санациясы.

БЕЙСЕМБЕКОВА ЖАНЫЛ
ХАМИТОВНА 10.12.1965
(53 жас)

- Диагноз: сол шыбық сүйегінің біткен сынығы, темір пластиналы конструкция.
- Операция: темір пластиналы конструкцияны сол шыбық сүйегінен алу.

ЛОХМАНОВА ЗЕЙНБУБИ
АЗИСОВНА 14.03.1965
(53жас)

Диагноз: Оң тізе буынының жабық жарақаты.
Буын блокадасы.

Операция: оң тізе буынының емдік-
диагностикалық артроскопиясы. Оң тізе
буынының ішкі менискінің парциальная
резекциясы. Вапоризация, лаваж, буын
санациясы.

01.11.2018ж. Жасалған
операциялар тізімі.

КАМЗАХМЕТОВ НУРЛАН

12.06.1947

(71 жас)

Диагноз: Оң жақ ортан жілік сүйек
мойынының жабық сынығы.

Операция: Оң жақ жанбас-сан буының
тотальді эндопротездеу.



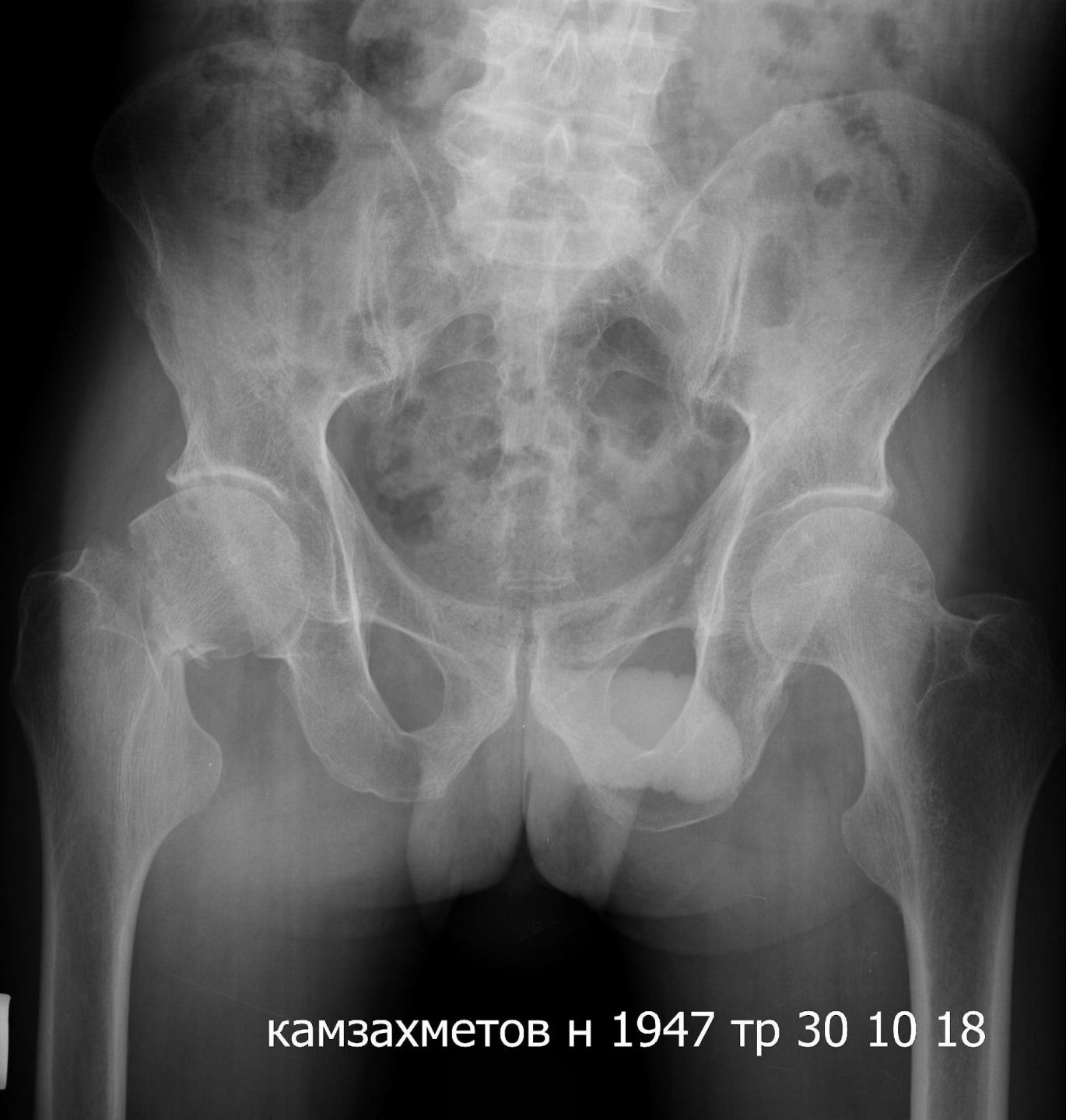

КАМЗАХМЕТОВ Н 1947 тр 30 10 18

ЕЛИКБАЕВА АЛИЯ

АБДИКАДЫРОВНА 12.10.1981

(37жас)

Диагноз: оң тобық буынының артрозы.

Операция: оң тобық буынының артродезі.



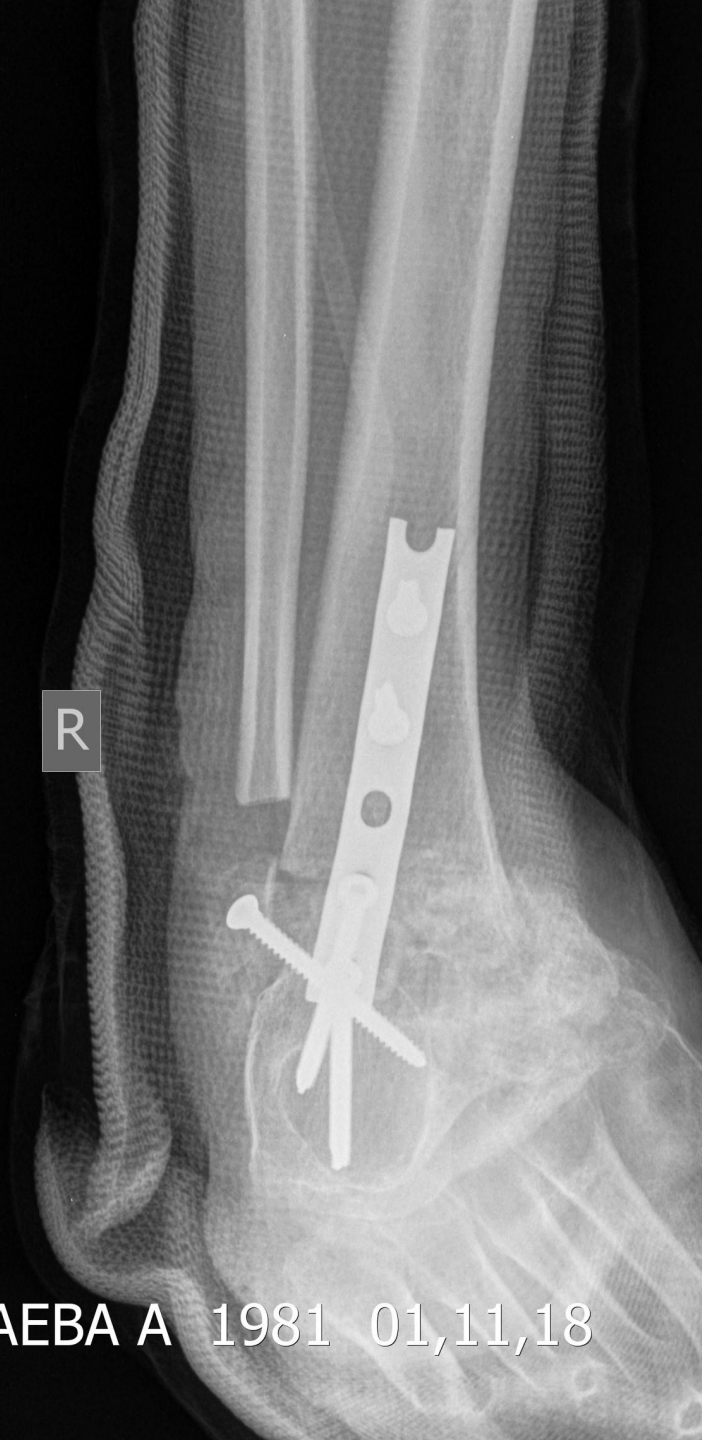

ЕЛИКБАЕВА А 1981 01,11,18



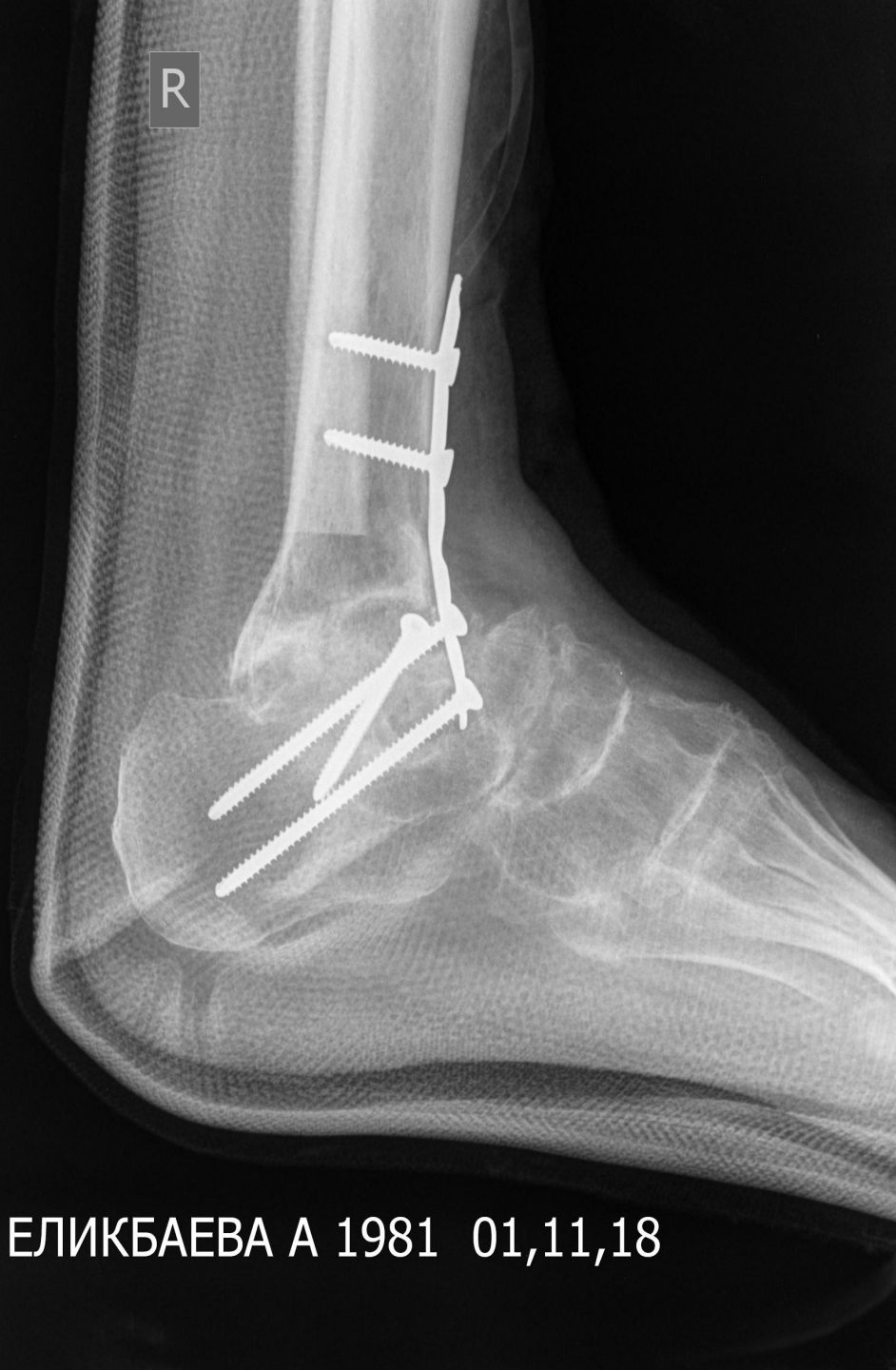

ЕЛИКБАЕВА А 1981 01,11,18

КЕМЕШ ҚАЙДАР 15.02.1986

(32 жас)

- Диагноз: сол ортан жілік сүйегінің біткен сынығы, интрамедулярлы темір конструкция.
- Операция: интрамедулярлы темір конструкцияны сол ортан жілік сүйегінен алу.

02.11.2018ж. Орындалатын
операцияларға клиникалық
талдау.

КУАТБЕКОВ АСКАР 28.12.1970
(37жас)

- Сол асықты жіліктің төменгі $1/3$ сынуы, ығысумен. Шыбық сүйектің жоғарғы $1/3$ бөлігінің ығысумен сынуы. Сол балтырдың жоғарғы $1/3$ жыртылған жарасы.

куатбеков.а.1970. тр 29,10,18

