Передняя группа мышц голени, правой



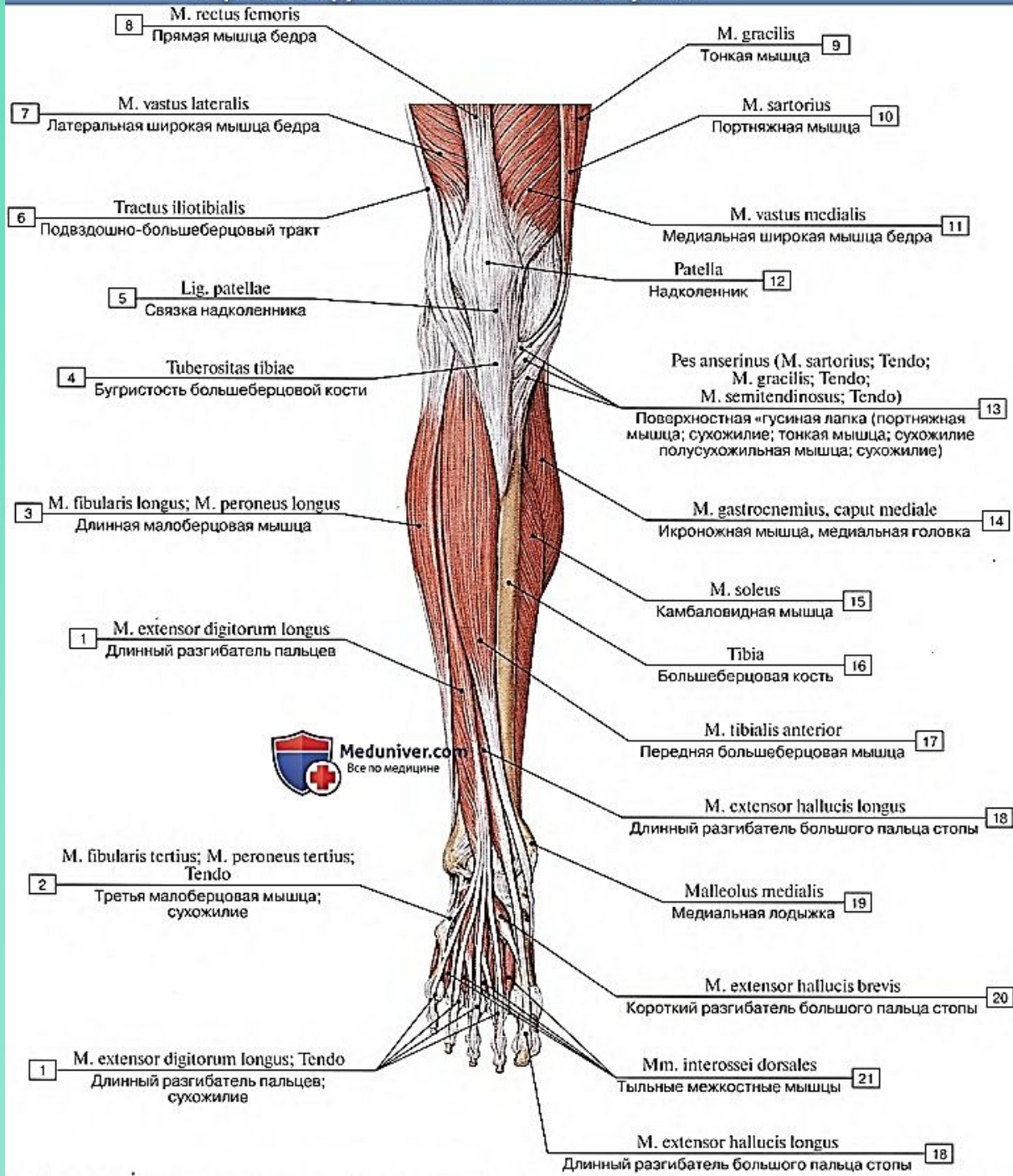

Передняя группа мышц голени, правой



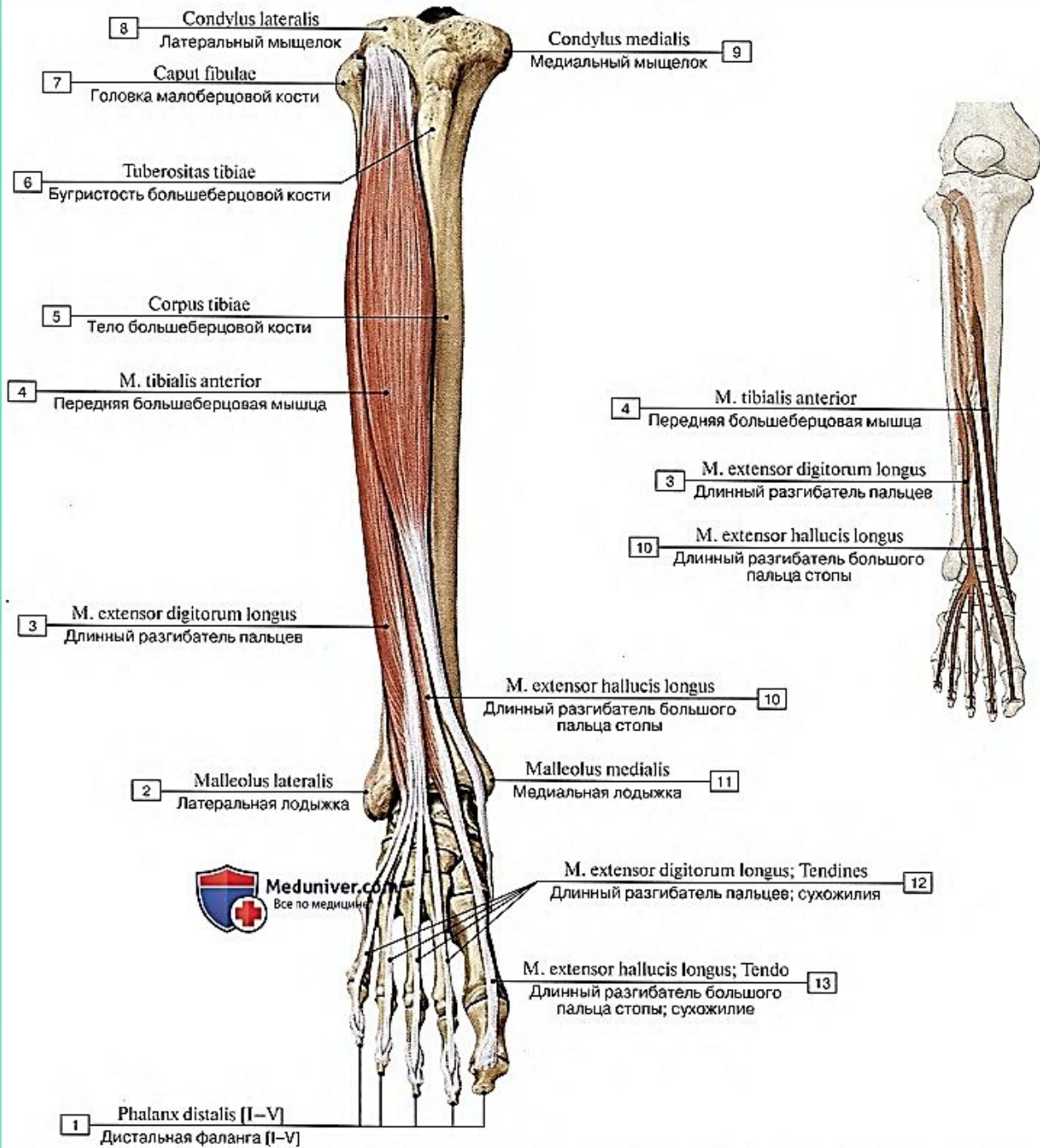

Латеральная группа мышц голени, правой



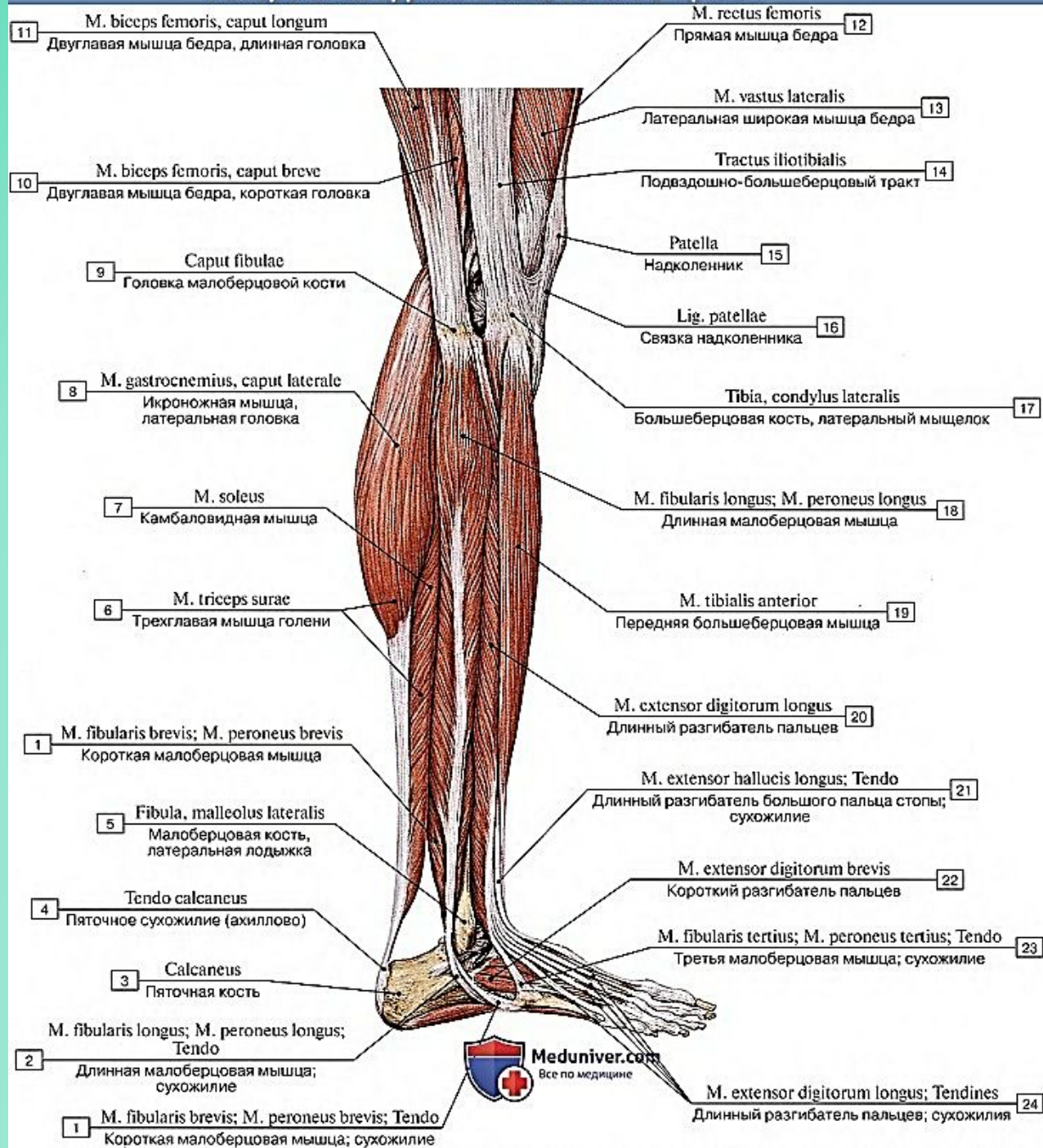

Задняя группа мышц голени, правой



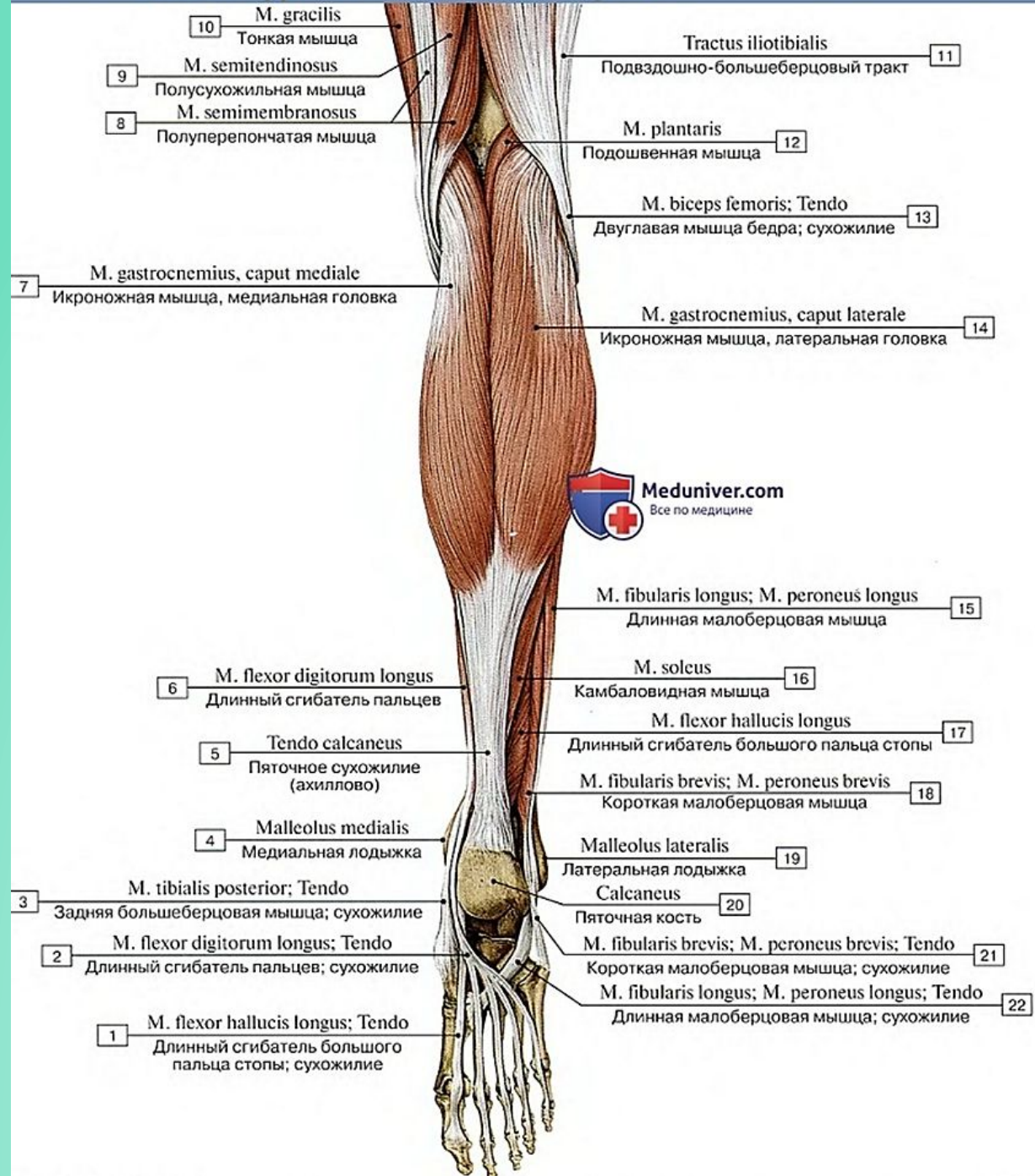

Задняя группа мышц голени, правой



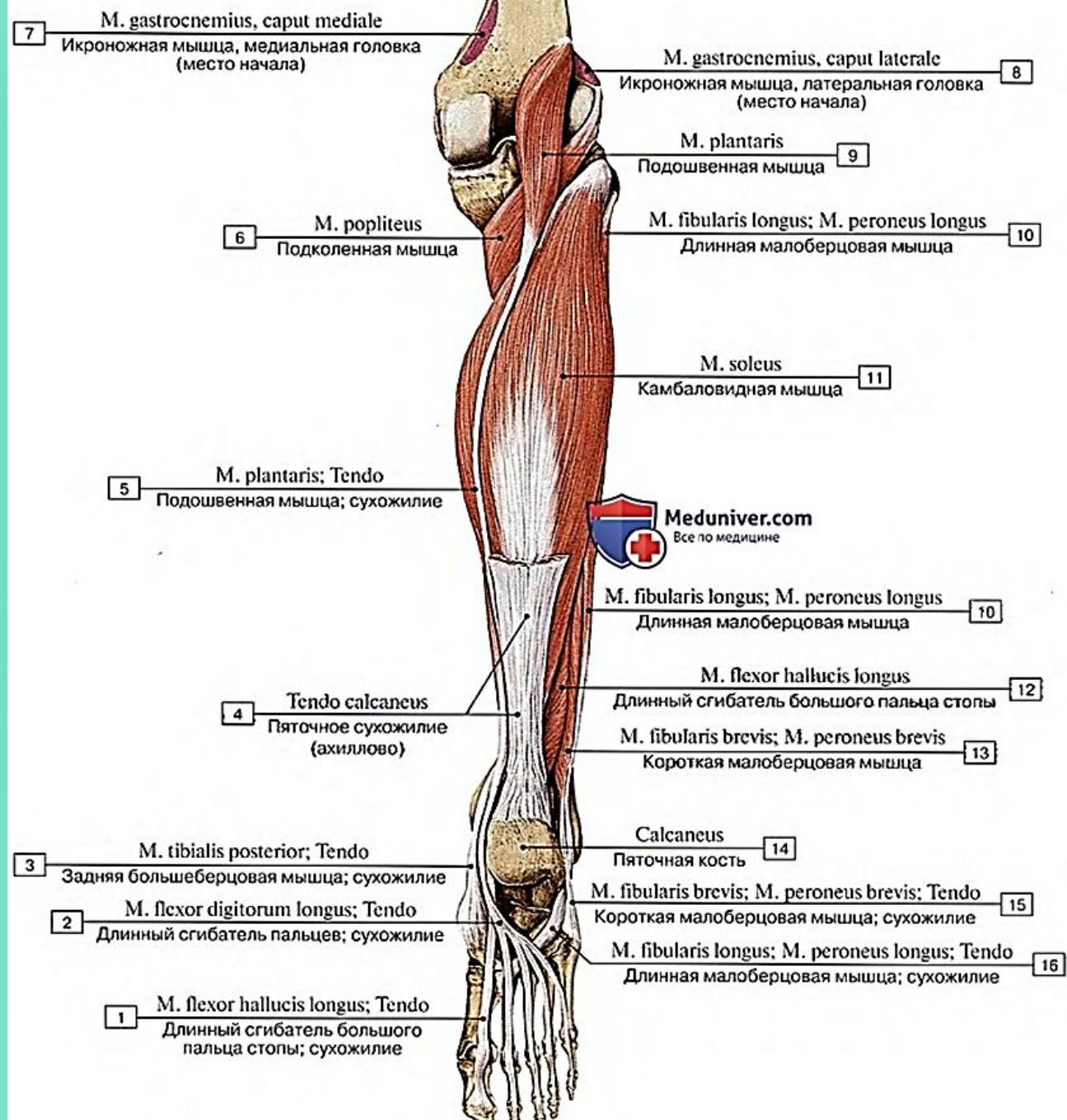

Задняя группа мышц голени, правой



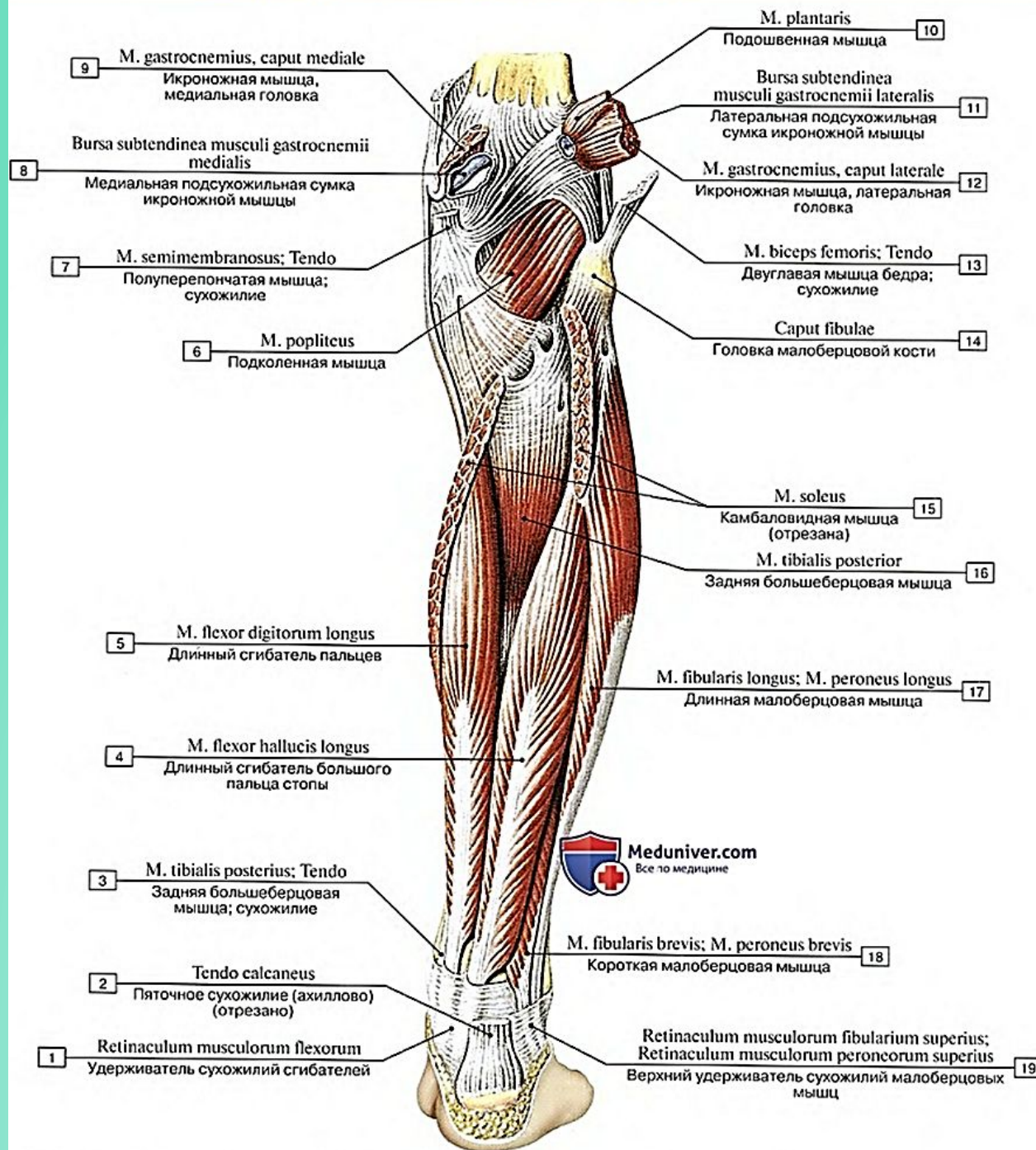

9 M. gastrocnemius, caput mediale
Икроножная мышца, медиальная головка

8 Bursa subtendinea musculi gastrocnemii medialis
Медиальная подсухожильная сумка икроножной мышцы

7 M. semimembranosus; Tendo
Полуперепончатая мышца; сухожилие

6 M. popliteus
Подколенная мышца

5 M. flexor digitorum longus
Длинный сгибатель пальцев

4 M. flexor hallucis longus
Длинный сгибатель большого пальца стопы

3 M. tibialis posterior; Tendo
Задняя большеберцовая мышца; сухожилие

2 Tendo calcaneus
Пяточное сухожилие (ахиллово) (отрезано)

1 Retinaculum musculorum flexorum
Удерживатель сухожилий сгибателей

M. plantaris
Подошвенная мышца 10

Bursa subtendinea musculi gastrocnemii lateralis
Латеральная подсухожильная сумка икроножной мышцы 11

M. gastrocnemius, caput laterale
Икроножная мышца, латеральная головка 12

M. biceps femoris; Tendo
Двуглавая мышца бедра; сухожилие 13

Caput fibulae
Головка малоберцовой кости 14

M. soleus
Камбаловидная мышца (отрезана) 15

M. tibialis posterior
Задняя большеберцовая мышца 16

M. fibularis longus; M. peroneus longus
Длинная малоберцовая мышца 17

M. fibularis brevis; M. peroneus brevis
Короткая малоберцовая мышца 18

Retinaculum musculorum fibularium superius;
Retinaculum musculorum peroneorum superius
Верхний удерживатель сухожилий малоберцовых мышц 19



Задняя группа мышц голени, правой



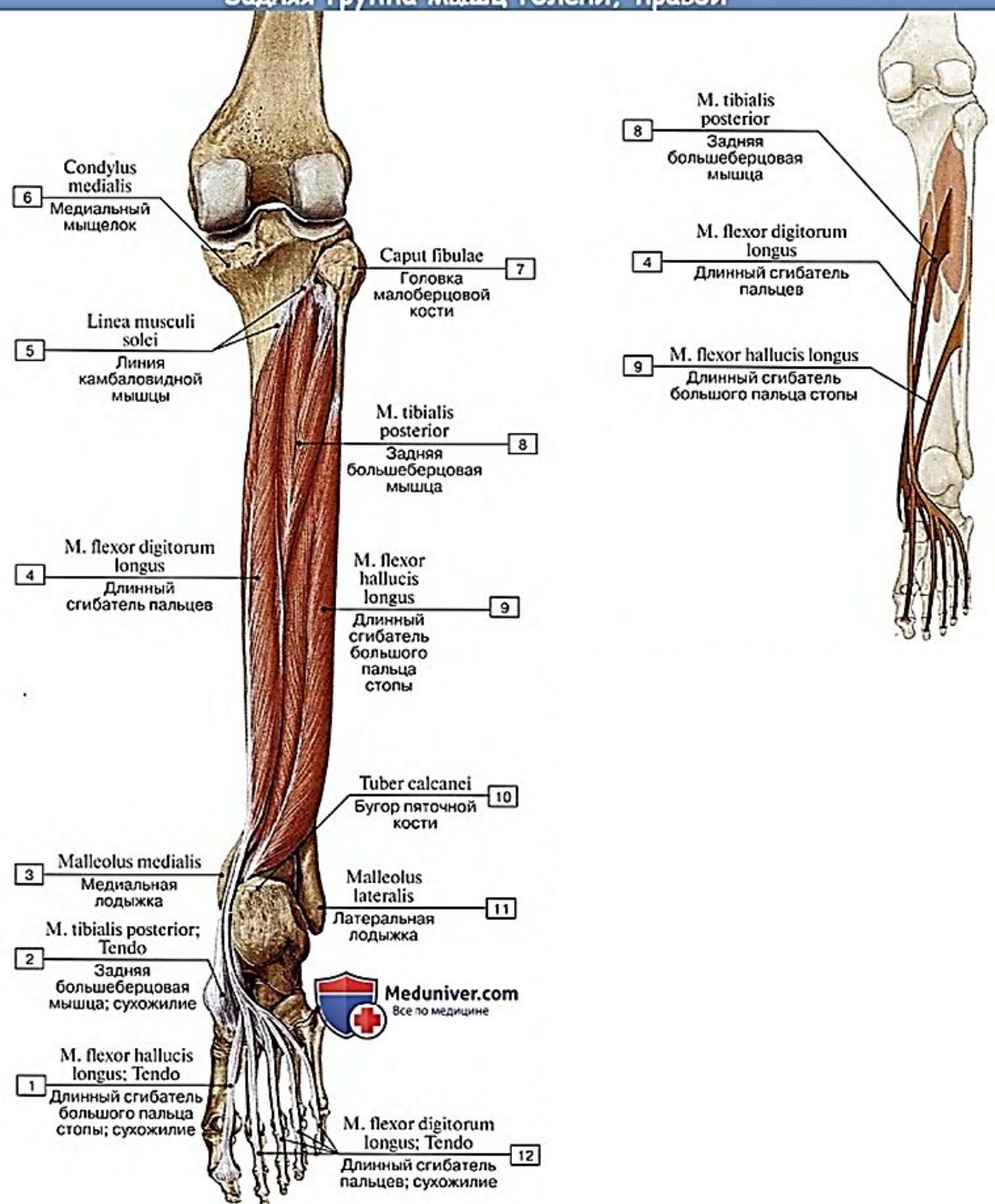

Тыльные мышцы стопы, правой



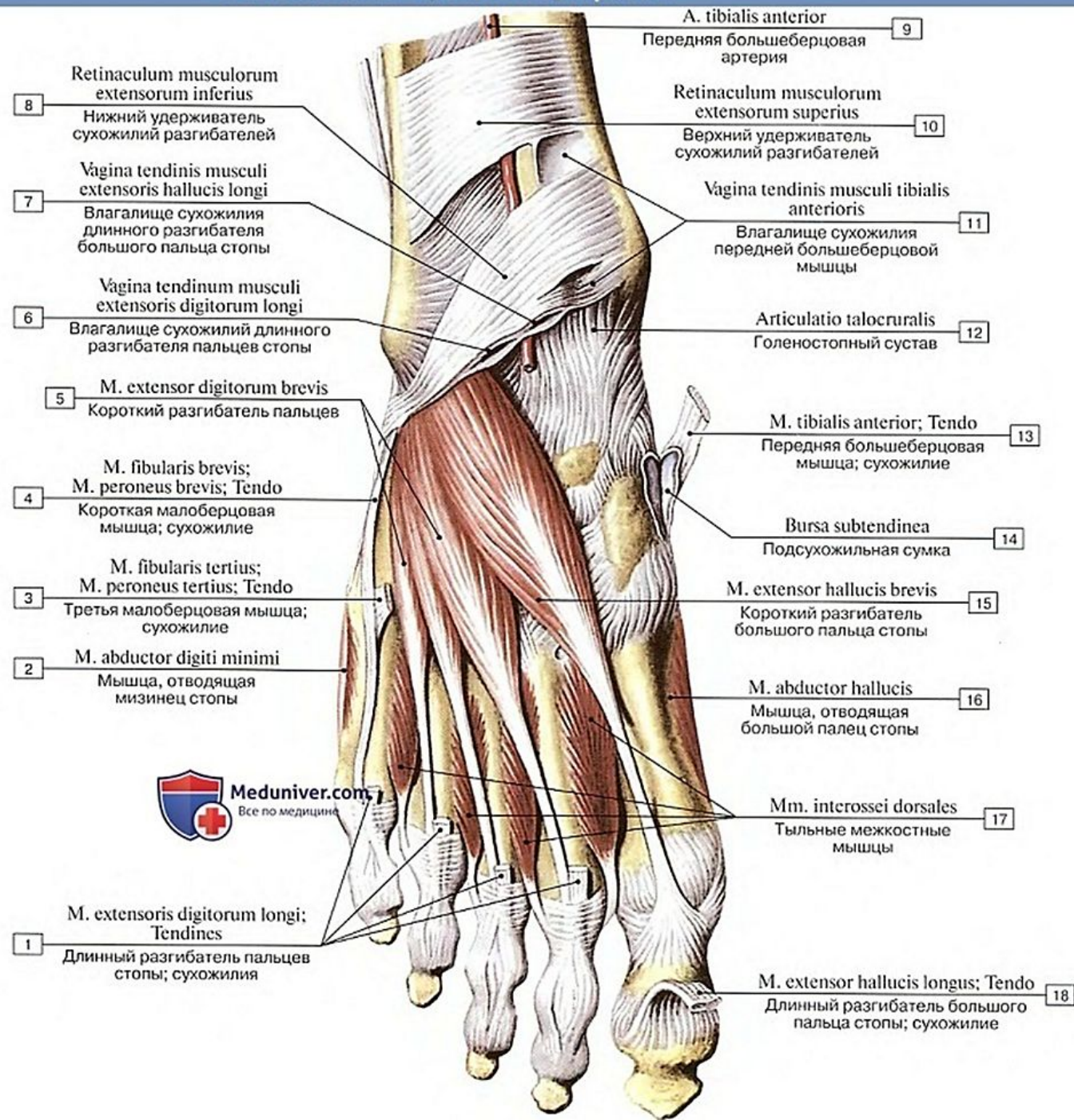

- 8 Retinaculum musculorum extensorum inferius
Нижний удерживатель сухожилий разгибателей
- 7 Vagina tendinis musculi extensoris hallucis longi
Влагалище сухожилия длинного разгибателя большого пальца стопы
- 6 Vagina tendinum musculi extensoris digitorum longi
Влагалище сухожилий длинного разгибателя пальцев стопы
- 5 M. extensor digitorum brevis
Короткий разгибатель пальцев
- 4 M. fibularis brevis; M. peroneus brevis; Tendo
Короткая малоберцовая мышца; сухожилие
- 3 M. fibularis tertius; M. peroneus tertius; Tendo
Третья малоберцовая мышца; сухожилие
- 2 M. abductor digiti minimi
Мышца, отводящая мизинец стопы
- 1 M. extensoris digitorum longi; Tendines
Длинный разгибатель пальцев стопы; сухожилия

- 9 A. tibialis anterior
Передняя большеберцовая артерия
- 10 Retinaculum musculorum extensorum superius
Верхний удерживатель сухожилий разгибателей
- 11 Vagina tendinis musculi tibialis anterioris
Влагалище сухожилия передней большеберцовой мышцы
- 12 Articulatio talocruralis
Голеностопный сустав
- 13 M. tibialis anterior; Tendo
Передняя большеберцовая мышца; сухожилие
- 14 Bursa subtendinea
Подсухожильная сумка
- 15 M. extensor hallucis brevis
Короткий разгибатель большого пальца стопы
- 16 M. abductor hallucis
Мышца, отводящая большой палец стопы
- 17 Mm. interossei dorsales
Тыльные межкостные мышцы
- 18 M. extensor hallucis longus; Tendo
Длинный разгибатель большого пальца стопы; сухожилие

Места начала и прикрепления мышц на тыльной поверхности стопы



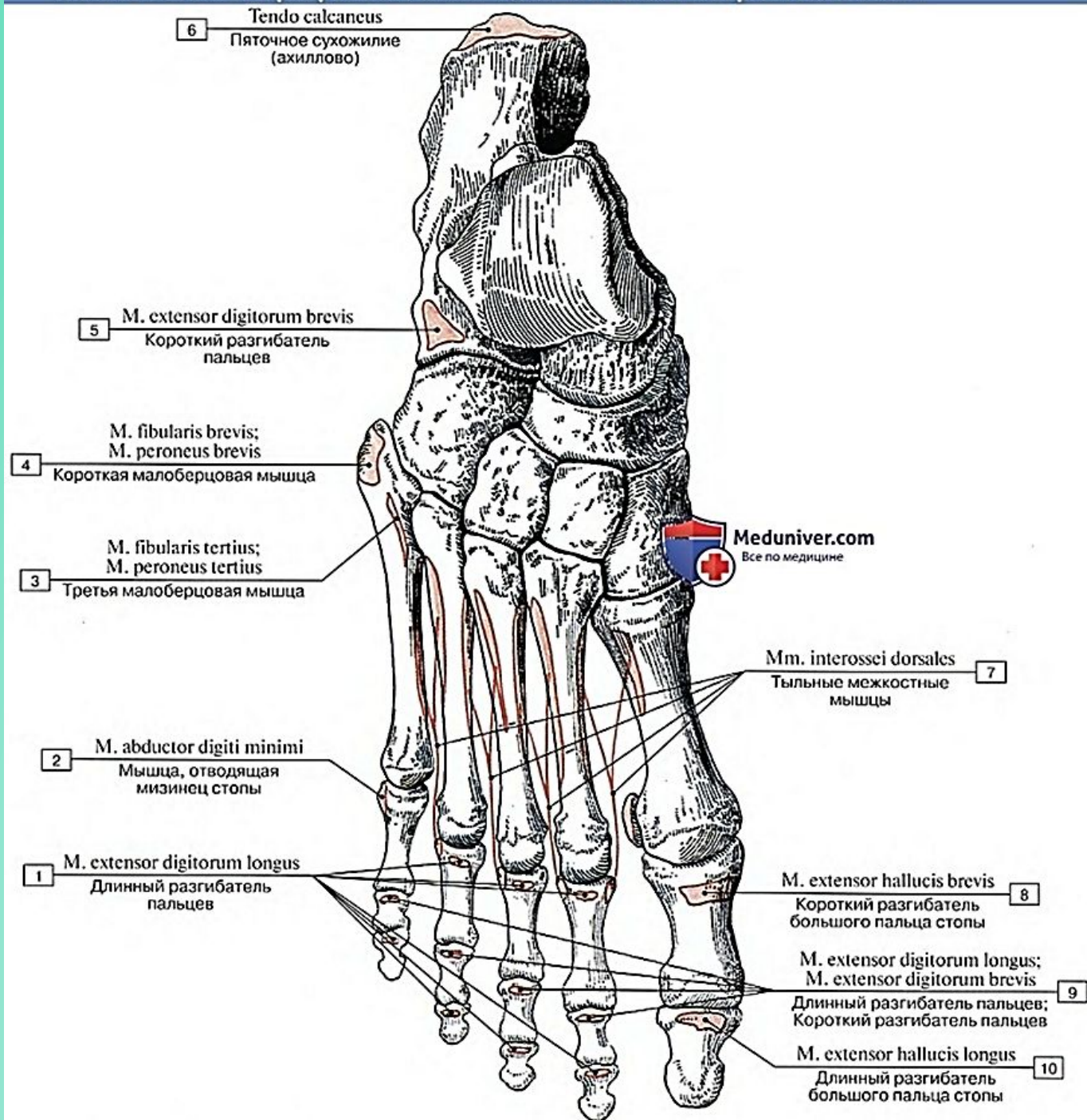

Подошвенные мышцы стопы, правой



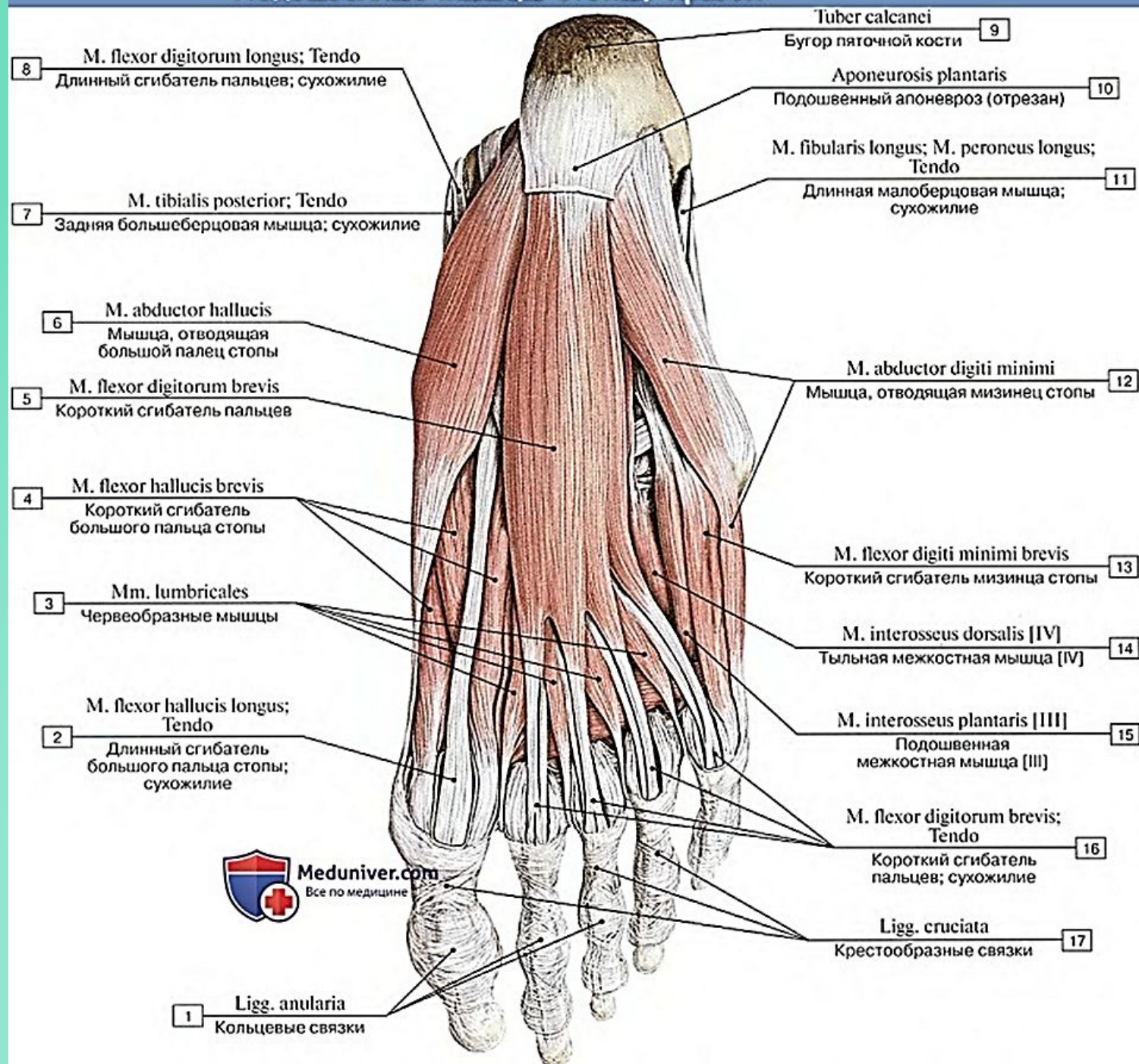

Медиальные и средние подошвенные мышцы, правой



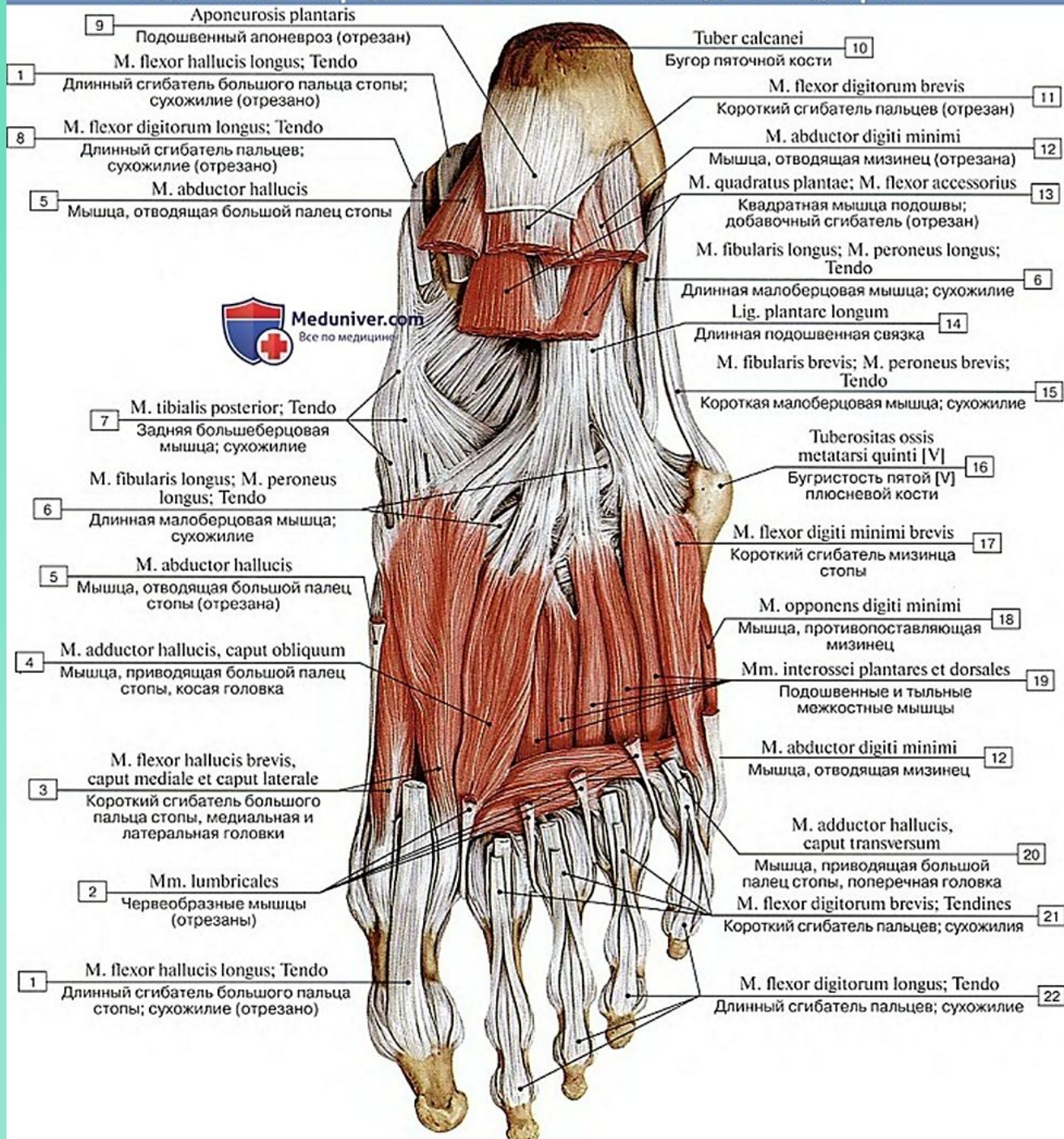

Глубокие подошвенные мышцы стопы, правой



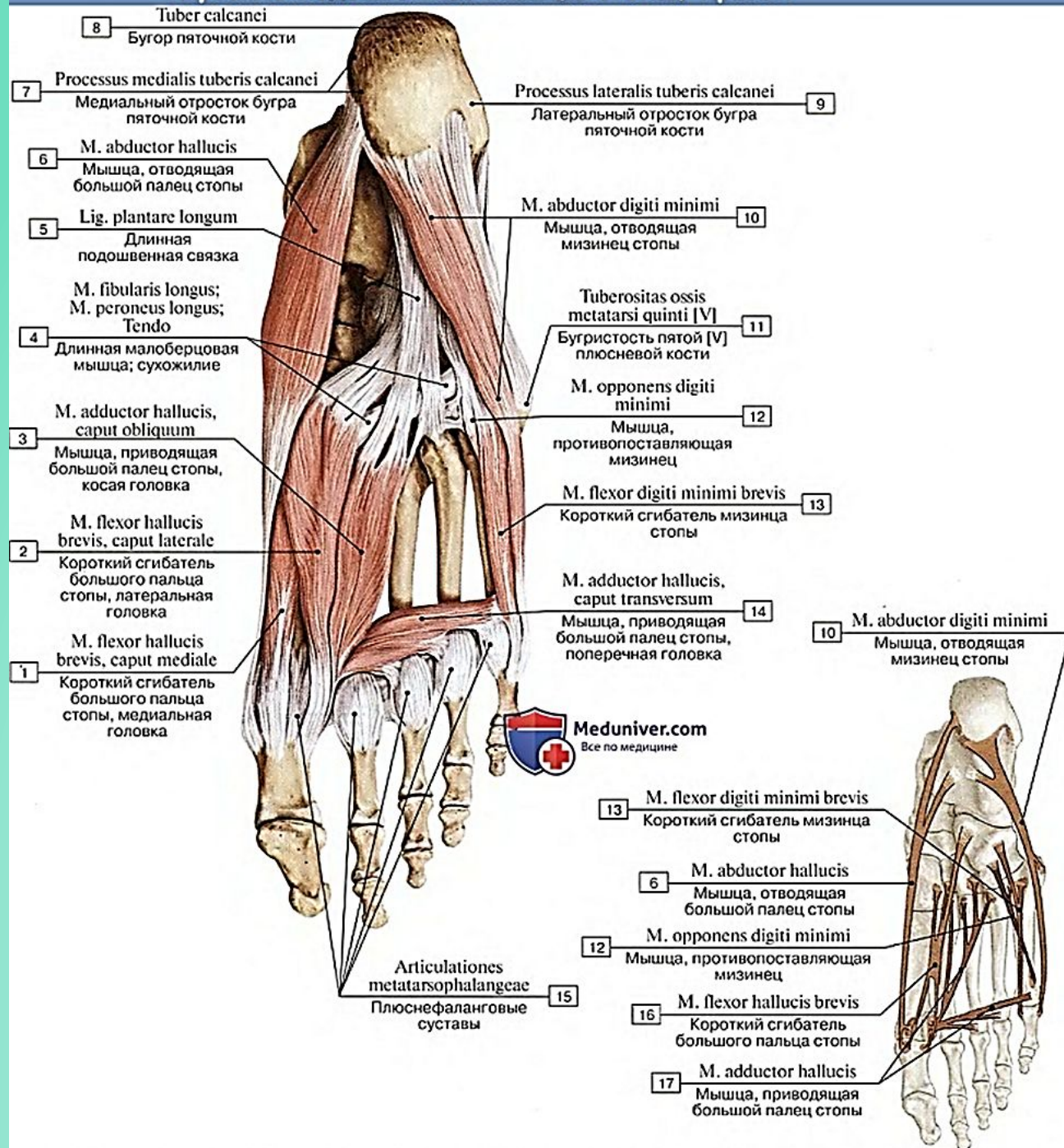

Короткий сгибатель пальцев стопы, правой



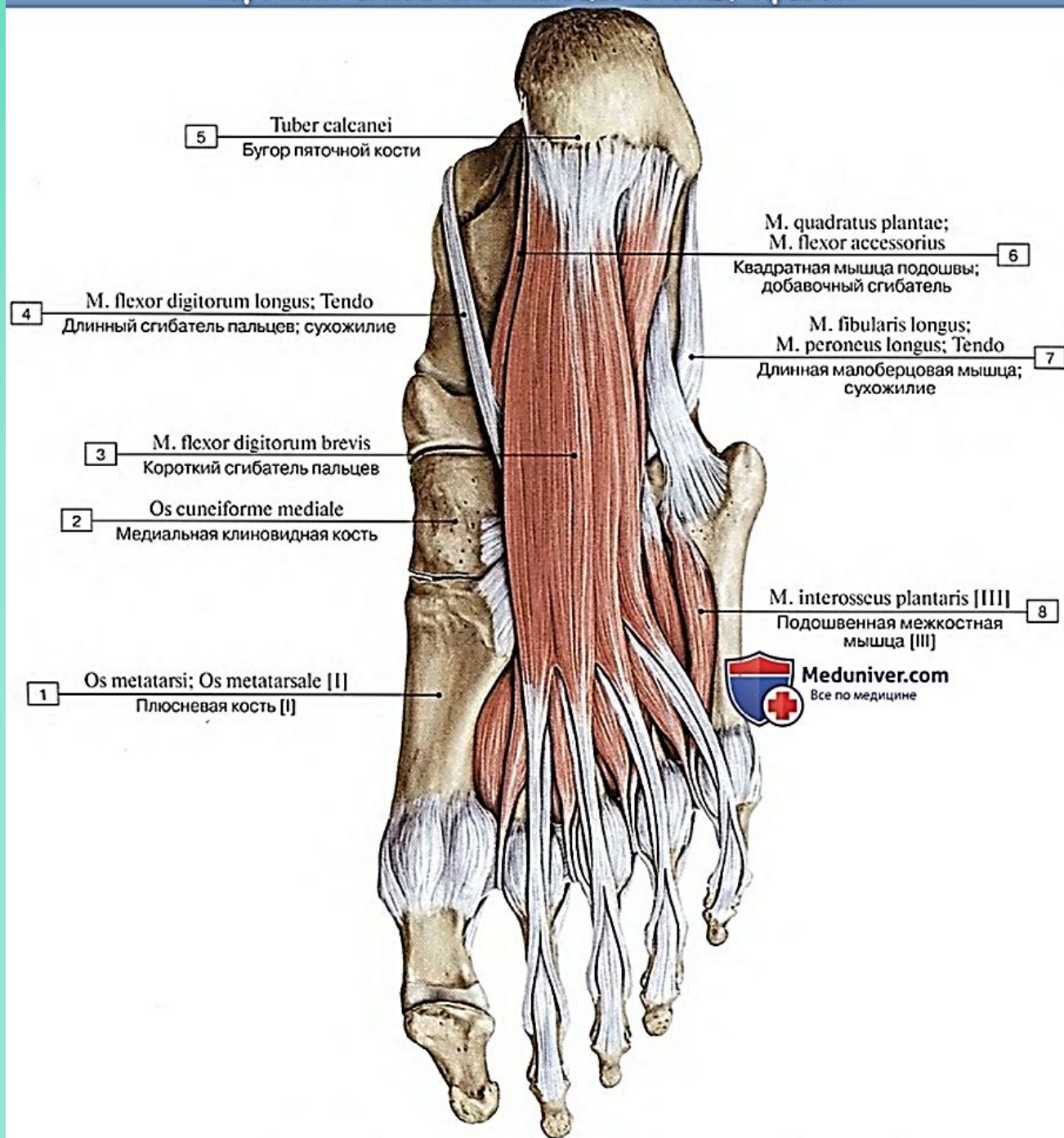

Квадратная и другие мышцы стопы



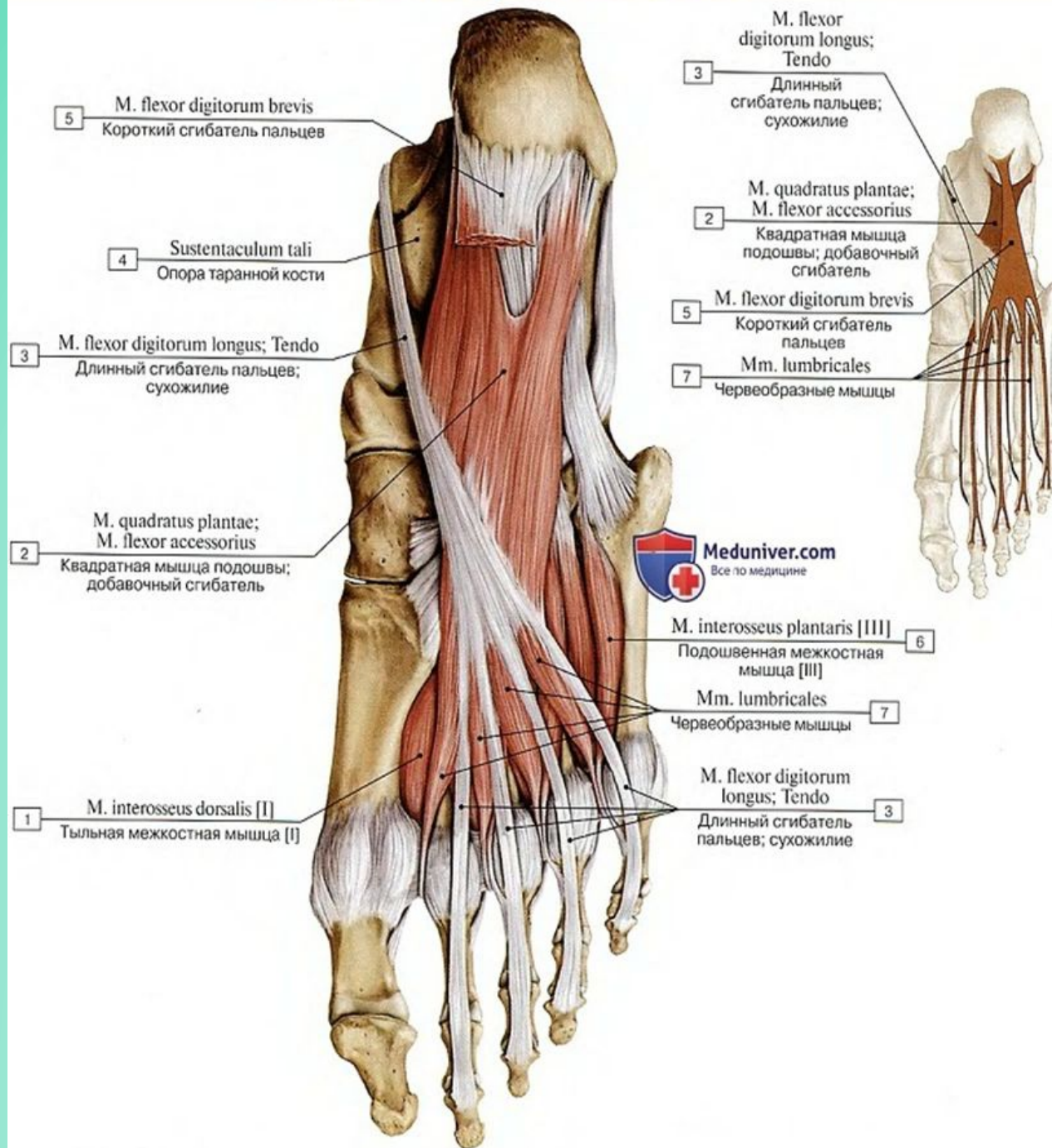

Тыльные и подошвенные межкостные мышцы стопы, правой



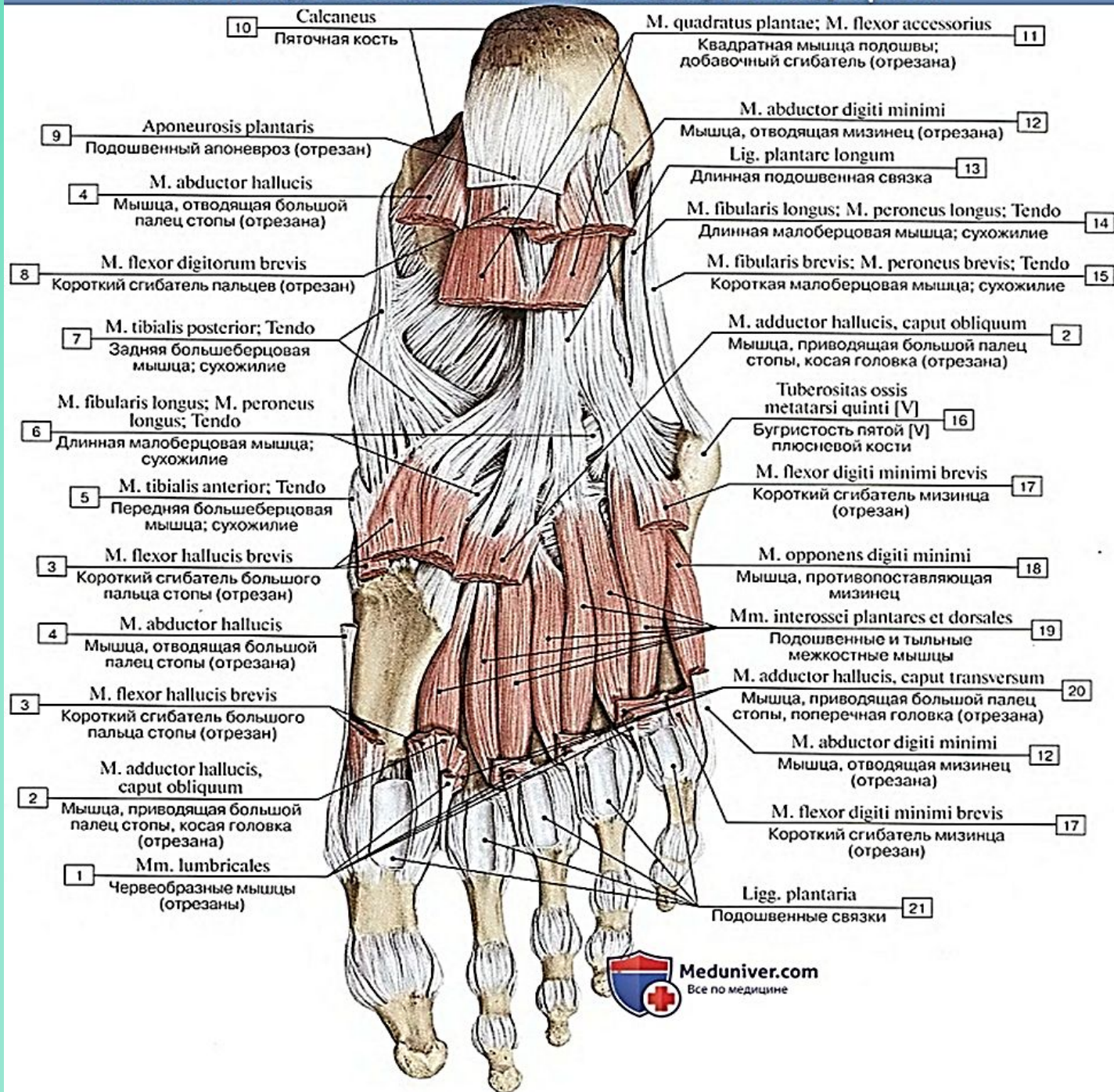

Межкостные мышцы стопы, правой



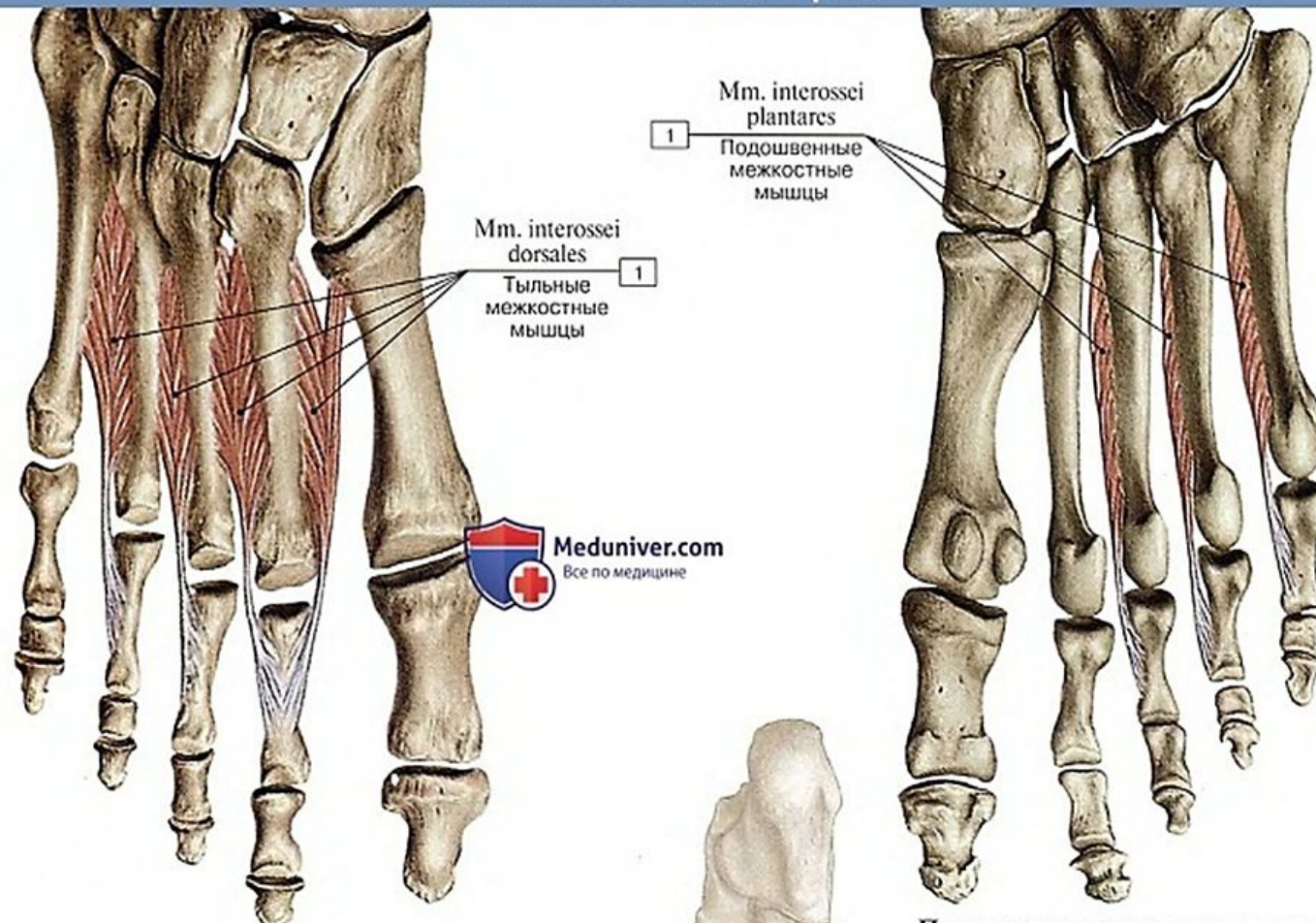

Тыльные межкостные мышцы стопы, правой.
тыльная поверхность

Подшвенные межкостные мышцы стопы,
правой, подошвенная поверхность



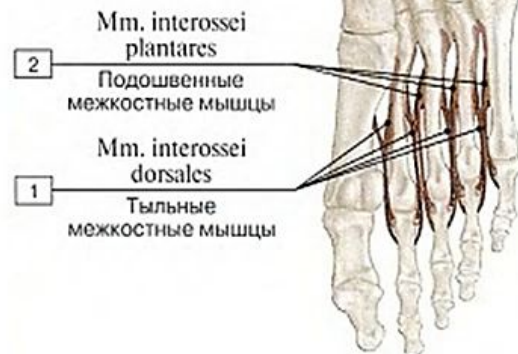

Места начала и прикрепления межкостных
мышц (схема)

Места начала и прикрепления мышц на подошвенной поверхности стопы

