Губа



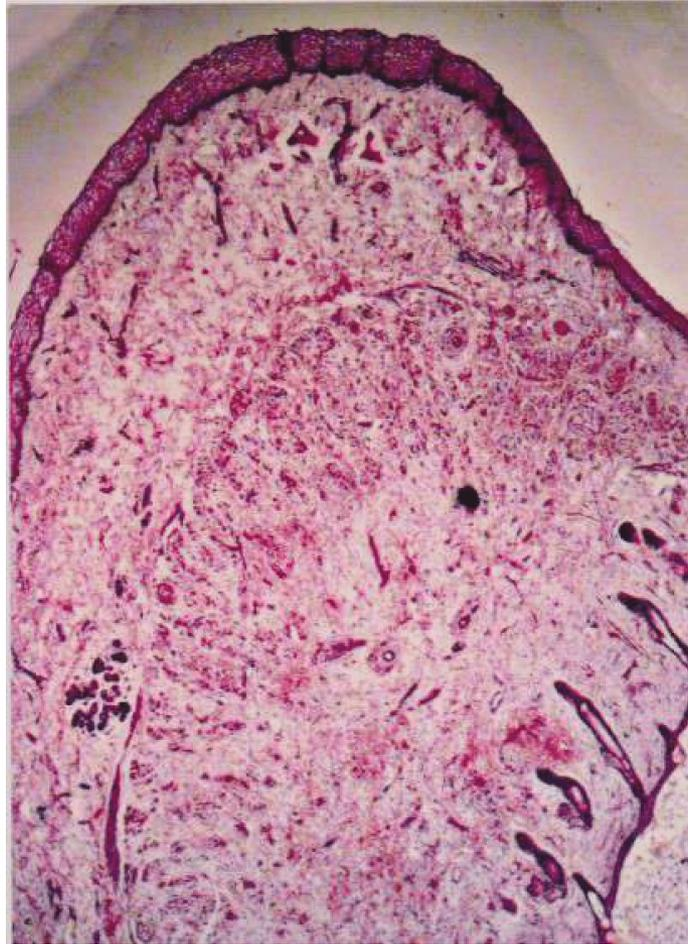

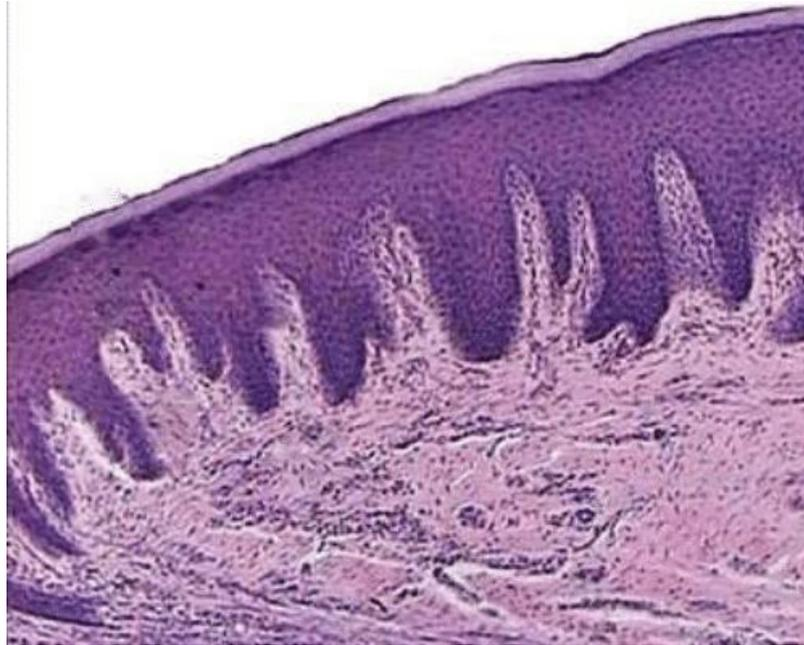

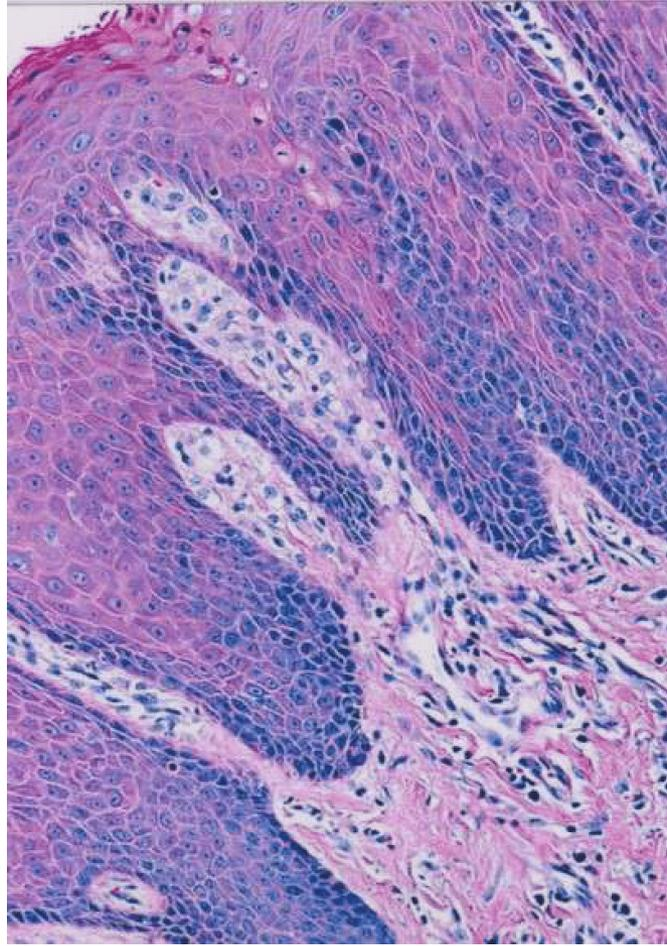

Нитевидные сосочки языка



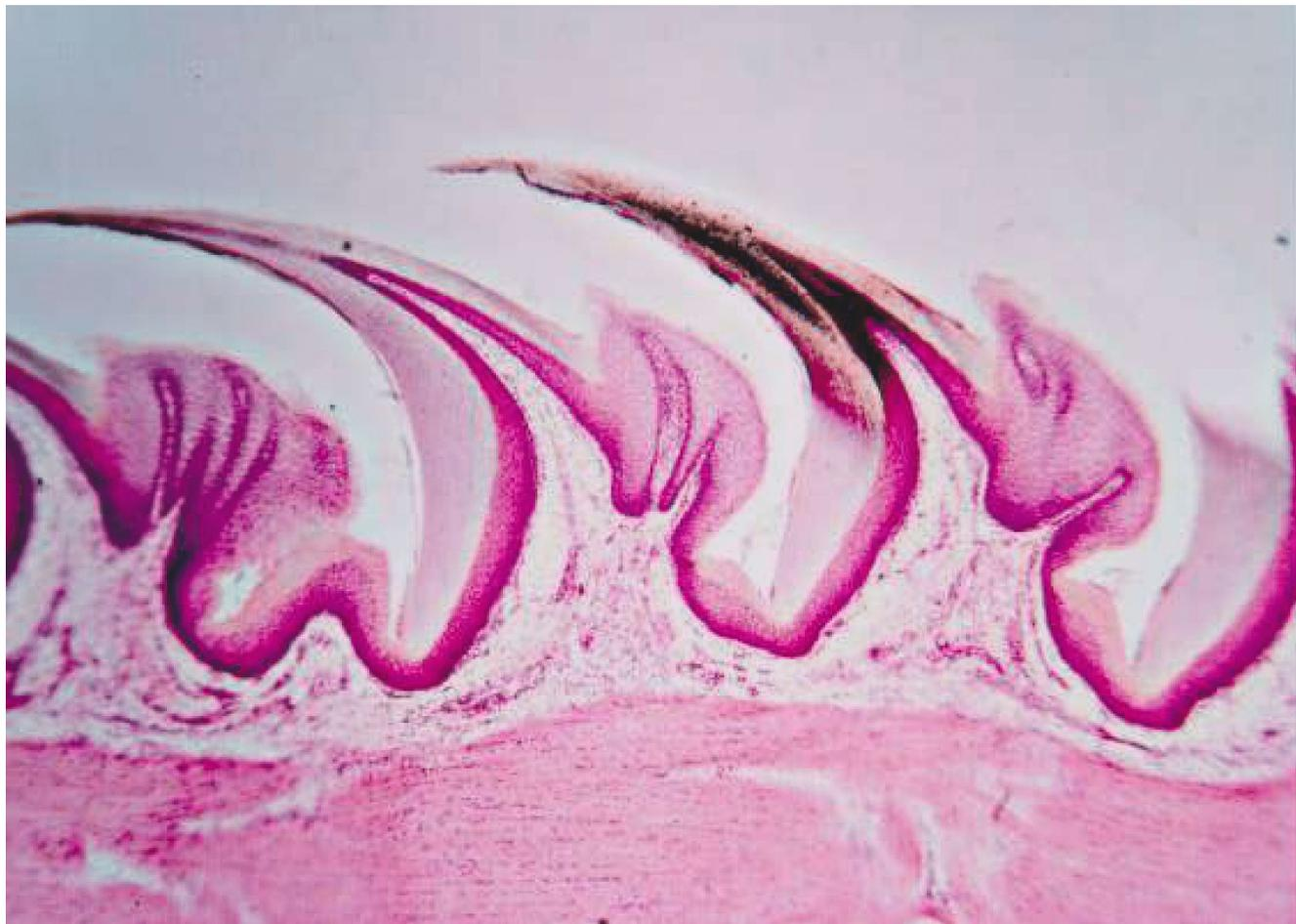

Нитевидные сосочки языка или нижняя поверхность языка



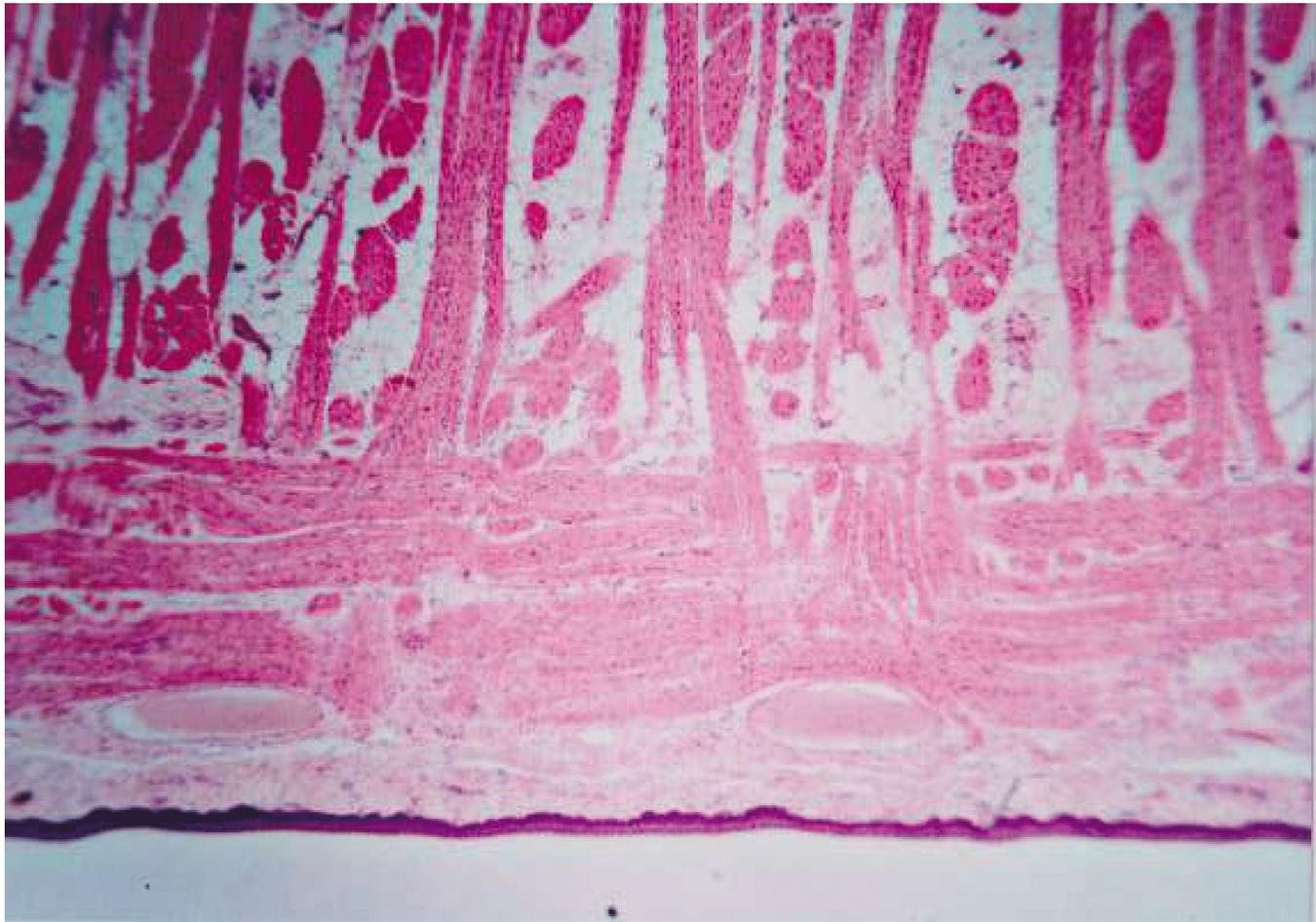

Ранняя стадия развития зуба



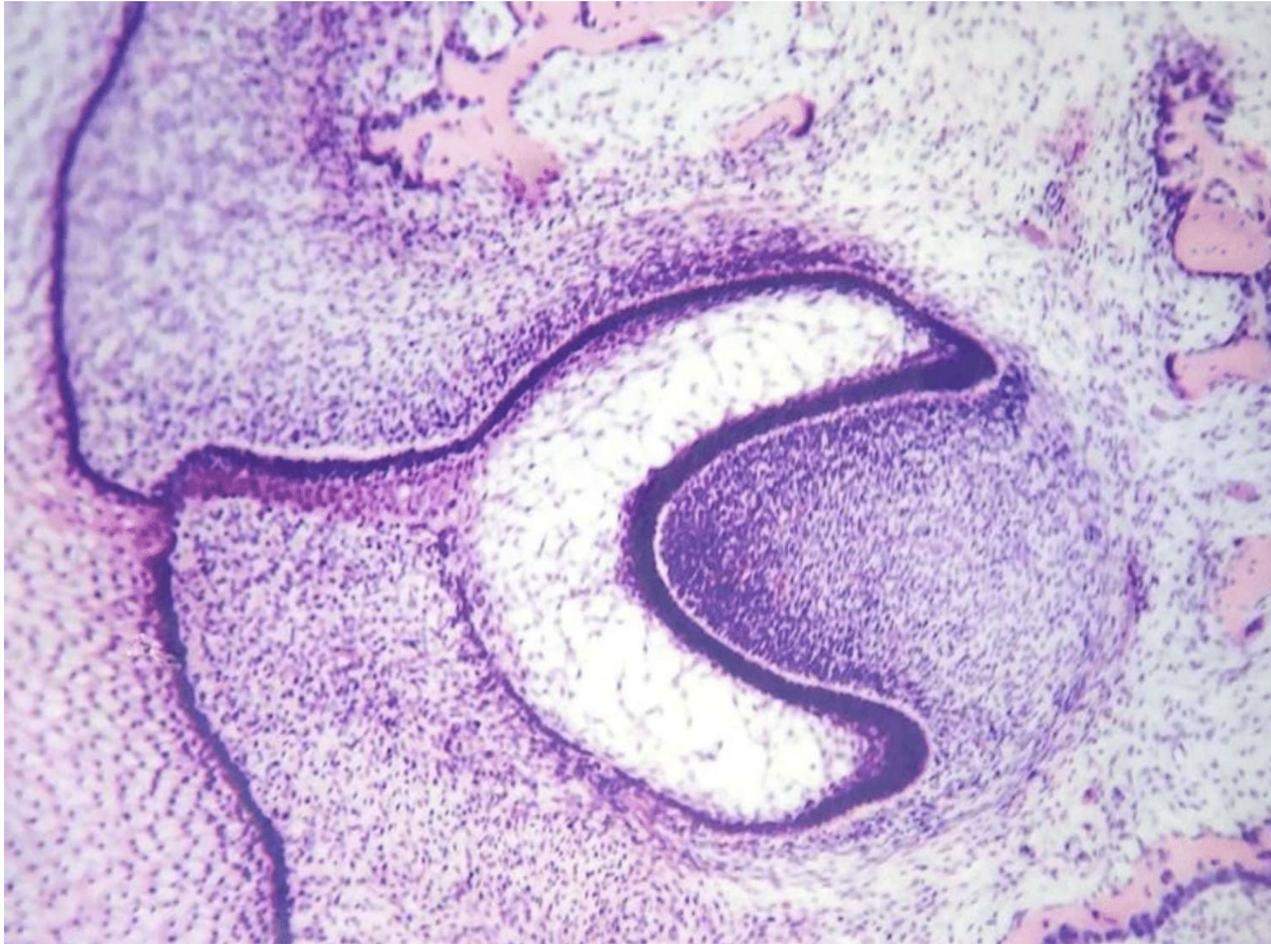

Ранняя стадия развития зуба



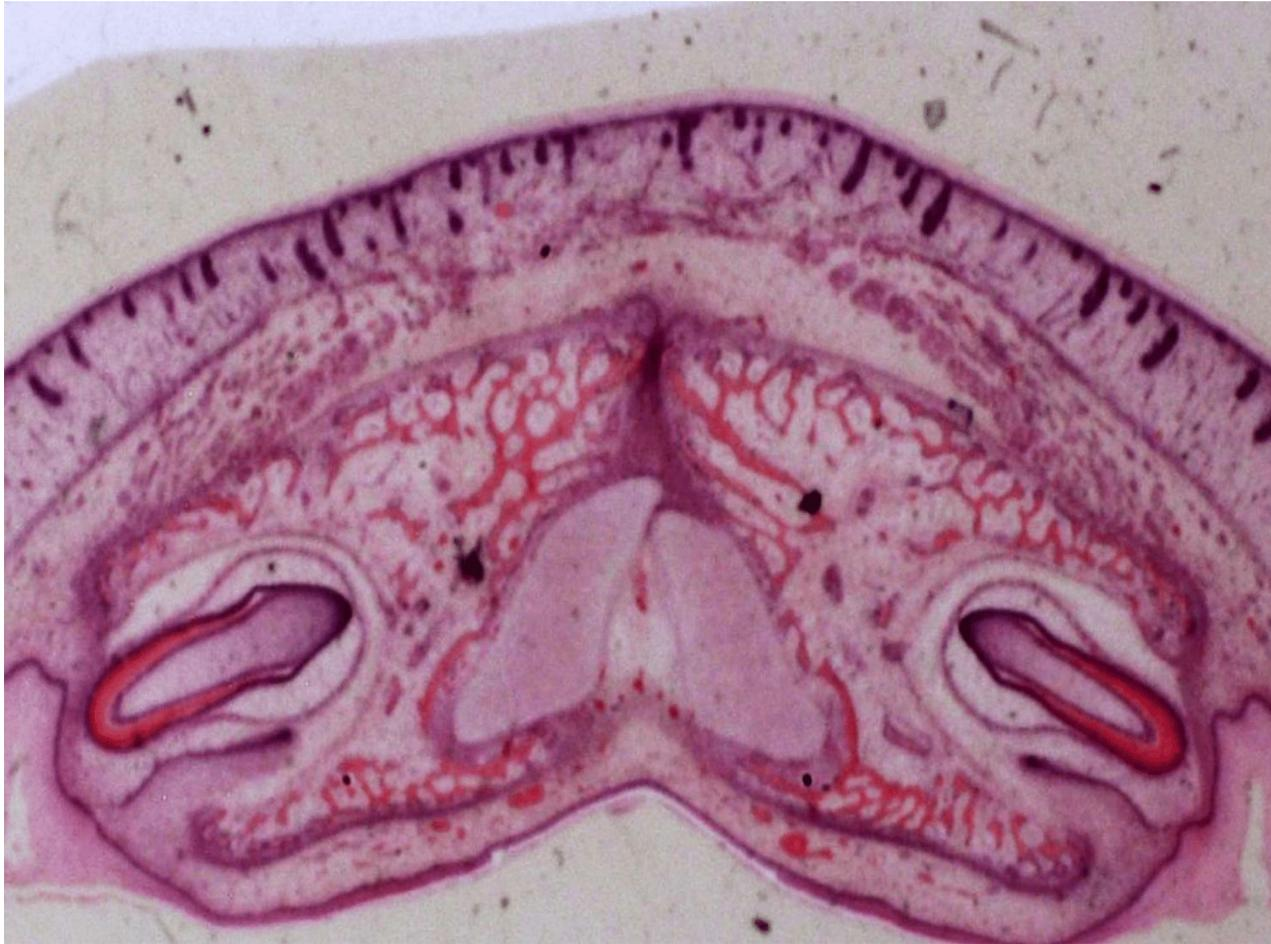

Анняя стадия развития зуба



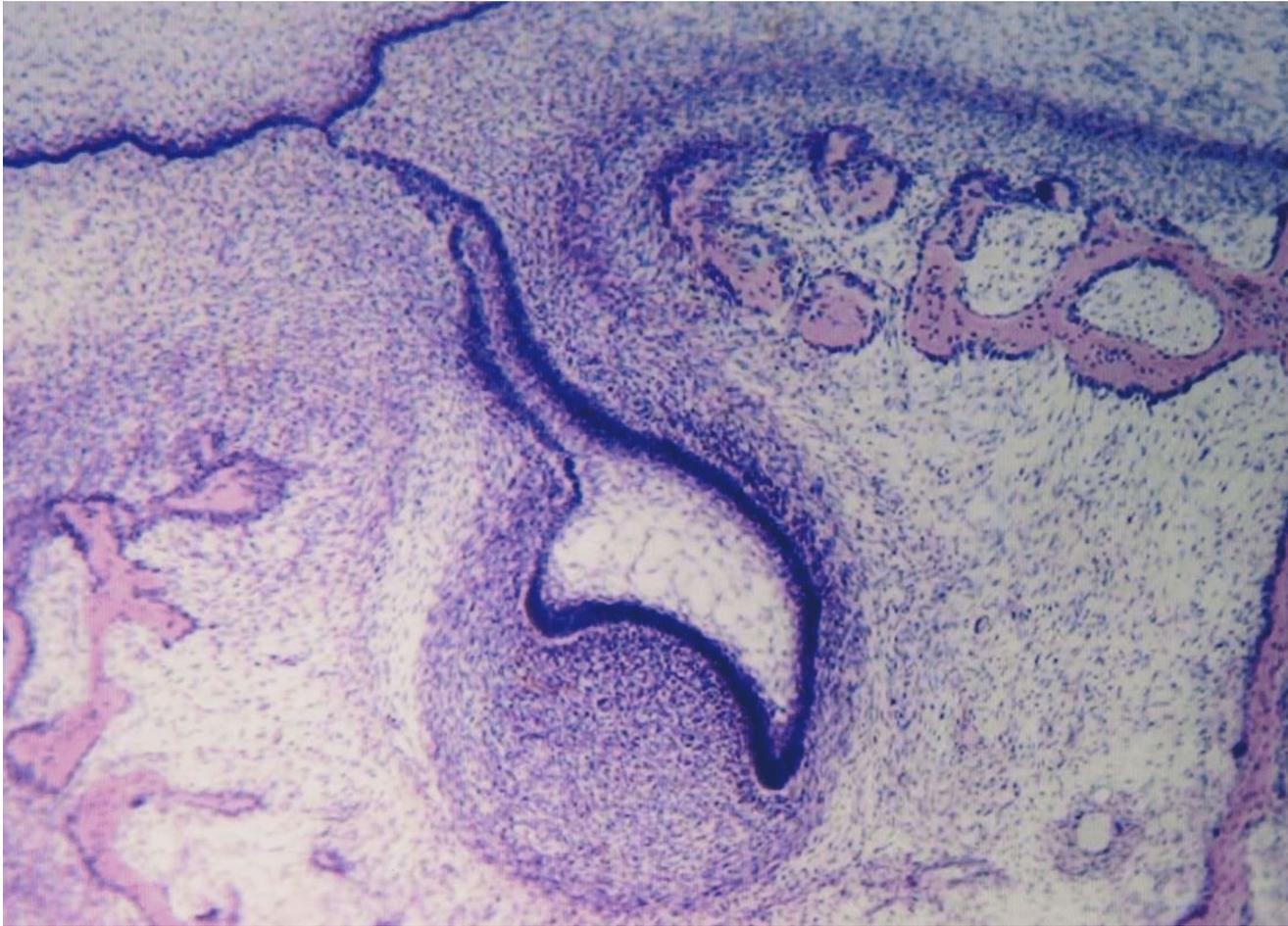

Поздняя стадия развития зуба, образование эмали и дентина



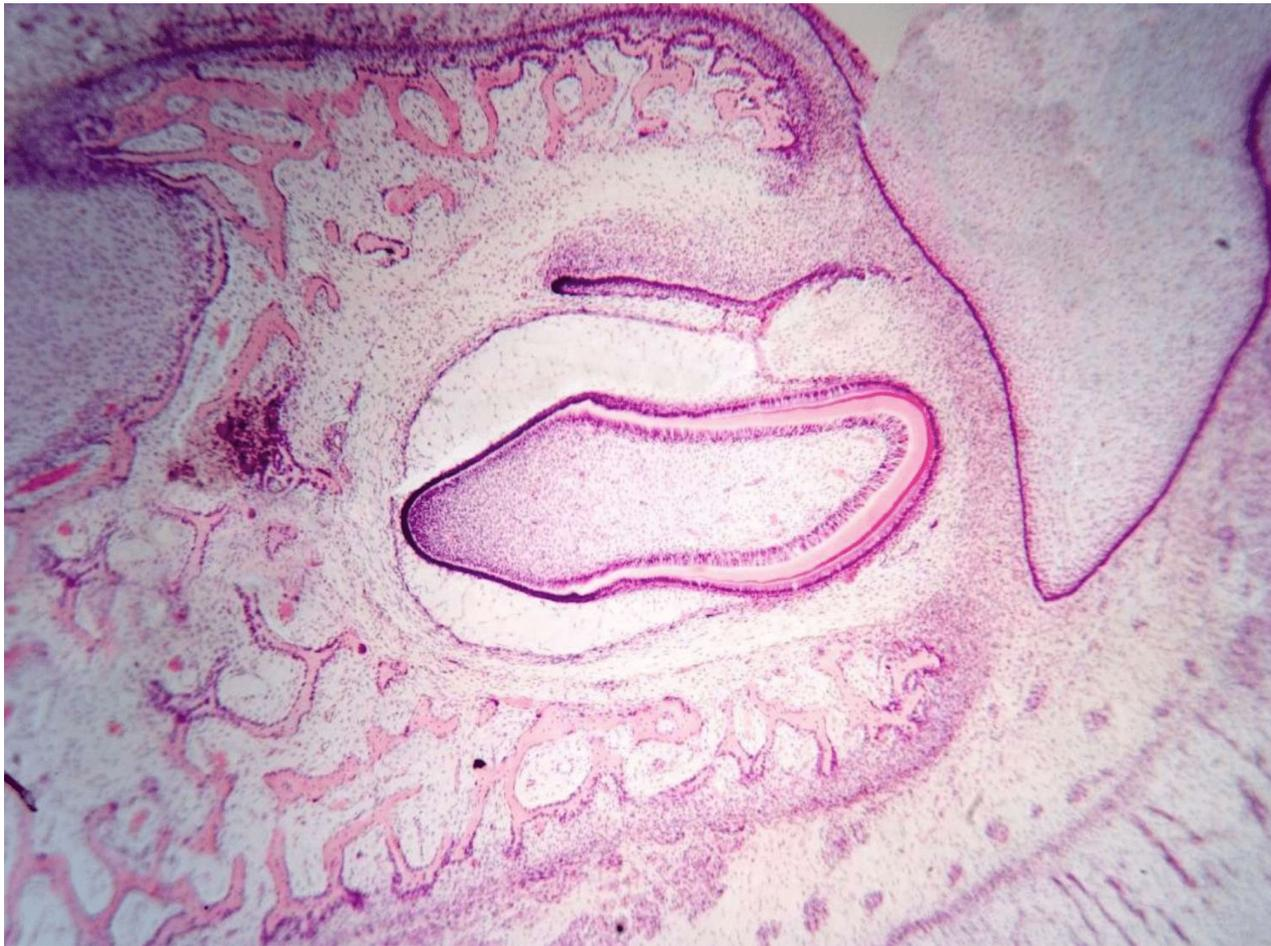

Ранняя стадия развитие зуба



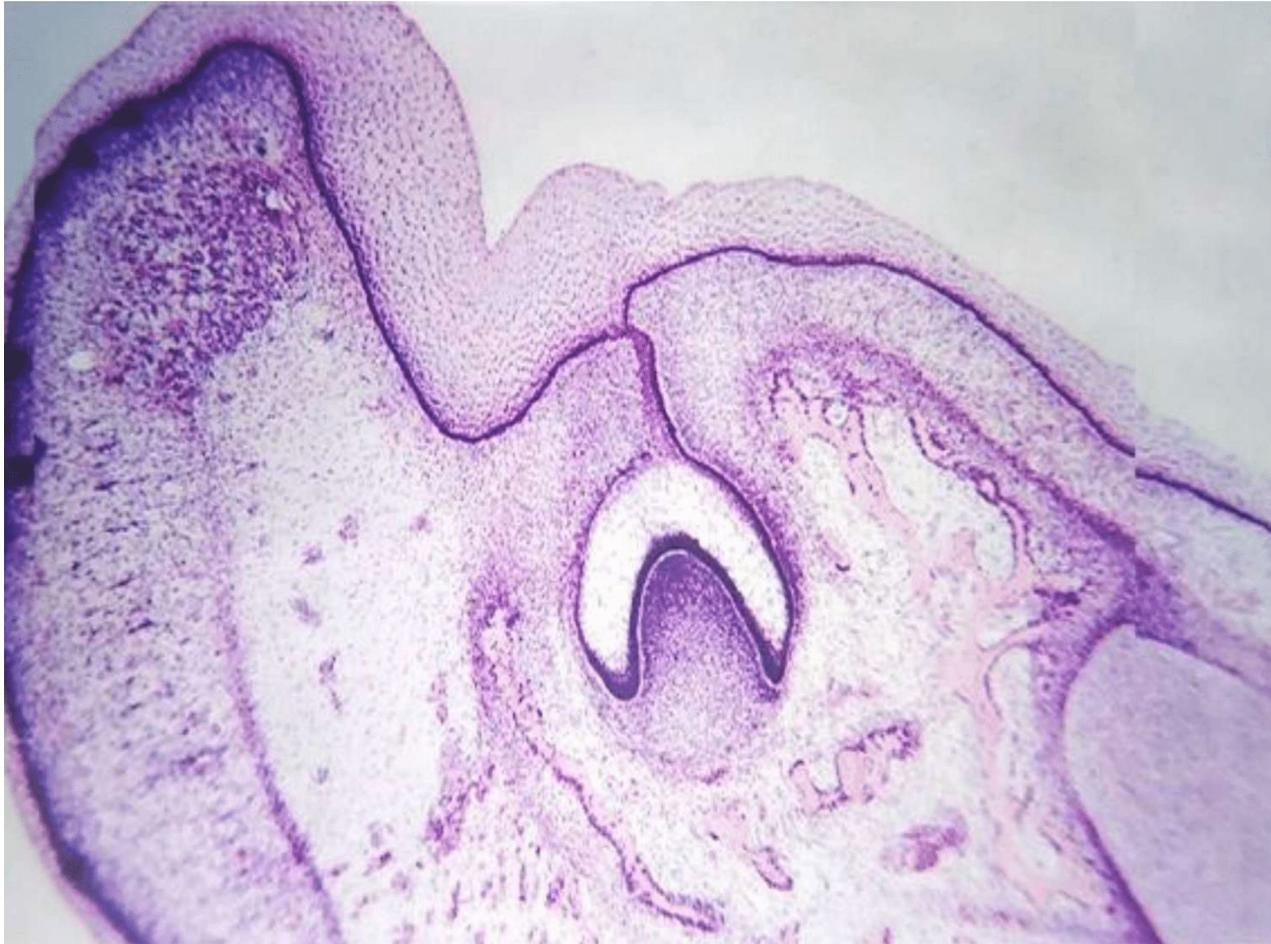

Ранняя стадия развития зуба



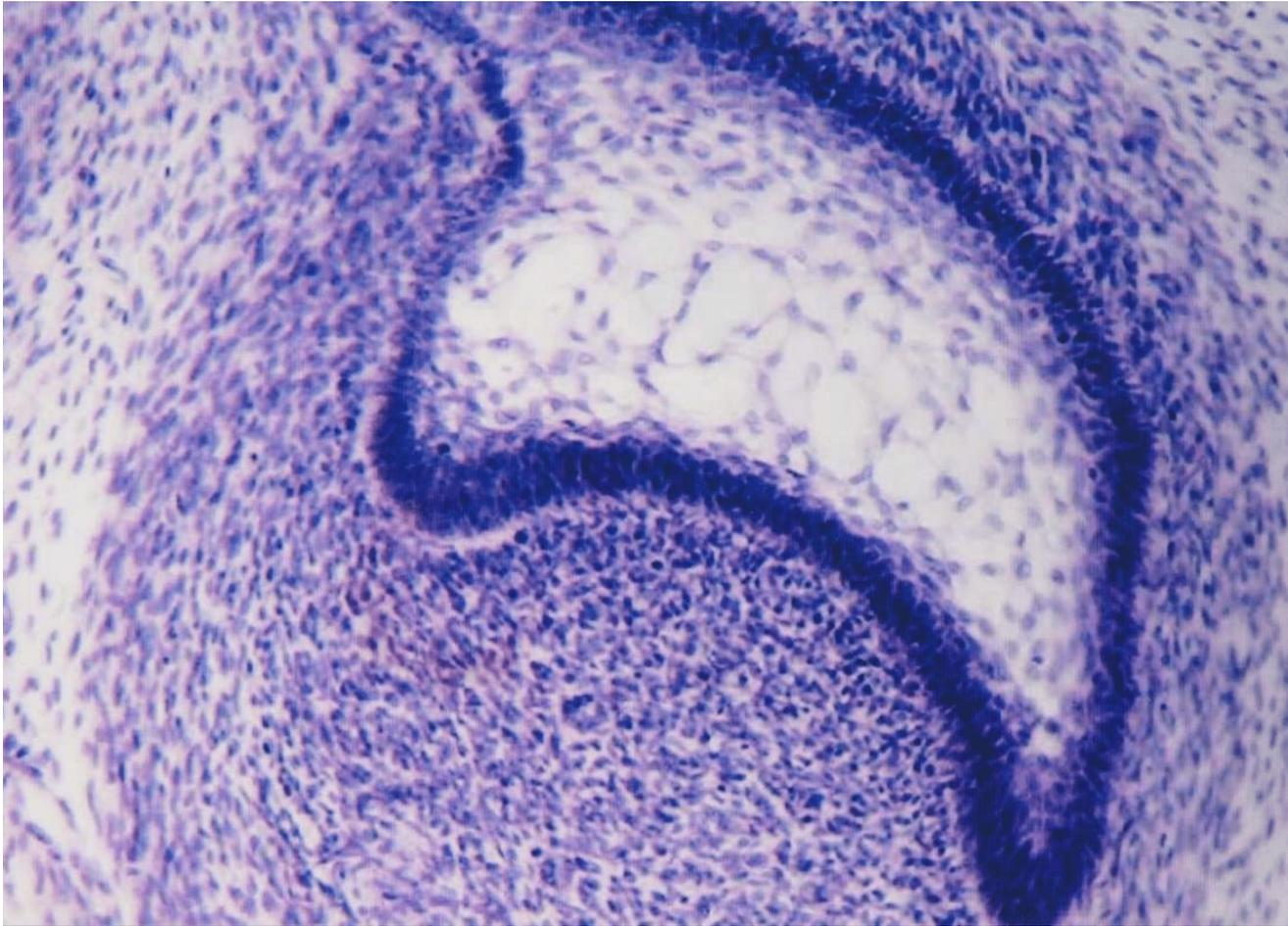

. Поздняя стадия развития зуба, образование эмали и дентина



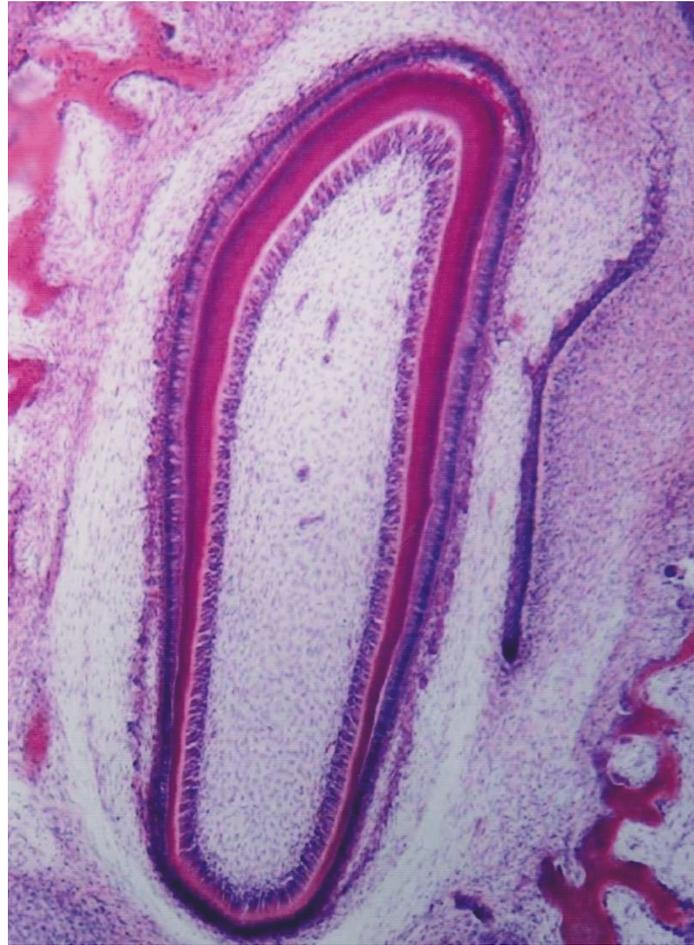

. Поздняя стадия развития зуба, образование эмали и дентина



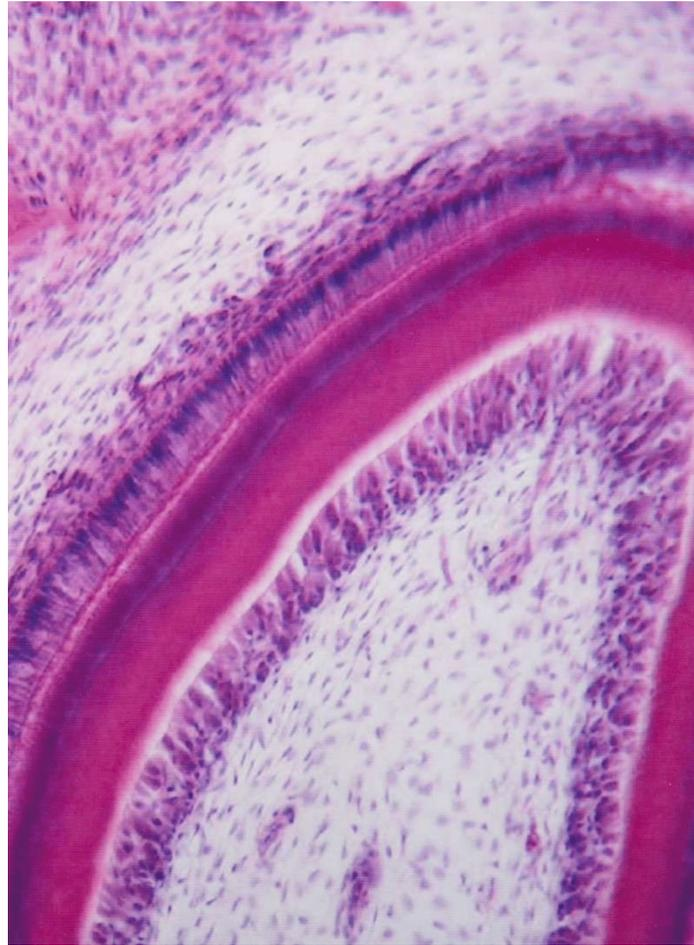

. Поздняя стадия развития зуба, образование эмали и дентина



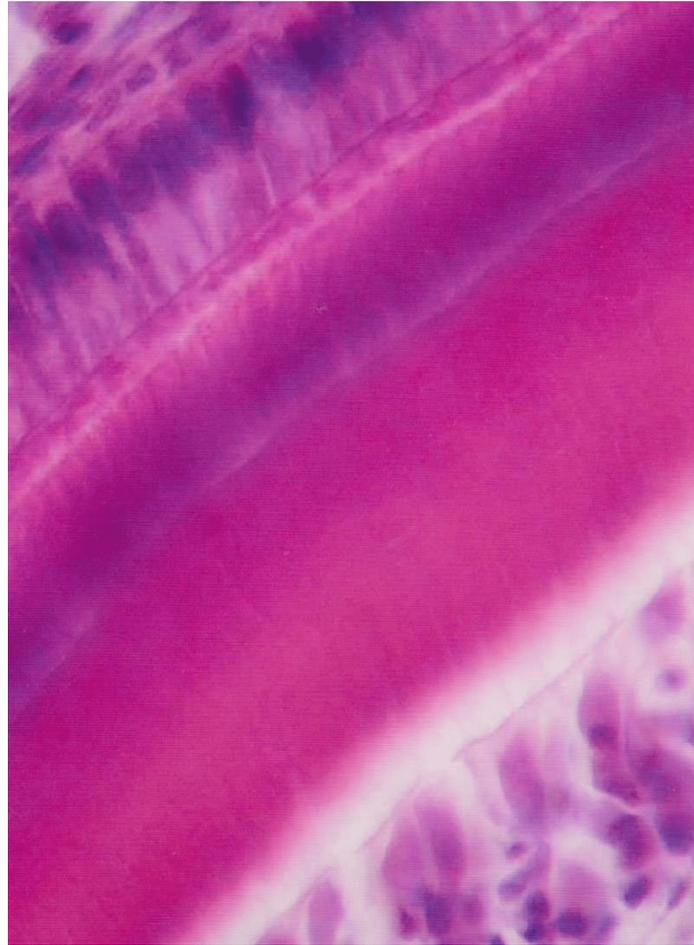

Срез корня зуба



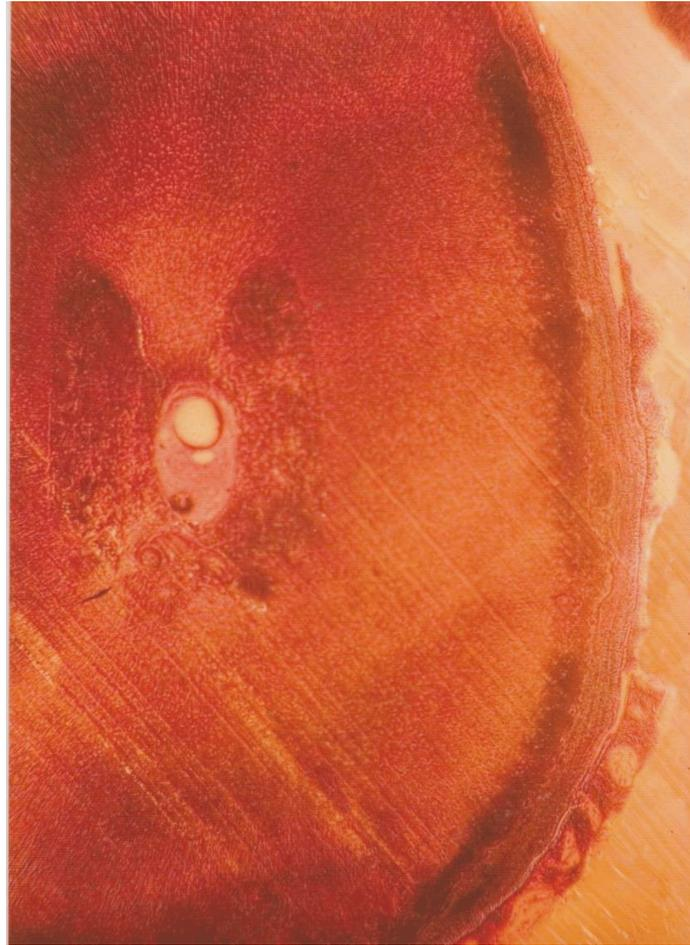

Срез корня зуба



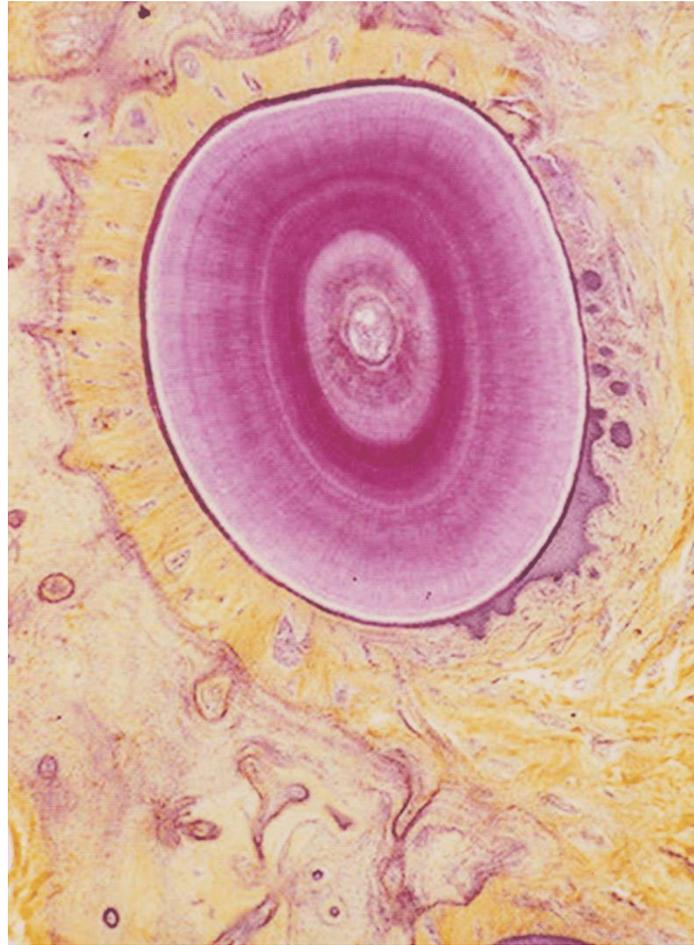

Небная миндалина



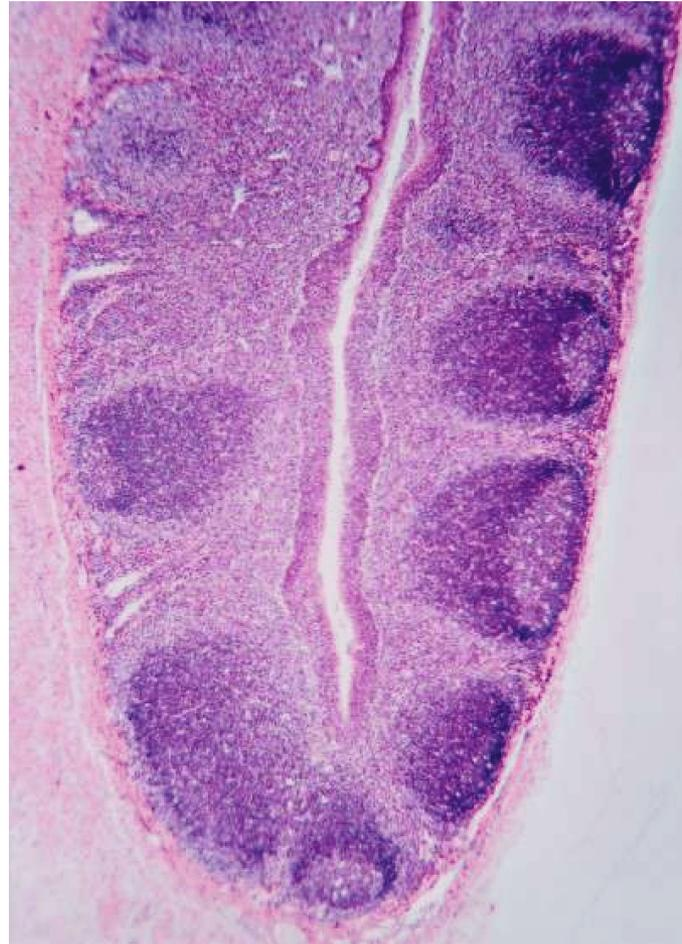

. Околоушная белковая слюнная железа



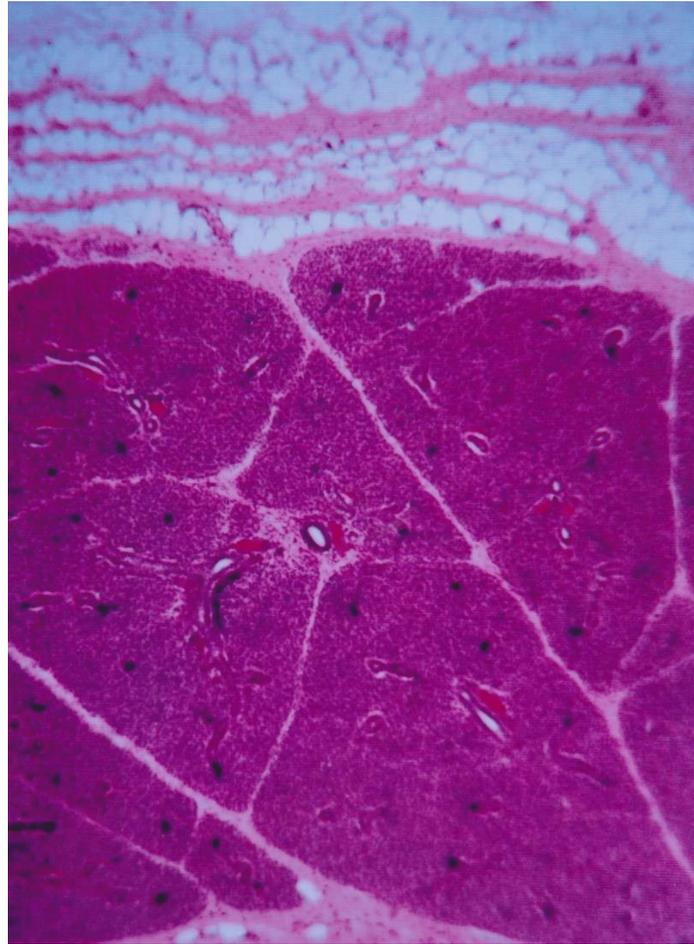

Серозная слюнная железа



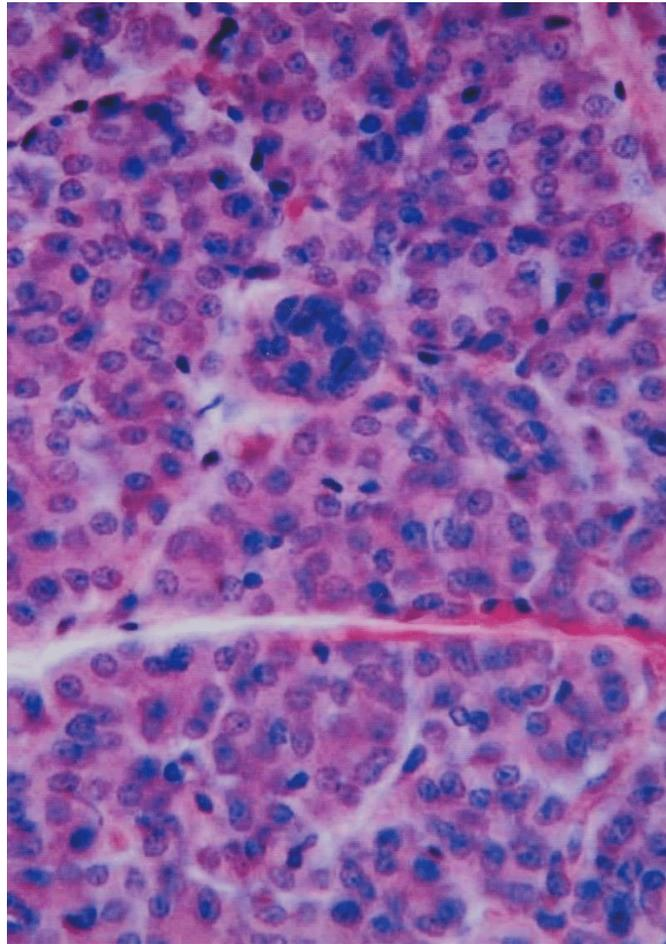

Серозная слюнная железа

