Круги кровообращения

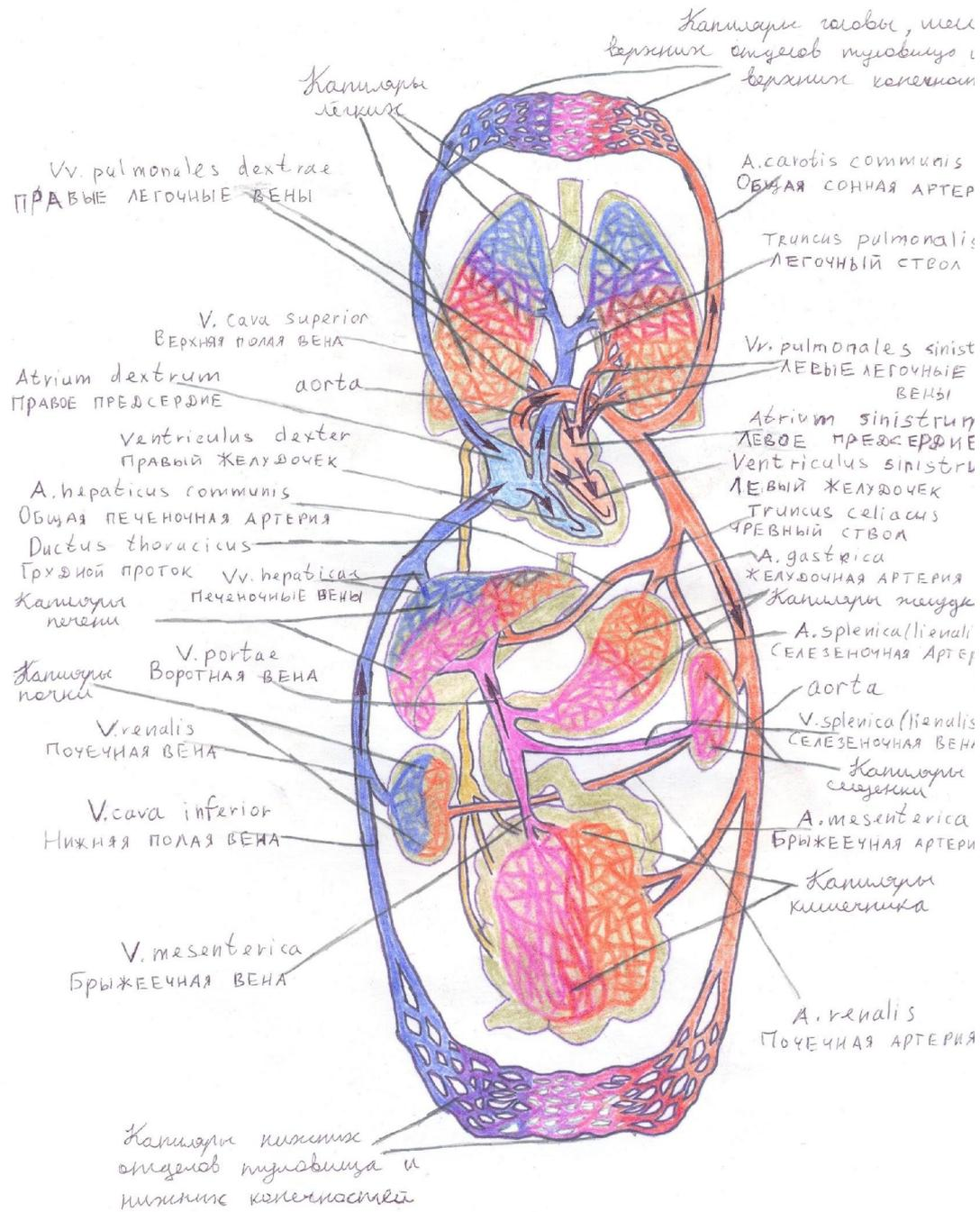

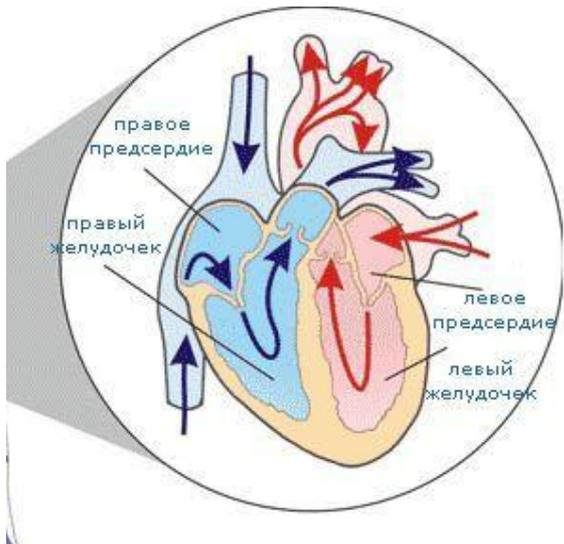

AUUUUU.ORG

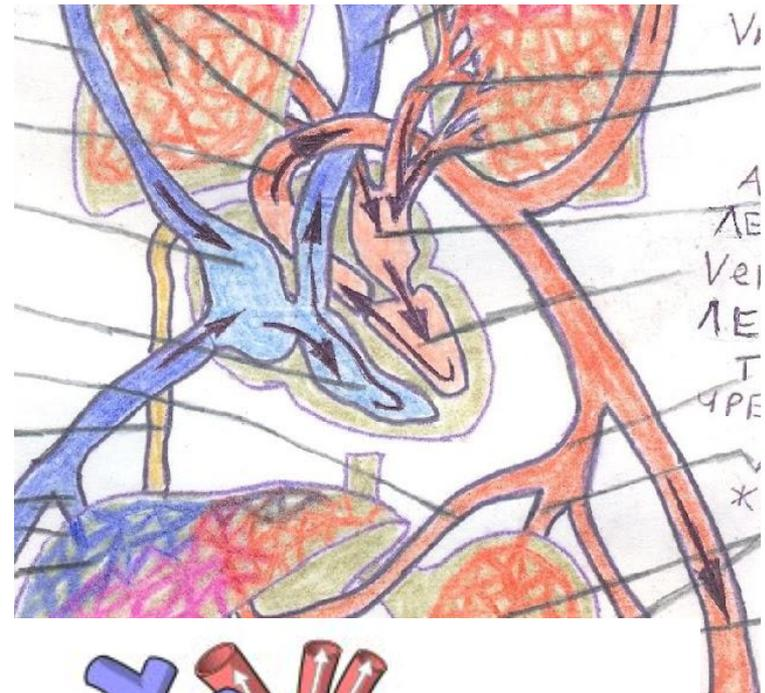

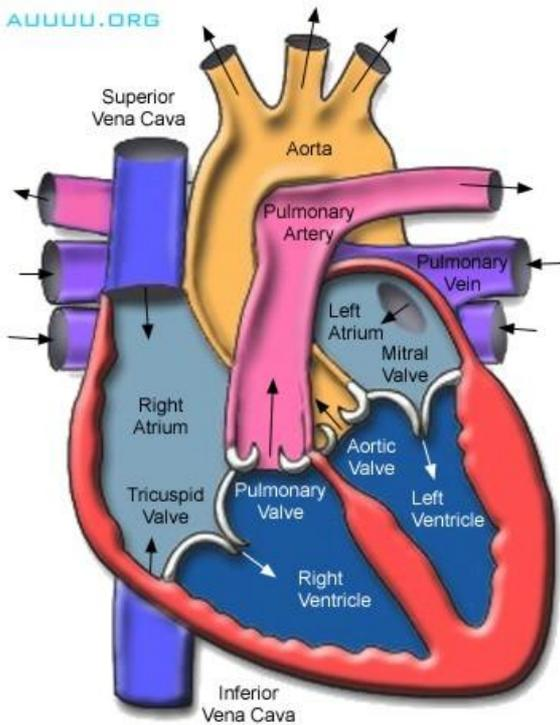

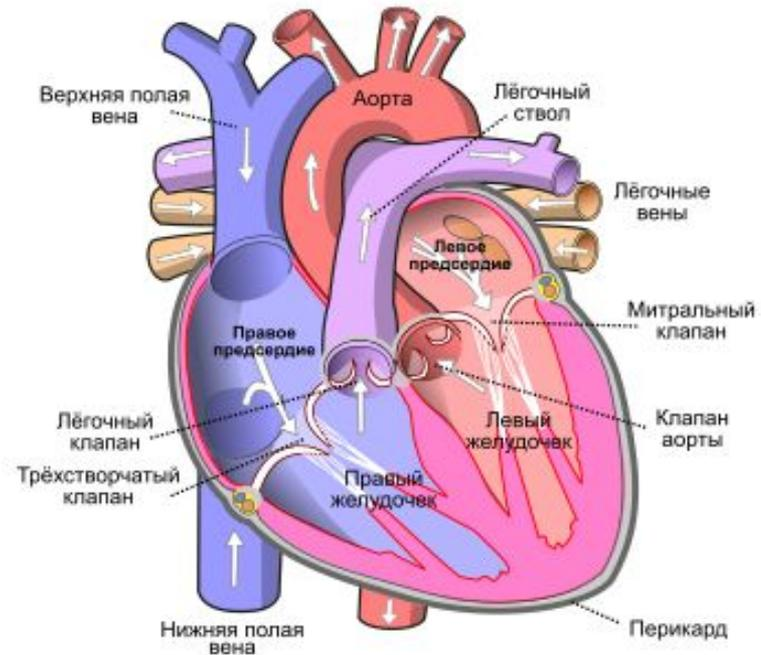

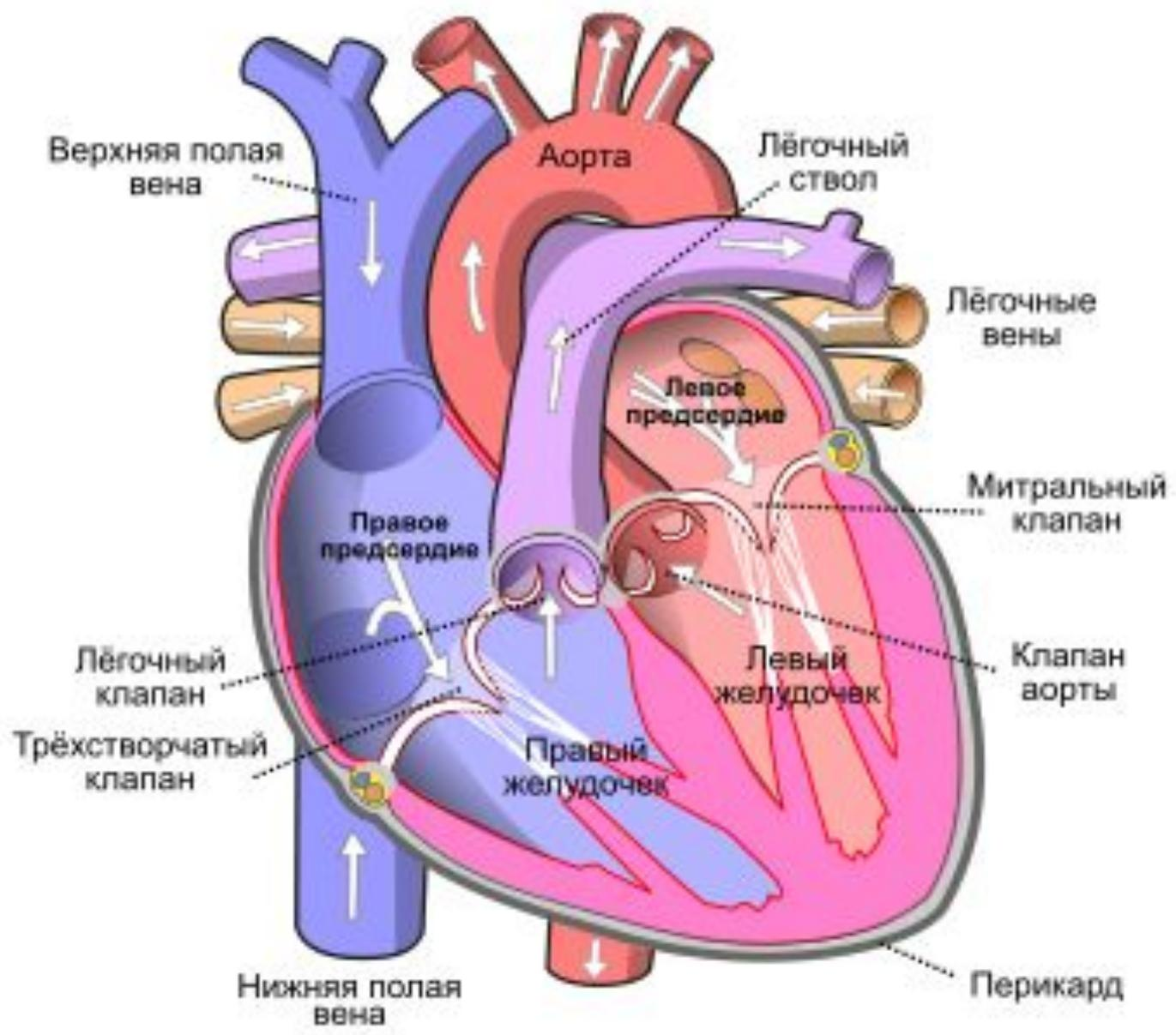

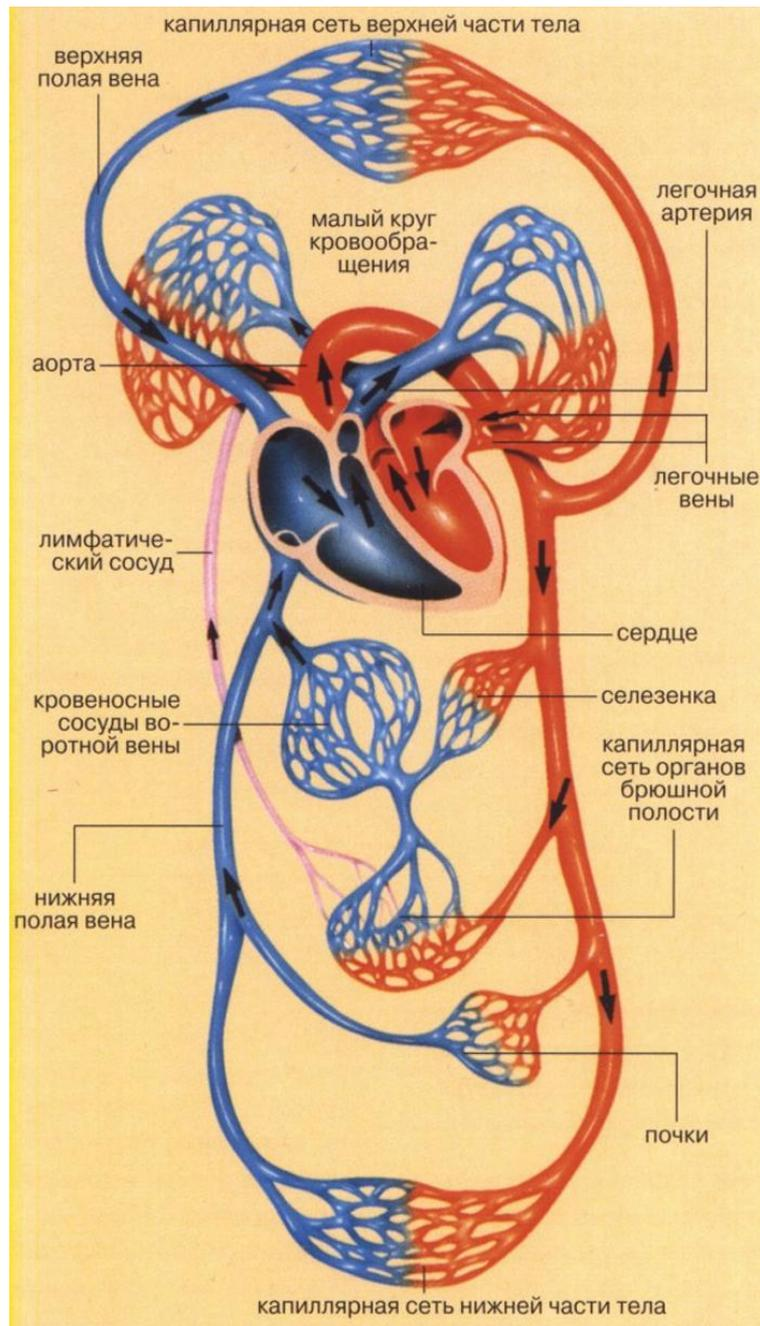

Проводящая система сердца

Рисунок 1. Проводящая система сердца





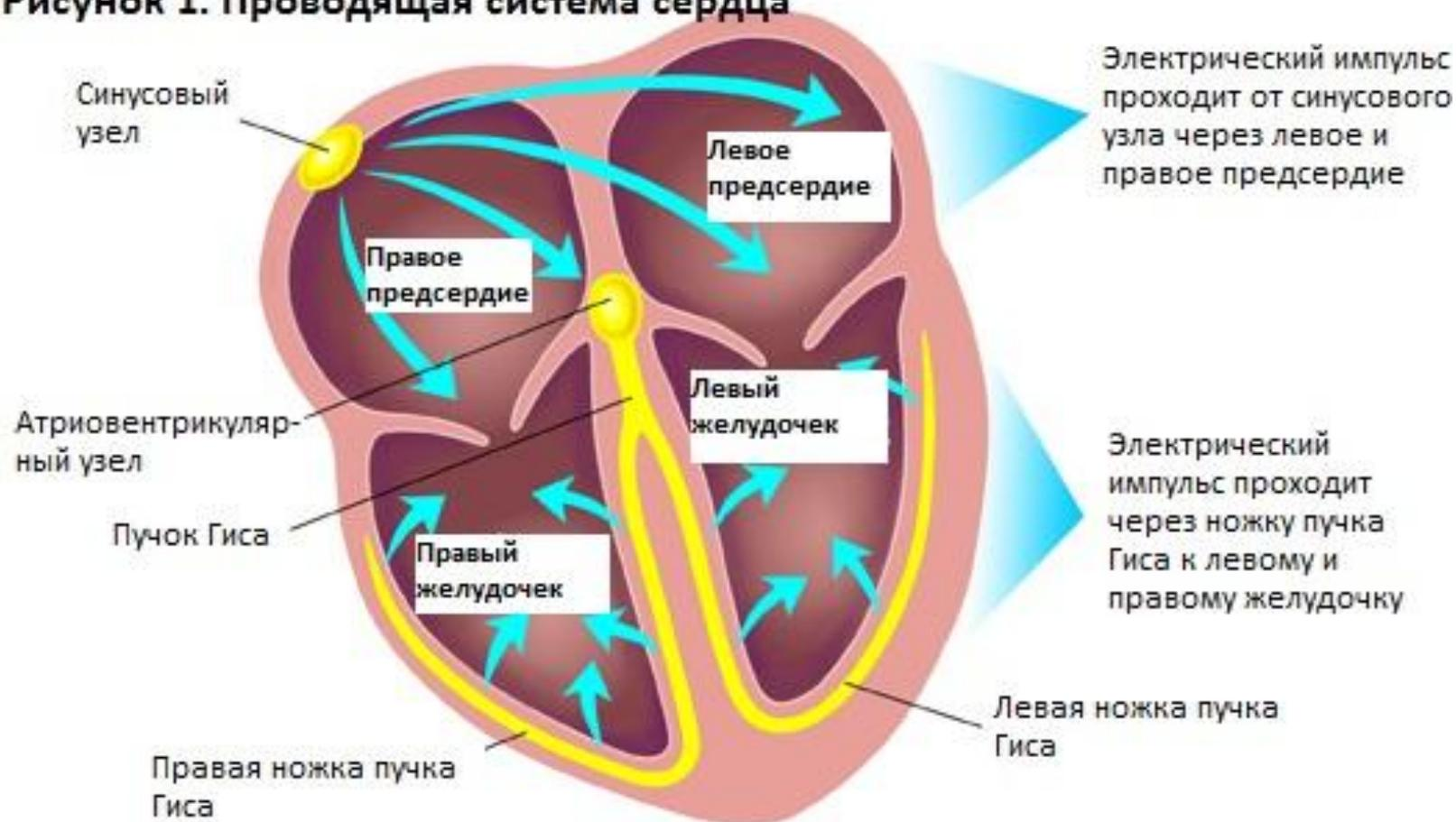

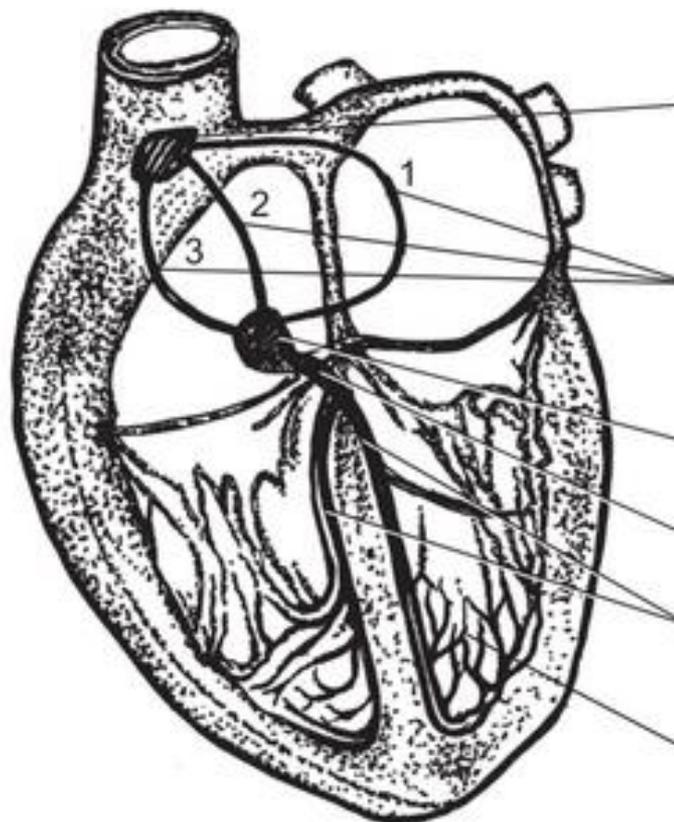

Синоатриальный узел
(узел Кис – Флака,
пейсмекер сердца)

Межузловые предсердно-
желудочковые тракты:

1 – передний (Бахмана)

2 – средний (Венкебаха)

3 – задний (Тореля)

Атриовентрикулярный узел
(узел Ашоффа – Тавары)

Пучок Гиса

Правая и левая ножки
пучка Гиса

Волокна Пуркинье

