

# Результаты

использования продуктов NHT Global



# Ольга Назина

## 1 месяц использования системы СКИНДАЛЖЕНС



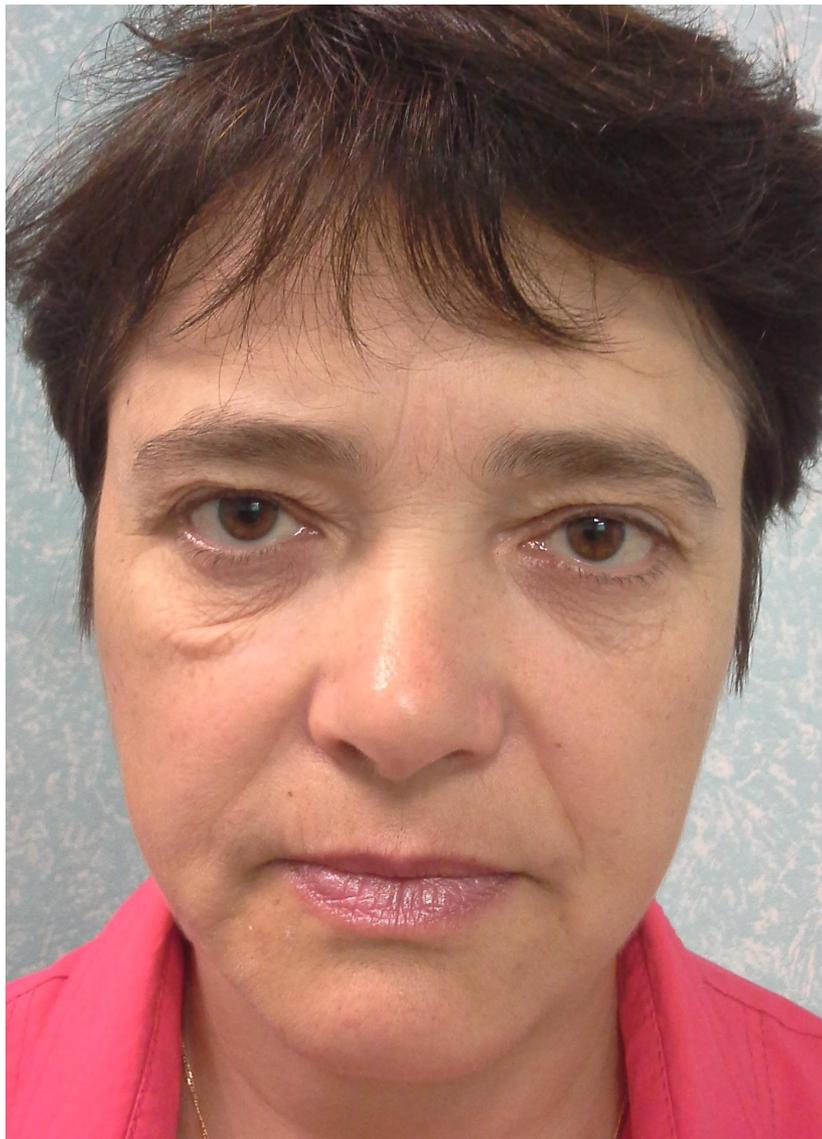

# Ольга Назина

Государственное бюджетное  
учреждение здравоохранения  
«Областная туберкулезная  
больница № 3»  
Иркутск

Справочная

Назина О.А. 1969.

Справка по учету

с Др. Сериковой  
медикаментозная  
форма, атипичная  
фаза

11/18-12



В. С. Косов

Государственное бюро  
учреждения здравоохранения  
«Областная туберкулезная  
больница № 1  
г. Магнитогорск»

Выдана из  
инкубаторной  
карты

Жарине Лео Александровне  
1963 г. г.

Состояла на РЧ 1 21645 ОТМБ № 3  
с XII до XII по VIII по част  
бреши

Д. Саркисову Н. В. В. В. В.  
микроузлов, антивисел  
стадии. АИО

статус. А№0

с 8.12.12 по 11.01.12 поугаме  
легенне в станюнаре

Данне предолтеале мимне  
амбулатторно до 25.12.12

ру - бар от 7.09.12

сохраняется умеренное количество  
лесного ресурса и увеличением  
взрослых деревьев

Всего лесов мб.

Всего мб мб 6.09.12

Всего 140 26,2 007 10

В настоящее время при шлест.  
днт 8, мпксигилми



Вр З

22.10.12

# Паспорт здоровья работника

Наименование ЛПУ  
Адрес ЛПУ  
Код ЛПУ по ОГРН

МАУЗ «Городская больница №2»  
г. Магнитогорск ул. Уральская 48/1  
1087444000709

Ф.И.О. Назина Ольга Александровна

Дата рождения 12.02.1965.

Пол Ж

Паспортные данные 7508 278916

Адрес регистрации ул. Суворова 68/2 - 11

Телефон 8951 907 82 09

Наименование работодателя <sup>Сведения о работодателе</sup> ФРБСУ ВО "ММТУ им. П.И. Навои"

Форма собственности \_\_\_\_\_

Вид экономической деятельности по ОКВЭД \_\_\_\_\_

Структурное подразделение Козьбобовский отдел

Должность Уборщик

Вредные производственные факторы (приказ МЗ СР РФ № 302н приложение № 1)  
п. 1, 3, 5

Врачи других специальностей

МАУЗ «Городская больница №2»  
Зубной врач  
09.02.18 г.  
Медицинские противодействия  
по выносу  
Подпись: *[Signature]*



Результаты лабораторных и инструментальных исследований:

МАУЗ «Городская больница №2»  
г. Магнитогорск

СЕРДЦЕ И ЛЕГКИЕ В НОРМЕ

Флюорография 02.11.18 г.

ЭКГ 09.02.18 г. № 18/18

наружи.

Гемограмма  
Глюкоза  
Холестерин  
ОАМ

МАУЗ «Городская больница №2»

результат исследования №

Я/г

# Результат Ксения Длюкова



Носила очки 1,5 года, диагноз: «Астигматизм», который не лечится, только делается операция для восстановления зрительных функций (не раньше 18 лет). Употребляла в течение года сок Нони и Алюра. Как только пропила 2 баночки **OcuFocus**, при очередном, плановом приеме у окулиста, врач очень удивлен, у ребенка все отлично! Велел снять очки, они ей больше **НЕ НУЖНЫ!!!**



# Ирина Старкова



После ушиба плеча (при падении), поставлен диагноз: "Артроз левого плечевого сустава". Ночные и дневные боли, рука не работала, висела, как плеть. Врачи говорили, что нужна операция, замена сустава, другого не дано. Для обезболивания предложили дорогостоящие уколы временного воздействия. Попробовала разные способы лечения, травы и лекарства из разных источников. Ничего не помогало, посадила желудок от всех этих экспериментов. Начала использовать "Глюкозамин - 2200" от NHT Global. На 4-й день ушли ночные боли, через месяц, постепенно - дневные боли. Используя 4 баночки Глюкозамина по 2 шт. - 2 раза в день, восстановила плечевой сустав. Врачи удивлены!

Муниципальное автономное учреждение здравоохранения  
"Городская больница №2" г. Магнитогорск  
Рентгенологическое отделение

Дата 02-04-2014

ФИО Старкова Ирина Михайловна

Исследование

Рентгенограмма левого плечевого сустава в прямой проекции.

Описание

Конгруэнтность костей в суставе не нарушена.

Суставная щель плечевого сустава сужена умеренно в нижне-медиальном направлении

Суставная щель акромиально-ключичного сочленения сужена до 3 мм

Субхондральный склероз замыкательных пластинок

Уплотнение суставной впадины

Контур головки плечевой кости ровный, четкий, структура не изменена

Костно-деструктивных изменений не определяется

Заключение

Признаки артроза левого плечевого сустава  
и акромиально-ключичного сочленения 1 степени

0.024

Eff. Dose (mSv)

Синкевич Наталья Викторовна



# Результаты

## применения системы «Скиндалженс» г. Магнитогорск

**Skindulgence®**

30-Minute Non-Surgical Facelift System



# Результаты системы Скиндаженс

2001 год

2017 год



# Омоложение. На встрече одноклассников через 37 лет



# До и после сеанса Скиндалженс. Разница в 30 минут



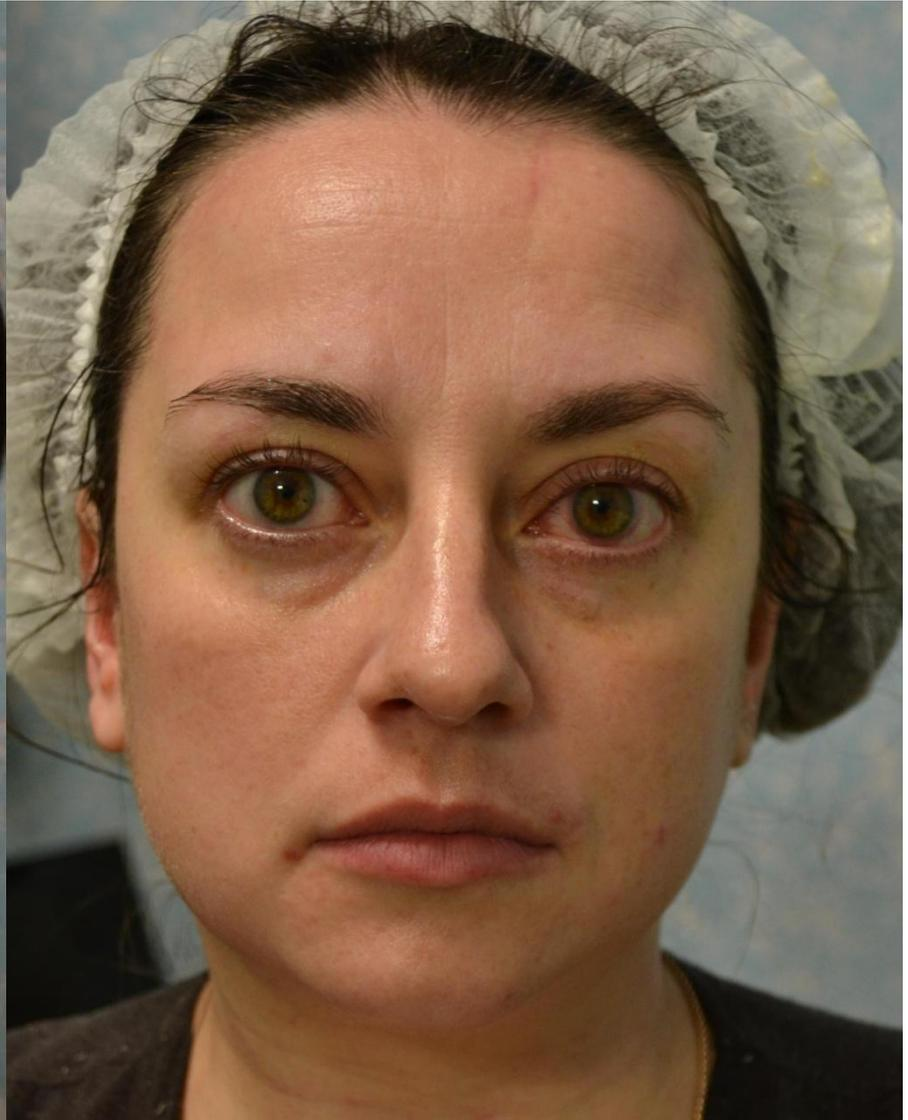

# 1 месяц использования системы Скиндалженс- результат на лице!



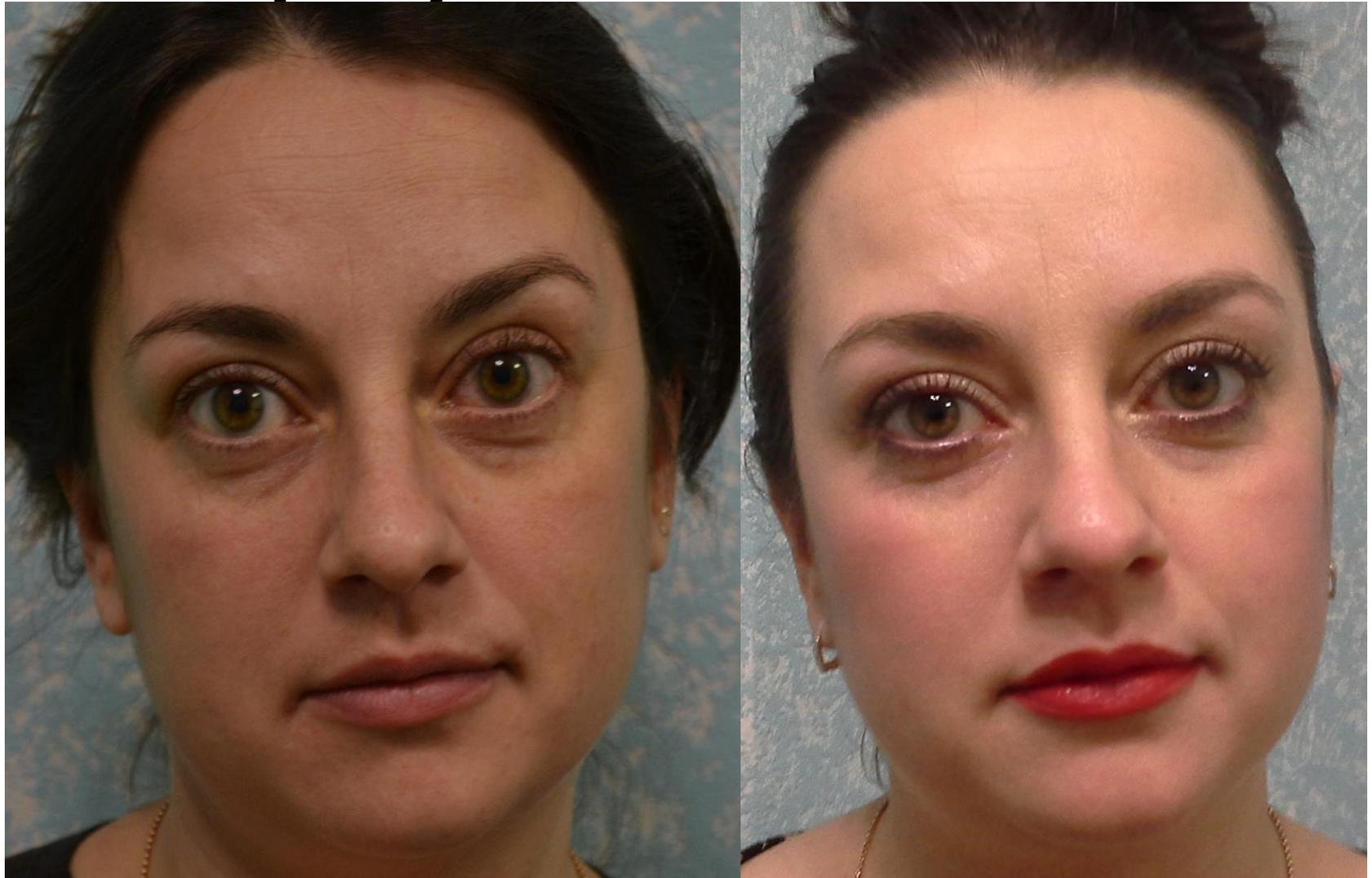

# Через 1 год использования системы Скиндалженс



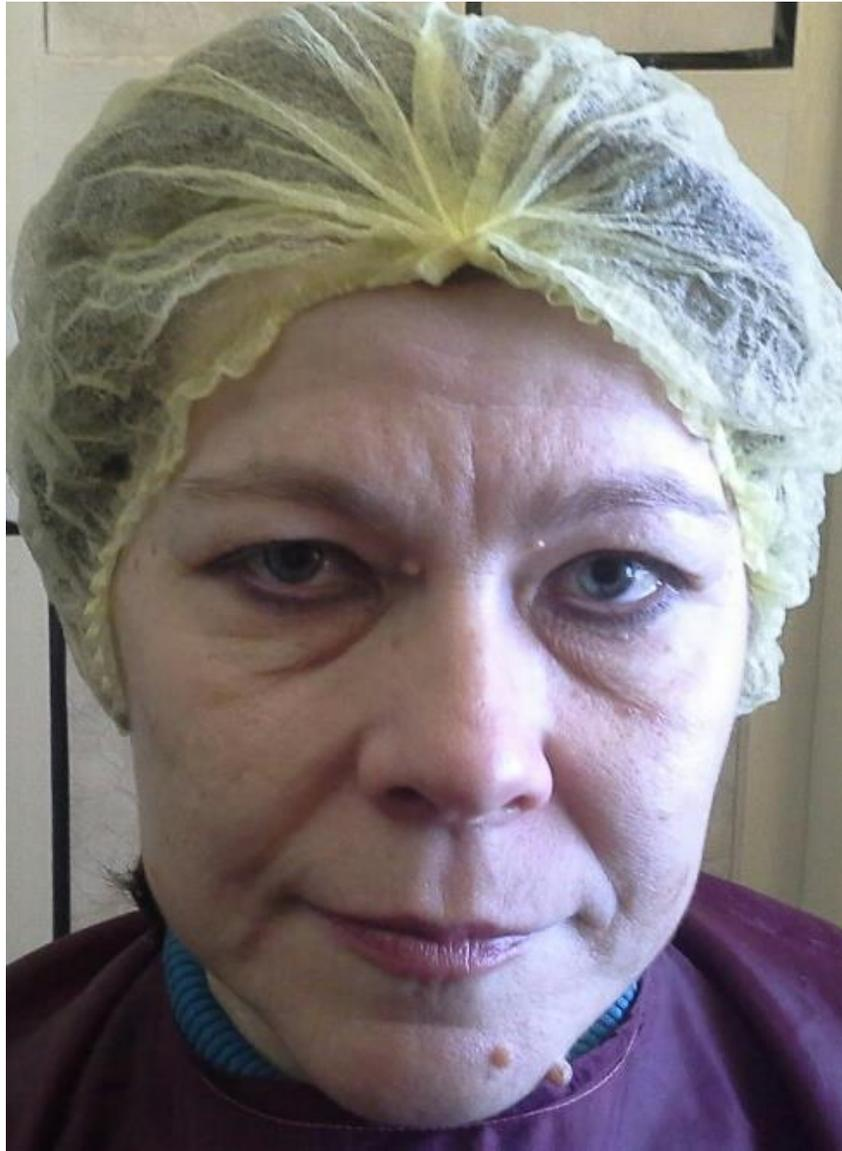

# 3 месяца использования системы Скиндалженс



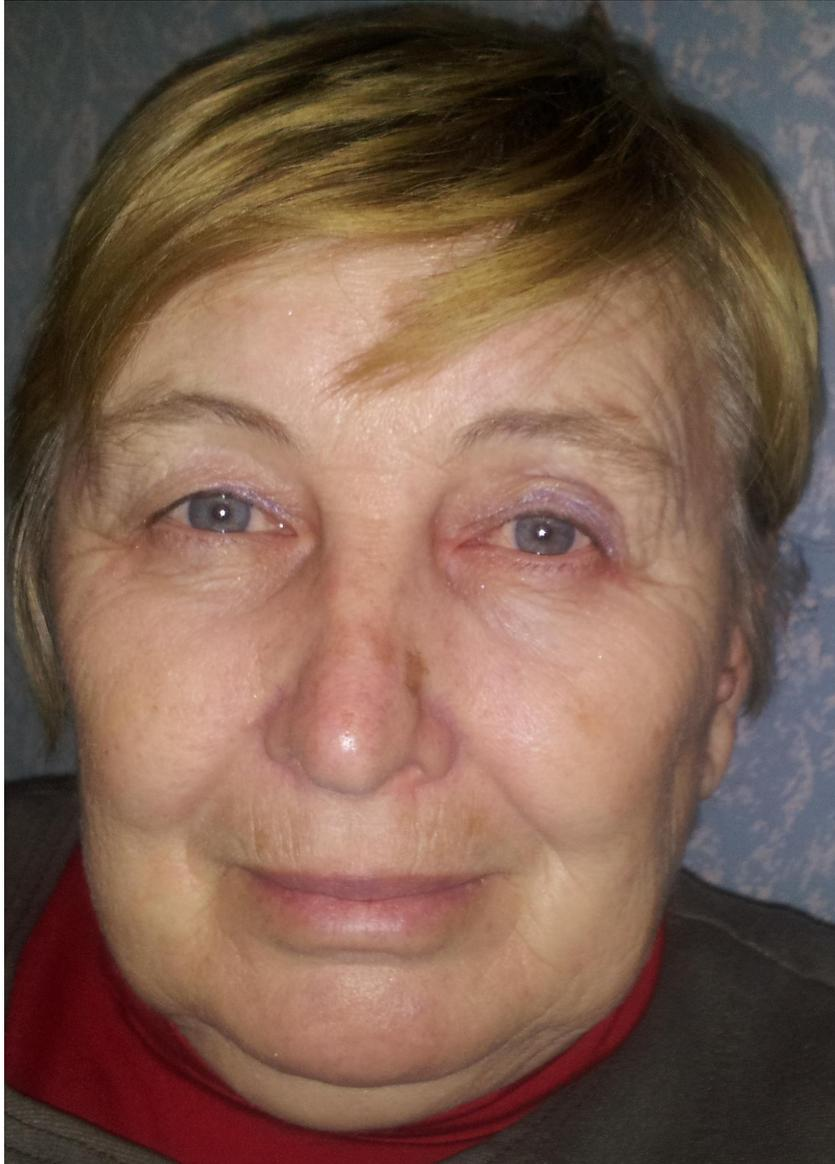

# 3 месяца использования системы Скиндаженс



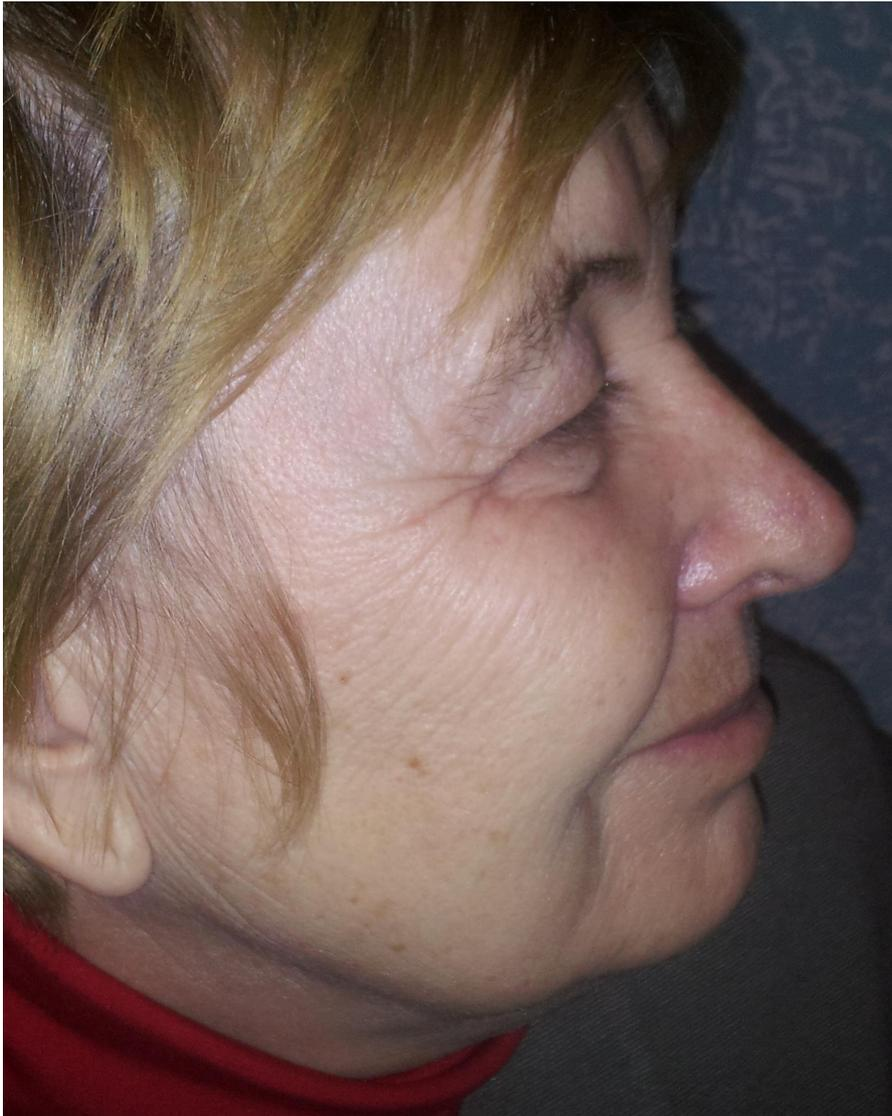

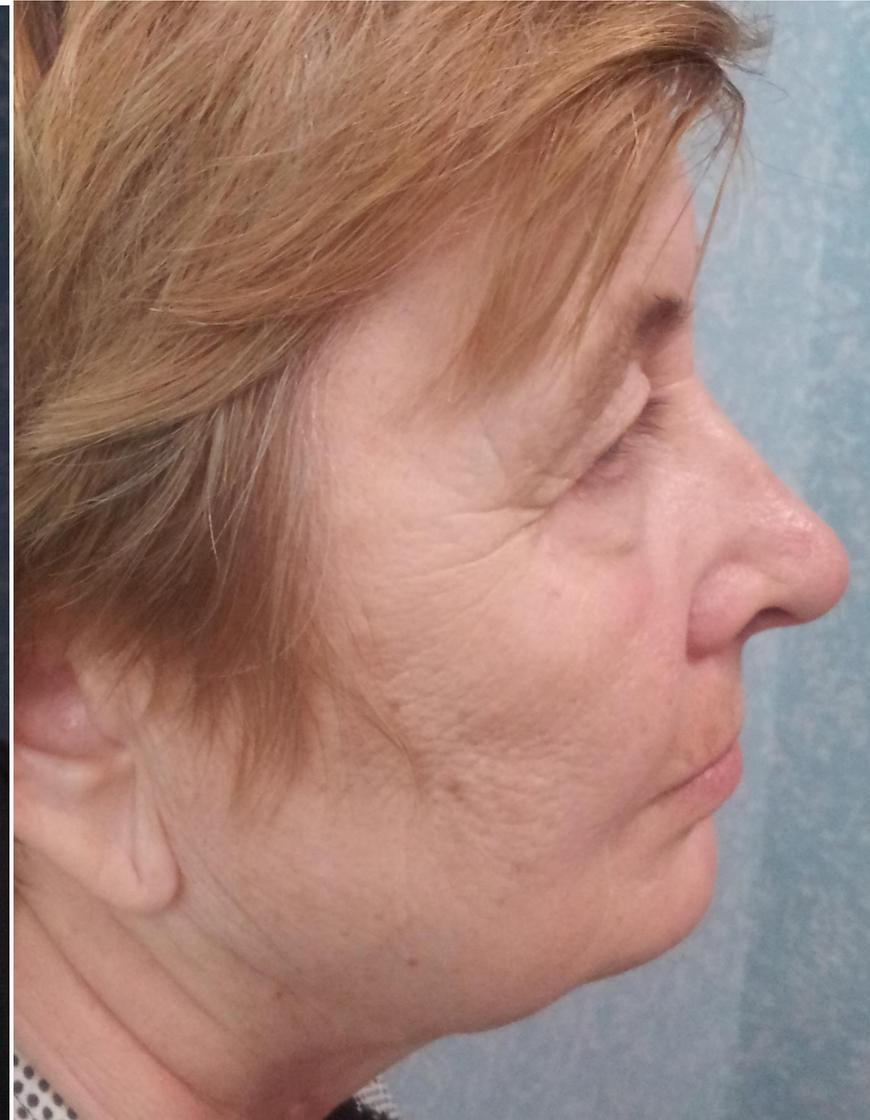

# Восстановление кожи системой Скиндалженс от «рытвин» и «ямок» на коже через год



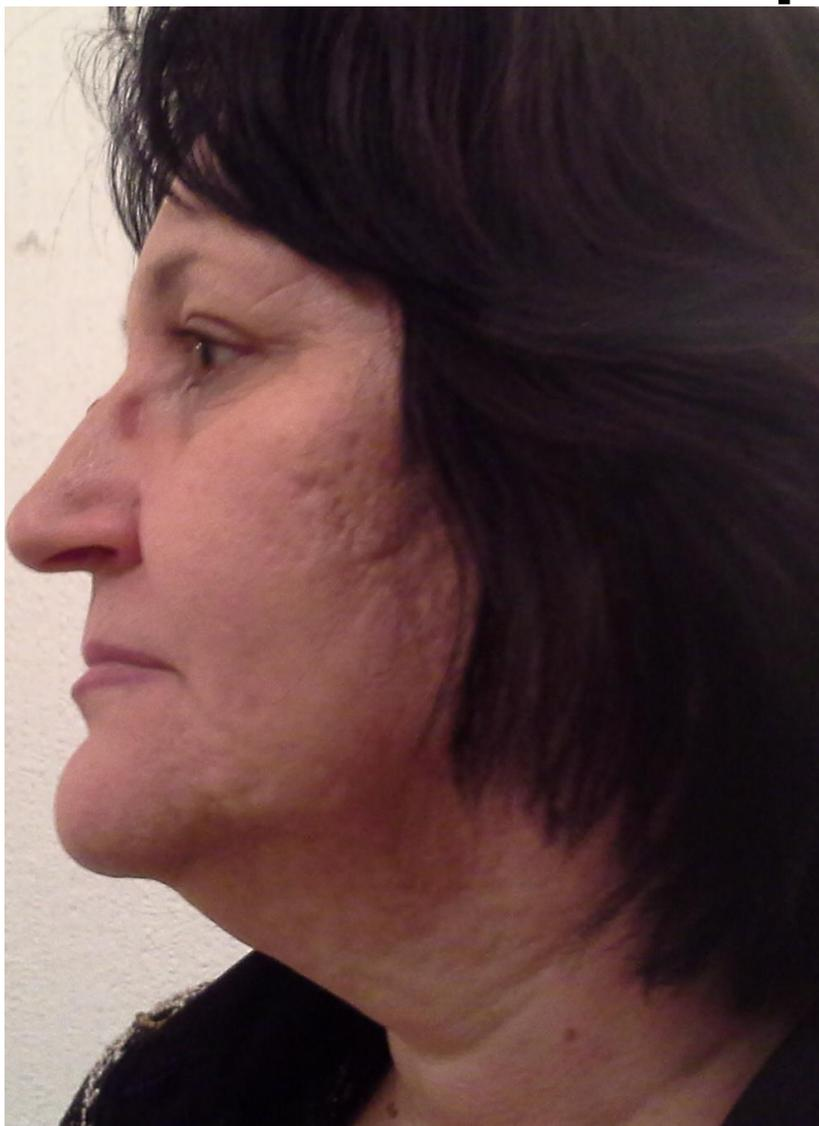

# Через 1 год использования системы Скиндалженс



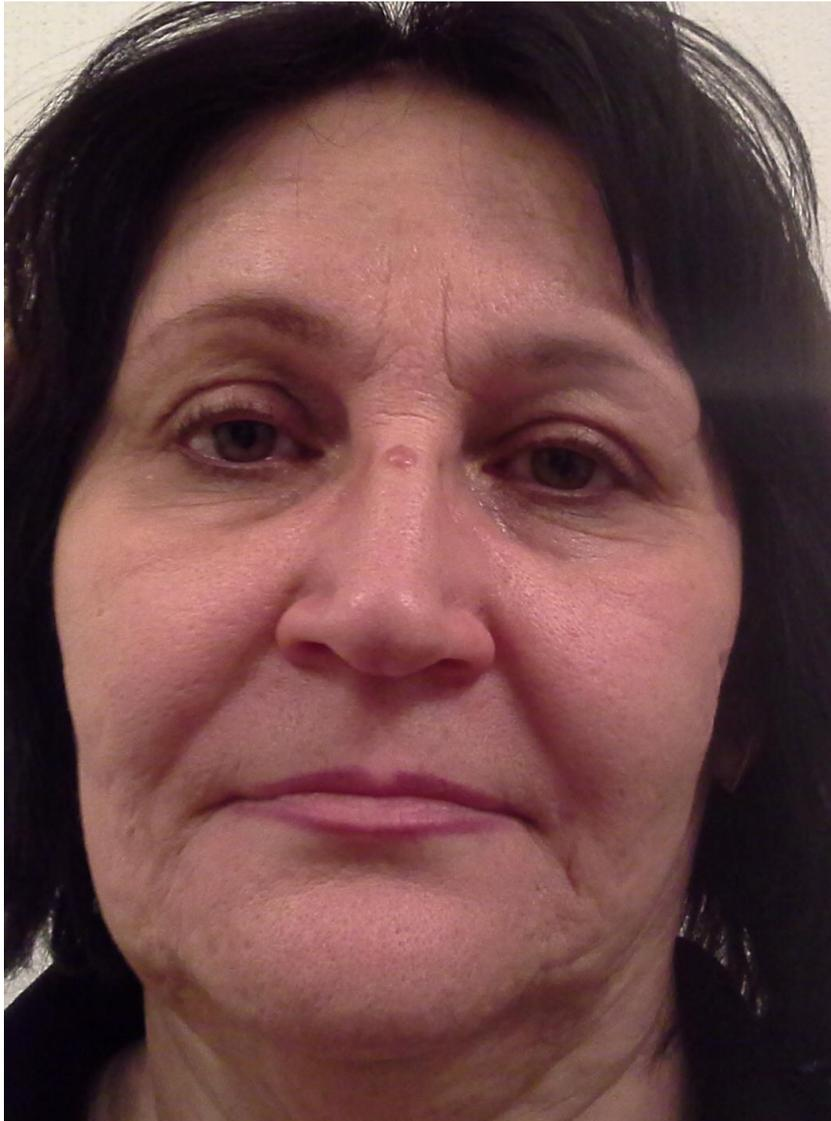

# Через месяц со Скиндалженс



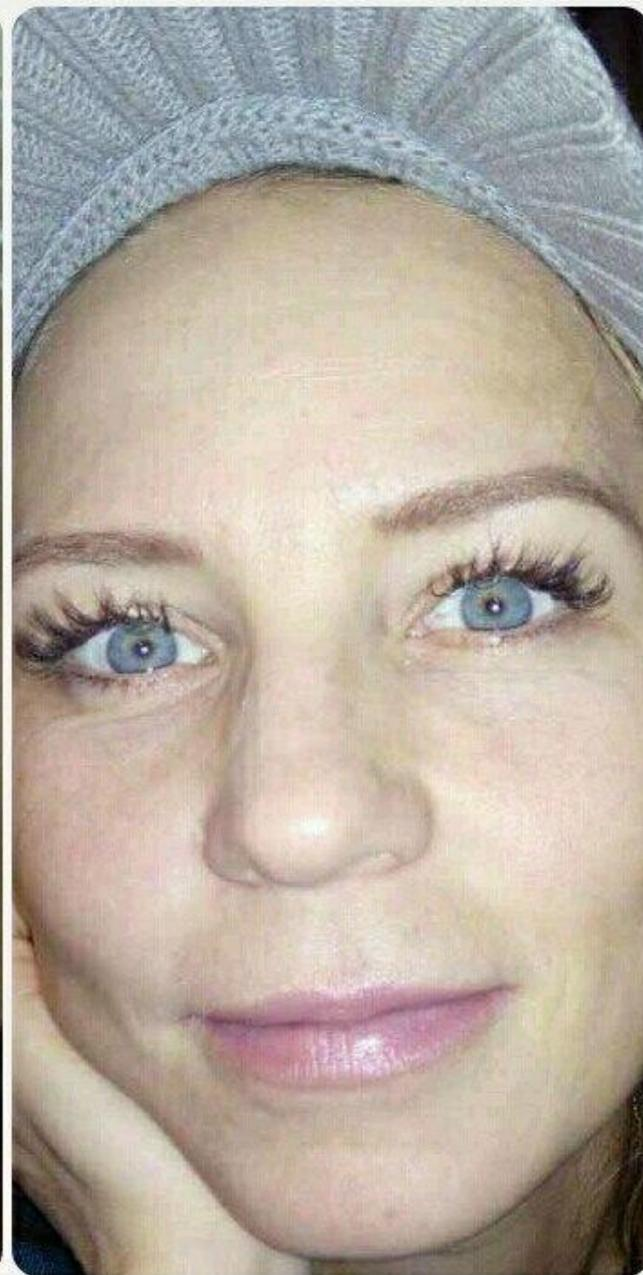

# Евгения Перемитина

## Диагноз:

артрозо - артрит правого  
коленного сустава (октябрь 2012 г.)

## Принимала:

- Glucosamine 2200 - 2 капсулы x 3 раза в день
- Trifusion Max с кальцием
- Alura на все слизистые до 6 раз в день

В январе 2013г. сняла ортез, начала ходить  
быстрым шагом.



# АНАСТАСИЯ МИШИНА:

Слева - ей 20 лет.

Налицо дисгормональные нарушения, нарушения обмена веществ

- **Принимала: Alura до 8 раз в день длительно.** на фото справа Анастасии 30 лет.

Вы видите колоссальные изменения, она становится настоящей фотомodelью.



## ЮЛИЯ МИШИНА:

На фото слева ей 27 лет. Имеет массу серьёзных заболеваний: Эндометриоз; быстрорастущая миома матки. Бесплодие. Предложена радикальная операция. Юлия отказывается от операции. Использовала Aluga до 8 раз в сутки длительно. В 31 год она благополучно родила дочь Вивею (фото справа).

А в 37 лет Юлия родила сына.

# Сара Херндон. Избавилась от рака за 8 месяцев применения StemRenu



Сара Херндон - график опухоли. Опухоли больше нет!!!!  
Она начала Stemgen 2 августа, вы видите результаты 9 марта  
2017

Она была с 4-й стадией рака мозга.



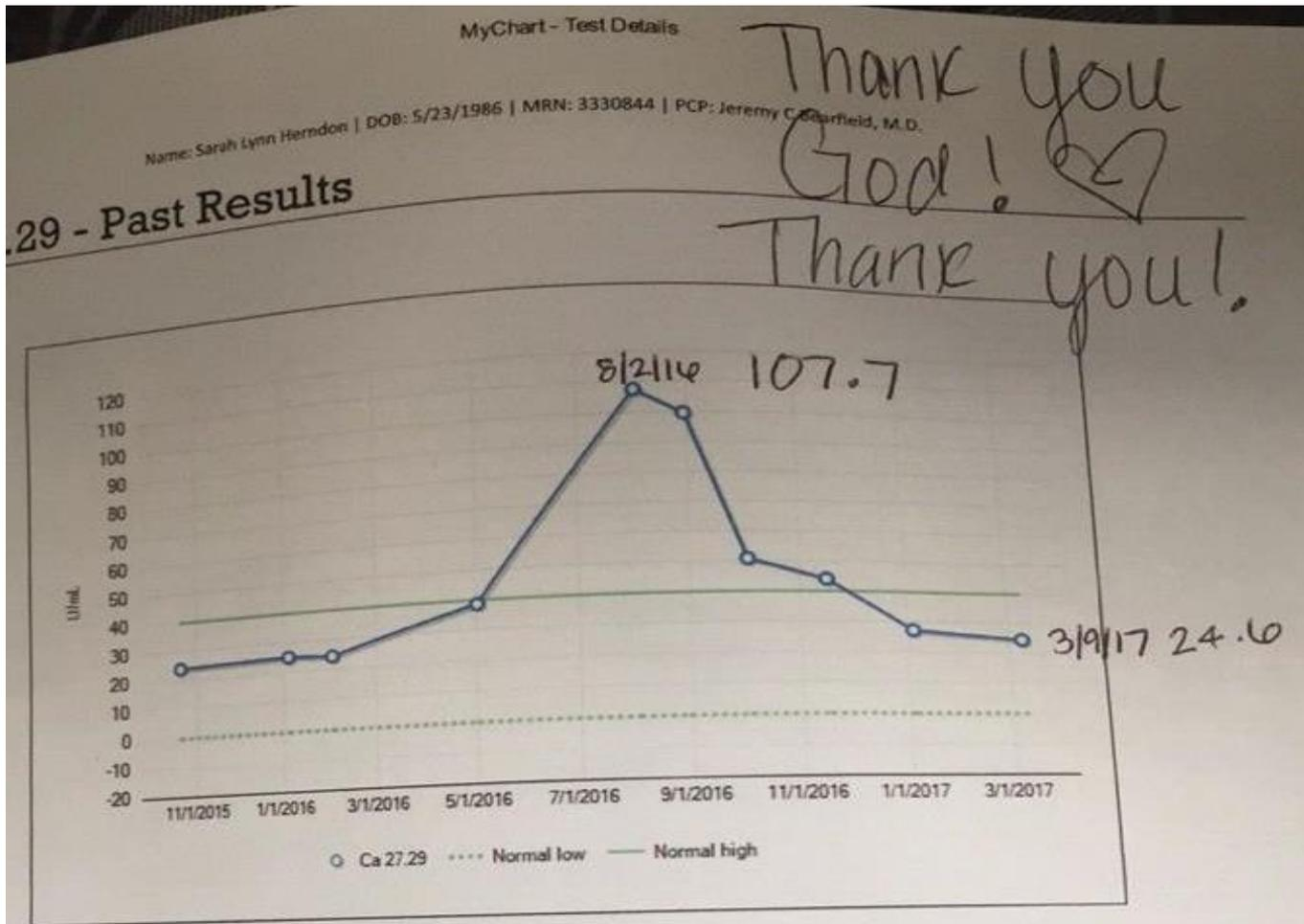

MyChart® licensed from Epic Systems Corporation, © 1999 - 2013.

Normal = 0.0 - 46 u/ml

# Свидетельство по Stemrenu

- Молодая женщина из Китая (на фото справа)
- У нее была почечная недостаточность. Была предложена операция по замене почки.
- Начала применять СтемРенью и уже после 2 недель почувствовала себя лучше.
- Начала с 1 капсулы увеличив дозировку до 4 в день
- На событии в Китае она сообщила, что почки у нее полностью восстановились. Необходимости в операции нет.
- Врачи удивлены!



**Олимпийская чемпионка и многократная чемпионка  
мира из Ирландии  
Джеральдин Финнеган в 52 года превосходит по  
показателям 20-летних соперников**









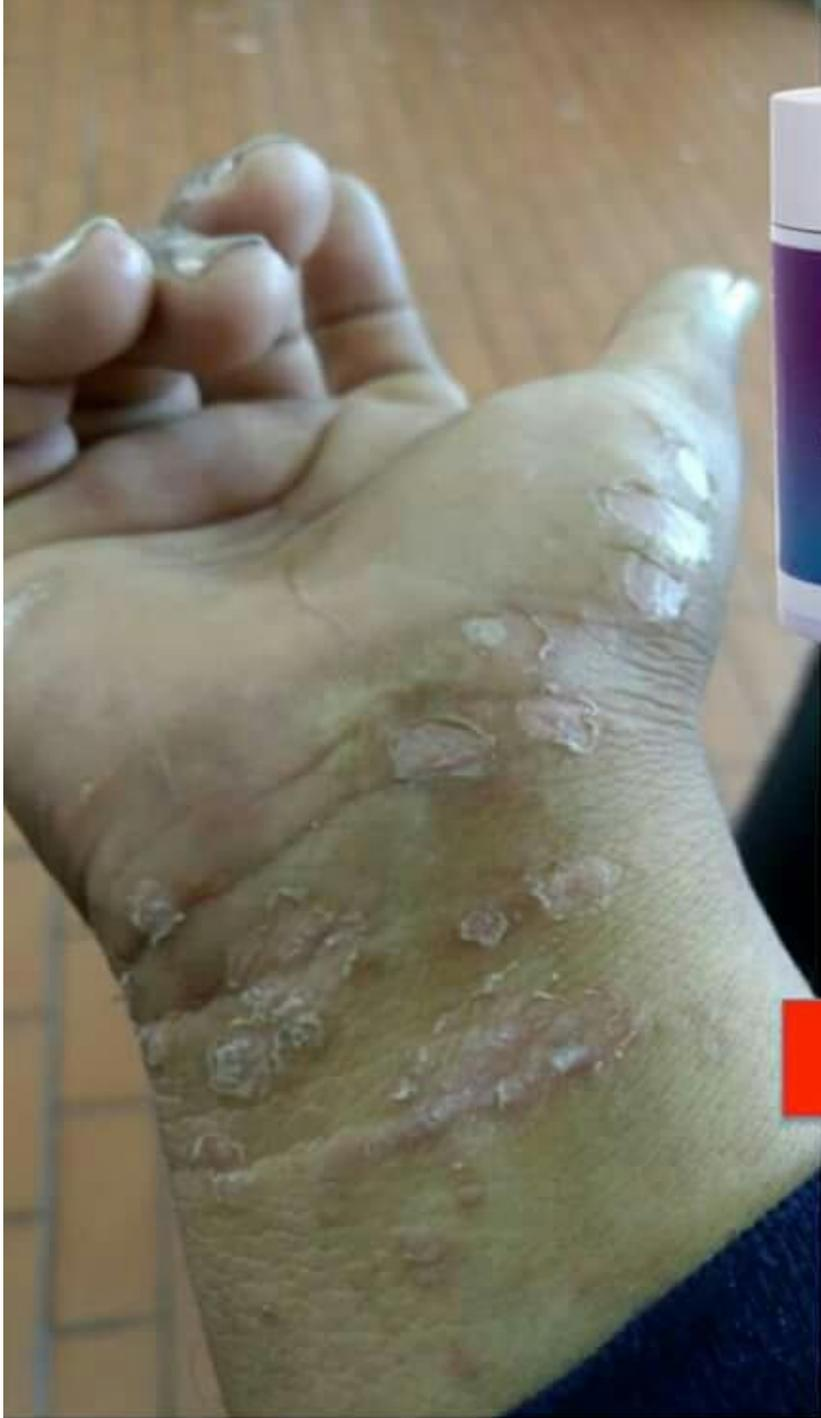

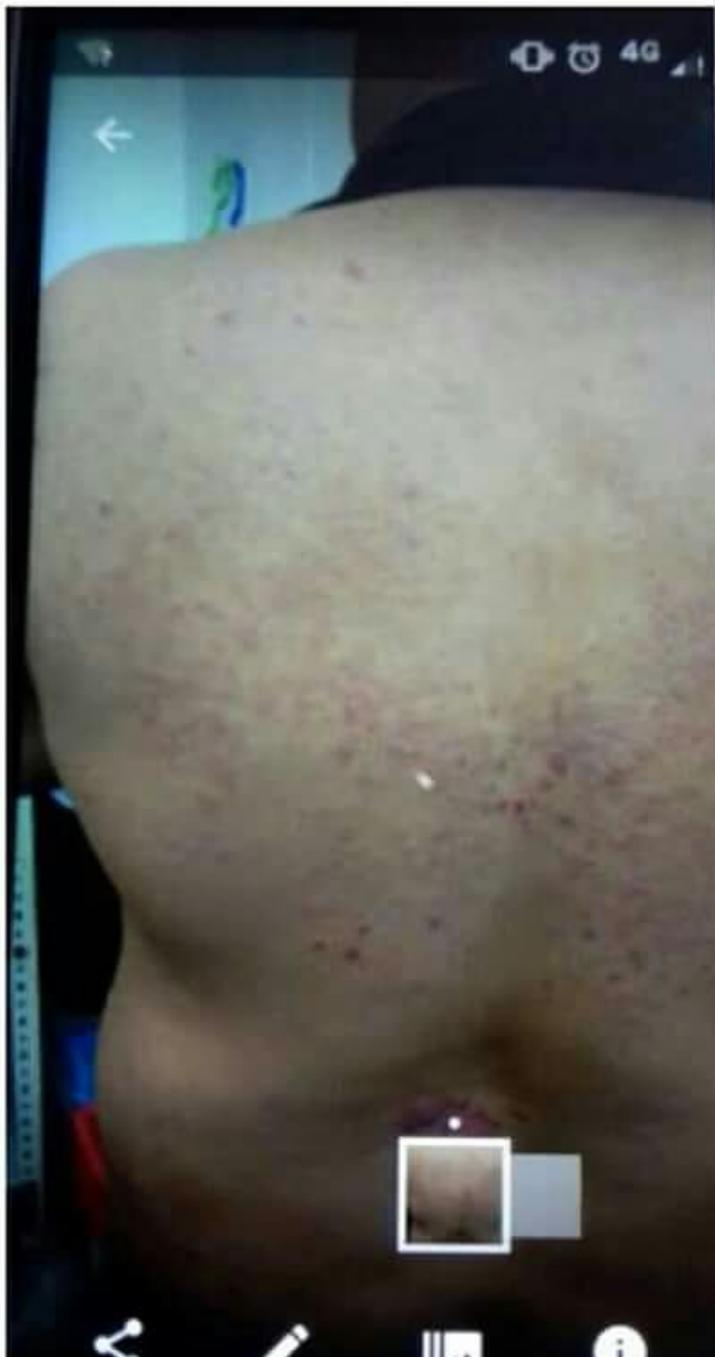

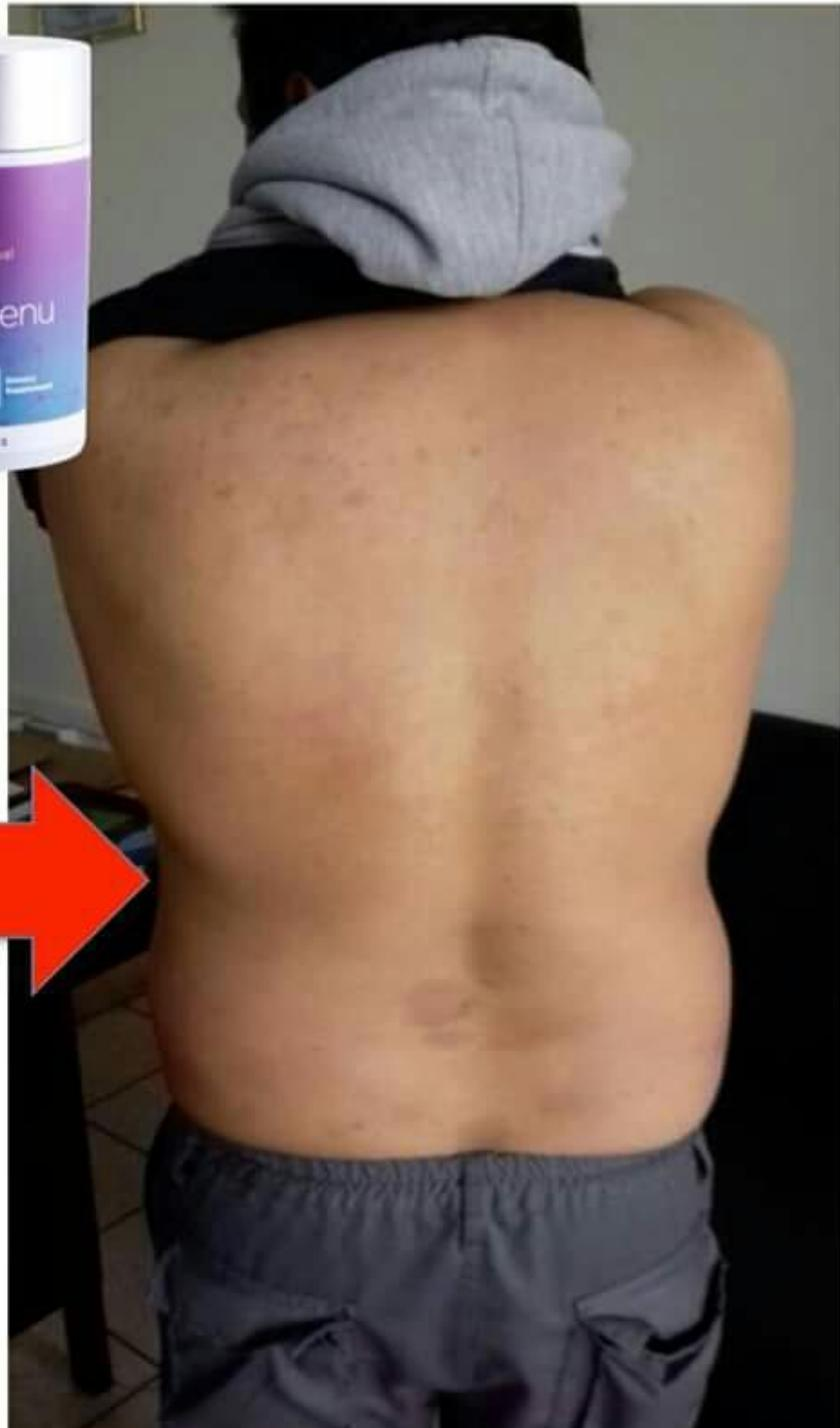

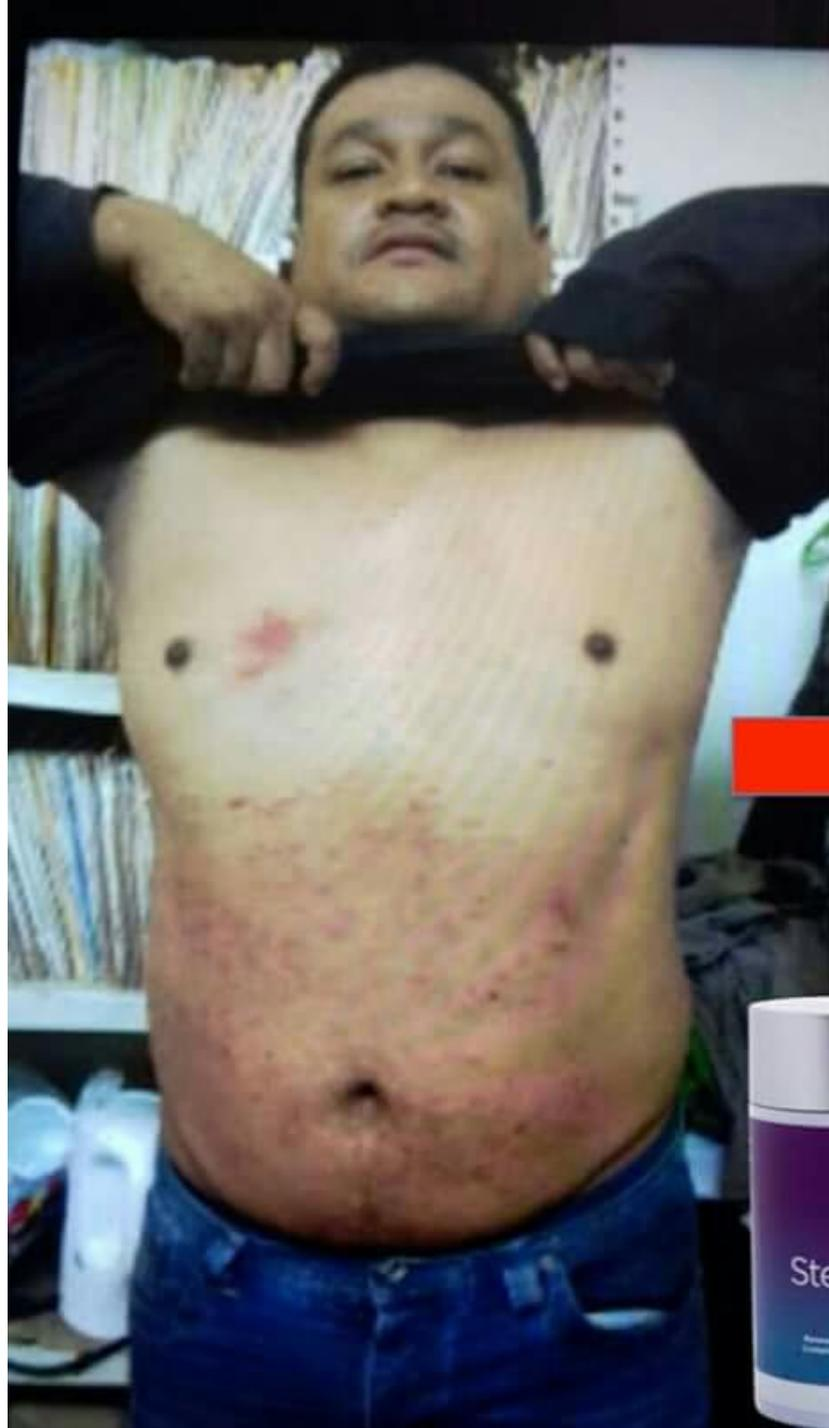

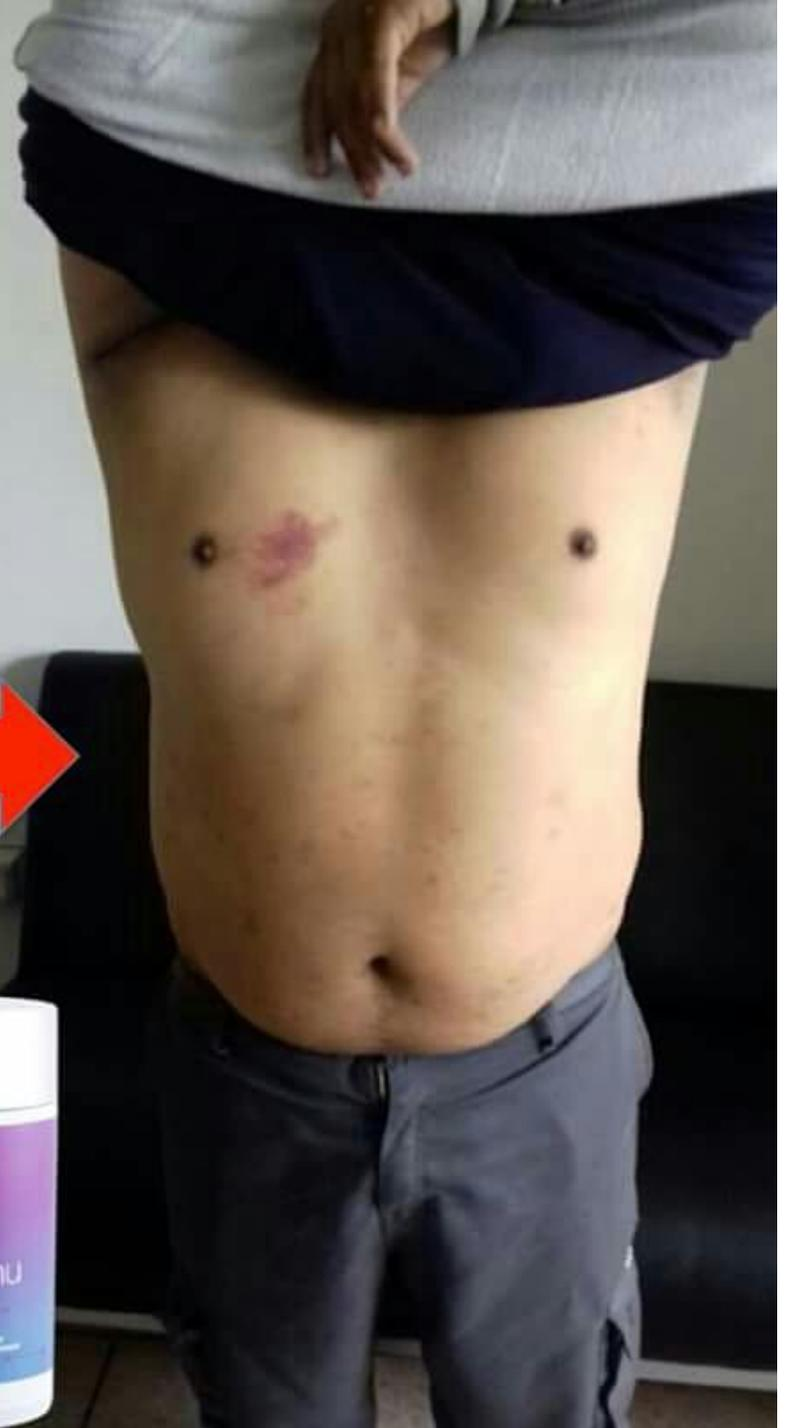

# РЕЗУЛЬТАТЫ

**ЧЕМ СТАРШЕ – ТЕМ  
МОЛОЖЕ СТРОЙНЕЕ И  
ЗДОРОВЕЕ**

**С ПРОДУКТАМИ ЗДОРОВЬЯ  
от NHTGlobal!**

**Благодаря системе Скиндалженс +Алюра в течении  
3 месяцев в 2003 году решила вопрос с проблемой  
кожи с диагнозом «Демодекоз кожи и ресниц».**

**С тех пор проблема не беспокоит.**

**Февраль 2002 год**

**Февраль 2017**



**2011 год**



**2017 год**



# Лечение акне и воспалений! Февраль 2012 и Август 2012



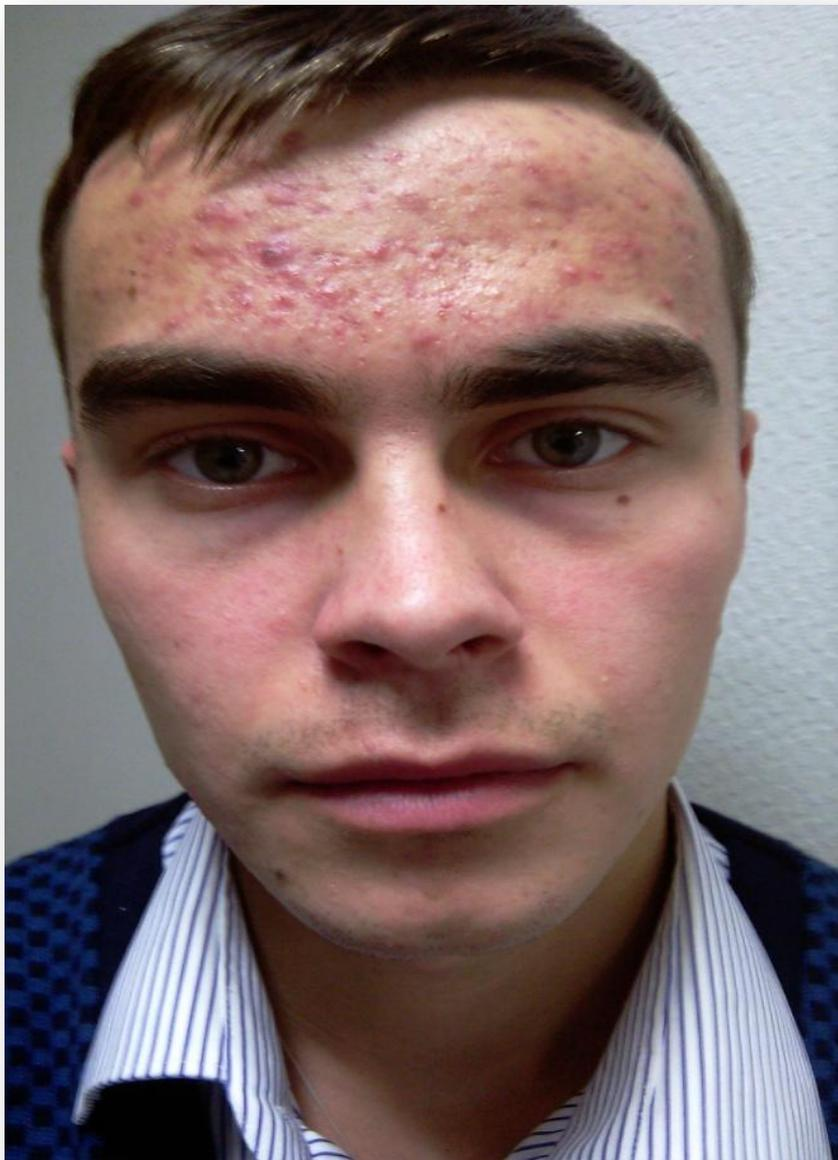

**Анжела 18 лет. Воспаление всей правой щеки после  
выдавленного прыща  
Справа результат на 21 – й день после применения  
системы Скиндалженс**







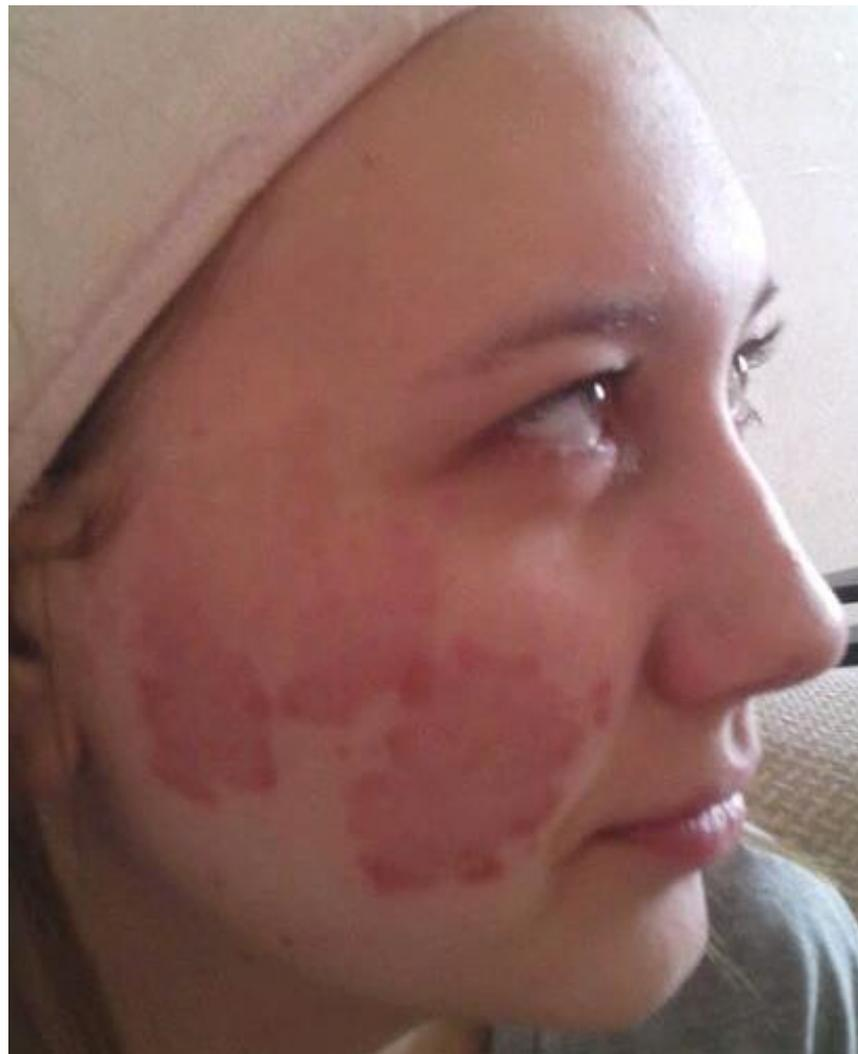

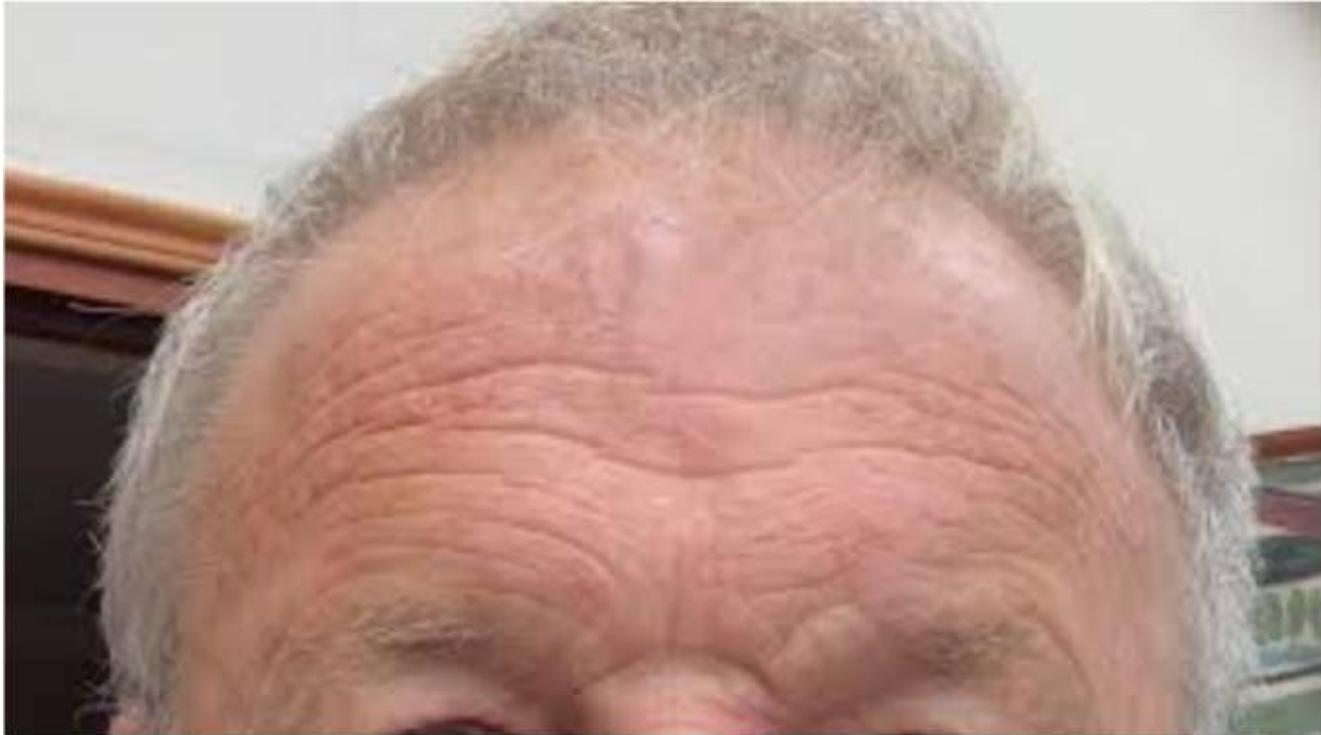

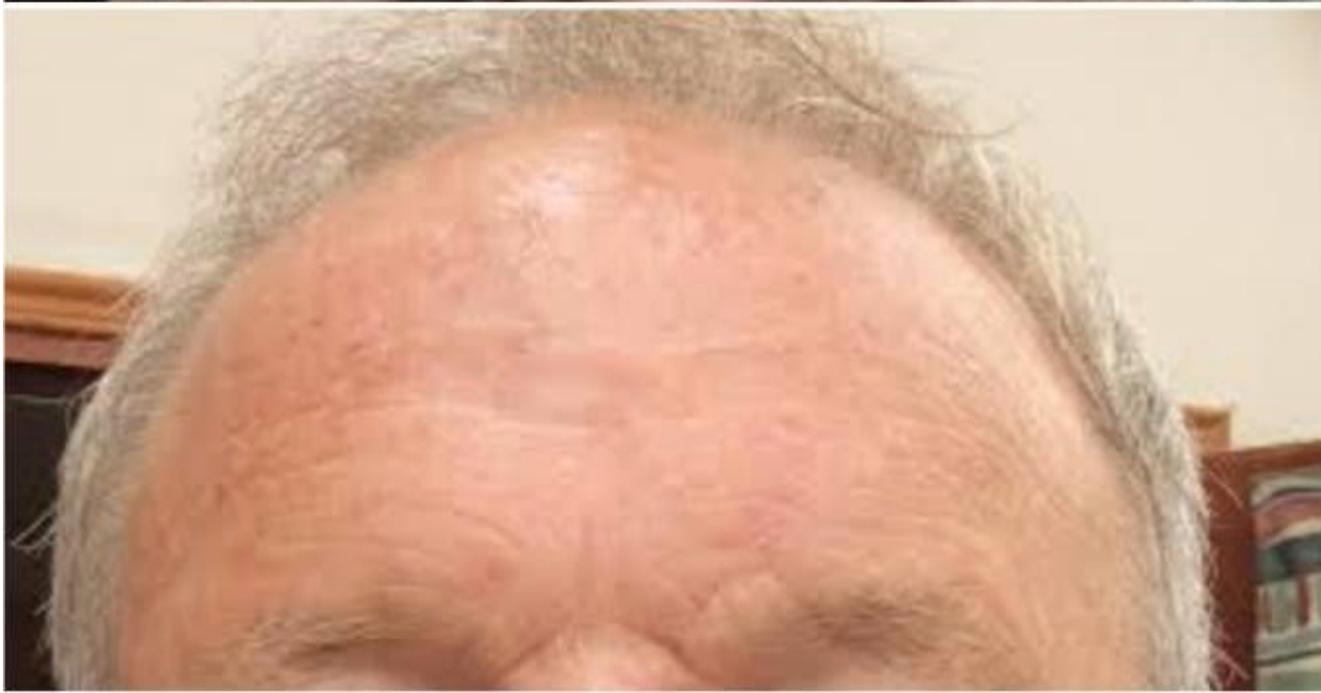

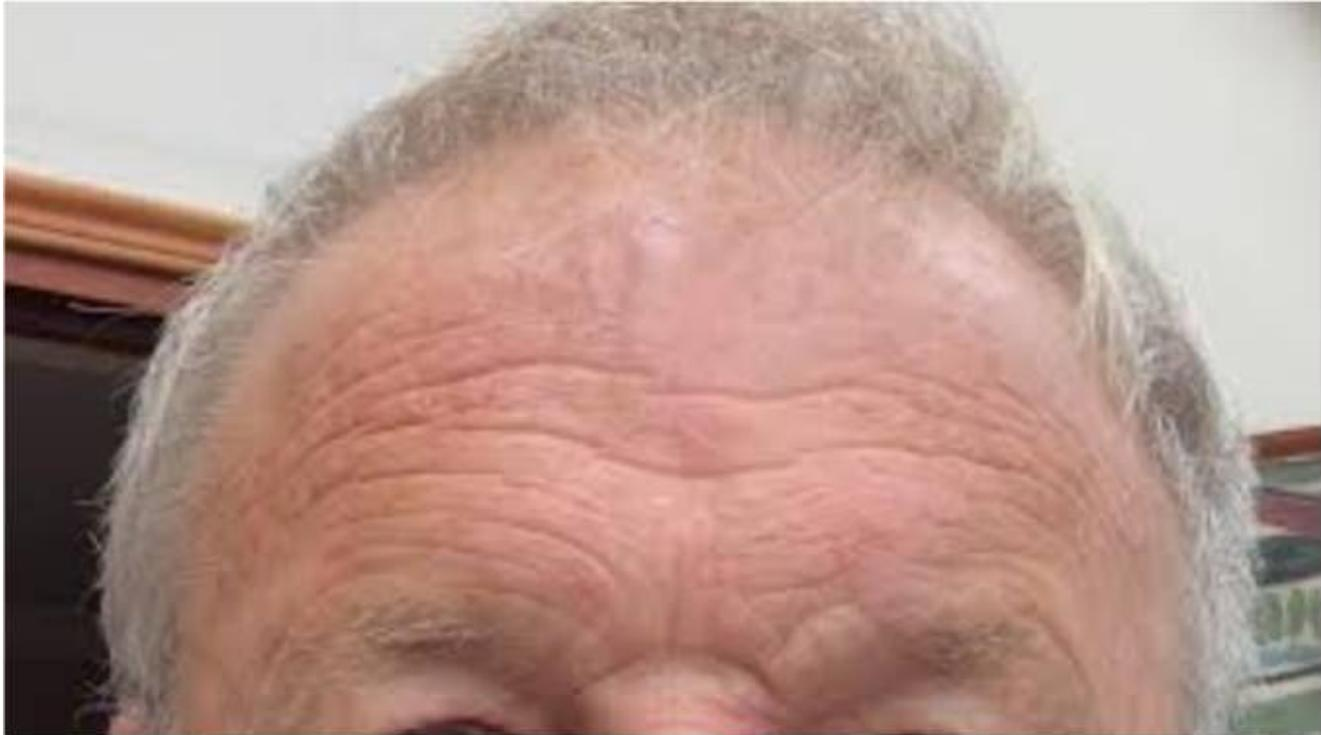

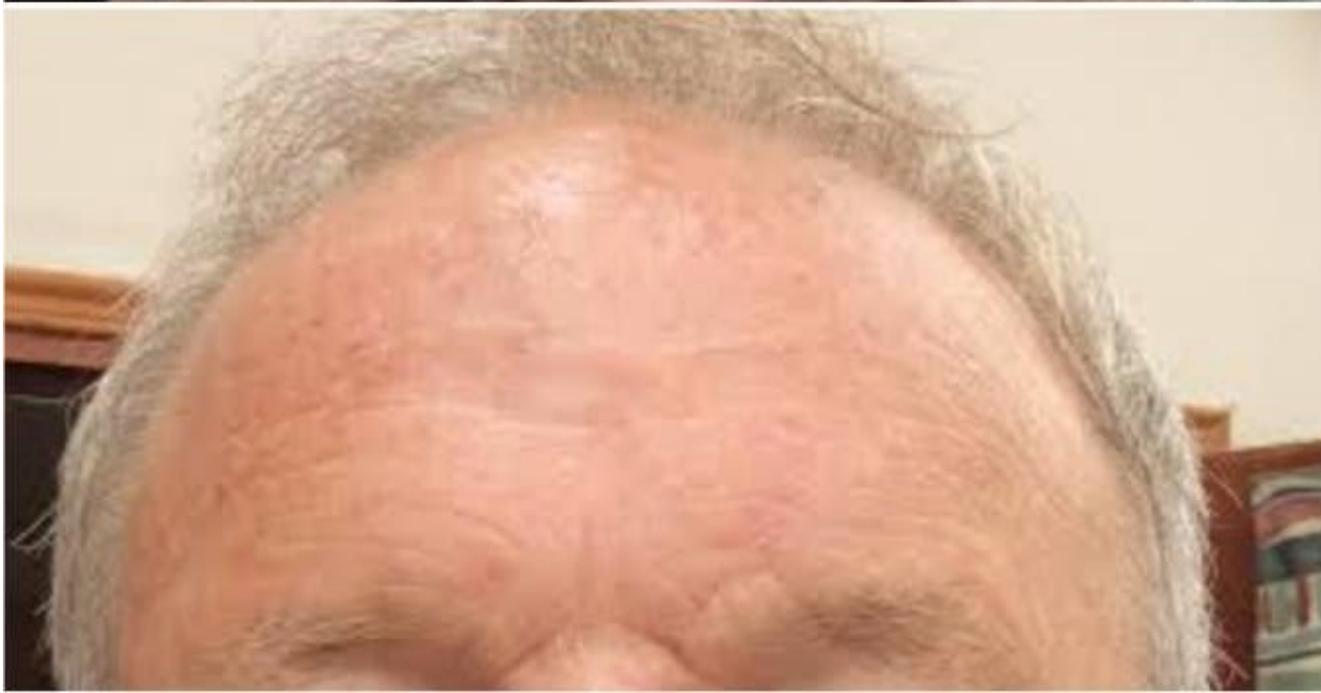

ДО

ПОСЛЕ



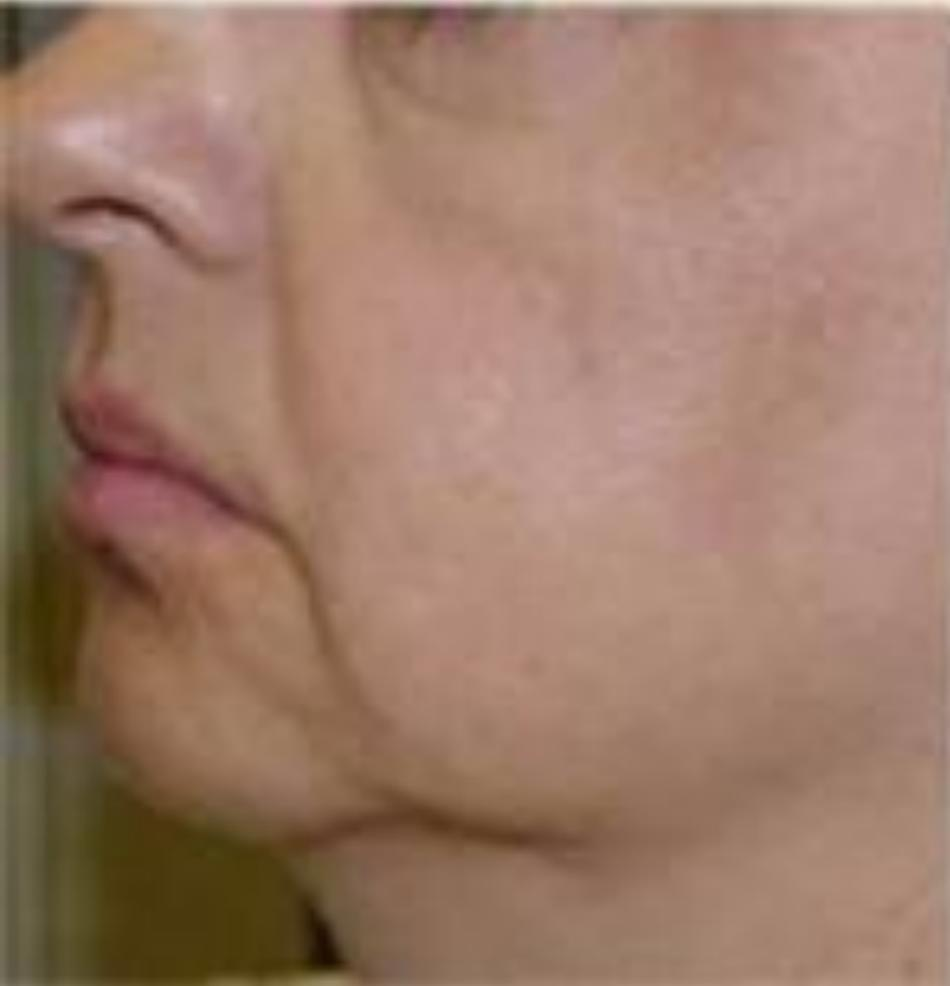

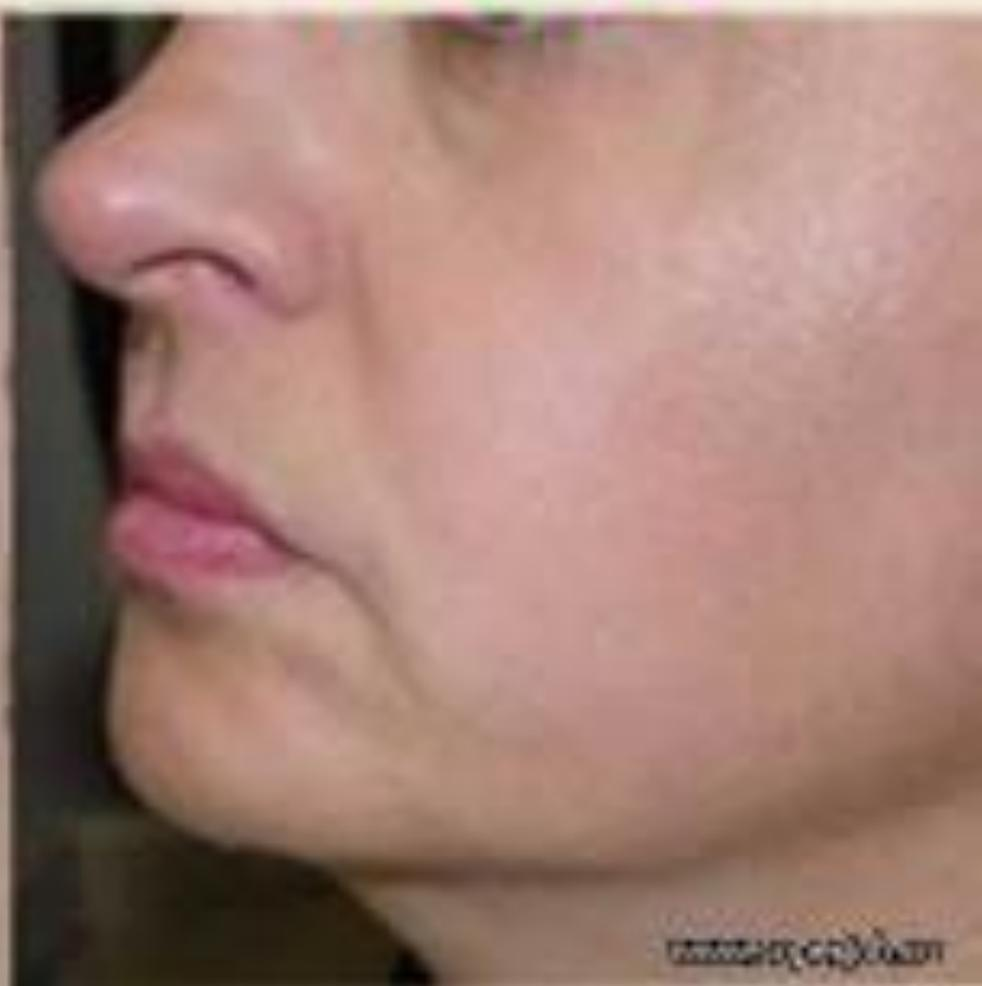

# Результат одного сеанса



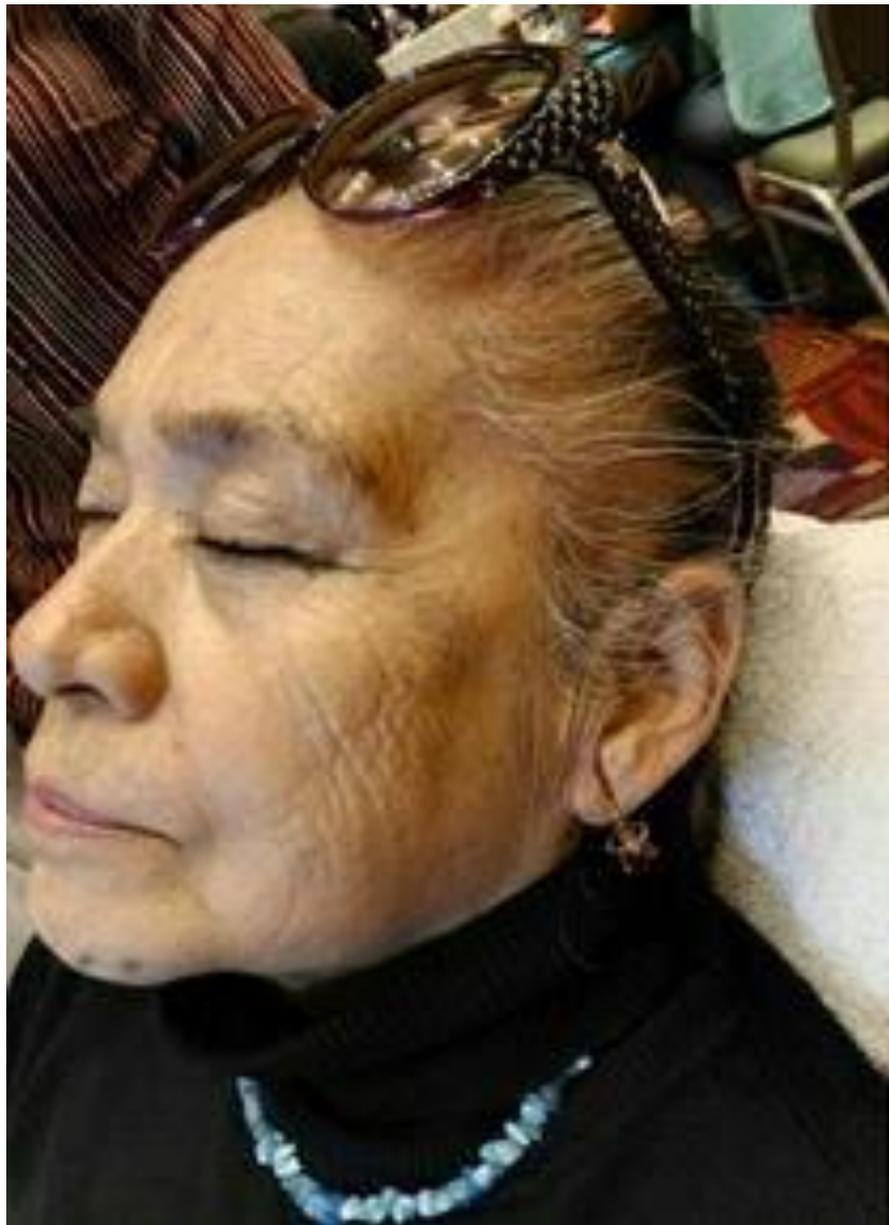

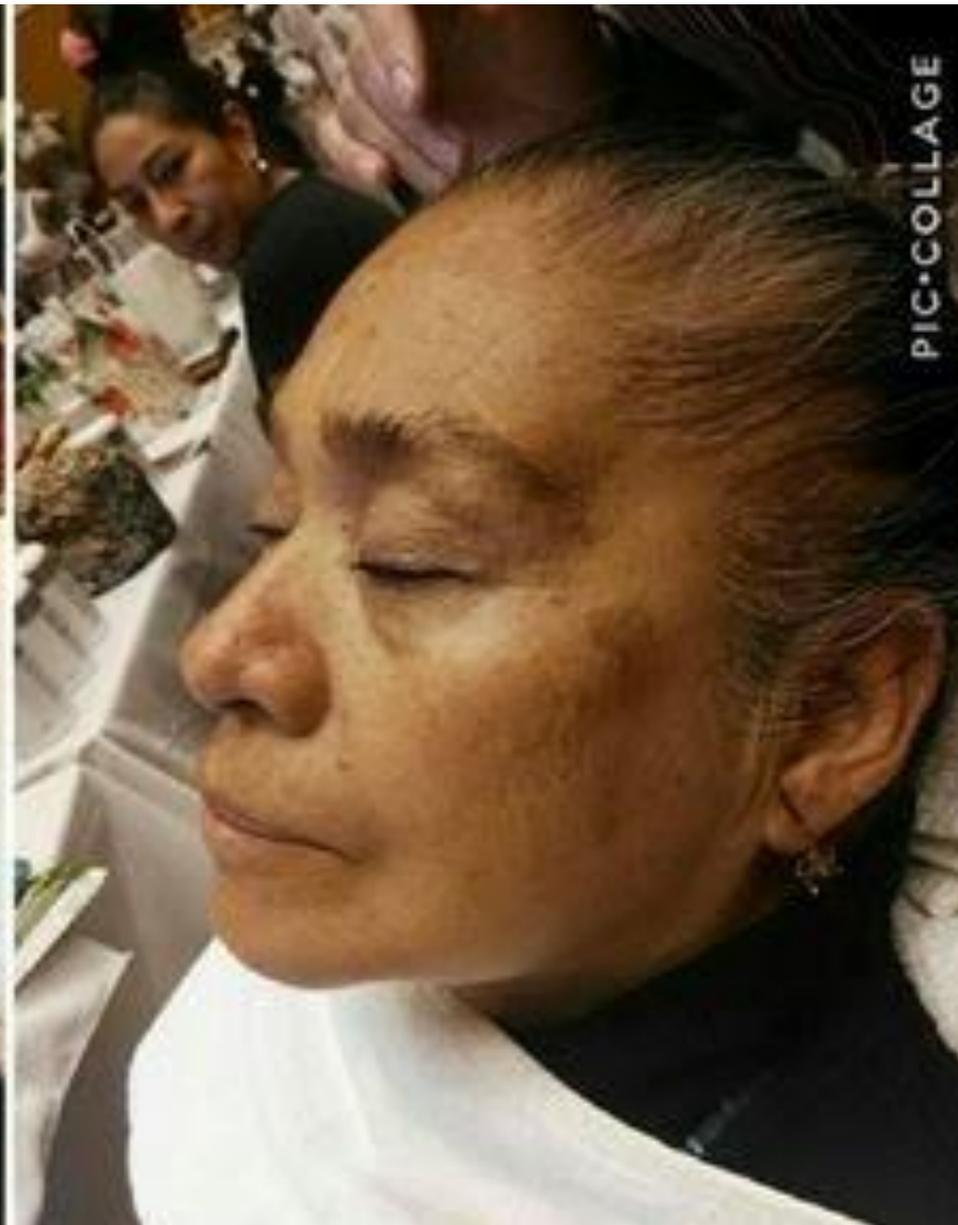

Май 2016



Январь 2017



Яна, г.Кунгур – результат использования Алюры и системы  
Скиндалженс. Объёмы начали уменьшаться после  
4-х месяцев применения Алюры.

- 28 лет- 48-50 размер, 70 кг
- 31 год – 44 размер, 57 кг

