

Опорно – двигательный аппарат

Опорно – двигательный аппарат

Активная часть (мышцы)

Пассивная часть (кости)

Активная часть

1. Скелетная мускулатура (поперечно-полосатая).
2. Гладкая.
3. Сердечная.

Пассивная часть Скелет человека

- Основной
 - Череп
 - Позвоночный столб
 - Грудная клетка
- Добавочный
 - Пояса конечностей
 - Конечности

Основной

Череп

- Лицевой отдел
- Мозговой отдел

Лицевой отдел



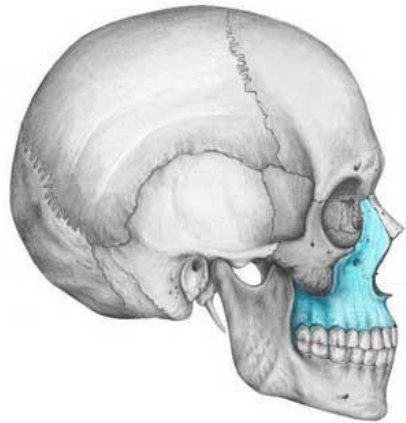

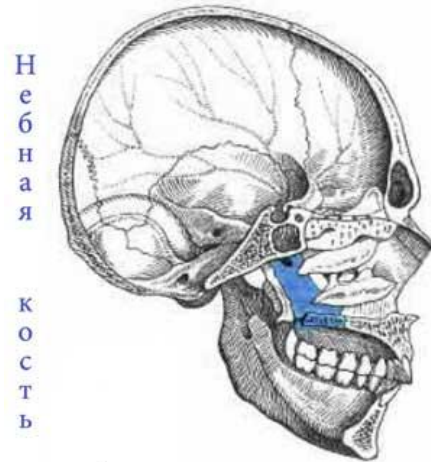

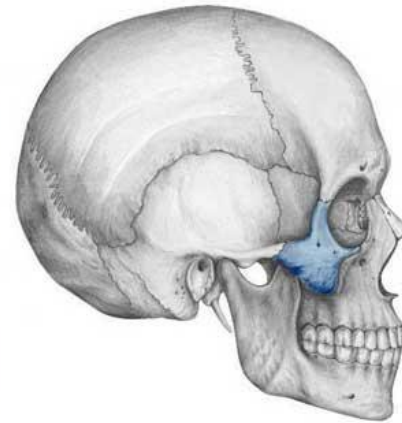

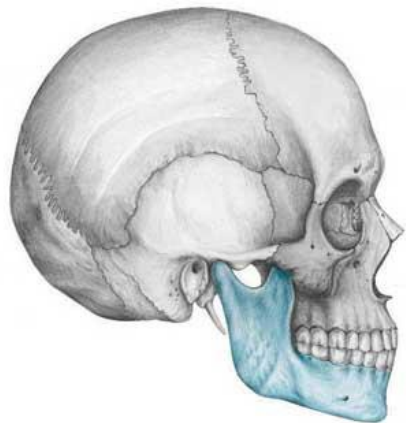

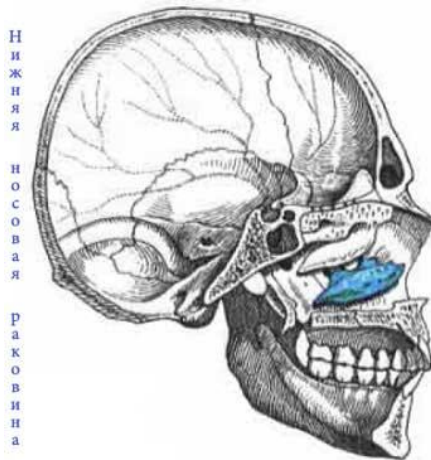

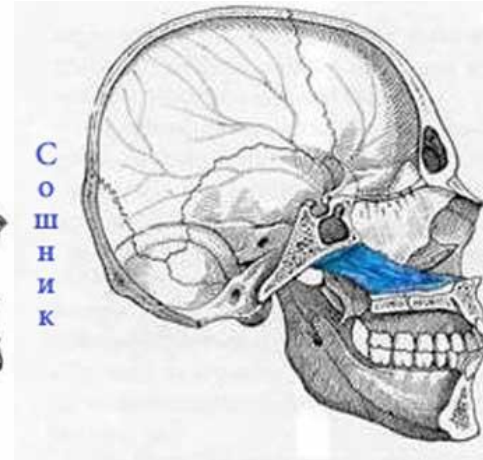

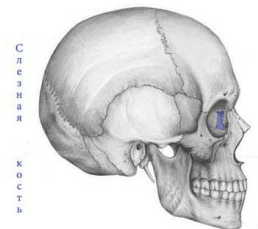

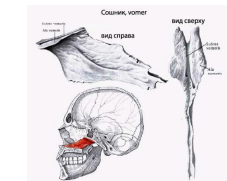

Верхняя

челюсть

Нижняя

челюсть

Носовая

кость

Нижняя

раковина

Соник

Слезная

кость

Лицевой отдел

С
л
ез
н
ая

к
о
с
т
ь

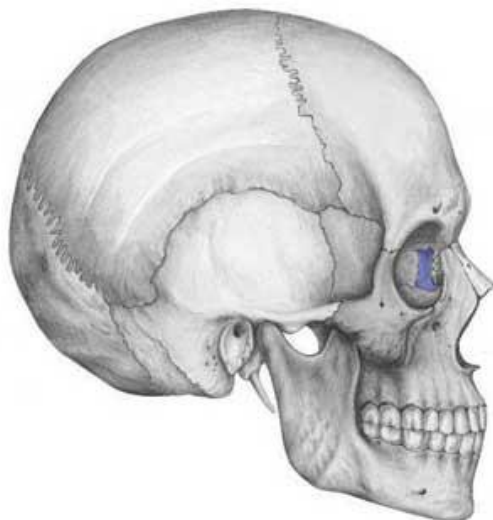

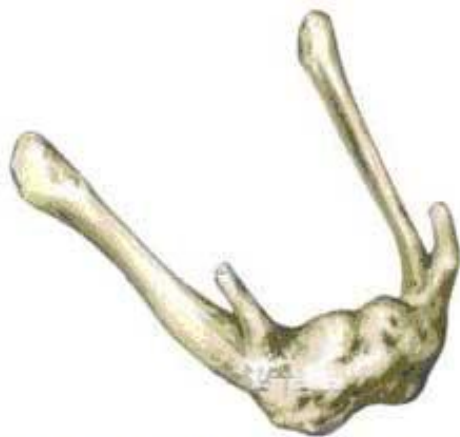

Подъязычная кость

Сошник, vomer

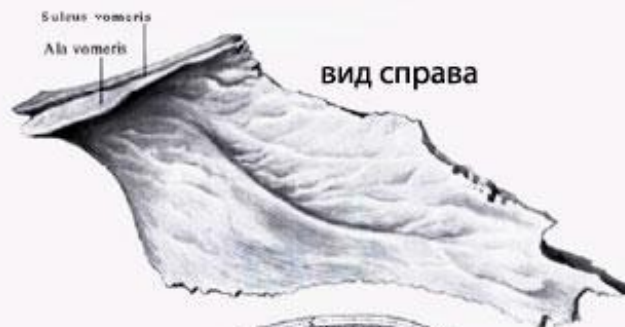

вид сверху



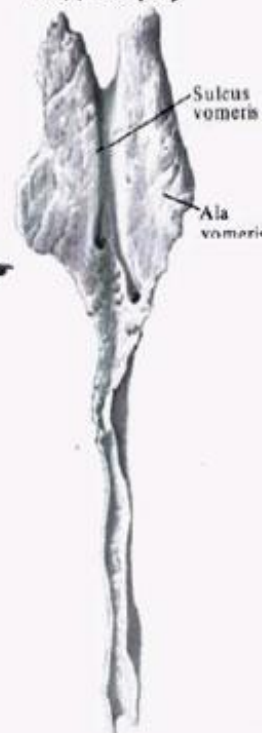

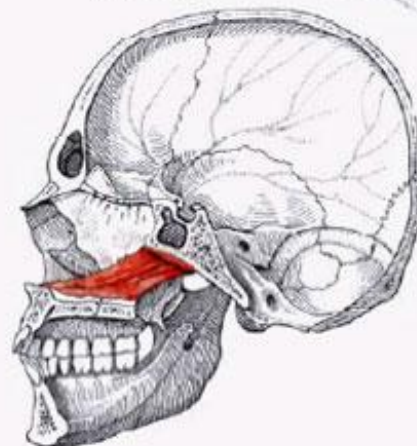

Мозговой отдел

Т
е
м
е
н
н
а
я



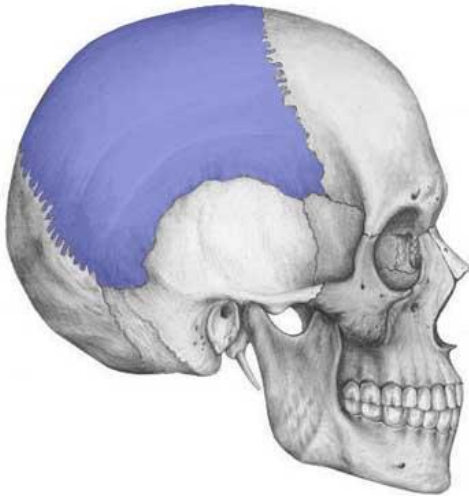

к
о
с
т
ь

Л
о
б
н
а
я



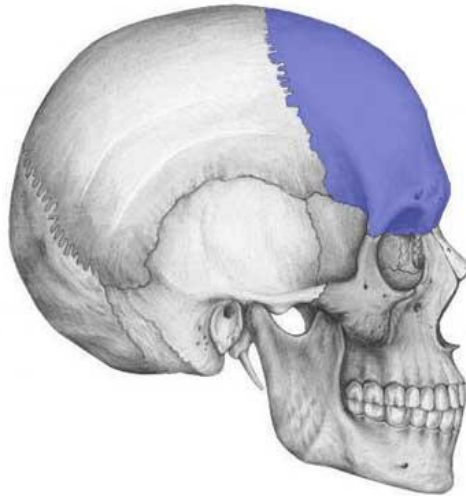

к
о
с
т
ь

В
и
с
о
ч
н
а
я



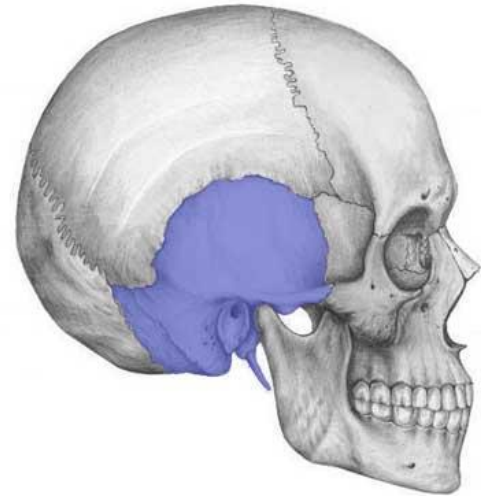

к
о
с
т
ь

К
л
и
н
о
в
и
д
н
а
я



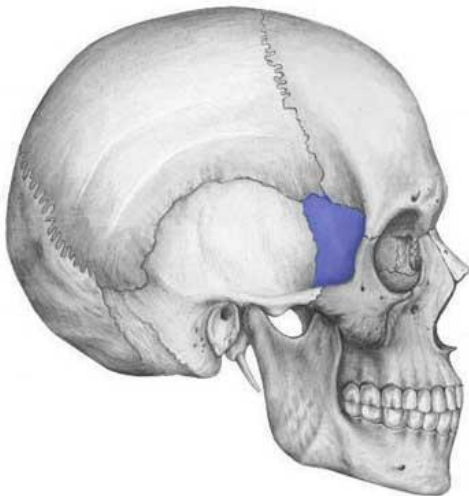

к
о
с
т
ь

З
а
т
ы
л
о
ч
н
а
я



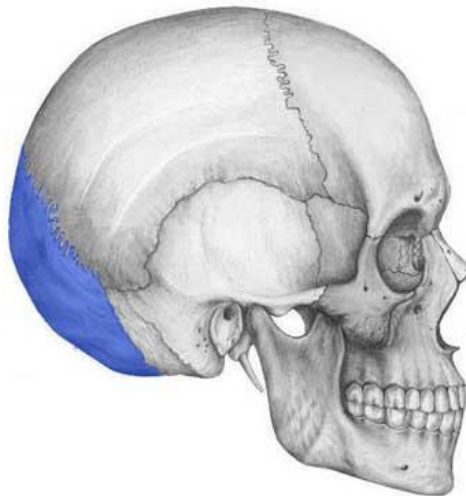

к
о
с
т
ь

Р
е
ш
е
т
ч
а
я

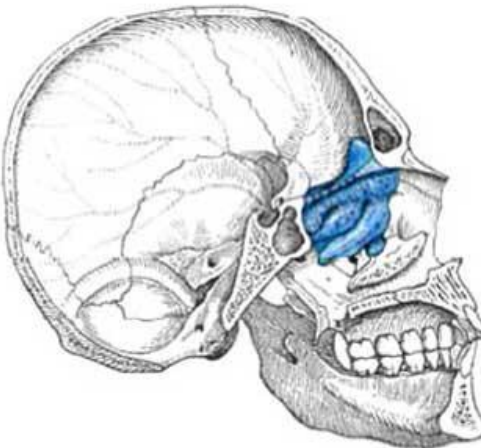

к
о
с
т
ь

Позвоночный столб

Шейный отдел (С)

- Атипичные (7)



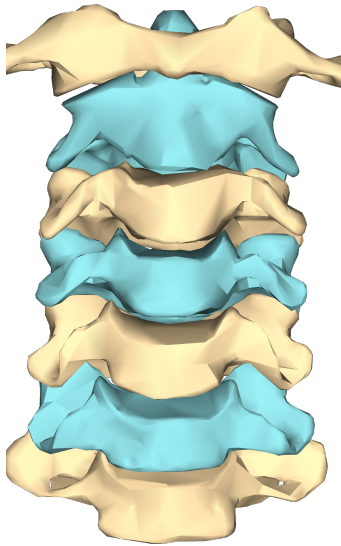

Грудной отдел (Th, T, D)

Типичные (12)



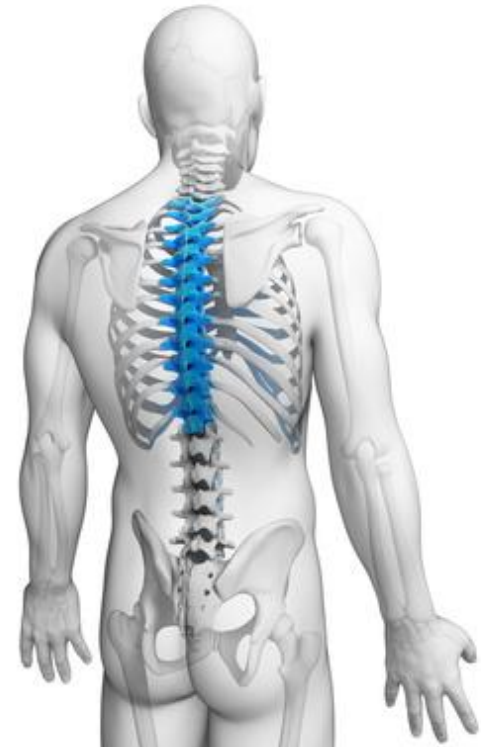

Поясничный отдел (L)

- Типичные (5)

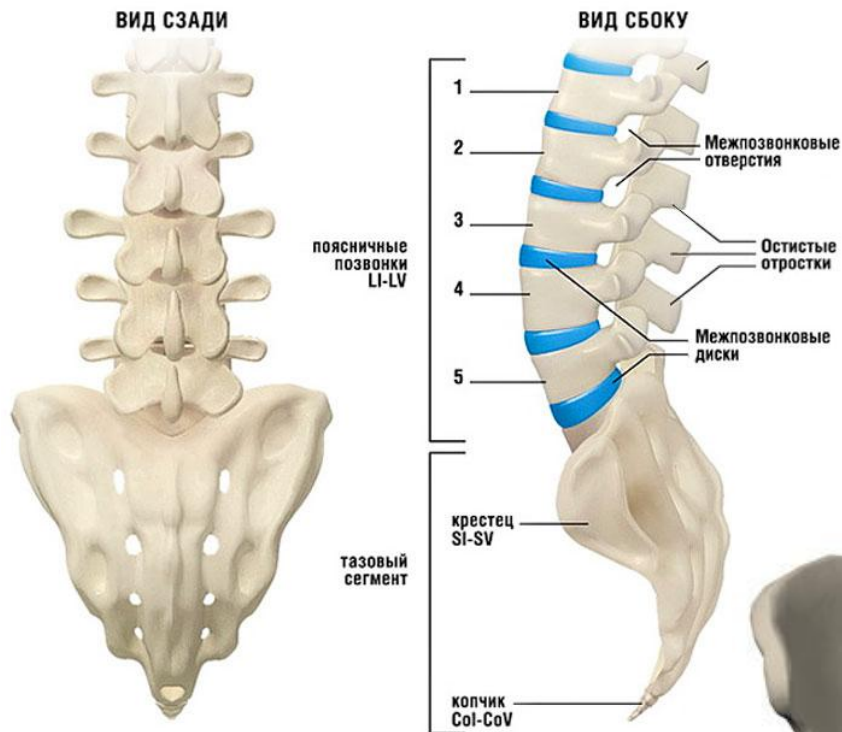

Крестцовый отдел (Крестец) (S)

Атипичные (5)



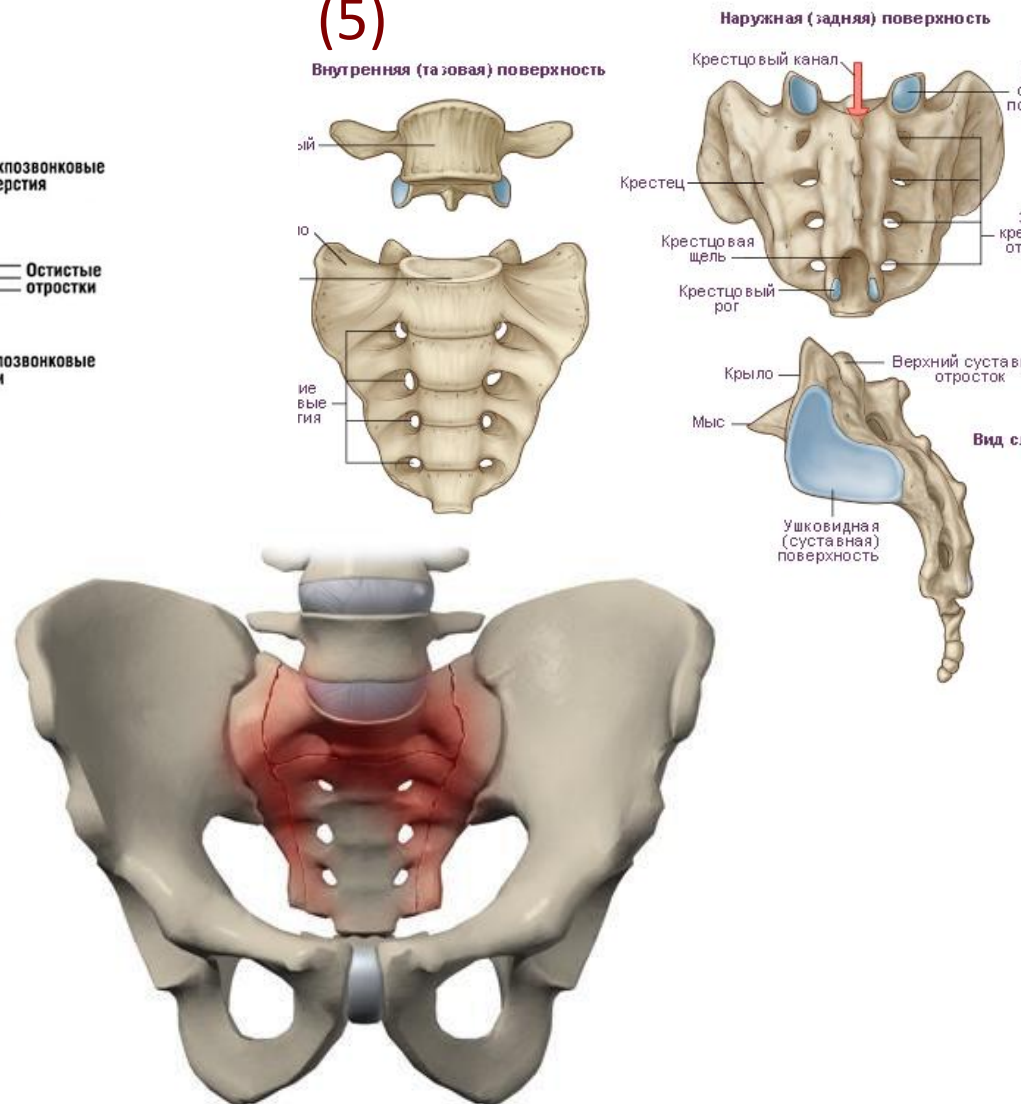

Копчик (SO)

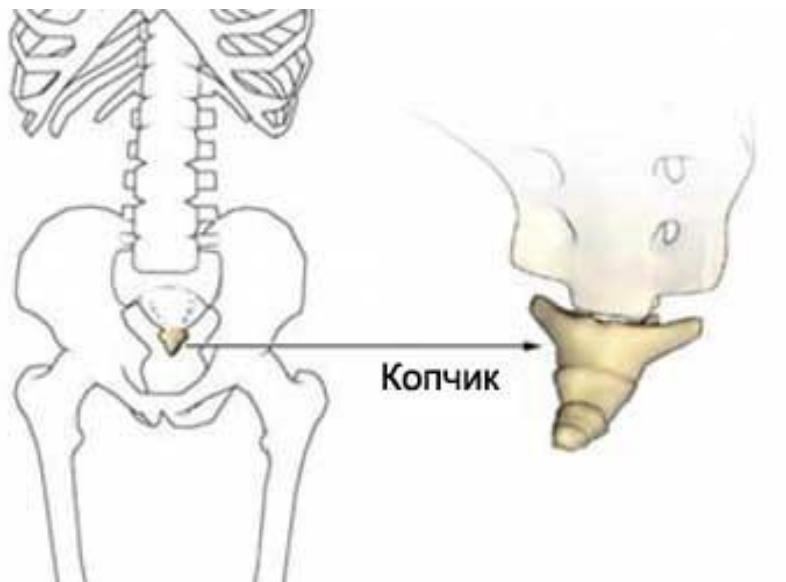

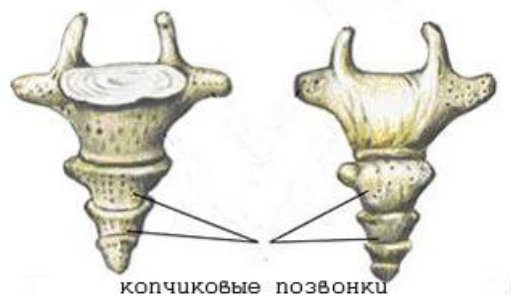

Физиологические изгибы позвоночника



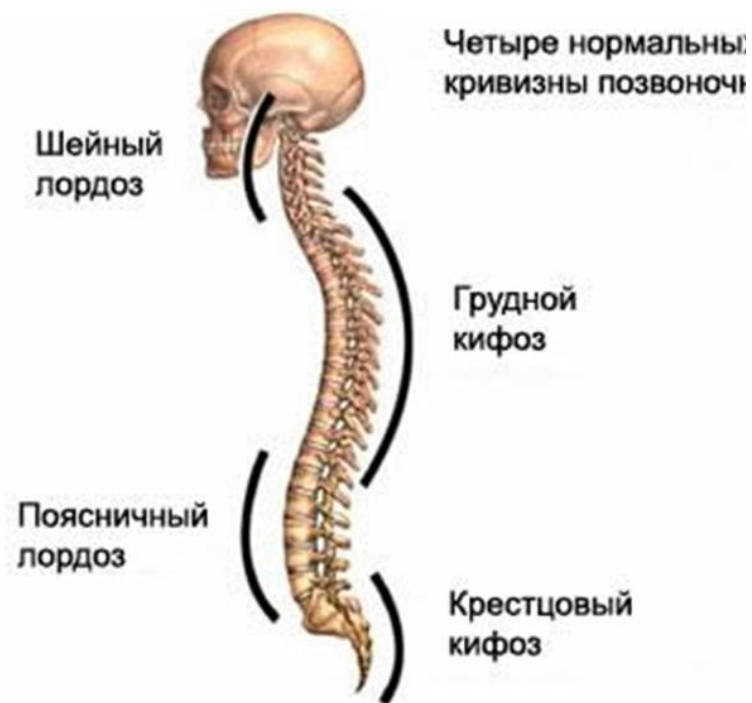

Межпозвоночные диски

СТРОЕНИЕ МЕЖПОЗВОНКОВОГО ДИСКА





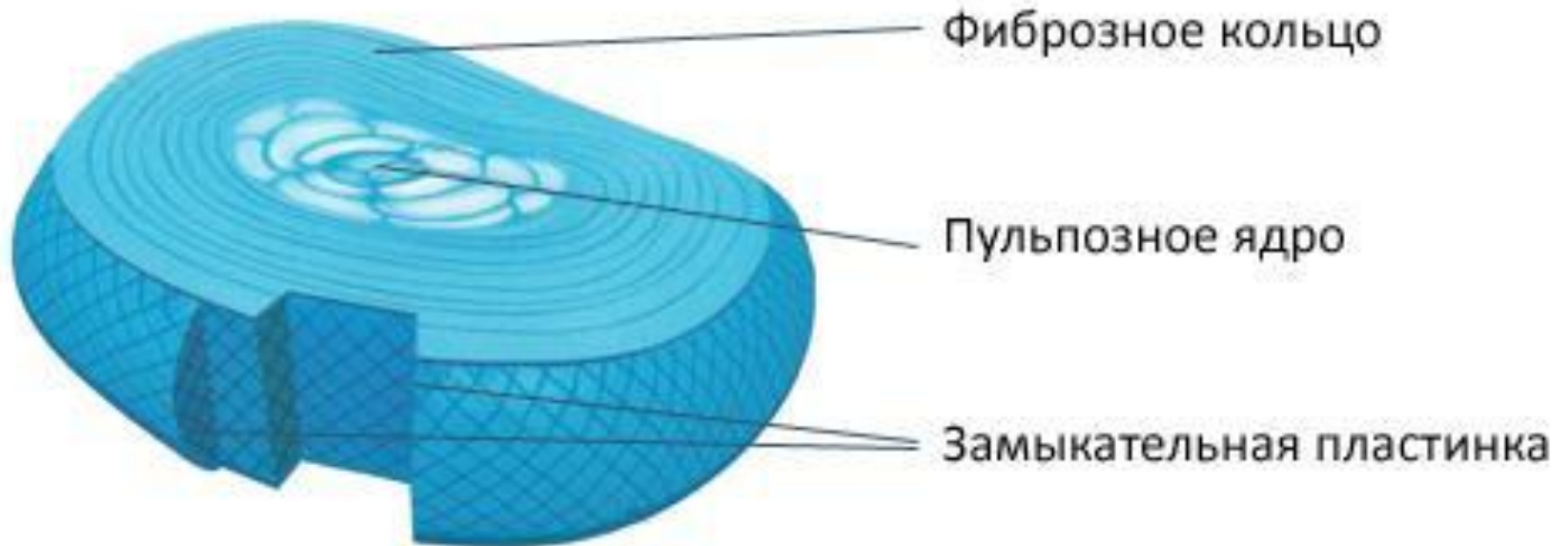

Грудная клетка

**7 пар истинных 3 пары ложных 2 пары
плавающих**



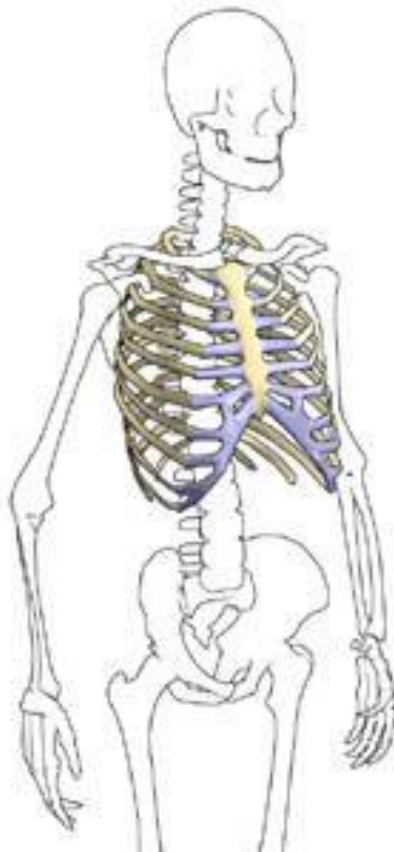

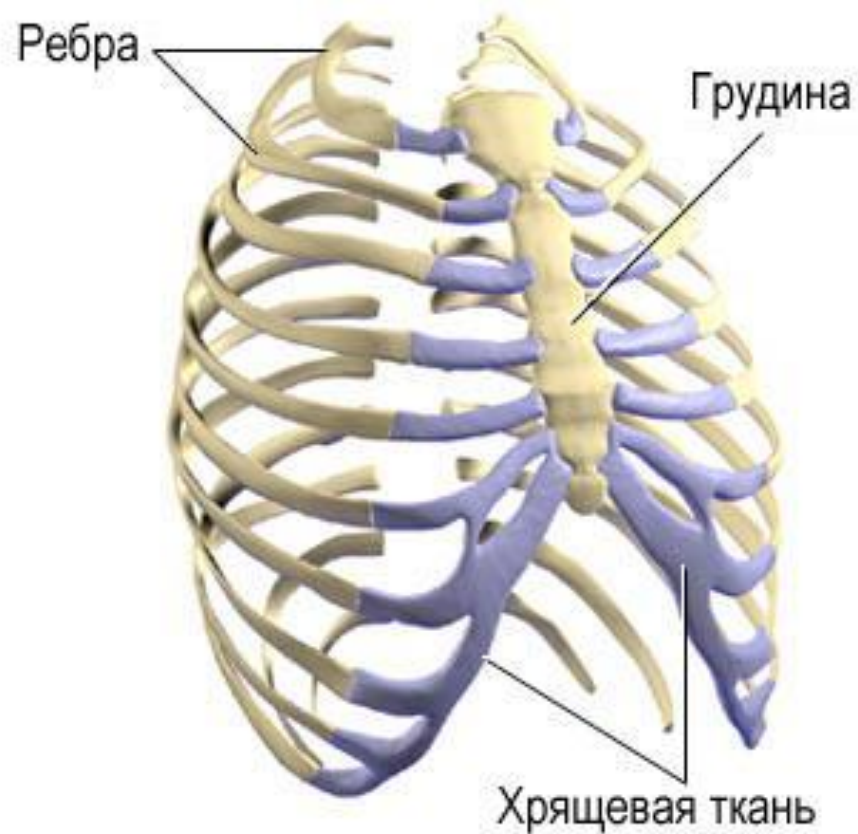

Конечности

Верхние



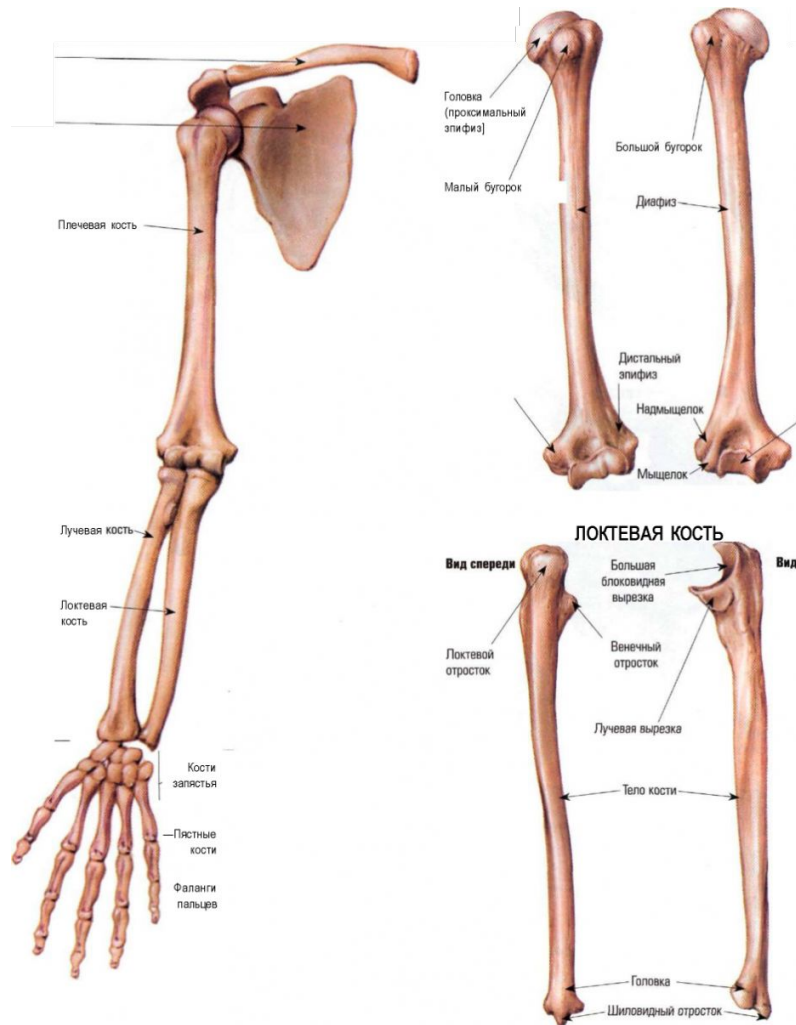

Нижние



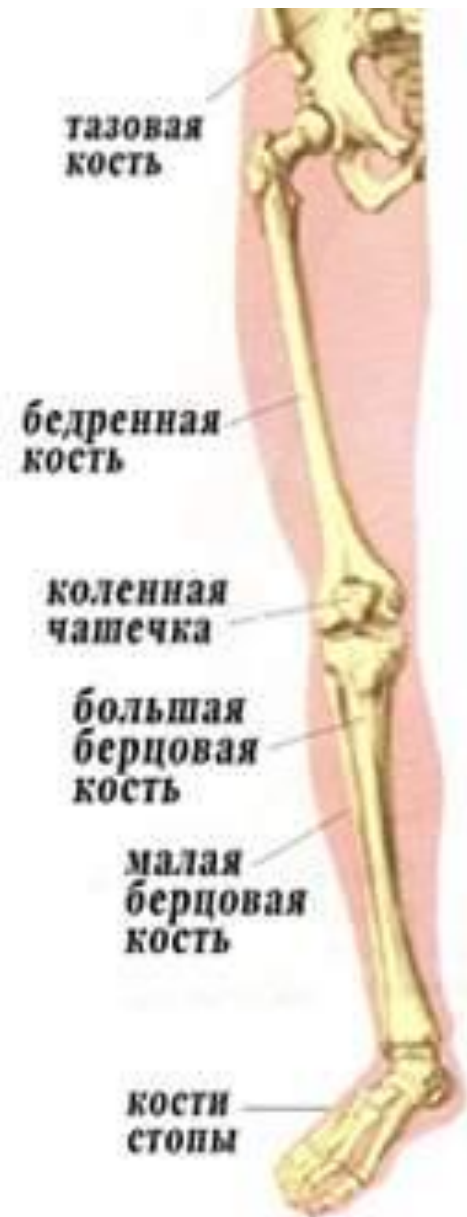

Пояса

Верхние



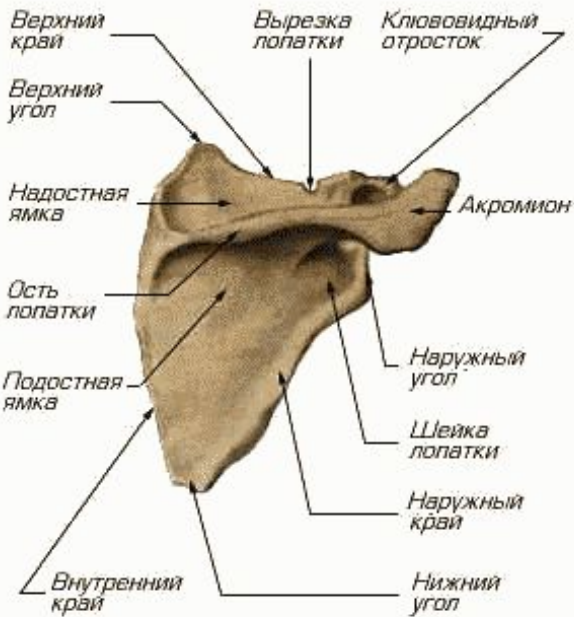

Левая ключица вид сверху



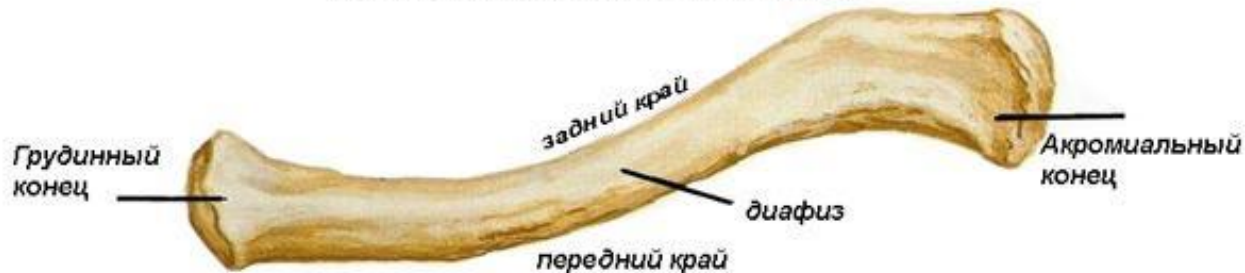

Нижние

Вид снаружи



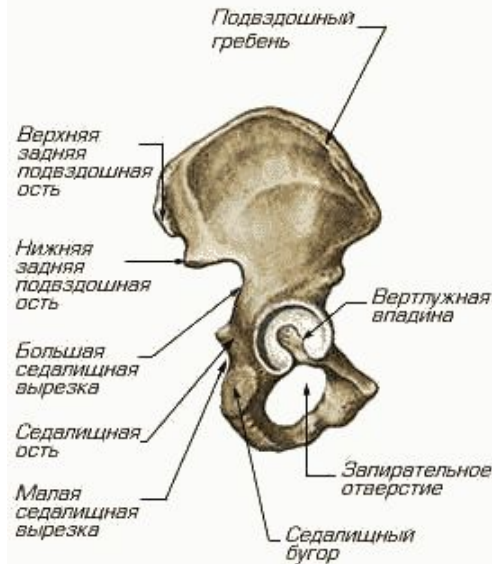

Вид изнутри

