# Элементы анатомии в офтальмологии



# Мышцы глазного яблока.



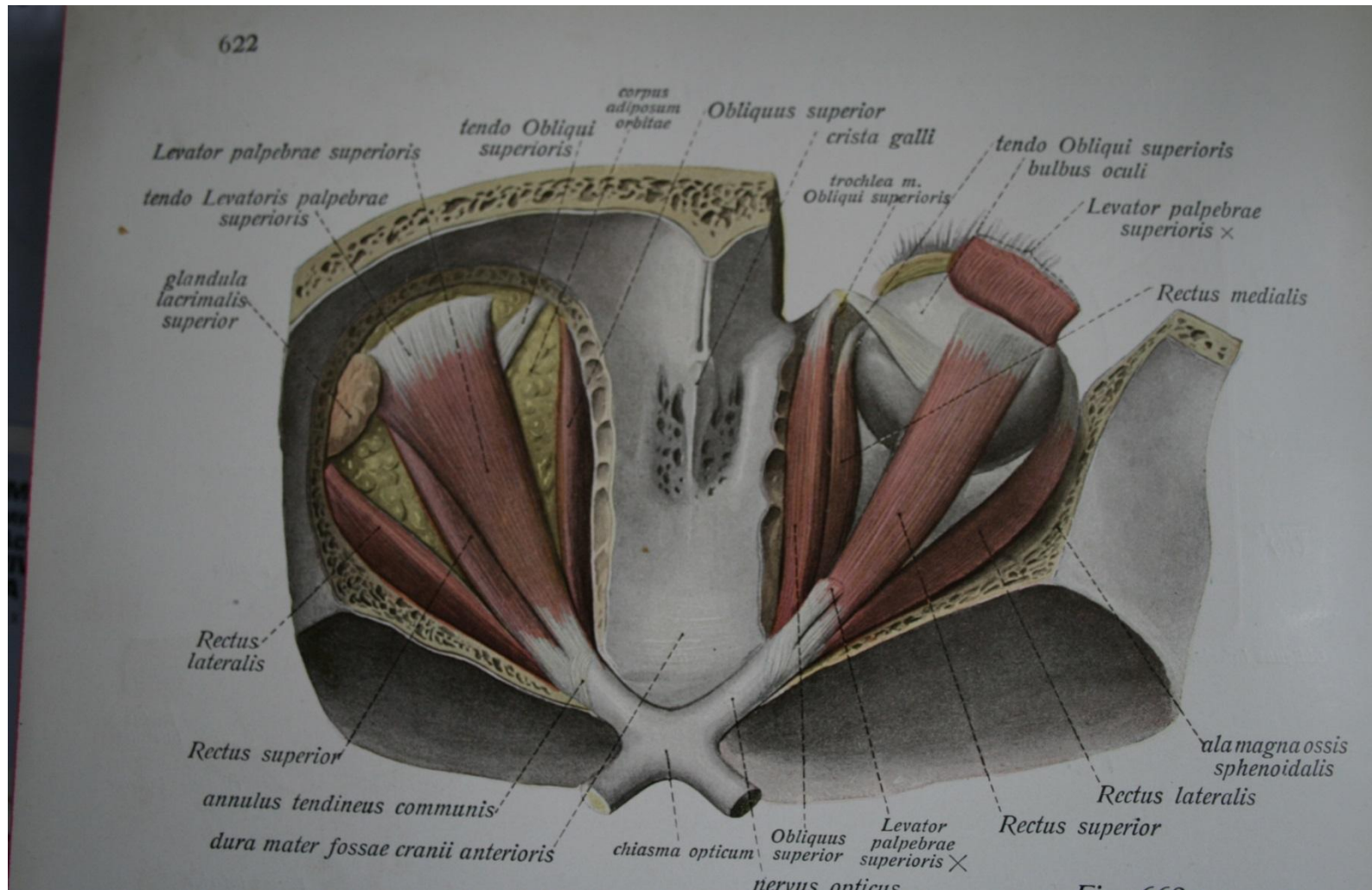

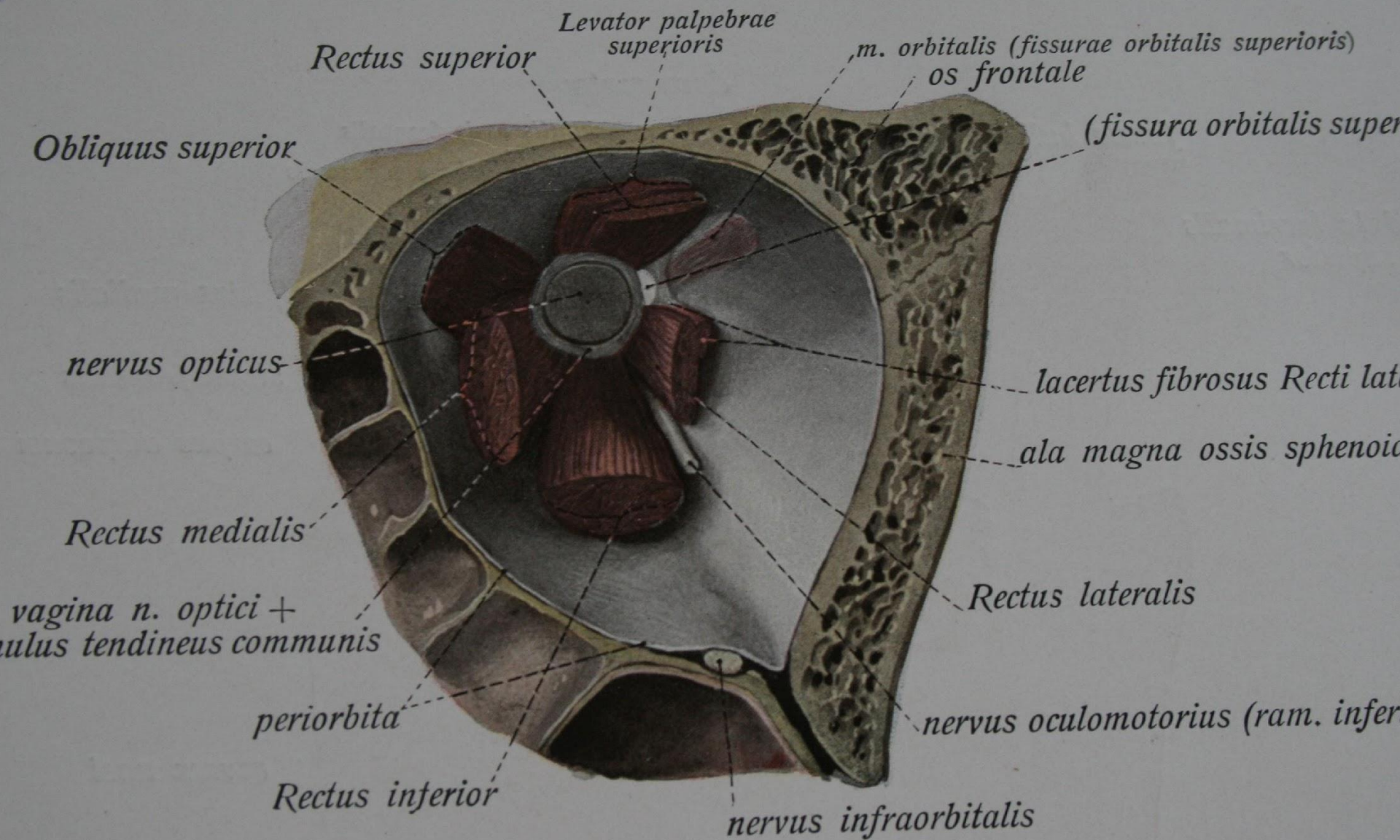

Fig. 667.



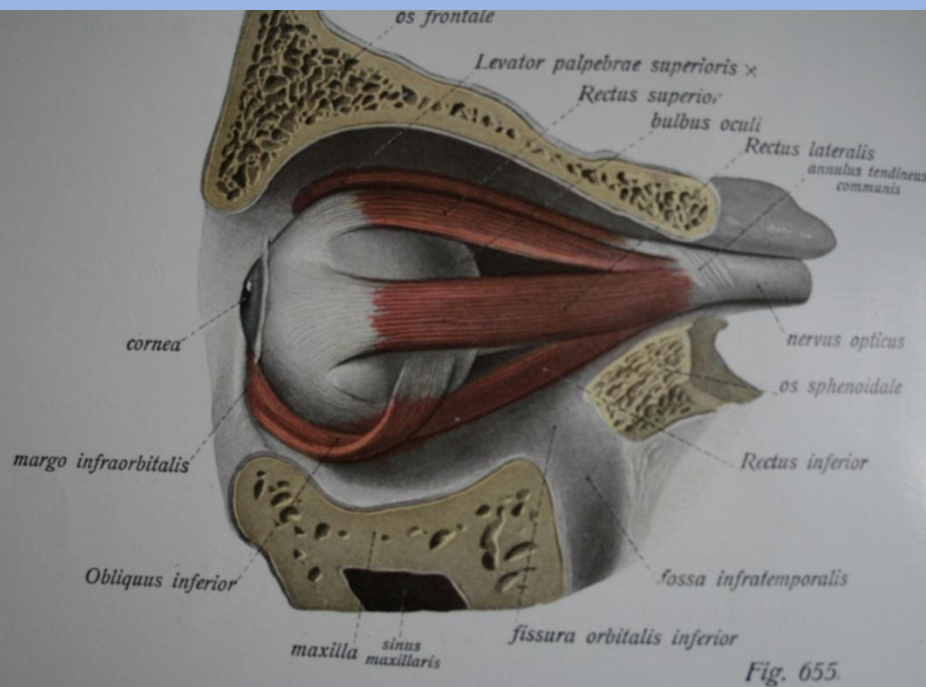

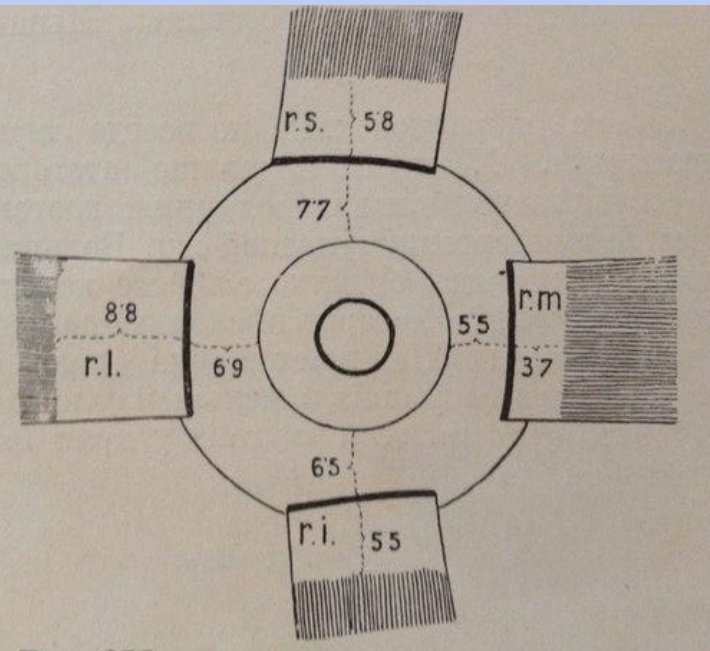

| Мышца                    | Начало                                                       | Прикрепление                                        | Функция                                             | Иннервация                               |
|--------------------------|--------------------------------------------------------------|-----------------------------------------------------|-----------------------------------------------------|------------------------------------------|
| Наружная прямая          | Фиброзное кольцо                                             | Латеральная стенка<br>глазного яблока               | Отведение глазного яблока<br>латерально (наружу)    | Отводящий нерв (VI<br>пара ЧМН)          |
| Внутренняя прямая        | Фиброзное кольцо                                             | Медиальная стенка<br>глазного яблока                | Приведение глазного<br>яблока медиально (кнутри)    | Глазодвигательный нерв (III<br>пара ЧМН) |
| Нижняя прямая            | Фиброзное кольцо                                             | Нижняя стенка глазного<br>яблока                    | Опускает глазное яблоко,<br>слегка приводит кнутри  | Глазодвигательный нерв (III<br>пара ЧМН) |
| Верхняя прямая           | Фиброзное кольцо                                             | Верхняя стенка глазного<br>яблока                   | Поднимает глазное яблоко,<br>слегка приводит кнутри | Глазодвигательный нерв (III<br>пара ЧМН) |
| Нижняя косая             | Глазничная поверхность<br>верхней челюсти                    | Нижняя стенка глазного<br>яблока                    | Поднимает, отводит и<br>слегка ротирует кнаружи     | Глазодвигательный нерв (III<br>пара ЧМН) |
| Верхняя косая (Блоковая) | Кольцо — > блок на<br>глазничной поверхности<br>лобной кости | Верхняя стенка глазного<br>яблока под прямой мышцей | Опускает, приводит и слегка<br>ротирует кнаружи     | Блоковый нерв (IV пара<br>ЧМН)           |

# Кровоснабжение глаза

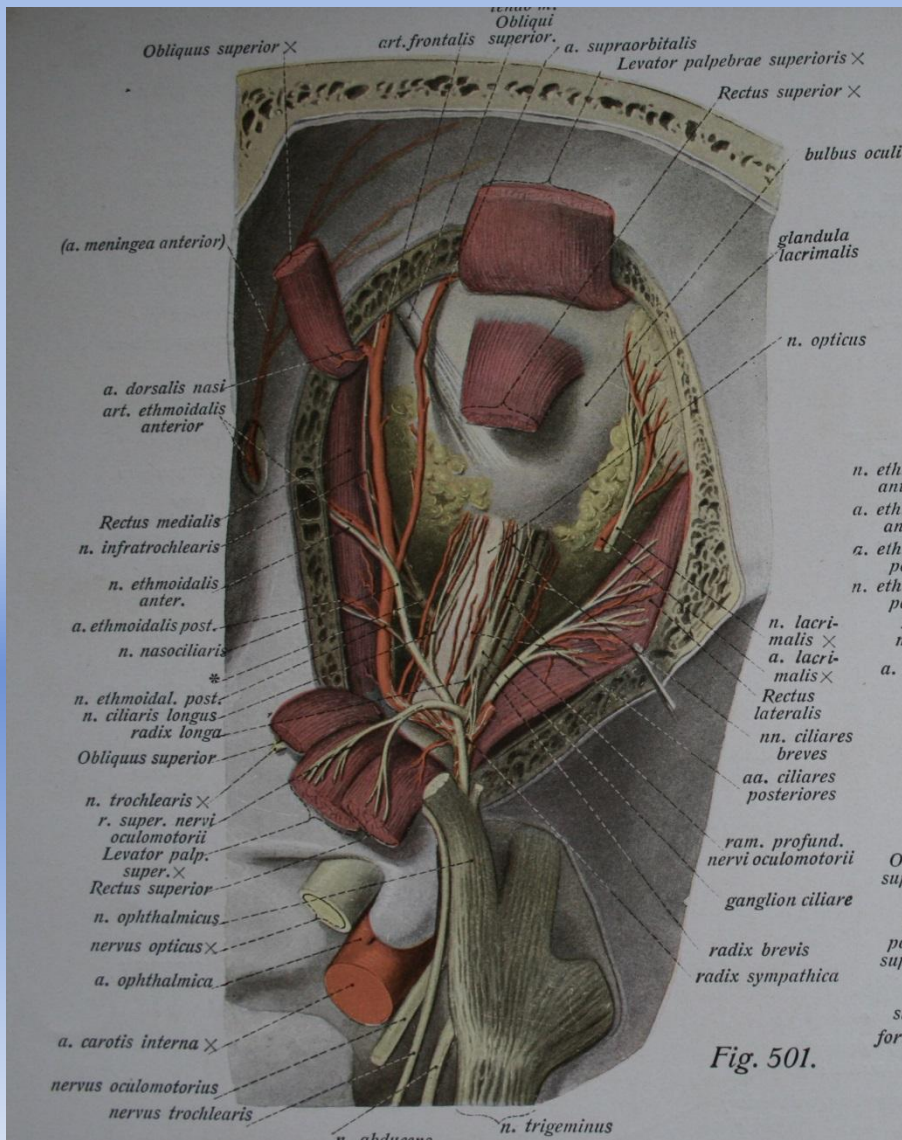

Fig. 501.

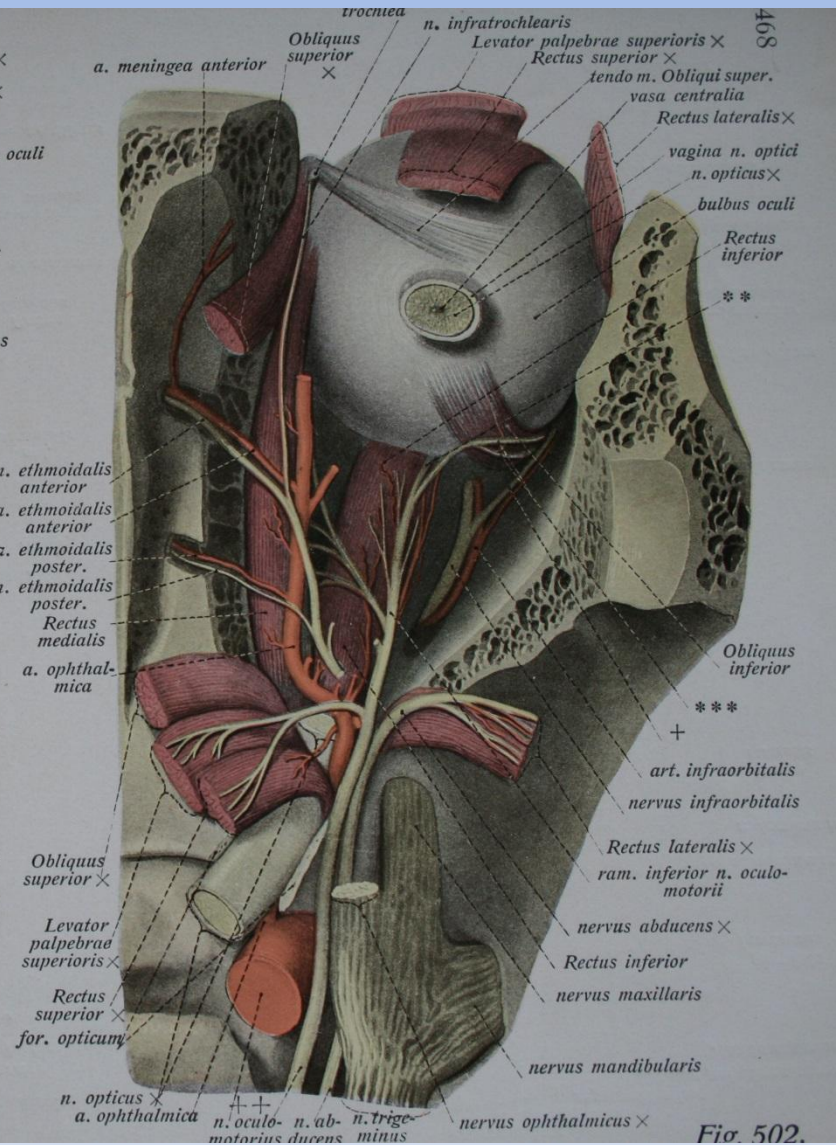

Fig. 502.

# Мышцы век



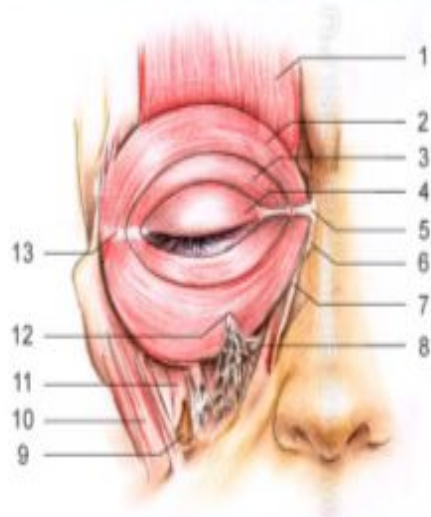

**1.** Лобная мышца;

**2.** Наружная часть круговой мышцы глаза;

**3.** Срединная часть круговой мышцы глаза;

**4.** Внутренняя круговой мышцы глаза;

**5.** Внутренний кантус;

**6.** Носовая мышца;

**7.** Мышцы поднимающие верхнюю губу;

**8.** Мышцы поднимающие верхнюю губу;

**9.** Мышца опускающая перегородку носа;

**10.** Большая скуловая мышца;

**11.** Малая скуловая мышца;

**12.** Подглазничный нерв;

**13.** Наружный кантус.

# Внутренние мышцы глаза

## 1) Мышцы цилиарного тела:

- Циркулярные
- Радиальные
- Меридианальные

## 2) Мышцы Радужки :

- Циркулярные
- Радиальные





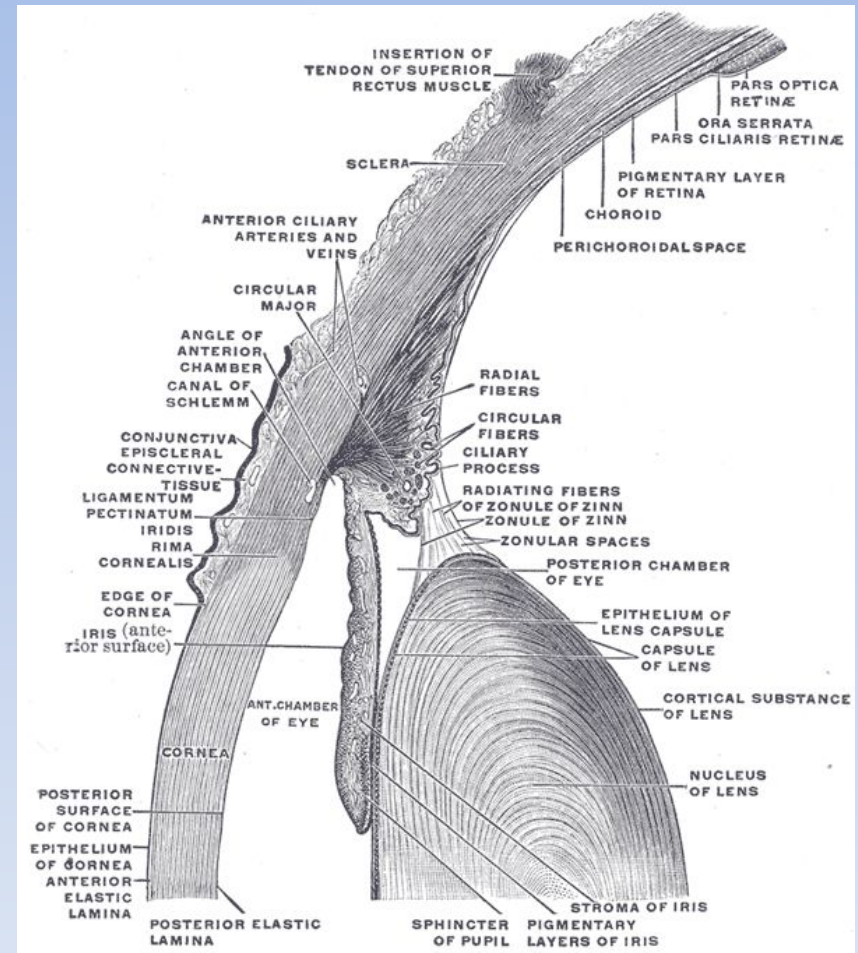

**Спасибо за  
внимание!**

Презентацию подготовил  
Мишустин В.А.