Эпителиальные ткани

А



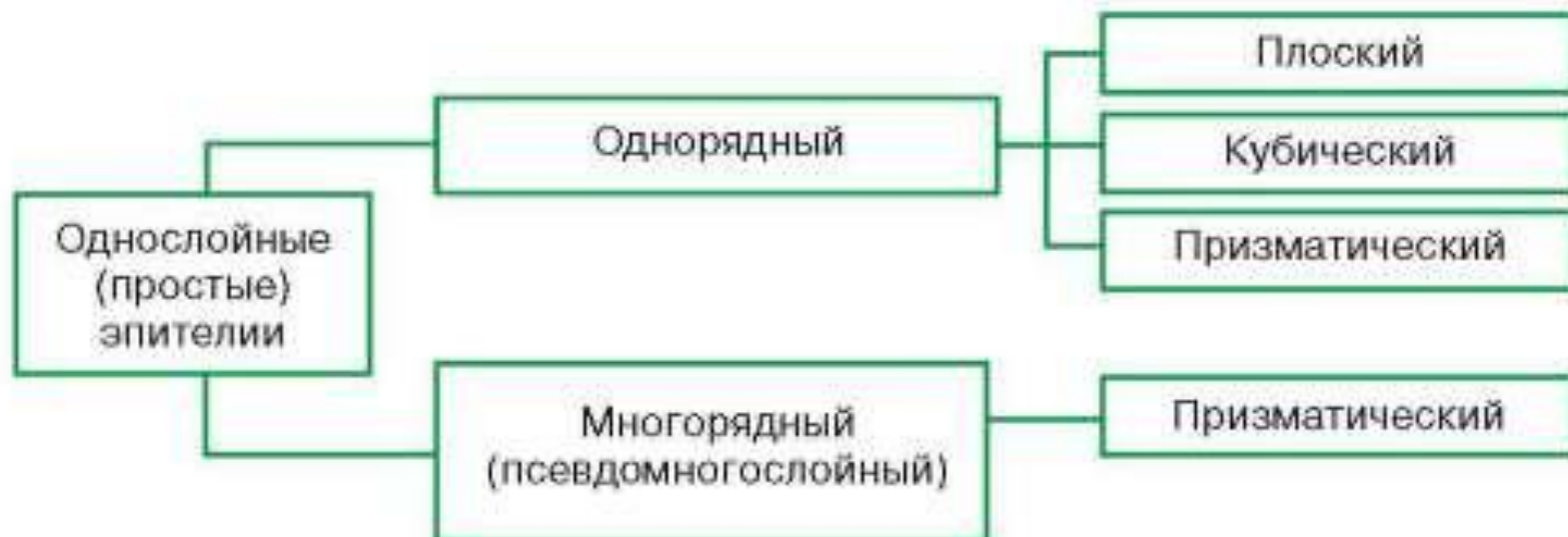

Б



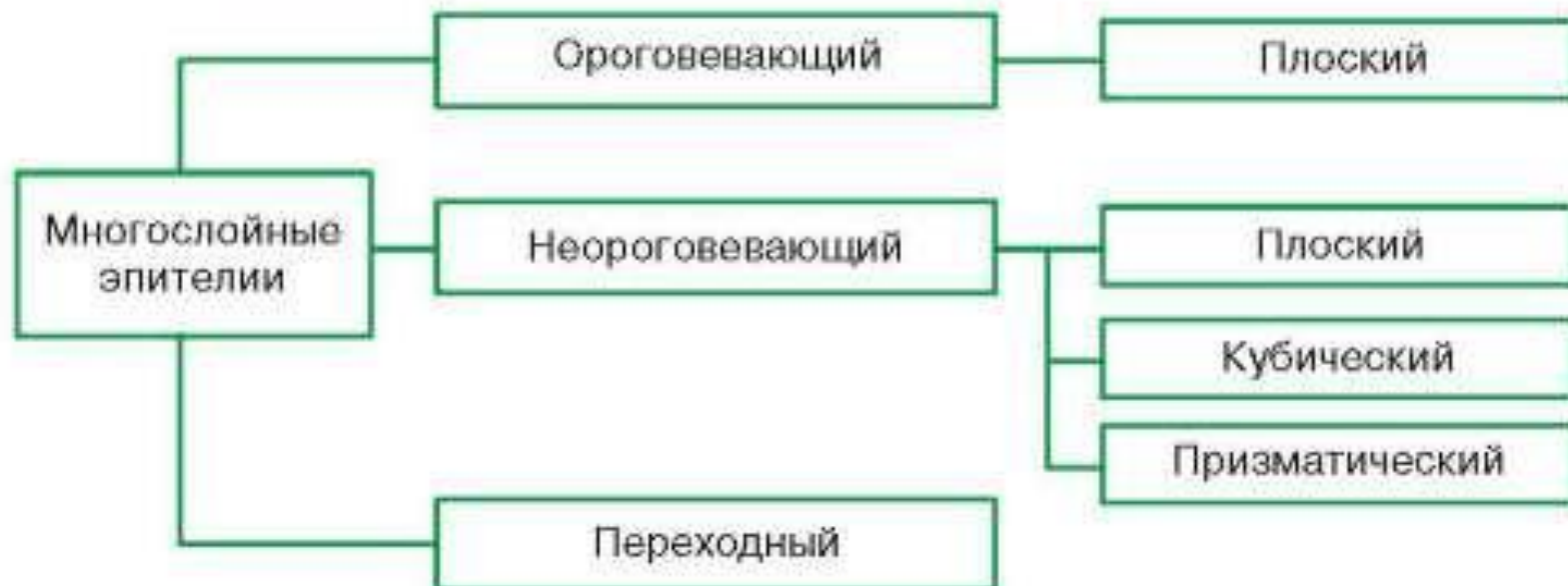

Эпителиальная ткань

покровная

- покрывают поверхность тела (эпидермис кожи — ее наружный слой)
- внутренние поверхности полых органов (желудка, матки, мочевого пузыря и др.),



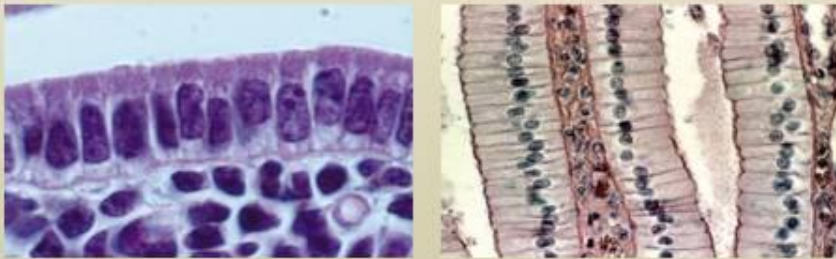

Выполняют защитные функции

железистая

- содержат железистые образования (печень, поджелудочную железу, слюнные железы и др.)



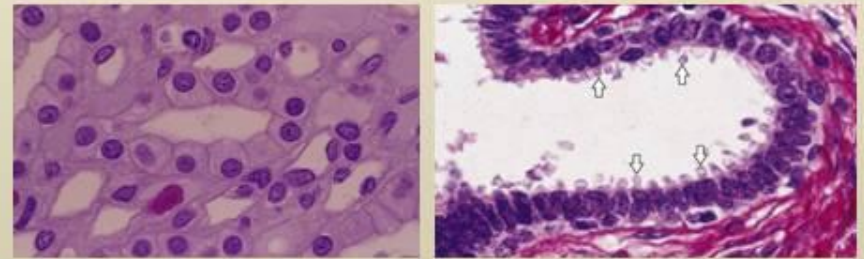

Выполняет секреторные функции

- между клетками эпителия отсутствует межклеточное вещество;
- под ними всегда находится соединительная ткань;
- обладают очень высокой способностью к регенерации (восстановлению).

**Препарат: однослойный однорядный кубический эпителий
канальцев почки кролика
Окраска гематоксилин – эозин
Увеличение: ок. 10 х об. 40**



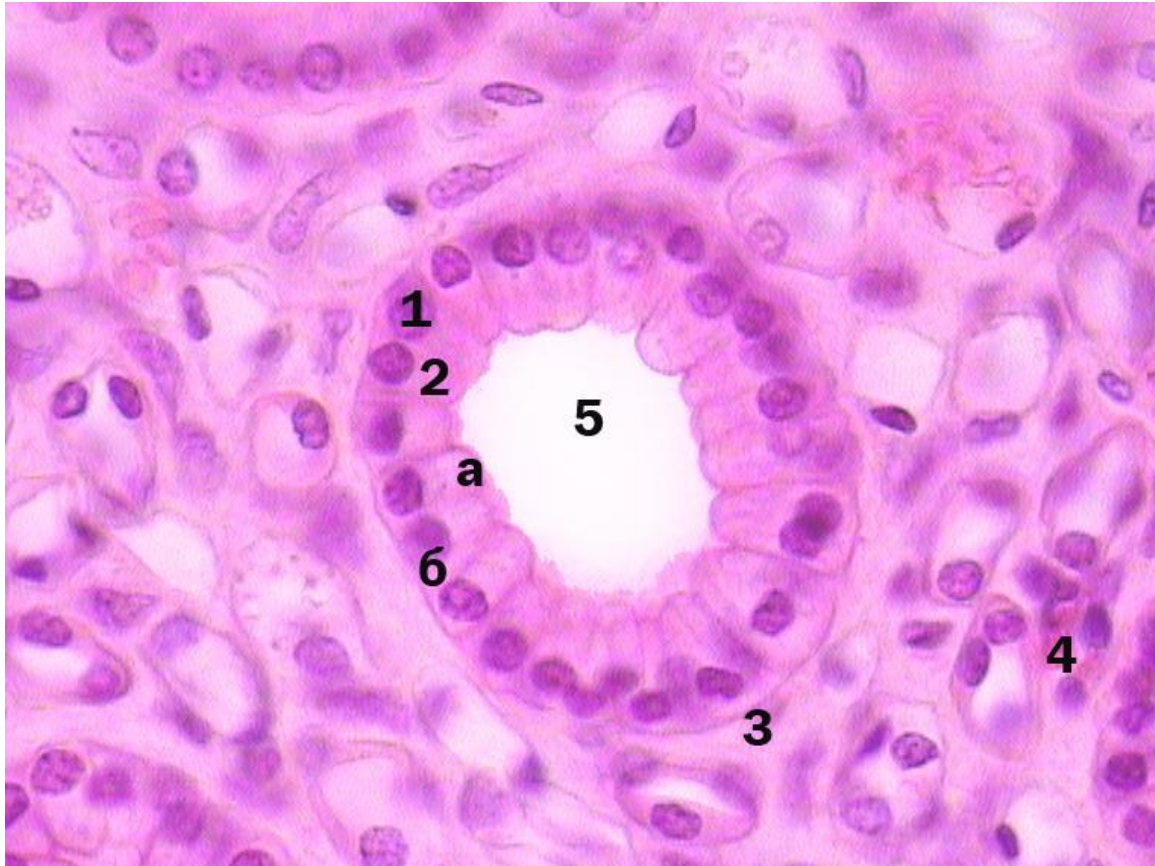

- 1.Ядро
- 2.Цитоплазма эпителиоцитов: а) апикальный конец б) базальный конец
- 3.Базальная мембрана
- 4.РВНСТ с кровеносными сосудами
- 5. Просвет почечного канальца

**Препарат: многослойный переходный эпителий мочевого
пузыря кролика**

Окраска гематоксилин – эозин

Увеличение: ок. 10 х об. 40

- 1.Базальные клетки.
- 2.Грушевидные клетки.
- 3.Гигантские (покровные) клетки.
- 4.РВНСТ.
- а) эпителий в сжатом состоянии

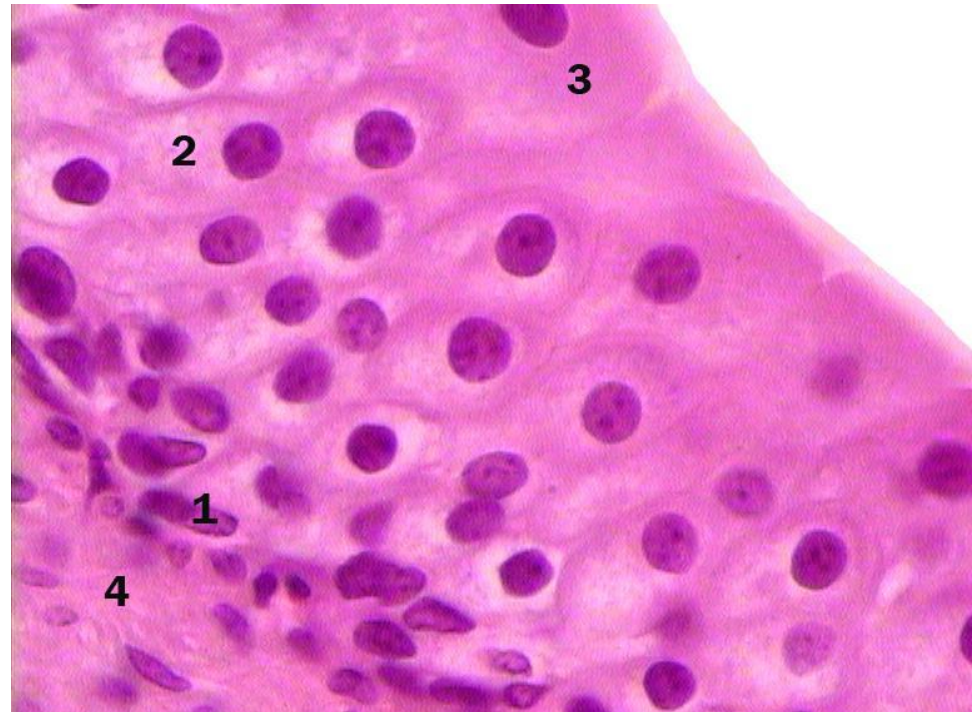

**Препарат: многослойный плоский ороговевающий эпителий
кожи пальца человека**

Окраска: гематоксилин – эозин

Увеличение: ок 10 x об 40

- I - сосочковый слой дермы
- (рыхлая волокнистая неоформленная соединительная ткань),
- II - эпидермис,
- 1 - базальный слой,
- 2 - шиповатый слой,
- 3 - зернистый слой (начало процесса кератинизации),
- 4 - блестящий слой,
- 5 - роговой слой,
- 6 - выводной проток потовой железы



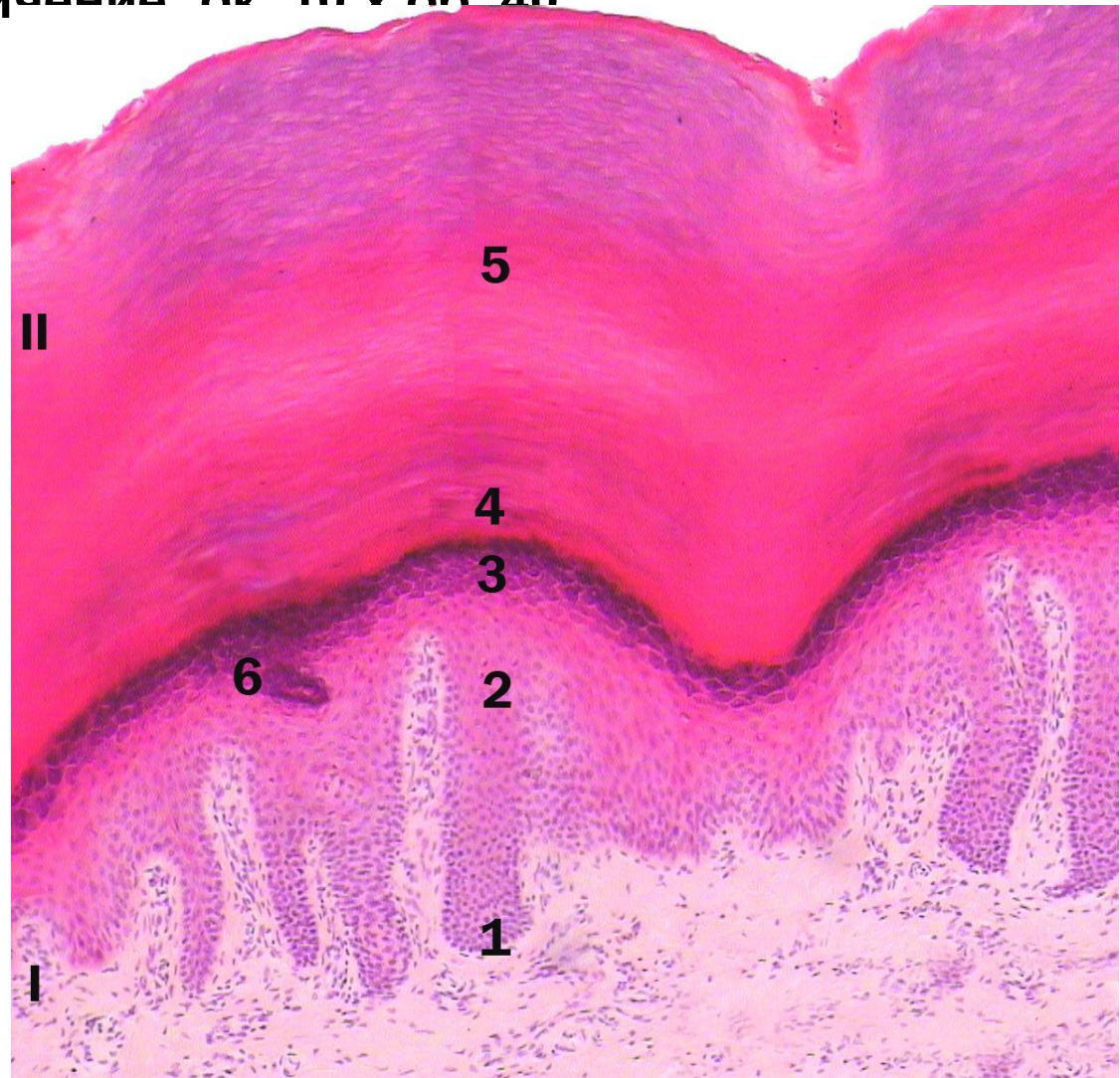

Стадии секреторного цикла

Фотография с таблицы Медучпособие 1975г



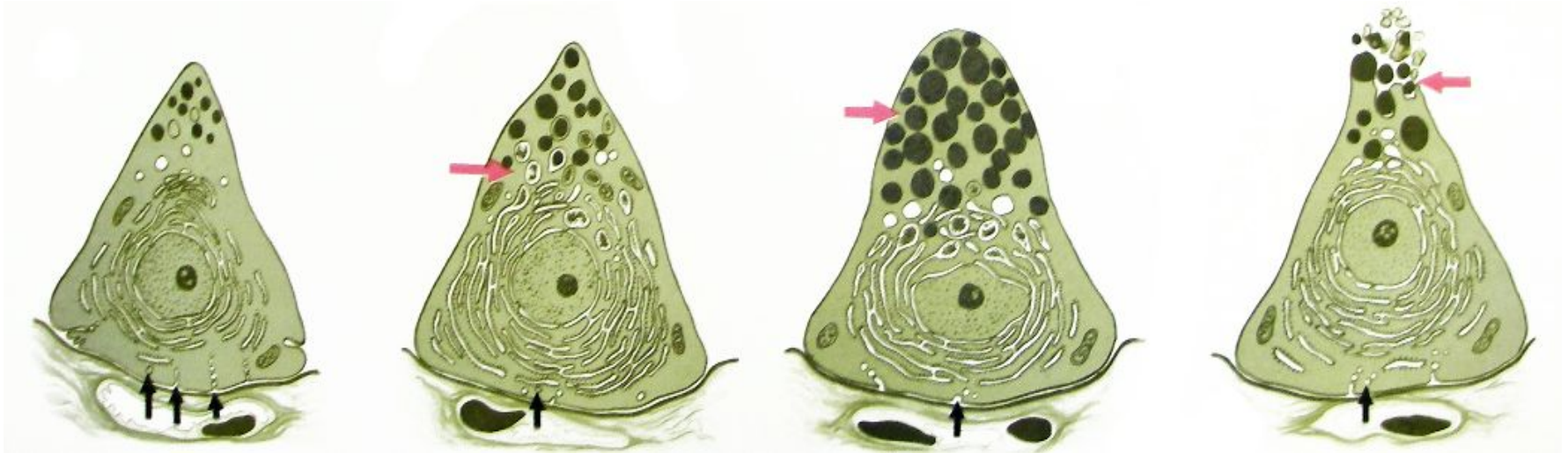

- 1. Поглощение продуктов секретообразования.
- 2. Синтез и созревание секрета.
- 3. Накопление секрета.
- 4. Выведение секрета.

