По направлению из ЦГБ в ККБ №1 поступил пациент М., 48 лет, с диагнозом «Эхинококкоз печени»

Жалобы : тупые ноющие боли в правом подреберье.

ОАК : умеренный эозинофилез. ОАМ – без особенностей.

Пациенту в плановом порядке выполнено КТ ОБП. По результатам исследования выявлена эхинококковая киста IV-V сегментов.





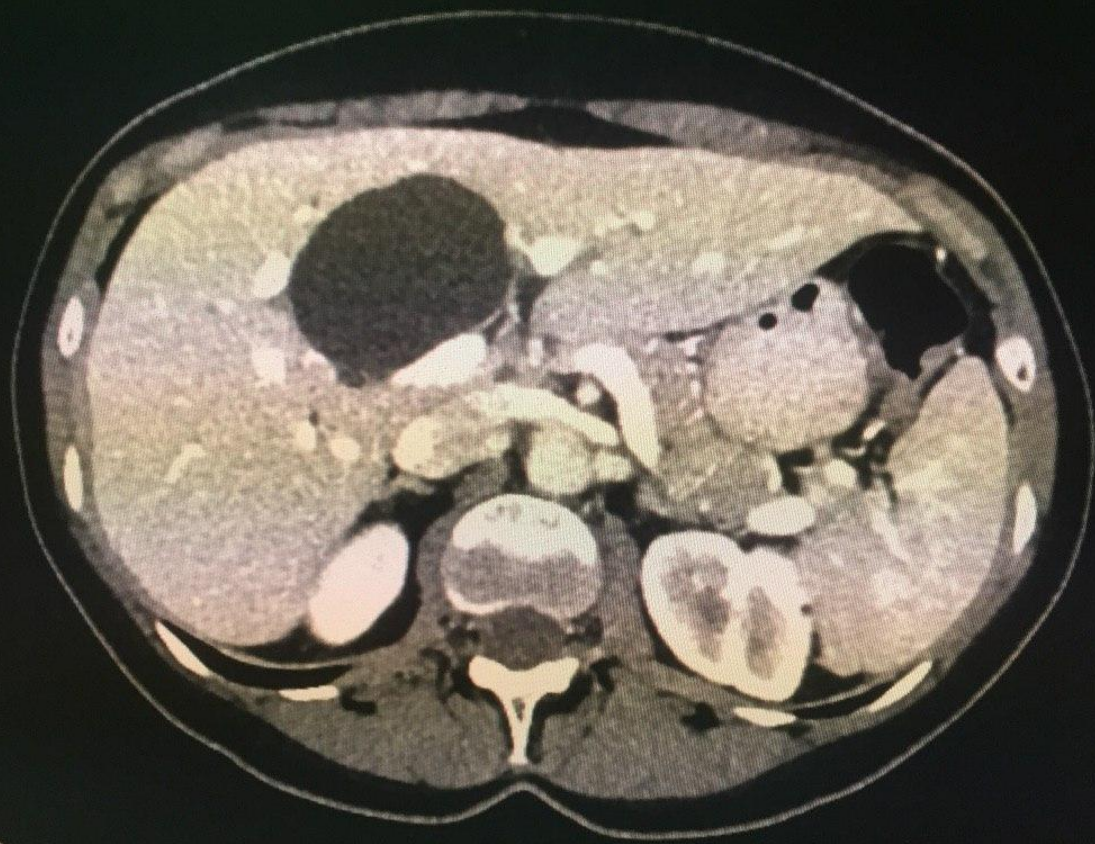

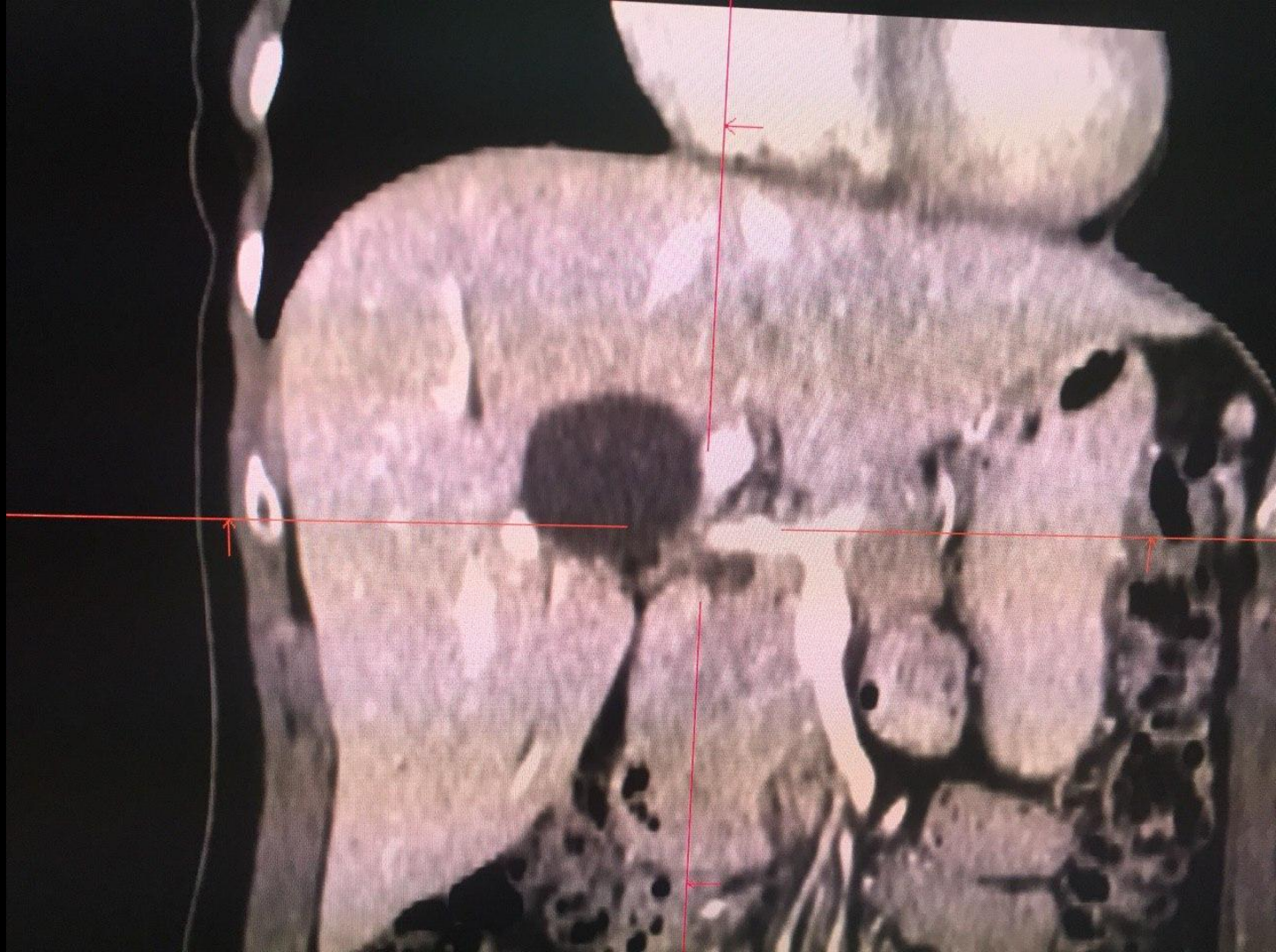

[6]



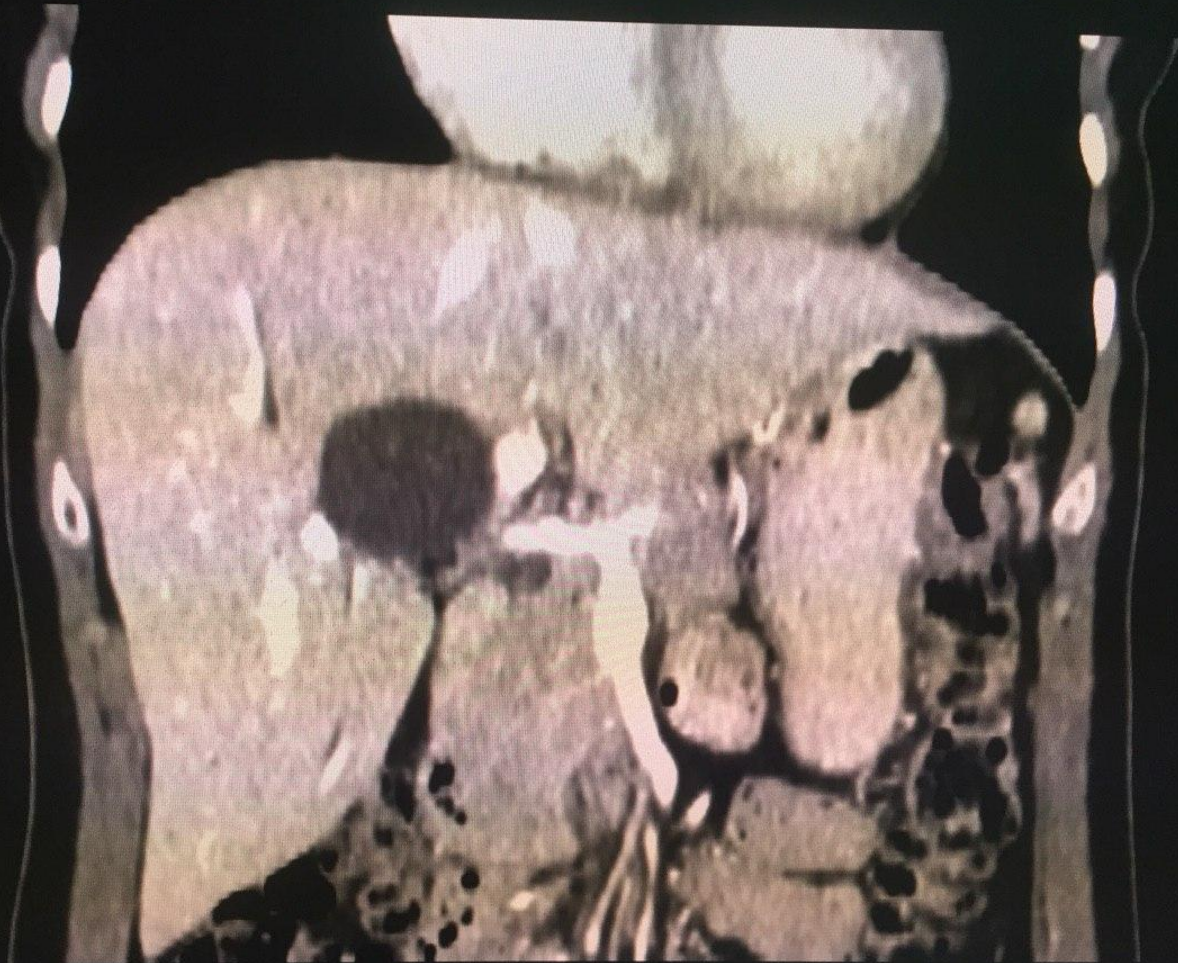

A

SL 0
SPC 0,

W 311

se 2.0 I30f 3 [6]

it.3D

17

.07

5

26,8



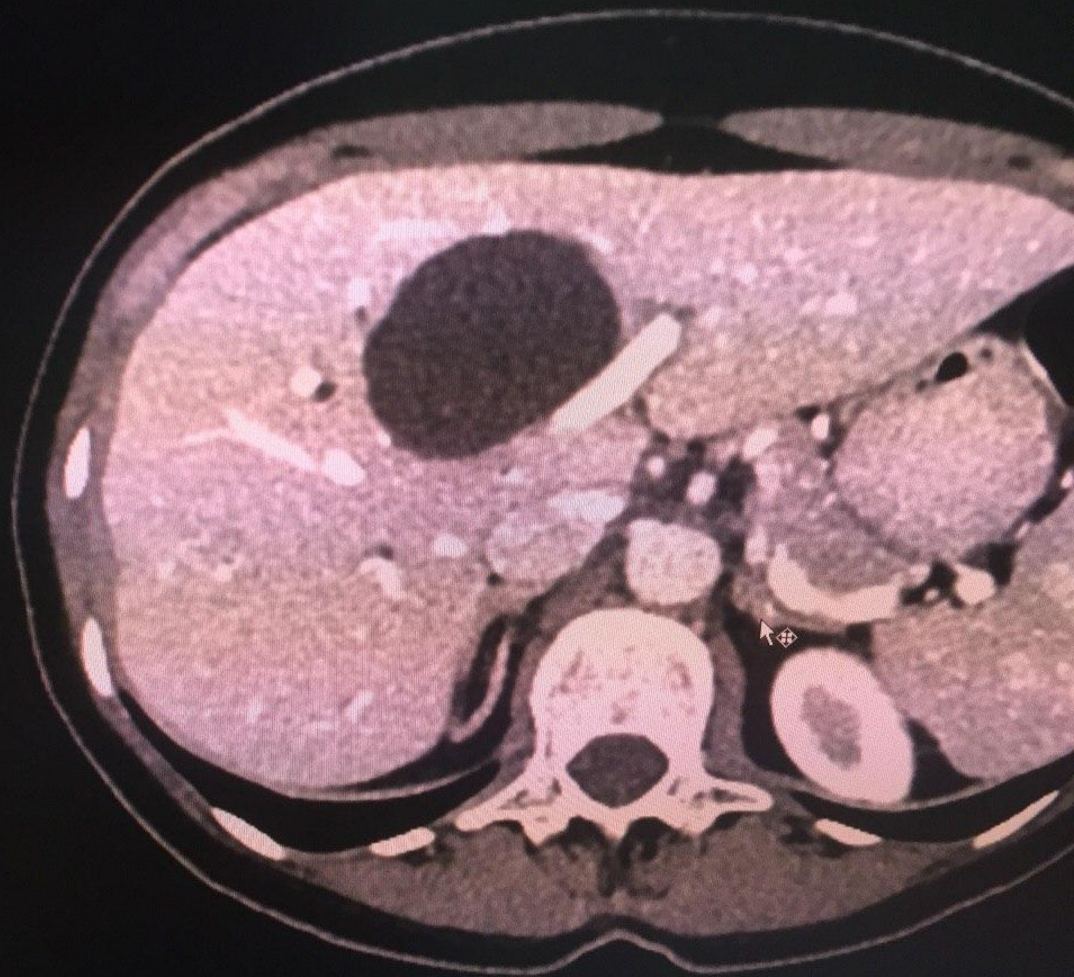

+C

kV 100

eff.mAs 107

ref.mAs 261

TI 0.5

6
048,8



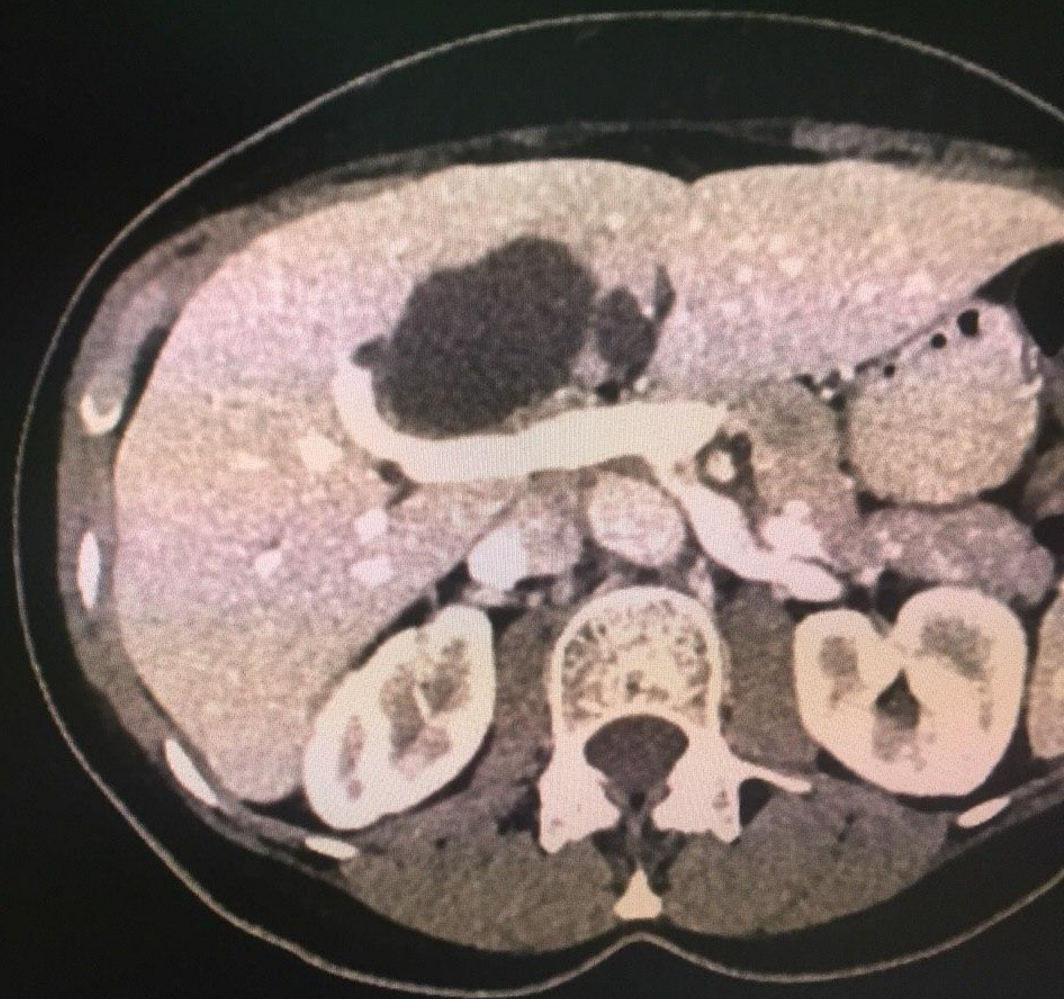

Skip | TC 85



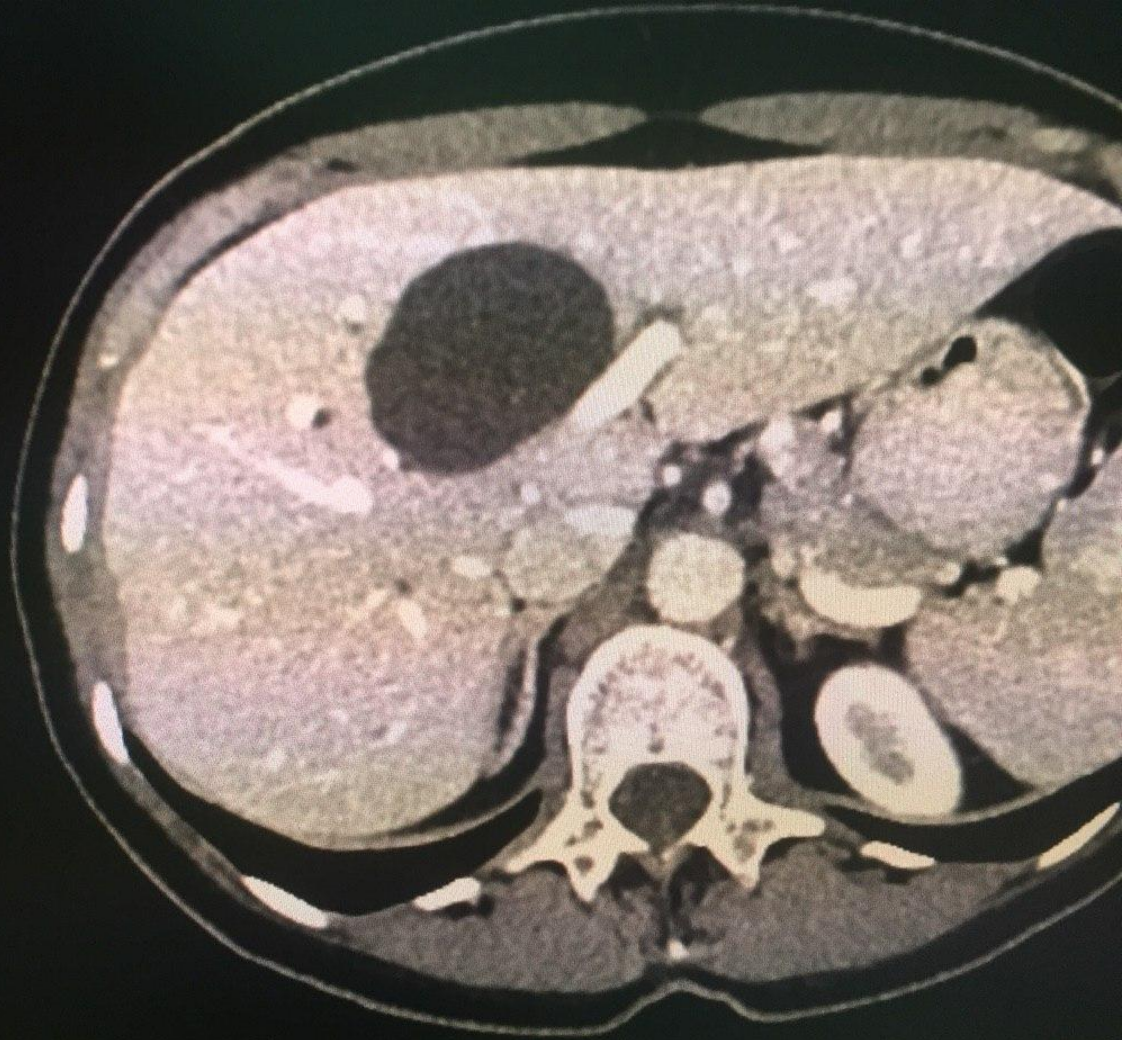

4,8



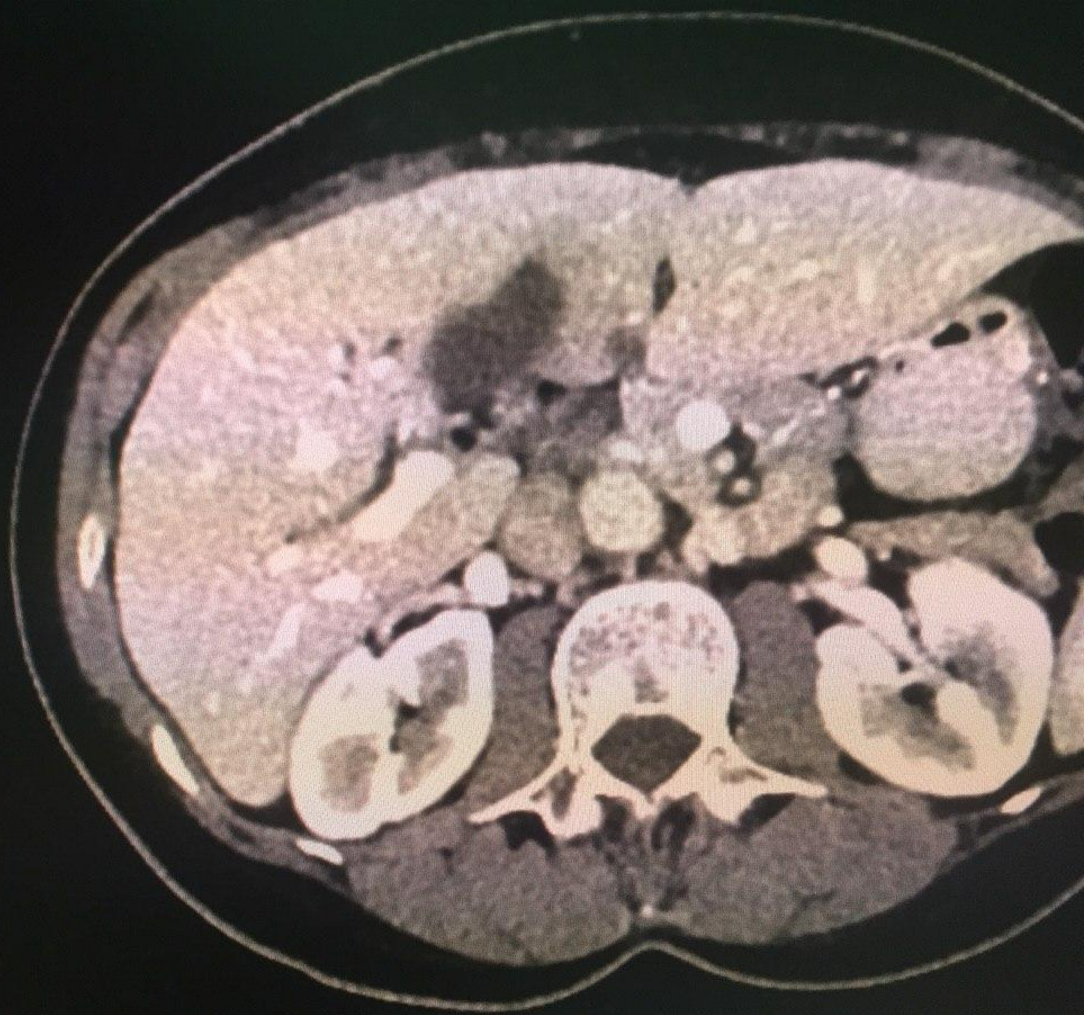

Skip | TC 85



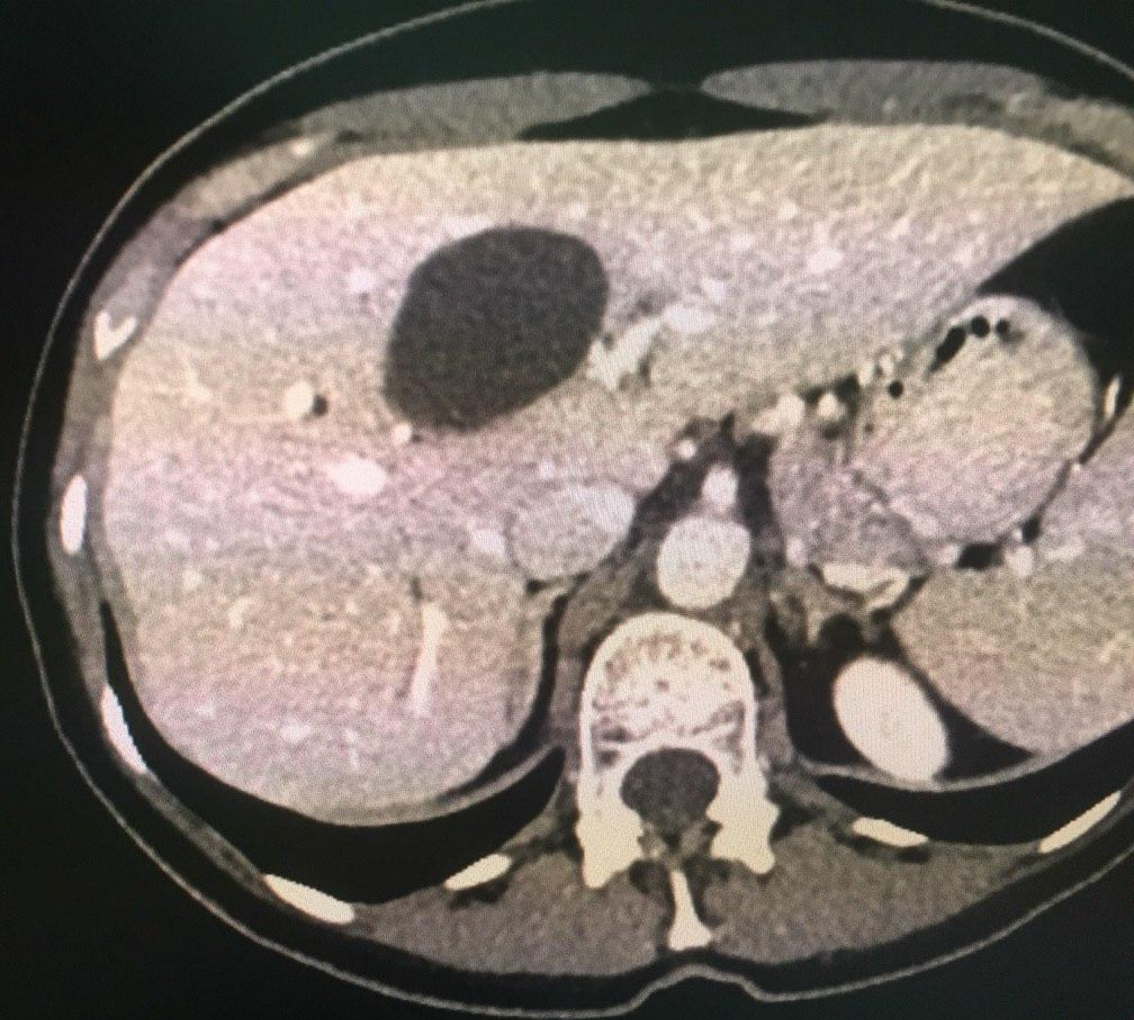

Какова ваша тактика хирургического лечения?

